

195054



NF 195054

Le 20 février 2024

RADIO HAY HASSANI
10 ANGLE RTE D'AZEMMOUR
CASA, 20000
MAROC

Objet : PRISE EN CHARGE PARTIELLE

Identifiant adhérent : 0001572_1938-07-01_TAHAR

N/REF : 20240460027035

Adhérent : MOUNIR TAHAR

Madame, Monsieur,

Nous vous informons que nous prenons en charge les frais de soins de KALTOUM MOUNIR.

Nous vous prions de noter que le restant à charge à régler directement par l'adhérent et que cette prise en charge est valable à concurrence de :

- Part Mutuelle : 1060.00 MAD
- Restant à charge adhérent : 140.00 MAD

Validité de prise en charge : du 15-02-2024 au 15-05-2024.

Pour le règlement de votre facture, nous vous prions de bien vouloir l'adresser jointe au double de la présente à la MUPRAS :

Centre d'affaire Allal Benabdellah. 49, Angle Rue Allal Benabdellah et Rue Mohammed Fakir 6ème Etage. Casablanca.

Nous vous remercions d'avance pour l'aide et l'assistance que vous apporterez à KALTOUM MOUNIR.

Veuillez agréer, Messieurs, l'assurance de nos sincères salutations.

Directeur MUPRAS

CONDITIONS ET MODALITÉS :

Le règlement des factures relatives aux prises en charge est soumis aux conditions suivantes.

- La facture doit être nominative et conforme aux informations indiquées sur la prise en charge.
- Toute facture doit être accompagnée :
 - ✓ D'une copie de la présente prise en charge,
 - ✓ Des notes d'honoraires des praticiens,
 - ✓ Du compte rendu et des justificatifs des actes pratiqués,
 - ✓ Du détail de la pharmacie, radiologie et biologie (sous pli fermé).
- Toute facture doit être obligatoirement signée par notre adhérent.
- Toute facture doit comporter l'IF, l'ICE et le RIB (24 chiffres) du prestataire.



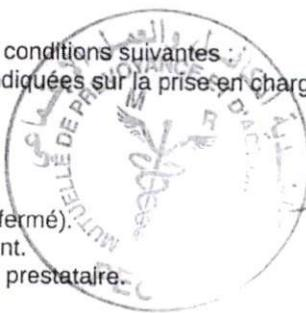

RADIOLOGIE HAY HASSANI
Immeuble Communal Route d'Azemmour
et Bd Sidi Abderrahman - Casablanca
Tél 05 22 90 10 05 22 90 07 07
et 05 22 93 37 13
Fax 05 22 93 37 13

Centre d'affaire Allal Benabdellah. 49, Angle Rue Allal Benabdellah et Rue Mohammed Fakir 6ème Etage. Casablanca.
Tél : 05 22 20 45 45 LG - Fax : 05 22 22 78 18 - www.mupras.com



Dr. O. Alami

Spécialiste en Radiologie
Lauréate de l'Université Nancy I
Ex Radiologue au CHU Ibn Rochd

Dr. N. Faris

Spécialiste en Radiologie
Lauréate de l'Université Nancy I
Ex Radiologue au CHU Ibn Rochd

22/02/2024

MUPRAS
ICE: 001673610000077

Facture N° 704/02/2024



Nom patient : MOUNIR KALTOUM

Examen(s) réalisé(s) : TDM ABDOMINALE

Date Examen(s) : 22/02/2024

Montant PEC : 1060.00DH

Montant Produits : 00.00



**ARRETEE LA PRESENTE FACTURE A LA SOMME DE :
MILLE SOIXANTE DIRHAMS**

*Compte bancaire/ BMCE Agence Hay Hassani
011.780.0000.86.21000.60085.30*





Dz. O. Alami

Spécialiste en Radiologie
Lauréate de l'Université Nancy I
Ex Radiologue au CHU Ibn Rochd

Dz. N. Faris

Spécialiste en Radiologie
Lauréate de l'Université Nancy I
Ex Radiologue au CHU Ibn Rochd

22/02/2024

FACTURE D'AVOIR

Facture N° 703/02/2024

Nom patient : MOUNIR KALTOUM

Examen(s) réalisé(s) : TDM ABDOMINALE

Date Examen(s) : 22/02/2024

Montant TM : 140.00DH

Montant Produits : 00.00DH

ARRETEE LA PRESENTE FACTURE A LA SOMME DE :

MONTANT TOTAL :

CENT QUARANTE DIRHAMS

*RADIOLOGIE HAY HASSANI ANFA
Médina Communal Route d'Azemmour
Bd. Sidi Abderrahmane - Casablanca
Tél. 05 22 90 10 10/05 22 90 07 07
Fax 05 22 93 57 13*

Docteur Khadija DIOUANE

Diplômée de la Faculté de Médecine

et de la Pharmacie de Casablanca

Gynécologie et Suivi de Grossesse

Diabète, Hypertension artérielle

Echographie



الدكتورة خديجة ديوان

الطب العام

خريج كلية الطب و الصيدلة الدار البيضاء

أمراض النساء وتنبئ الحمل

مرض السكري - ارتفاع الضغط الدموي

الفحص بالصدى

BIR JDID, le 12.02.24البير الجديد، في

MOUNIR.

KAÏDAM.

docteur au niveau de HC G1 +
form Lombaire G1 évoluent depuis
2ans. chez une patiente de 70ans

— TDM. Abdominal. GSAM
RADIOLOGIE HABIB ANFA
10, Imm Communal Route d'Azemmour
et Bd Sidi Abderrahmane - Casablanca
Tél 05 22 90 10 10 / 05 22 90 07 07

الدكتورة خديجة ديوان
Doctor Khadija DIOUANE
Lot EL MAJD / BIR JDID / 05 22 90 10 10 / 05 22 90 07 07
Route d'El Jadida - Casablanca - 21212

المجد 21 (الطابق الأول) البير الجديد - طريق الجديدة (فوق المطحنة) - قرب مسجد بن إسماعيل
Lot EL MAJD N°21, (1er étage) - BIR JDID Route d'El Jadida - GSM : 06 55 21 81 24

22/02/2024

PATIENT : Mme. MOUNIR KALTOUM
MEDECIN TRAITANT : KHADIJADIOUANE
EXAMEN(s) REALISE(s) : TDM ABDOMINO PELVIENNE

Cher Docteur,

Je vous remercie de nous avoir adressé votre patiente dont voici le résultat de l'examen.

TDM ABDOMINO PELVIENNE

TECHNIQUE

Examen réalisé en mode hélicoïdal, en contraste spontané (patiente allergique à la pénicilline) après opacification haute à la gastrografe.

Reconstructions frontales et sagittales.

RESULTATS

- ❖ Foie de taille normale, de contours réguliers spontanément homogène.
 - ❖ Cholécystectomie.
 - ❖ Absence de dilation des voies biliaires intra et extra hépatiques.
 - ❖ Rate et pancréas normaux.
 - ❖ Petits reins mesurant 7,34cm de grand axe à droite et 6,52cm à gauche, de contours réguliers, homogènes.
 - ❖ Absence de dilatation des cavités excrétrices.
 - ❖ Vessie à paroi fine et homogène.
 - ❖ L'utérus est attiré vers le haut et accolé à la paroi abdominale antérieure, homogène.
 - ❖ Absence de masse annexielle.
 - ❖ Individualisation de quelques petits diverticules du colon pelvien et du caecum ascendant, le plus volumineux siège à côté du caecum de 2 cm de diamètre, simple.
 - ❖ Absence d'anomalie de la graisse au pourtour.
 - ❖ Absence d'anomalie recto colique notable par ailleurs, dans les limites de cet examen.
 - ❖ Absence d'adénopathies profondes notables.
 - ❖ Absence d'ascite.
- A noter un rachis dégénératif avec discarthrose L5-S1.



Dr. O. Alami

Spécialiste en Radiologie
Lauréate de l'Université Nancy I
Ex Radiologue au CHU Ibn Rochd

Dr. N. Faris

Spécialiste en Radiologie
Lauréate de l'Université Nancy I
Ex Radiologue au CHU Ibn Rochd

AU TOTAL

Diverticules coliques simples.

Petits reins homogènes.

Utérus plaqué à la paroi abdominale antérieure.



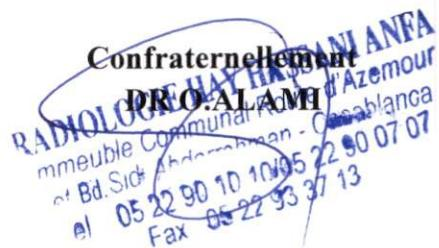

RADIO PANORAMIQUE DENTAIRE NUMÉRISÉE

DOPPLER COULEUR ET ENERGIE