



192582

Organisme : MUPRAS

Adresse :

ICE organisme : 001673610000077

Nom & prénom : SOUMMANE ABDESSADEQ

Matricule :

PC N° :

Dossier N°:

**FACTURE N° : 24/002784**

**Date : 06/02/2024**

| <u>Examen</u>               | <u>Montant</u> |
|-----------------------------|----------------|
| FIBROSCAN                   | 900,00         |
| <b><u>Total Montant</u></b> |                |
| 900,00                      |                |

Arrêtée la présente Facture à la somme de:

NEUF CENT DIRHAMS



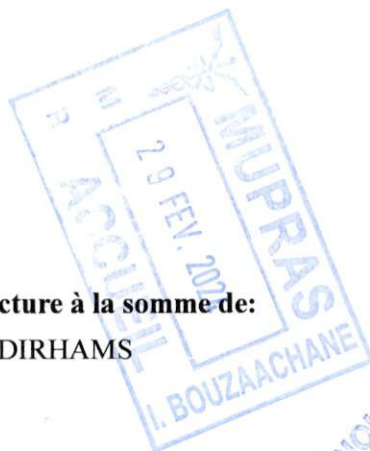

Relevé d'identité bancaire  
Banque Centrale Populaire  
Agence Massira  
88, bd massira el khadra Casablanca  
Compte n°: 190 780 21211 9307191 000 7 73

192582



Le 30 janvier 2024

RADIOLOGIE ABOU MADI  
27, RUE ILYA ABOU MADI GAUTHIER  
CASA, 20000  
MAROC

**Objet : PRISE EN CHARGE PARTIELLE**  
**Identifiant adhérent : 0002069\_1949-07-01\_ABDESSADEQ**  
**N/REF : 20240300026636**  
**Adhérent : SOUMMANE ABDESSADEQ**

Madame, Monsieur,

Nous vous informons que nous prenons en charge les frais de soins de ABDESSADEQ SOUMMANE.

Nous vous prions de noter que le restant à charge à régler directement par l'adhérent et que cette prise en charge est valable à concurrence de :

- Part Mutuelle : 900.00 MAD
- Restant à charge adhérent : 100.00 MAD

Validité de prise en charge : du 30-01-2024 au 30-04-2024.

Pour le règlement de votre facture, nous vous prions de bien vouloir l'adresser jointe au double de la présente à la MUPRAS :

**Centre d'affaire Allal Benabdellah. 49, Angle Rue Allal Benabdellah et Rue Mohammed Fakir 6ème Etage. Casablanca.**

Nous vous remercions d'avance pour l'aide et l'assistance que vous apporterez à ABDESSADEQ SOUMMANE.

Veuillez agréer, Messieurs, l'assurance de nos sincères salutations.

Directeur MUPRAS

**CONDITIONS ET MODALITÉS :**

Le règlement des factures relatives aux prises en charge est soumis aux conditions suivantes :

- La facture doit être nominative et conforme aux informations indiquées sur la prise en charge.
- Toute facture doit être accompagnée :
  - ✓ D'une copie de la présente prise en charge,
  - ✓ Des notes d'honoraires des praticiens,
  - ✓ Du compte rendu et des justificatifs des actes pratiqués.
  - ✓ Du détail de la pharmacie, radiologie et biologie (sous pli fermé).
- Toute facture doit être obligatoirement signée par notre adhérent.
- Toute facture doit comporter l'IF, l'ICE et le RIB (24 chiffres) du prestataire.



**Dr Oumaïma BENKIRANE**  
Ep Lahlou

**Spécialiste en Hépatogastro-Entérologie**  
Echographie - Fibroscopie - Coloscopie - Proctologie

- Diplômée de la faculté de médecine de Rabat
- Diplôme universitaire des hépatites virales et Anti-viraux, UPMC Paris
- Diplôme universitaire des Maladies inflammatoires chroniques intestinales, UPMC Paris



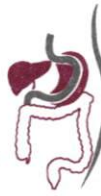

**الدكتورة (أميمة) بنكيران**

إختصاصية في أمراض الجهاز الهضمي وأمراض الكبد  
الفحص بالصدى - تنظير المعدة والمعي الغليظ  
علاج أمراض المخرج

خريجة كلية الطب بالرباط  
دبلوم جامعي لإلتهاب الكبد الفيروسي - باريس  
دبلوم جامعي لأمراض الإلتهاب المزمن للأمعاء - باريس

Casablanca, le ..... 23/01/2024

**Mr SOUMMANE Abdessadeq**

- Fibroscann

Renseignements cliniques

HVC traitée

**Oumaïma BENKIRANE**  
Spécialiste en Hépatogastro-Entérologie  
«ASSAFA»  
Résidence «ASSAFA»  
Immeuble 405, 2ème Etage - Casablanca  
Tél./Fax : 05 22 50 30 31

شارع القدس، تجزئة السكن الأنيق - «إقامة الصفاء»، عمارة 405، الطابق الثاني الرقم 13 - الدار البيضاء **الهاتف/الفاكس : 05 22 50 30 31**

Boulevard Al Qods, Lot. Assakane Al Anik - «Résidence ASSAFA», Immeuble 405, 2ème Etage N° 13 - CASABLANCA

**Tél./Fax : 05 22 50 30 31 E-mail : oumaimabenk81@yahoo.fr**





Casablanca le 06/02/2024

PATIENT : SOUMMANE ABDESSADEQ  
MEDECIN TRAITANT : DR. BENKIRANE OUMAIMA  
EXAMEN(S) REALISE(S) : FIBROSCAN  
DUPLICATA

**Dr. Mustapha AKIKI**  
Spécialiste en Radiologie  
Lauréat de la Faculté de  
Médecine de Nancy  
Ex Enseignant à la Faculté  
de Médecine

**Dr. M. AZ El-Arab BERRADA**  
Spécialiste en Radiologie  
Lauréat de la Faculté de  
Médecine de Nancy  
Ex Enseignant à la Faculté  
de Médecine

**Dr. Hakima BENKIRANE**  
**Ep. Benjelloun**  
Spécialiste en Radiologie  
Lauréate de la Faculté de  
Médecine de Nancy  
Ex attachée au CHU Ibnou Rochd  
Diplômée de Paris  
en Imagerie de la femme

**Dr. Imad HANAFI**  
Spécialiste en Radiologie  
Lauréat de la Faculté  
de Médecine de Bruxelles  
Ex. Praticien hospitalier  
des hôpitaux de Paris  
Radiologie Conventionnelle  
et Interventionnelle

**Morphologie hépatique :**

Le foie est globalement de volume normal de contours réguliers d'aspect homogène.

Les voies biliaires intra et extra hépatiques sont de calibre normal.

Absence d'anomalies biliaires.

La rate est de volume normal et d'aspect homogène.

Les reins sont d'aspect morphologique normal.

Absence d'adénopathie profonde.

Absence d'épanchement libre dans la cavité péritonéale.

Absence de masse pelvienne pathologique

**Doppler hépatique :**

Le flux porte est hépatopète à 18cm/s, avec disparition de sa modulation respiratoire.

Les veines sus-hépatiques sont perméables, à flux démodulé également.

**Élastographie :**

Les mesures de l'élasticité hépatique à différents endroits du foie droit sont disparates, montrant des valeurs normales dans ses segments inférieurs, et plus élevées dans ses segments supérieurs. Leur moyenne est estimée à 9 K.Pascal (F1).

**En conclusion :**

**Foie de volume normal d'aspect homogène non dysmorphique avec une élasticité estimée en moyenne à 9 K.Pascal (F1). Un contrôle à distance serait souhaitable.**

Confraternellement

DR HANAFI

INPE: 091202275

N/B : Pour visualiser les images en scannant le QR ci joint,  
ou utilisez le lien :

<http://105.159.250.200:8088/images>

Login : AK534325

Mot de Passe : AK248189

- IRM Haut champ
- Scanner Spirale Multi-barettes
- Imagerie Cardio-Vasculaire
- Radiologie Générale Numérique
- Mammographie/Tomosynthèse
- Echographie-Doppler Couleur
- Echo-Doppler 3D, 4D
- Echographie Morphologique
- Cone Beam
- Panoramique Dentaire Numérique
- Denta-scanner
- Téléradiologie 4 mètres Numérique
- Ostéo-densitométrie Biphotonique
- Radiologie Interventionnelle