

CLINIQUE L'HERMITAGE



مصحة لارميطاج

135529

FACTURE 202201520 Du : 04/11/2022	Modalité de paiement : MUPRAS Patient : Mme RATI Hind Sejour : Du 02/11/2022 au 04/11/2022	ICE 001673610000077 Adresse AEROPORT CASA ANFA CASABLANCA
--	---	--

Clinique	Prestation	Quantité	Prix U.	Total
SÉJOUR CHAMBRE CONFORT		2	400,00	800,00
BLOC OPERATOIRE		1	3 750,00	3 750,00
PHARMACIE		1	2 250,00	2 250,00
TOTAL CLINIQUE				6 800,00

Encaissement Compte d'Autrui

Prestation	Quantité	Prix U.	Total
DR. BELGHITI Said	1	4 500,00	4 500,00
Honoraire DR. GOULLAL Mohamed	1	2 250,00	2 250,00
TOTAL AUTRUI			6 750,00

Arretée la presente facture à la somme de TREIZE MILLE CINQ CENT
CINQUANTE DIRHAMS

L'article 6 de la loi de finances (L.F.) n° 100-14 pour l'année budgétaire 2015,
promulguée par le décret n°14.195 du 1er octobre 1436 (24 décembre 2014) relative aux droits de timbres

TOTAL GENERAL

13 550,00



Le 2 novembre 2022

CL L'HERMITAGE
35 BD ANOUAL ANG. RUE DE LA PEPINIERE
CASA, 20000
MAROC

Objet : PRISE EN CHARGE PARTIELLE
Identifiant adhérent : 08176_1962-09-19_JILALI
N/REF : 20223060018259
Adhérent : BICHA JILALI

Madame, Monsieur,

Nous vous informons que nous prenons en charge les frais de soins de HIND RATI.
Nous vous prions de noter que le restant à charge à régler directement par l'adhérent et que cette prise en charge est valable à concurrence de :

- Part Mutuelle : 10755.00 MAD
- Restant à charge adhérent : 2345.00 MAD

Validité de prise en charge : du 02-11-2022 au 02-02-2023.

Pour le règlement de votre facture, nous vous prions de bien vouloir l'adresser jointe au double de la présente à la MUPRAS :

**Centre d'affaire Allal Benabdellah. 49, Angle Rue Allal Benabdellah et Rue Mohammed Fakir
6ème Etage. Casablanca.**

Nous vous remercions d'avance pour l'aide et l'assistance que vous apporterez à HIND RATI.

Veuillez agréer, Messieurs, l'assurance de nos sincères salutations.


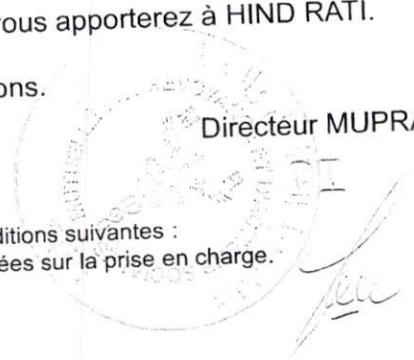

Directeur MUPRAS

CONDITIONS ET MODALITÉS :

Le règlement des factures relatives aux prises en charge est soumis aux conditions suivantes :

- La facture doit être nominative et conforme aux informations indiquées sur la prise en charge.
- Toute facture doit être accompagnée :
 - ✓ D'une copie de la présente prise en charge,
 - ✓ Des notes d'honoraires des praticiens,
 - ✓ Du compte rendu et des justificatifs des actes pratiqués,
 - ✓ Du détail de la pharmacie, radiologie et biologie (sous pli fermé).
- Toute facture doit être obligatoirement signée par notre adhérent.
- Toute facture doit comporter l'IF, l'ICE et le RIB (24 chiffres) du prestataire.

CLINIQUE L'HERMITAGE

CLINIQUE L'HERMITAGE



مصحة لارميطاج
Clinique l'Hermitage

NOM DU PATIENT : Mme RATI Hind
SEJOUR : Du 02/11/2022 au 04/11/2022
N° DE DOSSIER : 2202245

Casablanca

BULLETIN D'ENTREE/SORTIE

NOM DU PATIENT : Mme RATI Hind

PRISE EN CHARGE : MUPRAS

NUMERO PRISE EN CHARGE :

DATE D'ENTREE : 2022-11-02 07:04:16

DATE DE SORTIE : 2022-11-04 11:00:00





Casablanca 04/11/2022

NOTE D'HONORAIRE

Concernant : MME RATI Hind

Montant : 4500.00DH

Soit (Quatre Mille Cinq Cent Dirhams)

Docteur Belghiti
Gynécologue Accoucheur
Chirurgie Gynécologique
ex. Att. Hôpitaux de PARIS



DOCTEUR Said BELGHIT
GYNECOLOGUE - ACCOUCHEUR
Chirurgie gynécologique
Chirurgie Endoscopique
Stérilité Echographie - Endoscopie

Ancien chef du service de chirurgie
Gynécologique de l'Hôpital Militaire de Marrakech

29, Rue Ilya Abou Mady - Gautier
(ex. rue Buffon) - Casablanca
Face Commissariat Central
C 022- 29.65.79 / 022-22-79-75

Mme : RATTI ép Bicha HIND
Née : 18/11/1976
Intervention : Hystérectomie total avec salpingectomie Bilatérale
Par voie basse

Indication :

Uterus poly fibromateux associé à des foyers d'adénomyose responsable de ménométrorrhagie et algie pelvienne sous rachis anesthésie.

Mis en place de 2 pinces de pozzi sur la lèvre antérieur.

Incision circonférentiel du col.

Décollement vessico utérin.

Ouverture du douglas on arrière coagulation et section des ligaments cardinaux
coagulation section de l'artère utérine droite et gauche.

Coagulation et section des utéro sacrés

Contrôle de l'hémostase

Du fait de l'utérus taille volumineux on sectionne utérus en deux, ce qui permet de réalisé une salpingéctomie à droite suivi d'une salpingéctomie à gauche on vérifiant que les ovaires sont normaux.

On décide de faire un temps vésical incision de crossen

Décollement de la vessie.

On pratique un fauillage d'un fil vicryl 00 pour réaliser une bourse vésical.

Fermeture des péritoïne

Fermeture du vagin

Urine claire

Suite simple

Docteur Belghiti
Gynécologue Accoucheur
Chirurgie Gynécologique
ex. Att. Hôpitaux de PARIS

Docteur Belghiti
Gynécologue Accoucheur
Chirurgie Gynécologique
ex. Att. Hôpitaux de PARIS
Tél. : 05 22 86 55 66 (3 L.G) - Fax : 05 22 86 55 77
Patente N° : 36362355 - IDF : 010 875 13 - RC : 406973 - ICE : 001737249000082

Docteur Mohamed GOULLAL

MEDECIN SPECIALISTE
ANESTHESISTE-REANIMATEUR
MEDECINE D'URGENCE

Titulaire de C.E.S d'ANESTHESIE-REANIMATION

*Membre de la Société Française
d'Anesthésie - Réanimation*

Clinique L'Hermitage

NOTE D'HONORAIRE

Concernant : **MME RATI HIND**

Montant : 2250.00 DH

Soit (Deux Mille Deux Cents Cinquante Dirhams)

Dr. Mohamed GOULLAL
Anesthésiste- Réanimateur
Traitement d'Urgence
ICE: 00210819905541

Dr. Amal BENKIRANE
Professeur d'Anatomie Pathologique
Ex. Enseignante à la Faculté de
Médecine de Casablanca



**CENTRE DE
PATHOLOGIE
SPÉCIALISÉE
CASABLANCA**

Dr. Lamia JABRI
Professeur d'Anatomie Pathologique
Ex. Enseignante à la Faculté de
Médecine de Casablanca

CASAPATH

NOM & PRENOM : RATI HIND EP BICHA

PRESкриPTEUR : Dr. BELGHITI SAID

AGE : 46 ans

Code Patient : 100076

N/REF : 21102245

ORGANE : HYSTERECTOMIE TOTALE

RECU LE : 02/11/2022
EDITE LE : 09/11/2022

RENSEIGNEMENTS CLINIQUES

Hystérectomie totale avec salpingectomie bilatérale - utérus fibromateux

COMPTE RENDU ANATOMOPATHOLOGIQUE

Il est parvenu une pièce d'hystérectomie totale pesant 400 grammes. Le col mesure 2.5 cm de hauteur x 3 cm de largeur x 4 cm de diamètre antéro-postérieur. La collerette vaginale antérieure est réséquée sur 1x0.6 cm et la collerette vaginale postérieure est réséquée sur 0.6x0.5 cm. Le corps utérin mesure 11x7.5x9 cm. La trompe droite mesure 5x0.5 cm et la trompe gauche mesure 6.5x0.6 cm, siège d'un kyste para-tubaire de 1 cm. A la coupe, la cavité utérine mesure 7.5 cm et la paroi mesure 4 cm. Présence d'un myome intramural de 1.4 cm. On retrouve un fragment nodulaire détaché de la pièce pesant 115 grammes et mesurant 6.5x7x5 cm, d'aspect fasciculé blanchâtre, encapsulé.

L'examen histologique des multiples prélèvements effectués montrent un col tapissé par un revêtement régulier comportant des glandes kystiques à contenu mucoïde et à revêtement aplati. L'exocol est tapissée par un revêtement de surface focalement exulcéré, ailleurs il est d'architecture et de maturation conservée. Il n'est pas noté de désorganisation architecturale ou d'atypies cytonucléaires. Il n'est pas noté de signes d'infestation virale ni de signes de dysplasie ou de néoplasie. La muqueuse endométriale montre une augmentation du nombre des glandes mais sans modification trop importante du rapport glandes/stroma (proche de 1/1). Les glandes sont de taille et de forme variée, petites à grandes kystisées, rectilignes à tortueuses avec un tassement glandulaire focal. Le revêtement de surface et des glandes est identique, pseudostratifié cilié avec de rares mitoses. Le stroma est fusocellulaire et oedémateux ; il est ponctué de petits lymphocytes et ne montre pas de foyers de décidualisation. Il est vu par ailleurs des foyers d'adénomyose. Les myomes sus-décris montrent une prolifération musculaire lisse faite de faisceaux entrecroisés de cellules fusiformes à noyau oblong à chromatine fine sans atypies cytonucléaires ni mitoses anomalies. Ils sont le siège de remaniements fibreux collagène. Les trompes sont congestives, avec présence d'un kyste paratubaire de type vestigial gauche.

CONCLUSION:

Hystérectomie totale avec salpingectomie bilatérale:

- Léiomyomes utérins de 1.4 cm et 7 cm de grand axe.
- Discrète cervicite chronique non spécifique en poussée exulcérée.
- Hyperplasie simple de l'endomètre sans atypies avec foyers d'adénomyose.
- Trompes congestives, avec kyste paratubaire gauche.
- Absence de signes de malignité.

Signé : Dr. Amal BENKIRANE

Pr. Amal BENKIRANE

Anatomo-Pathologiste

Centre de Pathologie Casapath

5, Rue des Hôpitaux Rés. du parc Casablanca

Tél.: 05 22 22 13 46 / 66 - Fax : 05 22 22 14 24

ROYAUME DU MAROC
CARTE NATIONALE D'IDENTITE



المملكة المغربية
البطاقة الوطنية للتعريف



N° BE681460 رقم

HIND

RATI

Né(e)

18.11.1976

هند

راتي

مذادة بتاريخ

بدار البيضاء آنفا

à CASABLANCA ANFA

المدير العام للأمن الوطني

عبد اللطيف حموشي



CAN 316117

Valable jusqu'au 04.11.2031 صالحية إلى غاية 04.11.2031

ROYAUME DU MAROC
CARTE NATIONALE D'IDENTITE



المملكة المغربية
البطاقة الوطنية للتعريف



N° A254128 رقم

JILALI

BICHA

Né(e)

19.09.1962

الجلالي

بيضا

مزاد بتاريخ

بالرباط حسان الرباط

à RABAT HASSAN RABAT

المدير العام للأمن الوطني

عبد اللطيف حموشي



CAN 194101

Valable jusqu'au 21.09.2032 صالحية إلى غاية 21.09.2032

N° BE681460 رقم N° état civil 2752 R/1976 رقم الحالة المدنية
Bint Al-Kawashi Ben Mohamed OP13KCQQ
و فاطمة بنت الجيلالي الجنس F
Fille de KOUCHI ben MOHAMED
Et de FATIMA bent JILALI

Adresser 561 PALMER MONTREAL QC H4W2P2 CANADA العنوان كندا

IDMAROP13KCQQ<4BE681460<<<<<
7611186F3111046MAR<<<<<<<<6
RATI<<HIND<<<<<<<<<<<

N° A254128 رقم N° état civil 1738 / 1962 رقم الحالة المدنية
Ben Mousaoud Ben Jilali OP165TCN
و مباركة بنت عبد الله الجنس M
Fille de MESSAOUD ben JILLALI
Et de M'BARKA bent ABDELLAH

العنوان حي المسحوره رقم 46 سكتور 5 شارع
Adresse HAY AL MAAMOURA NR 46 SEC 5 TEMARA العنوان حي المسحوره رقم 46 سكتور 5 شارع

IDMAROP165TCN<0A254128<<<<<
6209193M3209217MAR<<<<<<<8
BICHA<<JILALI<<<<<<<<<