



المستشفى الخاص الدولي للدار البيضاء  
HÔPITAL PRIVÉ INTERNATIONAL DE CASABLANCA

Groupe CIM Santé · Casabalanca

HPIC

CLINIQUE MULTIDISCIPLINAIRE

معدة متعددة الاختصاصات

147975

Casablanca, le : .....  
CASABLANCA, LE 01/02/2023

DEVIS FINAL

Nom et prénom du patient : MOHAMED ZAARI

Prise en charge : MUPRAS

Traitements : HOSPITALISATION

Hôpital Privé International de Casablanca  
Angle Bd. Bir Anzarane et Abou Ishak Shirazi et Rue Ben Jilali Quartier Maarif  
Tél: 05 22 05 40 40 - Fax: 05 22 05 40 41 - Email: contact.hp@cim-sante.com - ICE: 002924279000042

FORFAIT	NOMBRE	PRIX UNITAIRE	MONTANT
ANGIOSCANNER THORACIQUE			1500.00
IRM CEREbraLE			2500.00
TDM CEREbraLE			1000.00
BILAN			2462.80
ETT			800.00
ECG	2	100	200.00
PHARMACIE			7514.58
JOURNEE D'HOSPITALISATION EN REANIMATION	7	1800	12600.00
KINE	4	120	480.00
CENTRE DE TRANSFUSION			1046.00
SURVEILLANCE EN REANIMATION	7	1500	10500.00
TOTAL			40 603.38

ADMIS LE 01/02/2023

Sortie LE 08/02/2023

Hôpital Privé International de Casablanca  
Angle Bd. Bir Anzarane et Abou Ishak Shirazi et Rue Ben Jilali Quartier Maarif  
Tél: 05 22 05 40 40 - Fax: 05 22 05 40 41 - Email: contact.hp@cim-sante.com - ICE: 002924279000042





المستشفى الخاص الدولي للدار البيضاء

HÔPITAL PRIVÉ INTERNATIONAL DE CASABLANCA

Groupe CIM Santé · Casabalanca

HPIC

CLINIQUE MULTIDISCIPLINAIRE

معدة متعددة الاختصاصات

Casablanca, le 01 Février 2023

Casablanca, le : .....

Nom et prénom: ZAARI MOHAMED

N° Dossier : 23002169

### IRM ENCEPHALIQUE

#### Technique :

Séquences sagittales T1, coronale T2.

Séquences axiales diffusion, Flair, SWI, T2\* et 3D TOF.

#### Résultats :

- Volumineux hématome fronto-pariétal gauche profond, assez bien limité, en iso-signal T1, en hypersignal intermédiaire hétérogène T2 et FLAIR avec un liseré en hyposignal T2 avec restriction de la diffusion et en vide de signal T2\*.
- Il mesure 90x45mm en coupe axiale et 60mm en hauteur.
- Il est entouré d'un œdème vasogénique qui s'étend en temporal également.
- L'ensemble réalise un effet de masse sur la SB sous-corticale, les sillons corticaux et sur la ligne médiane avec début d'engagement sous-falcien (déviations de la ligne médiane de 7,5mm)
- Hémorragie ventriculaire modérée au niveau des cornes occipitales des VL.
- Hémorragie méningée minime au niveau de la faux du cerveau.
- Dilatation minime du VL droit (d'exclusion) sans signes de résorption trans-épendymaire.
- Absence d'hypersignaux Flair des espaces sous arachnoïdiens.
- Absence d'anomalies du signal en sous-tentorial.
- Citernes de la base libres.
- Absence d'anomalie artérielle sur la 3D TOF.

#### En conclusion :

***Volumineux hématome fronto-pariétal profond gauche aigu d'origine hypertensive très probable avec inondation ventriculaire modérée, hémorragie méningée minime et début d'engagement sous-falcien.***

Cordialement

HOPITAL PRIVÉ INTERNATIONAL  
DE CASABLANCA (HPIC)  
Service Radiologie

Hôpital Privé International de Casablanca du groupe CIM HOLDING

ANGLE BD BIR ANZARANE ET ABOU ISHAK SHIRAZI ET RUE BEN JILALI , QUARTIER MAARIF - CASABLANCA  
Tél : 05 22 05 40 40 - Fax : 05 22 05 40 41 - Email : contact.hpica@cimsante.com - ICE: 002924279000042





المستشفى الخاص الدولي للدار البيضاء

HÔPITAL PRIVÉ INTERNATIONAL DE CASABLANCA

Groupe CIM Santé · Casablanca

HPIC

CLINIQUE MULTIDISCIPLINAIRE

معدة متعددة الاختصاصات

Casablanca, le 01 Février 2023

Nom et prénom: ZAARI MOHAMED

N° Dossier : 23002169

Casablanca, le : .....

### ANGIOSCANNER THORACIQUE

#### TECCHNIQUE :

Acquisition spiralee avant et après injection iodée.  
Reconstructions multiplanaires.

#### RESULTATS :

- Bonne opacification des artères pulmonaires.
- Absence de défaut d'opacification visibles des artères pulmonaires jusqu'au niveau segmentaire.
- Absence de dilatation des artères pulmonaires.
- Le rapport VD/VG inférieur à 1.
- Absence de septum paradoxal.
- Absence de reflux cavo-hépatique.
- Absence d'épanchement péricardique ou pleural.
- Absence d'adénopathie médiastinale de taille significative.

#### En fenêtre parenchymateuse :

- DDB cylindriques lobaires inférieures gauches avec épaississements de leur parois et impaction mucoïde par endroit.
- Absence d'autre anomalie parenchymateuse suspecte par ailleurs.

#### CONCLUSION :

*Absence de signe TDM d'embolie pulmonaire notamment proximale.*

*Absence de signes d'HTP ni de CPA.*

*DDB lobaires inférieures gauches, surinfectées.*

Cordialement

HOPITAL PRIVÉ INTERNATIONAL  
DE CASABLANCA (HPIC)  
Service Radiologie



Nom et prénom: ZAARI MOHAMED

CL N° Dossier : 23002169 IPLINAIRE

معدة وتعددة الاختصاصات

• SCANNER CEREBRAL

Casablanca, le : .....

**TECHNIQUE :** Acquisition hélicoïdale sans injection de produit de contraste**RESULTAT:**

- Hématome intra parenchymateux fronto-temporo-pariétal gauche mesurant 39x94mm de grands diamètres transverses, entouré d'œdème péri-lésionnel, le tout responsable d'un effet de masse sur le VL en regard qui est collabé et sur la ligne médiane avec engagements sous falcoriel et temporal gauche.
- Hydrocéphalie d'exclusion du VL droit avec hypodensité de la substance blanche en regard de la corne frontale évoquant des signes de résorption trans-épendymaire.
- Inondation ventriculaire minime des deux VL.
- Citernes de la base libres
- FCP sans anomalie.

**CONCLUSION :****Hématome intra parenchymateux gauche avec inondation ventriculaire, engagements sous falcoriel et temporal gauche.**

Confraternellement

Hôpital Privé International de Casablanca  
Angle Bd Bir Anzarane et Abou Ishak Shirazi  
Shirazi et Rue F. Ben Jilali, Quartier Maarif  
Tél: 05 22 05 40 40 - Fax: 05 22 05 40 41  
ICE: 002924279000042 - P: 002924279000042





المستشفى الخاص الدولي للدار البيضاء  
HÔPITAL PRIVÉ INTERNATIONAL DE CASABLANCA

HPIC

Groupe CIM Santé Casablanca

HÔPITAL PRIVÉ INTERNATIONAL  
DE CASABLANCA

DU GROUPE CIM HOLDING  
ANGLE BD BIR ANZARANE ET  
ABOU ISHAK SHIRAZI ET RUE  
BEN JILALI, QUARTIER MAARIF  
CASABLANCA.

TÉL: 05 22 05 40 40

FAX: 05 22 05 40 41

ICE: 002924279000042

Dr. ZAAZOU Ahmed.

Groupe Reulu

d'Échocardiographie  
Doppler.

ANESTHÉSIE-REANIMATION

CARDIOLOGIE GÉNÉRALE  
ET INTERVENTIONNELLE

CHIRURGIE CARDIO-VASCULAIRE  
ADULTE ET PÉDIATRIQUE

RHUMATOLOGIE  
CHIRURGIE THORACIQUE

CHIRURGIE ORTHOPÉDIQUE  
& TRAUMATOLOGIQUE  
ADULTE ET PÉDIATRIQUE

NEUROLOGIE

NEURO-CHIRURGIE

CHIRURGIE  
MAXILLO-CERVICO-FACIALE

CHIRURGIE PLASTIQUE  
& ESTHÉTIQUE

CHIRURGIE UROLOGIQUE

NEPHROLOGIE

CHIRURGIE VISCÉRALE

CHIRURGIE PÉDIATRIQUE

CHIRURGIE OPHTALMOLOGIQUE

DERMATOLOGIE

ENDOCRINOLOGIE

HÉMATOLOGIE

HEPATO-GASTRO-ENTEROLOGIE

GYNECOLOGIE OBSTÉTRIQUE

OTO-RHINO-LARYNGOLOGIE

ONCOLOGIE

PÉDIATRIE & REANIMATION

NEONATALE

PNEUMOLOGIE

RADIOLOGIE

SERVICE RADIOLOGIE

SERVICE CONSULTATIONS

SERVICE PRISE EN CHARGE

SERVICE FACTURATION

° Ventricle gauche  
non dilaté, modérément  
hypertrophié (SIVS = Rld.)  
de cinétique homogène et de  
Bme fonction systolique.  
FEVG = 68% (au Simpson  
Biplan)

Trouble de relaxation VG

° Ventricle droit non  
dilaté, de Bme fonction.  
longitudinale TAPSE =

CONTACT: HPIC@CIMSANTE.COM



المستشفى الخاص الدولي للدار البيضاء

HÔPITAL PRIVÉ INTERNATIONAL DE CASABLANCA

Groupe CIM Santé - Casabalanca

HPIC

CLINIQUE MULTIDISCIPLINAIRE

معدة متعددة الاختصاصات

Casablanca, le 06 Février 2023

Casablanca, le : .....

Nom et prénom: ZAARI MOHAMED

N° Dossier : 23002169

### SCANNER CEREBRAL

**TECHNIQUE :** Acquisition hélicoïdale sans injection de produit de contraste

### **RESULTAT:**

- Hématome intra parenchymateux fronto-temporo-pariétal gauche mesurant 39x94mm de grands diamètres transverses, entouré d'œdème péri-lésionnel, le tout responsable d'un effet de masse sur le VL en regard qui est collabé et sur la ligne médiane avec engagements sous falcoriel et temporal gauche.
- Hydrocéphalie d'exclusion du VL droit avec hypodensité de la substance blanche en regard de la corne frontale évoquant des signes de résorption trans-épendymaire.
- Inondation ventriculaire minime des deux VL.
- Citernes de la base libres
- FCP sans anomalie.

### **CONCLUSION :**

**Hématome intra parenchymateux gauche avec inondation ventriculaire, engagements sous falcoriel et temporal gauche.**

HOPITAL PRIVÉ INTERNATIONAL  
DE CASABLANCA (HPIC)  
Service Radiologie  
Confraternellement



المستشفى الخاص الدولي للدار البيضاء  
HÔPITAL PRIVÉ INTERNATIONAL DE CASABLANCA

HPIC

Casablanca, Le 05/02/2023

### Résultat d'analyses

Code patient: M-23-02-0040-081

Dossier N°: 23002169

Convention: Clinique

Demandé par: EQUIPE REANIMATION

Prélèvement du: 5/2/2023 12:09:31

Examen n°: 2230834

Nom : Mr ZAARI MOHAMED

Service : REANIMATION POLYVALENTE

Chambre N°: RE07

Page 1/1

### IMMUNO-ANALYSES

#### Troponine Ultrasensible

TROPONINE ..... 105.1 ng/L < 1.5

### BACTERIOLOGIE

#### EXAMEN CYTOBACTERIOLOGIQUE DES URINES

ASPECT .....	Légèrement trouble
PH URINAIRE .....	5
Sang .....	Positif (++++)
Albumine .....	Positif ( + )
GLUCOSURIE .....	Négatif
CORPS CETONIQUES .....	Présence +

#### CYTOLOGIE

Leucocytes .....	5 000 /ml	< 10 000
Hématies .....	140 000 /ml	
Cellules épithéliales .....	Absence	
Cristaux .....	Absence	
cylindres .....	Absence	
Trichomonas vaginalis .....	Absence	
Levures .....	Absence	
Culture sur milieux spécifique .....	EN COURS	

le médecin biologiste

ANGLE BD BIR ANZARANE ET ABOU ISHAK SHIRAZI ET RUE BEN JILALI, QUARTIER MAARIF - CASABLANCA

ICE : 002924279000042 RC : 119051 IF : 50575193 IP : 45000681 INPE : 060064839 RIB : 050780004010929193200177





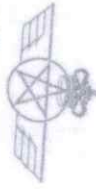

الداخلية  
FORAI GIP MAFOC

CARTE DE RETRAITE

ZAARI  
MOHAMED

Matricule: 0005110

