

DÉTAIL PHARMACIE

N° Dossier : 23002169 Patient : ZAARI MOHAMED N° Pièce d'identité: B344294

147975

N° Devis :

N° Facture :23002675

MEDICAMENTS

Code de l'article	Désignation article	P.U	Quantité	Montant
1101388	POTASSIUM 10 ML INJECTA (100)	2.80	30	84.00
1101556	SERUM G 5 % 500 ml Poche (01)	14.00	20	280.00
1101562	SERUM SALE 500ML 0,9% Poche (01)	13.10	30	393.00
1101576	SODIUM NACL 10% 10 ml INJ (01)	2.80	27	75.60
1101255	NOVEX 0,4 Inj (06)	57.83	8	462.64
1101288	OMEPRAZOL 40 mg Amp (01)	48.00	20	960.00
1102039	ANDOL INJ	18.80	25	470.00
1101216	NICARDIPINE 10MG/10ML Amp (10)	9.61	50	480.50
1100256	BIAFINE	44.00	2	88.00
1100664	ELUDRIL 90 ml FI (01)	17.70	1	17.70
1100020	ACUPAN 20 mg	10.18	20	203.60
1100439	CLOPRAME 10 mg INJ	1.40	20	28.00
1100179	ATROVENT ADULTE 0,50mg	6.88	30	206.40
1100814	FURILAN 20 mg Aple (05)	2.44	30	73.20
1100071	AMEP* 10 MG Cp (28)	2.69	10	26.90
1101100	MAXICLAV 1G/200M Aple (01)	40.00	10	400.00
1100409	CIPROFLOXACINE 2mg/ml FI (01)	45.12	20	902.40
1102128	TRIAxon 2G	149.50	3	448.50
1101726	TRIAxon 1G IV	66.80	12	801.60
1101288	OMEPRAZOL 40 mg Amp (01)	48.00	1	48.00
1101559	SERUM SALE 0,9% 250 ml Poche (01)	9.00	10	90.00
1102142	ULTRAVIST 370/100 ML	465.00	1	465.00
			TOTAL MEDICAMENTS	7 005.04
			TOTAL	7 005.04



المستشفى الخاص الدولي للدار البيضاء
HÔPITAL PRIVÉ INTERNATIONAL DE CASABLANCA

Groupe CIM Santé · Casabalanca

HPIC

CLINIQUE MULTIDISCIPLINAIRE

معدة متعددة الاختصاصات

Casablanca, le :
CASABLANCA, LE 01/02/2023

DEVIS FINAL

Nom et prénom du patient : MOHAMED ZAARI

Prise en charge : MUPRAS

Traitements : HOSPITALISATION

Hôpital Privé International de Casablanca
Angle Bd. Bir Anzarane et Abou Ishak Shirazi et Rue Ben Jilali Quartier Maarif
Tél: 05 22 05 40 40 - Fax: 05 22 05 40 41 - Email: contact.hp@cim-sante.com - ICE: 002924279000042

FORFAIT	NOMBRE	PRIX UNITAIRE	MONTANT
ANGIOSCANNER THORACIQUE			1500.00
IRM CEREBRALE			2500.00
TDM CEREBRALE			1000.00
BILAN			2462.80
ETT			800.00
ECG	2	100	200.00
PHARMACIE			7514.58
JOURNEE D'HOSPITALISATION EN REANIMATION	7	1800	12600.00
KINE	4	120	480.00
CENTRE DE TRANSFUSION			1046.00
SURVEILLANCE EN REANIMATION	7	1500	10500.00
TOTAL			40 603.38

ADMIS LE 01/02/2023

Sortie LE 08/02/2023

Hôpital Privé International de Casablanca
Angle Bd. Bir Anzarane et Abou Ishak Shirazi et Rue Ben Jilali Quartier Maarif
Tél: 05 22 05 40 40 - Fax: 05 22 05 40 41 - Email: contact.hp@cim-sante.com - ICE: 002924279000042

BON d'ATTRIBUTION
NUMERO 0000000991977

+ PRC

Date et heure 06/02/2023 - 14:39
Etablissement HOPITAL PRIVE INTERNATIONAL DE
(05PRI00216)
ANGLE BD BIR ANZARANE ET ABOU
20000

Malade no 0924370
Nom et prenom ZAARI MOHAMED
Sexe / ne(e) le
Groupe sanguin B Positif

Service
Ref. commande 1012028999

CGR DON HOMOLOGUE (3H000)

Four	NO DE DON /	No Lot	GR	Unite	Qte	Perime le	Qualificatifs	Vol
0005	05195503540		B +		1	19/03/2023		250

PFC homologue thérapeutique (4H000)

Four	NO DE DON /	No Lot	GR	Unite	Qte	Perime le	Qualificatifs	Vol
0001	01228661505		B +		1	11/06/2023		220
0001	01228132398		B +		1	08/09/2023		220

TOTAL

Produit - Libelle	Qte	Vol	PU (Dh)	Prix Total
3H000 / - CGR DON HOMOLOGUE	1	250	360/poche	360
4H000 / - PFC homologue thérapeutique	2	440	298/poche	596

Signature responsable

MOHAMED.R





المستشفى الخاص الدولي للدار البيضاء

HÔPITAL PRIVÉ INTERNATIONAL DE CASABLANCA

Groupe CIM Santé · Casabalanca

HPIC

CLINIQUE MULTIDISCIPLINAIRE

مصلحة متعددة الاختصاصات

Casablanca, le 01 Février 2023

Casablanca, le :

Nom et prénom: ZAARI MOHAMED

N° Dossier : 23002169

IRM ENCEPHALIQUE

Technique :

Séquences sagittales T1, coronale T2.

Séquences axiales diffusion, Flair, SWI, T2* et 3D TOF.

Résultats :

- Volumineux hématome fronto-pariétal gauche profond, assez bien limité, en iso-signal T1, en hypersignal intermédiaire hétérogène T2 et FLAIR avec un liseré en hyposignal T2 avec restriction de la diffusion et en vide de signal T2*.
- Il mesure 90x45mm en coupe axiale et 60mm en hauteur.
- Il est entouré d'un œdème vasogénique qui s'étend en temporal également.
- L'ensemble réalise un effet de masse sur la SB sous-corticale, les sillons corticaux et sur la ligne médiane avec début d'engagement sous-falcien (déviations de la ligne médiane de 7,5mm)
- Hémorragie ventriculaire modérée au niveau des cornes occipitales des VL.
- Hémorragie méningée minime au niveau de la faux du cerveau.
- Dilatation minime du VL droit (d'exclusion) sans signes de résorption trans-épendymaire.
- Absence d'hypersignaux Flair des espaces sous arachnoïdiens.
- Absence d'anomalies du signal en sous-tentorial.
- Citernes de la base libres.
- Absence d'anomalie artérielle sur la 3D TOF.

En conclusion :

Volumineux hématome fronto-pariétal profond gauche aigu d'origine hypertensive très probable avec inondation ventriculaire modérée, hémorragie méningée minime et début d'engagement sous-falcien.

Cordialement

HOPITAL PRIVÉ INTERNATIONAL
DE CASABLANCA (HPIC)
Service Radiologie

Hôpital Privé International de Casablanca du groupe CIM HOLDING

ANGLE BD BIR ANZARANE ET ABOU ISHAK SHIRAZI ET RUE BEN JILALI , QUARTIER MAARIF - CASABLANCA
Tél : 05 22 05 40 40 - Fax : 05 22 05 40 41 - Email : contact.hpica@cimsante.com - ICE: 002924279000042



المستشفى الخاص الدولي للدار البيضاء

HÔPITAL PRIVÉ INTERNATIONAL DE CASABLANCA

Groupe CIM Santé · Casabalanca

HPIC

CLINIQUE MULTIDISCIPLINAIRE

معدة متعددة الاختصاصات

Casablanca, le 01 Février 2023

Nom et prénom: ZAARI MOHAMED

N° Dossier : 23002169

Casablanca, le :

ANGIOSCANNER THORACIQUE

TECCHNIQUE :

Acquisition spiralee avant et après injection iodée.
Reconstructions multiplanaires.

RESULTATS :

- Bonne opacification des artères pulmonaires.
- Absence de défaut d'opacification visibles des artères pulmonaires jusqu'au niveau segmentaire.
- Absence de dilatation des artères pulmonaires.
- Le rapport VD/VG inférieur à 1.
- Absence de septum paradoxal.
- Absence de reflux cavo-hépatique.
- Absence d'épanchement péricardique ou pleural.
- Absence d'adénopathie médiastinale de taille significative.

En fenêtre parenchymateuse :

- DDB cylindriques lobaires inférieures gauches avec épaississements de leur parois et impaction mucoïde par endroit.
- Absence d'autre anomalie parenchymateuse suspecte par ailleurs.

CONCLUSION :

Absence de signe TDM d'embolie pulmonaire notamment proximale.

Absence de signes d'HTP ni de CPA.

DDB lobaires inférieures gauches, surinfectées.

Cordialement

HOPITAL PRIVÉ INTERNATIONAL
DE CASABLANCA (HPIC)
Service Radiologie



Nom et prénom: ZAARI MOHAMED

CL N° Dossier : 23002169 IPLINAIRE

معدة وتعددة الاختصاصات

• SCANNER CEREBRAL

Casablanca, le :

TECHNIQUE : Acquisition hélicoïdale sans injection de produit de contraste**RESULTAT:**

- Hématome intra parenchymateux fronto-temporo-pariétal gauche mesurant 39x94mm de grands diamètres transverses, entouré d'œdème péri-lésionnel, le tout responsable d'un effet de masse sur le VL en regard qui est collabé et sur la ligne médiane avec engagements sous falcoriel et temporal gauche.
- Hydrocéphalie d'exclusion du VL droit avec hypodensité de la substance blanche en regard de la corne frontale évoquant des signes de résorption trans-épendymaire.
- Inondation ventriculaire minime des deux VL.
- Citernes de la base libres
- FCP sans anomalie.

CONCLUSION :**Hématome intra parenchymateux gauche avec inondation ventriculaire, engagements sous falcoriel et temporal gauche.**

Confraternellement

Hôpital Privé International de Casablanca
Angle Bd Bir Anzarane et Abou Ishak Shirazi
Shirazi et Rue F. Ben Jilali, Quartier Maarif
Tél: 05 22 05 40 40 - Fax: 05 22 05 40 41
ICE: 002924279000042 - P: 002924279000042



المستشفى الخاص الدولي للدار البيضاء
HÔPITAL PRIVÉ INTERNATIONAL DE CASABLANCA

HPIC

Groupe CIM Santé Casablanca

HÔPITAL PRIVÉ INTERNATIONAL
DE CASABLANCA

DU GROUPE CIM HOLDING
ANGLE BD BIR ANZARANE ET
ABOU ISHAK SHIRAZI ET RUE
BEN JILALI, QUARTIER MAARIF
CASABLANCA.

TÉL: 05 22 05 40 40

FAX: 05 22 05 40 41

ICE: 002924279000042

Dr. ZAAZOU Ahmed

Groupe Reulu

d'Échocardiographie
Doppler

ANESTHÉSIE-REANIMATION

CARDIOLOGIE GÉNÉRALE
ET INTERVENTIONNELLE

CHIRURGIE CARDIO-VASCULAIRE
ADULTE ET PÉDIATRIQUE

RHUMATOLOGIE
CHIRURGIE THORACIQUE

CHIRURGIE ORTHOPÉDIQUE
& TRAUMATOLOGIQUE
ADULTE ET PÉDIATRIQUE

NEUROLOGIE

NEURO-CHIRURGIE

CHIRURGIE
MAXILLO-CERVICO-FACIALE

CHIRURGIE PLASTIQUE
& ESTHÉTIQUE

CHIRURGIE UROLOGIQUE

NEPHROLOGIE

CHIRURGIE VISCÉRALE

CHIRURGIE PÉDIATRIQUE

CHIRURGIE OPHTALMOLOGIQUE

DERMATOLOGIE

ENDOCRINOLOGIE

HÉMATOLOGIE

HEPATO-GASTRO-ENTEROLOGIE

GYNECOLOGIE OBSTÉTRIQUE

OTO-RHINO-LARYNGOLOGIE

ONCOLOGIE

PÉDIATRIE & REANIMATION

NEONATALE

PNEUMOLOGIE

RADIOLOGIE

SERVICE RADIOLOGIE

SERVICE CONSULTATIONS

SERVICE PRISE EN CHARGE

SERVICE FACTURATION

° Ventricle gauche
non dilaté, modérément
hypertrophié (SIVS = Rld.)
de cinétique homogène et de
Bme fonction systolique.
FEVG = 68% (au Simpson
Biplan)

Trouble de relaxation VG

° Ventricle droit non
dilaté, de Bme fonction.
longitudinale TAPSE =

CONTACT: HPIC@CIMSANTE.COM



المستشفى الخاص الدولي للدار البيضاء

HÔPITAL PRIVÉ INTERNATIONAL DE CASABLANCA

Groupe CIM Santé - Casabalanca

HPIC

CLINIQUE MULTIDISCIPLINAIRE

معدة متعددة الاختصاصات

Casablanca, le 06 Février 2023

Casablanca, le :

Nom et prénom: ZAARI MOHAMED

N° Dossier : 23002169

SCANNER CEREBRAL

TECHNIQUE : Acquisition hélicoïdale sans injection de produit de contraste

RESULTAT:

- Hématome intra parenchymateux fronto-temporo-pariétal gauche mesurant 39x94mm de grands diamètres transverses, entouré d'œdème péri-lésionnel, le tout responsable d'un effet de masse sur le VL en regard qui est collabé et sur la ligne médiane avec engagements sous falcoriel et temporal gauche.
- Hydrocéphalie d'exclusion du VL droit avec hypodensité de la substance blanche en regard de la corne frontale évoquant des signes de résorption trans-épendymaire.
- Inondation ventriculaire minime des deux VL.
- Citernes de la base libres
- FCP sans anomalie.

CONCLUSION :

Hématome intra parenchymateux gauche avec inondation ventriculaire, engagements sous falcoriel et temporal gauche.

HOPITAL PRIVÉ INTERNATIONAL
DE CASABLANCA (HPIC)
Service Radiologie
Confraternellement



المستشفى الخاص الدولي للدار البيضاء
HÔPITAL PRIVÉ INTERNATIONAL DE CASABLANCA

HPIC

Casablanca, Le 05/02/2023

Résultat d'analyses

Code patient: M-23-02-0040-081

Dossier N°: 23002169

Convention: Clinique

Demandé par: EQUIPE REANIMATION

Prélèvement du: 5/2/2023 12:09:31

Examen n°: 2230834

Nom : Mr ZAARI MOHAMED

Service : REANIMATION POLYVALENTE

Chambre N°: RE07

Page 1/1

IMMUNO-ANALYSES

Troponine Ultrasensible

TROPONINE 105.1 ng/L < 1.5

BACTERIOLOGIE

EXAMEN CYTOBACTERIOLOGIQUE DES URINES

ASPECT	Légèrement trouble
PH URINAIRE	5
Sang	Positif (++++)
Albumine	Positif (+)
GLUCOSURIE	Négatif
CORPS CETONIQUES	Présence +

CYTOLOGIE

Leucocytes	5 000 /ml	< 10 000
Hématies	140 000 /ml	
Cellules épithéliales	Absence	
Cristaux	Absence	
cylindres	Absence	
Trichomonas vaginalis	Absence	
Levures	Absence	
Culture sur milieux spécifique	EN COURS	

le médecin biologiste

ANGLE BD BIR ANZARANE ET ABOU ISHAK SHIRAZI ET RUE BEN JILALI, QUARTIER MAARIF - CASABLANCA

ICE : 002924279000042 RC : 119051 IF : 50575193 IP : 45000681 INPE : 060064839 RIB : 050780004010929193200177



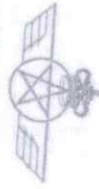

الداخلية
FORAI GIP MAFOC

CARTE DE RETRAITE

ZAARI
MOHAMED

Matricule: 0005110

