



INTERNATIONAL
CLINIC

160118

Annule et Remplace

DEVIS

N°: DV023739 du 10/05/2023

Nom / Prénom Patient	Qualité Bénéficiaire
M. AARAB L Houcine	Assure
Nom / Prénom Assuré	CIN Assuré
M. AARAB L Houcine	B76448
N° Affiliation	N° Immatricule

Assurance / Organisme / Mutuelle	MUPRAS
----------------------------------	--------

Libellé	Libellé
---------	---------

Désignations des prestations	Nbre	Prix unitaire	Montant
SOINS INTENSIFS	8	1 000,00	8 000,00
ECHO COEUR	1	800,00	800,00
ECG	1	150,00	150,00
DIALYSE	2	2 500,00	5 000,00
CATHE DE DIALYSE K30	1	2 200,00	2 200,00
Total Clinique			16 150,00
PHARMACIE	1	7 565,48	7 565,48
Total Pharmacie			7 565,48
REANIMATEUR	8	400,00	3 200,00
AVIS PNEUMO	2	200,00	400,00
AVIS CARDIO	4	200,00	800,00
AVIS NEPHRO	2	200,00	400,00
AVIS GASTRO	2	200,00	400,00
KINE	4	150,00	600,00



DEVIS

N°: DV023739 du 10/05/2023

	Total Honoraire		5 800,00
TDM THORACIQUE	1	1 000,00	1 000,00
TDM ABDOMINALE-PELVIENNE -C	1	1 500,00	1 500,00
Total Radiologie			2 500,00
BILAN	1	7 718,40	7 718,40
SANG	1	1 696,00	1 696,00
Total Labo			9 414,40
TOTAL GENERAL			41 429,88

Arrêtée à la somme de :

QUARANTE-ET-UN MILLE QUATRE CENT VINGT-NEUF DHS ET
QUATRE-VINGT-HUIT CENTIMES



Edité le : 16/05/2023 à 14:24

Par : fkarim





COMPTE RENDU D'HOSPITALISATION

Le : 19/05/2023

Identité : Mr : Arrab Lhoucine

Age : 80 ans

Antécédents : Médicaux : diabétique, goutte, insuffisance rénale chronique

Motifs d'hospitalisation : altération de l'état général et insuffisance rénale

Examen à l'admission :

- Etat général : état général altéré
- Examen cardio vasculaire : stable sur le plan hémodynamique
- Examen pleuro pulmonaire : instable sur le plan respiratoire, dyspnée, SaO2 : 91 % AA, râles crépitants bilatéraux

Conduite à tenir :

- Hospitalisation en réanimation
- Bilan biologique : Hb : 9 g/dl, plaquettes : 212 M/mm3, leucocytes : 7200 /mm3, CRP : 10 mg/L, PCT : 0.05 ug/L, TP : 90 %, urée : 0.8 g/L, créatine : 76 mg/L, d-dimères : 449 ng/ml, BNP : 2200 pg/ml
- Bilan radiologique :
 - TDM thoracique : pulvériser bilatérale de moyenne abondance, prédominante à droite, cardiomégalie
 - TDM abdominale et pelvienne : lipomatose sinusales avec une discrète infiltration de la graisse péri rénale bilatérale, fécalome
- Avis spécialisé :
 - Avis néphrologue : dialyse, traitement médical et suivi
 - Avis cardiologue, gastrologue, pneumologue : traitement médical
- Prise en charge médical :
 - Traitement médical : antibiotique, diurétique, anti thrombotique
 - Dialyse
 - Surveillance des paramètres vitaux

Evolution : Favorable clinique et biologique

Sortie le : 16/05/2023

INTERNATIONAL CLINIC
Dr. Kabbia ZAROUF
Anesthésiste
Tél : 06 37 46 5 11

Dr. ZAROUF



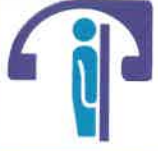

Service de Radiologie et d'imagerie diagnostique et interventionnelle

AARAB LHOUCINE

Le 08/05/2023

SCANNER THORACIQUE

Technique:

Acquisition hélicoïdale avec reconstruction axiale, sans injection de PDC.

Limites d'examen : Examen artefacté par les mouvements respiratoires.

Résultats :

- Quelques plages en verre dépoli au niveau du segment postérieur du LSD et LSG, en rapport probablement avec des artefacts de respiration.
- **Petite bulle d'emphysème centrolobulaire en lobaire moyen.**
- Absence de nodule ou de micronodule notable.
- Épanchement pleural bilatéral de moyenne abondance prédominant à droite, associé à un discret collapsus parenchymateux passif sous-jacent en regard.
- Quelques bandes d'atélectasie en postérobasal bilatéral.
- Cardiomégalie
- Absence de lésion osseuse d'allure suspecte.
- Dorsarthrose étagée.

Au total :

- **Pleurésie bilatérale de moyenne abondance, prédominante à droite.**
- **Cardiomégalie.**

Merci de votre confiance
Dr DRAIDRY





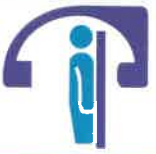

Service de Radiologie et d'imagerie diagnostique et interventionnelle

AARAB LHOUCINE

08/05/2023

Scanner abdomino-pelvien

Technique :

Acquisition hélicoïdale **sans** injection du PCI avec reconstructions MPR.

Au niveau abdominal

Le foie est de taille normale, de contours réguliers, de densité homogène, sans lésion focale d'allure évolutive décelable.

Vésicule biliaire d'aspect scannographique normal.

Absence de dilatation des voies biliaires intra et extra-hépatiques.

Le pancréas est de taille normale, homogène, sans densification de la graisse péri-pancréatique.

La rate, les Surrénales sont scannographiquement normaux.

Les reins sont en place, de taille normale siège d'une lipomatose sinusale bilatérale, sans calcul ni dilatation pyélocalicielles notable.

Discrète infiltration de la graisse péri-rénale en bilatéral.

Absence d'adénopathie abdomino-pelvienne scannographiquement décelable.

Absence d'épanchement péritonéal visible.

Absence d'épaississement pariétal individualisable sur cet examen.

Au niveau pelvien

La vessie est pleine, à paroi fine, à contenu homogène

Prostate de taille et d'aspect normal.

Absence d'épanchement ni d'adénopathie en pelvien.

Absence d'anomalie osseuse suspecte visible.

Fécalome.

En conclusion:

- **Lipomatose sinusale avec une discrète infiltration de la graisse péri-rénale en bilatéral : A Confronter aux données biologiques.**
- **Fécalome.**
- **Absence d'autre anomalie notable en contraste spontané.**

Confraternellement

Dr DRAIDRY





BON d'ATTRIBUTION

NUMERO 0000001047898

Date et heure 11/05/2023 - 19:36

Etablissement CLINIQUE INTERNATIONALE (05PRI00104)

Malade no 0959098

Nom et prenom AARAB HOUCEIN

CASA

Sexe / ne(e) le

Groupe sanguin A Positif

Service
Ref. commande 1012029374

CGR DON HOMOLOGUE (3H000)

Four	NO DE DON /	No Lot	GR	Unite	Qte	Perime le	Qualificatifs	Vol
0005	05195444894		A +		1	21/06/2023		250

TOTAL

Produit - Libelle	Qte	Vol	PU (Dh)	Prix Total
3H000 / - CGR DON HOMOLOGUE	1	250	360/poche	360

Signature responsable

WAFA.H





BON d'ATTRIBUTION

NUMBER 0000001047015

Date et heure 10/05/2023 - 19:18

Malade no 0959098
Nom et prenom AARAB HOUCEIN

Etablissement CLINIQUE INTERNATIONAL (05PRI00104)

CASA

Sexe / ne(e) le
Groupe sanguin A Positif

Service	1012029360
Ref. commande	

CGR DON HOMOLOGUE (3H000)

Four	NO DE DON /	No Lot	GR	Unite	Qte	Perime le	Qualificatifs	Vol
0005	05236071917		A +		1	20/06/2023		250

PFC homologue thérapeutique (4H000)

Four	NO DE DON /	No Lot	GR	Unite	Qte	Perime le	Qualificatifs	Vol
0005	05195276843		A +		1	07/05/2024		220
0005	0519544427-		A +		1	07/05/2024		220
0005	05195444616		A +		1	08/05/2024		220

TOTAL

Produit - Libelle	Qte	Vol	PU (Dh)	Prix Total
3H000 / - CGR DON HOMOLOGUE	1	250	360/poche	360
4H000 / - PFC homologue thérapeutique	3	660	298/poche	894

Signature responsible

NAIMA.E





INTERNATIONAL clinic

Le 09/05/2023 = Aous Gachis

80 ans

DT2 sous insulinothérapie

RC: Dyspnée ⊕ AEG

Suile bilan digestif :

4 épisodes de nausées. Le dernier
remonte à ce jour sans autre hémorragie digestive extérieuse
sans motif de douleurs abdominales. évoluant dans un
contexte de rétrécissement du l'œsophage.

examen clinique :

Pas d'HPH ni SPMS. Pas de matière digérée
Pas de masse palpable. Pas de matière digérée

PIQ : 212 000/mm³

TP : 90%.

Anémie à 9 g/dL

ASAT / ALAT : 15 / 4

TDH A-P CO : dyspnée nasale avec régulation de la gause

dyspnée ⊕

fécalome ⊕

Absence d'autres anomalies

8 mg / R ⊕ cholestérol

IPP bolus de 80 mg puis à la SAP

Colonoscopie

Colon digestif : FOD ⊕

Colon digestif : FOD ⊕

Colon digestif : FOD ⊕

Colon digestif : FOD ⊕

Colon digestif : FOD ⊕

Colon digestif : FOD ⊕

Colon digestif : FOD ⊕

Colon digestif : FOD ⊕

Colon digestif : FOD ⊕

Colon digestif : FOD ⊕

Colon digestif : FOD ⊕

Colon digestif : FOD ⊕

Hemodialyse Hypertension Artérielle

INPE : 061172748

Néphrologie

Médecin Spécialiste

Dr. GOUNAJAR Mahfoud

102, 103 Boulevard Anoual - Casablanca - Maroc / Tél : +212 522 64 14 00 - Fax : +212 522 86 08 97

Email : info@internationalclinic.ma - contact@internationalclinic.ma - CNSS : 8992308 - ITP : 34754299 - IF : 40432045

RC : 486277 - ICE : 001642725000063

Le 09/05/2023

Dr. GOUNAJAR Mahfoud

Médecin Spécialiste

Néphrologie

102, 103 Boulevard Anoual - Casablanca - Maroc / Tél : +212 522 64 14 00 - Fax : +212 522 86 08 97

Email : info@internationalclinic.ma - contact@internationalclinic.ma - CNSS : 8992308 - ITP : 34754299 - IF : 40432045

RC : 486277 - ICE : 001642725000063



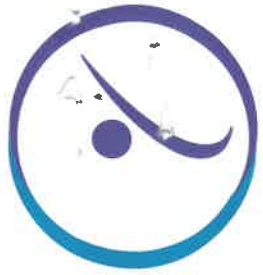

Dr. Aarab Hecime

Le 28/05/23

ST :

Indications : Agée

- 1) VG non dilatée avec Hépatomégalie de fonction globale conservée (FOC 235)
- 2) PV normal (CIA = 1,95), PVC intermédiaires
- 3) Dilatation bilobulaire
- 4) VP préparée avec IP modérée à moy. par destruction de la PVN, sans PVN
- 5) ~~non~~ Transfusi avec FBO grade II sans PVN
- 6) VD non dilatée (DBrad = 36 mm) avec Hépatomégalie (paroi = 4 mm) avec Basse fonction (GDFE = 23 mm)
- 7) IS modérée et de PAPS à 40 + 12 = 52 mm

- 8) VTA M-dec à 22 mm
 per cyle ante
- 9) D'écoell perichryne en repol
 des canals distes

- Au Total
- Fontes Bivert nucléi conee
 - $FGC = 50\%$
 - HTP à 52 mya
 - Al dation Bivert
 - IN neeae à asy-e, Tto mdee
 - POC sate laves



Nom et prénom du patient		Période hospitalisation	
AARAB L Houcine		08-05-2023	16-05-2023
MEDICAMENTS			
PRODUIT	PRIX U.	N.U.	MONTANT(DH)
CHLORURE DE SODIUM 1G 10ML INJ	4,70	12	56,4
AVELOX 400 MG INJ	308,00	9	2772
ALBUMINE	819,00	1	819
CLOPRAME10 AMPOULES	2,23	4	8,92
LASILIX 20MG B/1INJ	4,60	116	533,6
NOVEX 0.4 INJ BT/6	38,33	6	229,98
OMEPRAZOLE NORMON 40MG B/1FL	29,90	20	598
SERUM GLUCOSE G5% 500ML POCHE	25,00	6	150
SERUM SALE 0.9% 250ML POCHE	18,00	5	90
SERUM SALE 0.9% 500ML POCHE	25,00	17	425
SPECTRUM INJ	99,10	19	1882,9
TOTAL			7565,48

