



Chirurgie générale - Chirurgie Traumatologie-orthopédique - Chirurgie Esthétique
Chirurgie Viscérale - Maternité - Neonatologie - Pédiatrie - Réanimation - Cardiologie
Cathétérisme-cardiaque - Pneumo - Allergologie - Radiologie - Scanner - Mammographie - Echographie

Le 14/01/2023

1673

en URGENCE
Marrakech

Lettre pour Coronarographie
+/- dilatation coronari

Mme Youssef Saad

145212

SCA STE en postérieur
Complication de OAP Cardio-génique

→ Coronarographie en urgence

+/- dilatation coronari





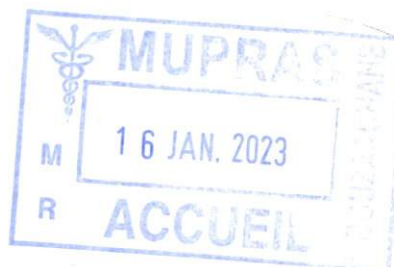

Chirurgie générale - Chirurgie Traumatologie-orthopédique - Chirurgie Esthétique
Chirurgie Viscérale - Maternité - Neonatologie - Pédiatrie - Réanimation - Cardiologie
Cathétérisme-cardiaque - Pneumo - Allergologie - Radiologie - Scanner - Mammographie - Echographie

Marrakech, le 14/01/2023

Compte rendu médical d'hospitalisation de Mme YAMID Saadia

Mme YAMID Saadia née en 1956, a été admise en urgence à la Polyclinique du Sud le 14/01/2023 pour dyspnée, douleur thoracique, Acidocétose chez une patiente diabétique insulino-dépendante.

Antécédents :

Suivie pour troubles bipolaires.

A l'admission, TA à 14/8, FC à 120, SatO2 à 80%, Dextro à 4,12.

Auscultation pulmonaire : Râles des 2 bases.

ECG : sous décalage de ST.

Echographie cardiaque : ci-joint le compte rendu

Radio pulmonaire : normale

Bilan biologique : NFS : Gb à 12,50, Hte à 35,9, Leucocytes à 14610, Neutrophiles à 10592/mm³, Monocytes à 1052/mm³, Plaquettes à 347000/mm³ TP à 13,3, INR à 1,03, D.Dimères à 427.07, CRP à 79 mg/l, Urée à 0,36 g/l, créatinine à 6,8mg/l, Troponine à 2128,90 ng/l, Bicarbonates à 19mmol/l Proteines totales à 63,6, Calcium à 83 mg/l, Calcium corrigé à 87,60 mg/l.

Traitement reçu :

- Lasilix
- Insulinothérapie
- Anticoagulants

Indication d'une coronarographie de diagnostic.

Dr Kh.AJANA





Chirurgie générale - Chirurgie Traumatologie-orthopédique - Chirurgie Esthétique
Chirurgie Viscérale - Maternité - Neonatologie - Pédiatrie - Réanimation - Cardiologie
Cathétérisme-cardiaque - Pneumo - Allergologie - Radiologie - Scanner - Mammographie - Echographie

Marrakech, le 16/01/2023

MUPRAS

Service Assurance Maladie
Casablanca

Devis

Nom et Prénom de la patiente: Mme YAMID Saadia
02 jours d'hospitalisation
Matricule n°0001673

Désignation	Cotation	Prix unitaire	Montant
Forfait coronarographie	Forfait	7500,00	7500,00
Séjour en soins Intensifs	USIC	1000*2	2000,00
Echo doppler cardiaque	Forfait	600,00	600,00
Radio thorax	Z32	352,00	352,00
Di vascul 1 art sans stent	Forfait	23000,00	23000,00

Total Général: **33452,00**



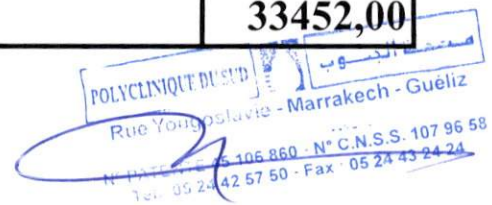

Arrêté le présent devis à la somme de :
Trente trois mille quatre cent cinquante deux dirhams

