

HOPITAL UNIVERSITAIRE INTERNATIONAL MOHAMMED VI

0667 132430

pec
1489

D E V I S



N° : 2300236533

15/03/2023

Nom patient : **MOUSTAOU MOULOU**

Prise en charge : **MUPRAS**

153594

	Nombre	Lettre Clé	Prix Unitaire	Montant
<i>PRESTATIONS INTERNES</i>				
BLOC OPERATOIRE	70.00		25.00	1 750.00
PHARMACIE BLOC	70.00		15.00	1 050.00
BILAN BIOLOGIQUE	1.10	B 540	540.00	594.00
Journee d'hospitalisation en soins intensifs	1.00	K	1 000.00	1 000.00
Surveillance en soins intensifs	2.00		400.00	800.00
Consultation de medecin spécialiste	1.00	CS.CARD	200.00	200.00
Electrocardiogramme (ECG)	1.00	K	100.00	100.00
Consultation pre-anesthesique	1.00	K	200.00	200.00
Echographie trans-thoracique (echographie-doppler cardiaque)	1.00	K	800.00	800.00
Consultation de spécialiste en hospitalisation	1.00	CS.MAXILO	200.00	200.00
ACTES CHIRURGICAUX	70.00		25.00	1 750.00
ANESTHESIE	35.00		25.00	875.00
			Sous-Total	9 319.00
Total Frais Clinique				9 319.00

<i>Arrêtée le présent devis à la somme de :</i>			
NEUF MILLE TROIS CENT DIX-NEUF DIRHAMS		Total	9 319.00

NB: Les informations figurant sur ce devis, notamment les informations relatives au coût des prestations, sont fournies uniquement à titre indicatif et ne prennent pas en compte l'évolution de votre état de santé ni des prestations supplémentaires non prévues dont vous pourriez avoir besoin. Vous devrez donc envisager la possibilité de constater un écart entre votre facture finale et le présent devis.

Nous nous engageons toutefois à vous fournir la meilleure estimation possible en fonction des données communiquées par vous-même ou votre médecin responsable.

Notre service de facturation est à votre disposition pour toute information complémentaire.



COMPTE RENDU D'HOSPITALISATION

IDENTIFICATION DU PATIENT	INFORMATIONS SUR LE SÉJOUR
Nom : MOUSTAOU	Médecin Traitant : PR EL OUARRADI AMAL
Prénom : MOULOUD	Service d'Hospitalisation :
Age : 72 ans	IPP du Patient : 230315002221K.
Sexe :	NDA Séjour :
DATE D ENTREE : 15/03/2023	DATE DE SORTIE : 16/03/2023

Motif d'hospitalisation: surveillance d'un tc post chute

Patient de 72 ans .

ANTECEDENTS:

confusion : Alzheimer

HISTOIRE DE LA MALADIE

admis aux urgences pour traumatisme cranio facial suite à une chute des escaliers 30 min avant son admission , sans notion de PCI ni vomissement

EXAMEN A L ADMISSION CLINIQUE

l'examen à l'admission :

- sur le plan neurologique : patient conscient , orienté , pas de deficit moteur ni sensitif
 - sur le plan respiratoire : patient eupneique , auscultation sans particularité , SPO : 99 %AA,
 - sur le plan HD : TA : 170/70 , FC : 75 batt /min
 - l'examen abdominal : abdomen souple , pas de sensibilité
 - plaie frontale de 20 cm profonde avec une autre plaie du scalp temporale
 - le reste de l'examen est sans particularité
- à noter le patient a vomi une seule fois aux urgences .

BILAN

HB 14	PQ 187000	CRP 1.3		
UREE 0.34	CREAT 9.7	LYMPHO	gb 11.7	TP/TCA 100

EXAMENS PARA-CLINIQUES :

TDM CEREBRALE: ras

PRISE EN CHARGE INITIALE:

CAT : monitoring

vvp

ss 500 ml

andol 1 g en perfusion

1 g d'exacyl en ivl

scanner cranio facial et cervical

rx du bassin

rx thorax

rx du denou gauche

resultat du bilan radiologique est sans particularité .

dr dennay stomato est avisé

pr el harrar es avisé pour CPA

HOSPITALISATION EN UHCD

CAT EN UHCD

surveillance état neurologique , FC , TA , spo 2

SS 500 ml en perfusion / 8h

SG 500 ml en perfusion / 12h

andol 1g / 6 h si douleur

oedes 40 mg en iv / 24 h

bilan biologique

ECG

CONSIGNE A passer : patient doit rester à jeun , recontacté Dr Dennai stomato et le réanimateur de garde pour CPA demain matin .

EVOLUTION:

Patient hospitalisé à USIP pour surveillance 24h

Confus admis en ost opératoire

Sutures plaies faite

Bonne évolution sortant ce jour

Hôpital Universitaire International Mohammed VI
Professeur **Fatima Zahra**
Professeur de Médecine et de Catastrophe
091145763

COMPTE RENDU OPÉRATOIRE

IDENTIFICATION DU PATIENT	INFORMATIONS SUR LE SÉJOUR
Nom : MOUSTAOU	Médecin Traitant : DR DENNAI
Prénom : MOULOU	Service d'Hospitalisation :
Age : 72 ans	IPP du Patient : 230315002221K.
Sexe : M	NDA Séjour :
Date et heure d'Intervention : 15/03/2023 18H00	

INTERVENANTS :

DR DENNAI

PR BEKKLI

INTERVENTIONS EFFECTUÉE :

SUTURE DE PLAIE FRONTALE PROFONDE

MODE D'ANESTHÉSIE :

SEDATION

COMPTE RENDU OPÉRATOIRE :

Sous sédation, DD

Badigeonnage de la face à la bétadine

Mise en place de champs opératoire stérile

Lavage / parage de la plaie frontale profonde, d'environ 10 cm

Suture de la plaie en plusieurs plans au Vicryl 4.0 et Nylon 5.0

Pansement

SIGNATURE :

Id : _____

14/03/2023 23:31:27

Indéfini --- (---) Indéfini

Taille : 0 cm Poids : 0 kg TA : 0/0 mmHg

Méd. :

Technicien :

Commentaires :

FC: 80 bpm

PR: 130 ms

QRS: 92 ms

QT/QTcH: 426/461 ms

QTcB: 492 ms

QTcF: 469 ms

Rvs-6/Sv1 : 1.01/--- mV

Sok-Lyon : 1.01 mV

Axe: 66/-6/31 °

RAPPORT NON CONFIRMÉ



2300236533 / 230315002221K.

Prénom : MOULOU

Nom : MOUSTAOUI

DDN : 31/12/1950 E: 15/03/2023

Service : UHCD (NA)

PAYANT
Sexe: M



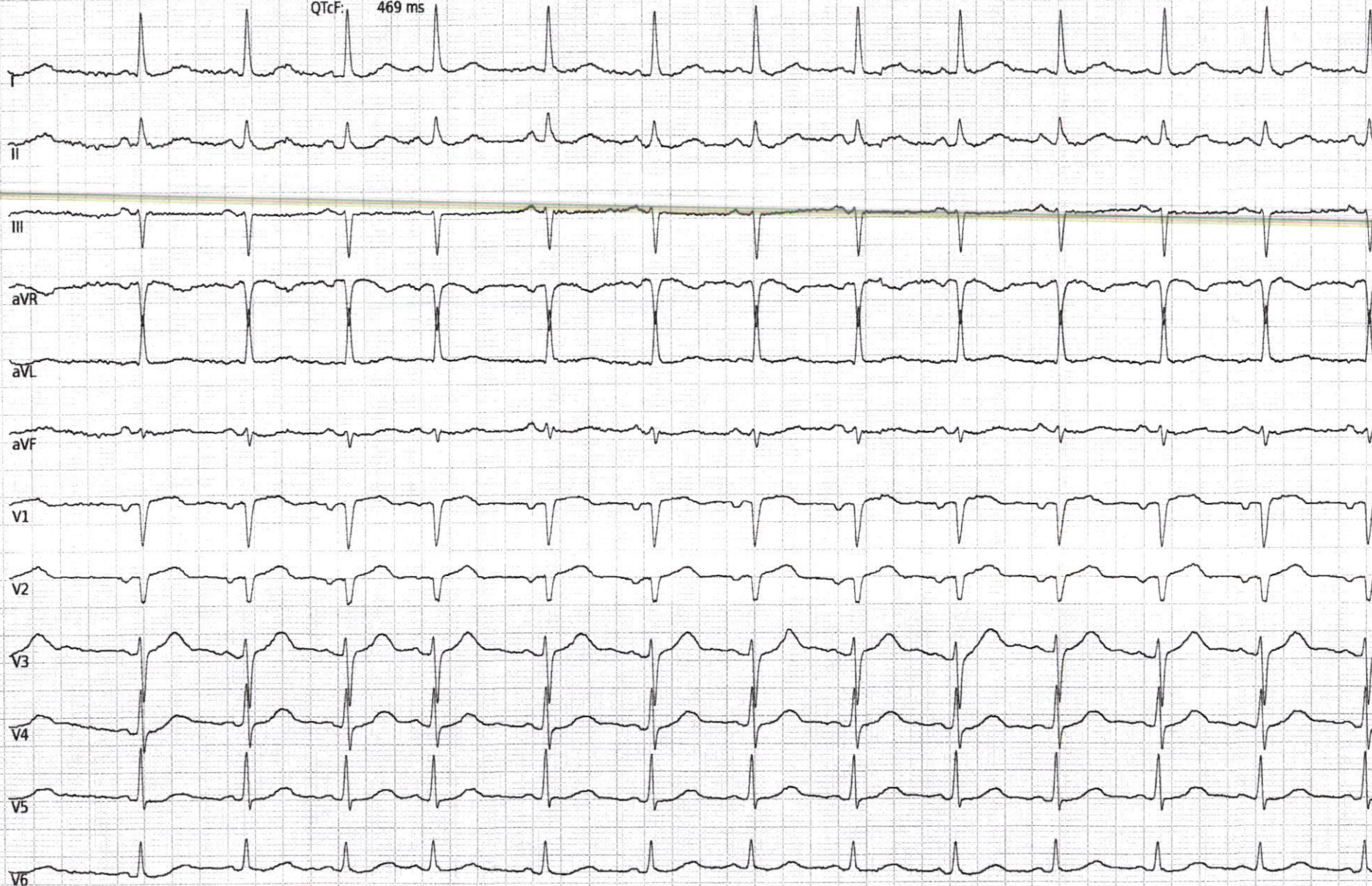

Dép. :

25mm/s 10mm/mV LP:25Hz AC:50Hz Cardioline ECG200S v.2.11.7693

ÉCHOCARDIOGRAPHIE TRANS-THORACIQUE

Nom du patient : MOUSTAOUI MOULOUD SC : 1.9

Indication : Evaluation suite à une chute

Patient eupnéique, TA 130/60 mmHg FC à 80 cpm

VGD	VGS	PPD	SD	FE
57 mm	30 mm	10 mm	10 mm	67%

- VG non dilaté, non hypertrophié, de bonne fonction systolique globale et segmentaire
- FE VG= 67% (SB), Débit cardiaque : 5 l/min
- Pressions de remplissage du VG sont normales.
- VD non dilaté, de fonction systolique normale TAPSE = 18 mm S' = 12 m/s
- Oreillette gauche non dilatée libre d'echo. SOG = 15 cm² Diamètre TS=39 mm
- Oreillette droite non dilatée libre d'echo. SOD = 11 cm²
- Valve mitrale fine, calcification de l'AMP, avec fuite minime sans sténose
- Sigmoïdes aortiques au nombre de 3, légèrement remaniées. Pas de fuite ni sténose.
ITV sous aortique = 24 cm
- IT minime estimant la PAPS à 15+5mmHg, voie pulmonaire libre
- VCI fine compliante.
- Péricarde sec.
- Aorte ascendante non dilatée à 32 mm

AU TOTAL :

- ❖ Bonne fonction systolique biventriculaire, FEVG à 67%
- ❖ Pas de valvulopathie significative
- ❖ Les pressions de remplissage sont normales ce jour
- ❖ Pas d'HTP
- ❖ Péricarde sec

Signé: PR EL OUARRADI AMAL/ Dr NAJLAE EL YOUNOUSSI

Hôpital Universitaire International Mohammed VI
Pr. Assistent El Ouarradi Amal
Cardiologie
121203269