

195415

عيادة الفحص بالأشعة بورغون

IMAGERIE MEDICALE BOURGOGNE



RADIOLOGIE NUMERIQUE - SCANNER - IRM - ECHOGRAPHIE - P. DENTAIRE NUMERIQUE - DOPPLER COULEUR - MAMMOGRAPHIE NUMERIQUE - OSTEODENSTOMETRIE
راديولوجي رقمي - قياسي كثافة العظام - راديولوجي رقمي - دوباير بالألوان - راديولوجي الأسنان رقمي - إيكوغرافيا - راديولوجي التشخيص الفمائي - سكانير - ماموغرافيا - راديولوجي العظام



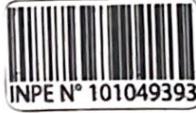

الدكتور لطفي الفاسي
Docteur Lotfi EL FASSI
Radiologue اختصاصي الراديولوجي

الدكتور محمد نجيب بنزايد
Docteur M. Najib BENZAÏD
Radiologue اختصاصي الراديولوجي



Rabat, le: **Le 13/02/2024**

Mr JAMAL EDDINE MAAROUFI

Médecin traitant : Dr. Z. BELAHNECH
Né(e) le 07/08/1944 (79 ans)

URO-SCANNER :

INDICATION :

- Tumeur de vessie avec dilatation des voies urinaires gauches.
- Bilan d'extension.

TECHNIQUE :

- ASP.
- Acquisition spiralee en coupes de 1 mm sans et avec injection de produit de contraste couplée à une UIV + reconstructions.

RESULTAT :

- Reins en fer à cheval.
- La portion droite du rein mesure : 85 x 82 x 62 mm.
- Le portion gauche mesure : 75 x 60 x 100 mm.
- Pas de lithiase au niveau des cavités excrétrices (calices, bassinets et uretères).
- Sécrétion précoce et symétrique.
- Volumineuse dilatation des cavités excrétrices gauches en amont d'une sténose du méat urétéral gauche.
- Cette sténose est engendrée par une grosse masse de la vessie, mesurée à 55 mm de diamètre antéropostérieur, 50 mm de hauteur et 57 mm de diamètre latéral, au dépend de la paroi postéro-latérale gauche.
- Pas de signe d'extension au méat urétéral droit.
- Voie excrétrice droite non dilatée.
- Cette masse, présente un contact intime avec le bord gauche de la prostate sans signe évidente d'extension pratiquement décelable.
- Par ailleurs, aspect normal du foie, de la vésicule, des voies biliaires, du pancréas et de la rate.
- Pas d'épanchement ni d'adénopathie abdomino-pelvienne.

CONCLUSION :

- Grosse masse tumorale de la paroi postéro-latérale gauche de la vessie présentant une extension au méat urétéral gauche, engendrant une urétéro-hydronephrose d'amont.
- Reins en fer à cheval.

Merci de votre confiance.

IMAGERIE MEDICALE BOURGOGNE
Dr. Mohamed Najib BENZAÏD
30, Avenue Oqba - Agdal - 10090 - Rabat
Cabinet N° 100000603
INPE N° 101030427

الهاتف: 05 37 77 72 71 - الفاكس: 06 61 15 81 57 - 05 37 77 72 44/45

30, Avenue Oqba (en face de la salle omnisport Ibn Yassine) - Agdal - Rabat - Tél.: 05 37 77 72 44/45 - Fax: 05 37 77 72 44/45 - GSM Cabinet: 06 61 15 81 57
Médecins: (M.N.B) 06 61 59 20 16 - (L.E.F) 06 61 49 49 36

