

RECOMMANDATIONS IMPORTANTES A LIRE POUR ACTIVER LES REMBOURSEMENTS ET EVITER LES REJETS

Conditions générales :

- Le cadre réservé à l'adhérent doit être dûment renseigné.
- Le cadre réservé au médecin doit être renseigné par le praticien lui-même notamment la nature de la maladie.
- La validité de la feuille de soins est limitée à 3 mois à compter de la première consultation.
- L'entente préalable est exigée pour toute hospitalisation médicale, chirurgicale, soins dentaires spéciaux, extractions multiples, parodontie orthodontie, prothèses dentaires, prothèses auditives ou orthopédiques ainsi que pour tous les actes effectués en série.
- En cas d'accident, une déclaration précisant les causes et circonstances de l'accident est à joindre à la feuille de soins.

Pharmacie :

- Les vignettes des médicaments doivent être obligatoirement jointes aux ordonnances.
- les achats des médicaments à l'étranger en cas d'absence des vignettes ou codes-barres une facture du pharmacien est exigée en plus de l'ordonnance du médecin prescripteur

Radiologie et Biologie :

- La facture ainsi qu'une copie des résultats des analyses ou du compte rendu (sous pli confidentiel) doivent être jointes à l'ordonnance médicale pour toute demande de remboursement.
- Un pli confidentiel du médecin prescripteur des analyses ou radios peut être demandé par le médecin conseil de la mutuelle.

Optique :

- L'ordonnance du médecin prescripteur et la facture de l'opticien sont à joindre à la feuille de soins.

Rééducation :

- L'entente préalable renseignée par le médecin prescripteur est exigée avant le début des séances de rééducations.
- Pour le remboursement, la facture et le calendrier des séances effectuées sont à joindre à la feuille de soins.

Dentaire :

- En cas de prothèses ou de traitement canalaires, l'accord préalable renseigné sur la feuille de soins est obligatoire avant le début de traitement.
- La facture doit être jointe à la feuille de soins pour toute demande de remboursement.
- La radio-après soins est obligatoire en cas de prothèses ou de traitement canalaires.

Maladie et Affection Longue Durée ALD et ALC :

- La déclaration de maladie chronique doit être renseignée par le médecin prescripteur et renouvelée une fois par an.

Adresses Mails utiles

- Réclamation : contact@mupras.com
- Prise en charge : pec@mupras.com
- Adhésion et changement de statut : adhesion@mupras.com

La MUPRAS garantit le respect de la loi n° 09-08 relative à la protection des personnes physiques à l'égard du traitement des données à caractère personnel.

MUPRAS : Centre Allal Ben Abdellah - 5ème Etage Angle Rue Mohamed Fakir et Rue Allal Ben Abdellah -



Déclaration de Maladie

W21-852077

203992

☒ Maladie ☐ Dentaire ☐ Optique ☐ Autre

Cadre réservé à l'adhérent (e)

Matricule : 1157 Société : Royal Air Maroc

☐ Actif ☒ Pensionné(e) ☐ Autre :

Nom & Prénom : HAMAYED ELMILI RAFAK

Date de naissance : 27/08/39

Adresse : 11 Rue de la Mer Baltique - An Drah

Casablanca

Tél. : 26.65.31.315 Total des frais engagés : 462,67 Euros

Cadre réservé au Médecin

Cachet du médecin :

Date de consultation :/...../.....

Nom et prénom du malade : Age:.....

Lien de parenté : ☐ Lui-même ☐ Conjoint ☐ Enfant

Nature de la maladie :

Affection longue durée ou chronique : ☐ ALD ☐ ALC Pathologie :

En cas d'accident préciser les causes et circonstances :

Dans le cas où la maladie aurait un caractère confidentiel, communiquer les renseignements sous pli confidentiel à l'attention du médecin conseil de la Mutuelle.

J'atteste sur l'honneur l'exactitude des renseignements portés sur la présente déclaration. Je n'ai pas pris connaissance de la clause relative à la protection des données personnelles.

Fait à : Casablanca Le : 29/04/24

Signature de l'adhérent(e) : [Signature]

PR4FR05/V2/20-10-2023

Autorisation CNDP N° : A-A-215 /2019

RELEVÉ DES FRAIS ET HONORAIRES

Dates des Actes	Natures des Actes	Nombre et Coefficient	Montant détaillé des Honoraires	Cachet et signature du Praticien attestant le Paiement de
	Ordonnance Pr. MESSAS pour faire 1 scanner dent. Honoraires dent. après 6 mois (date ord. à 12 Sept 2023) - C. joint			

EXECUTION DES ORDONNANCES

Cachet du Pharmacien ou du Fournisseur	Date	Montant de la Facture
Ordonnance pour produit de scanner en date du 22.10.2024 du Centre Imagerie Dentaire PARIS + Facture fournisseur produit de scanner	C. joint	4872 Euros

ANALYSES - RADIOGRAPHIES

Cachet et signature du Laboratoire et du Radiologue	Date	Désignation des Coefficients	Montant des Honoraires
Scanner effectué au Centre Imagerie Dentaire Toulon	28/02/24	facture C. joint	413,95 Euros

+ Compl. Rendu et photos.

AUXILIAIRES MEDICAUX

Cachet et signature du Praticien	Date des Soins	Nombre				Montant détaillé des Honoraires
		AM	PC	IM	IV	

VOILET ADHERENT

* Il est entendu que le règlement est conditionné par la fourniture de tous les justificatifs exigés par la Mutuelle.

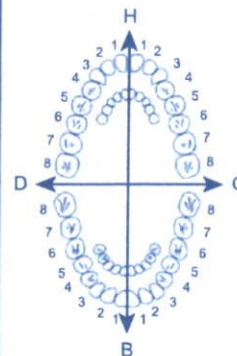

O.D.F. PROTHESES DENTAIRES

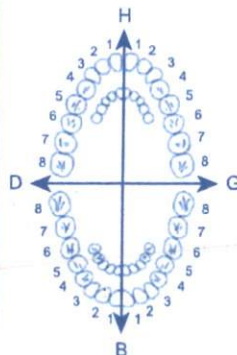

DETERMINATION DU COEFFICIENT MASTICATOIRE

H	25533412	21433552
D	00000000	00000000
G	00000000	00000000
B	35533411	11433553

[Création, remont, adjonction] Fonctionnel, Thérapeutique, nécessaire à la profession	Montant des Honoraires
--	------------------------

MONTANT DES SOIN

DEBUT D'EXECUTION

FIN D'EXECUTION

COEFFICIENT DES TRAVAUX

MONTANT DES SOIN

DATE DU DEVIS

DATE DE L'EXECUTION

VISA ET CACHET DU PRATICIEN ATTESTANT LE DEVIS

VISA ET CACHET DU PRATICIEN ATTESTANT L'EXECUTION

CENTRE D'IMAGERIE MEDICALE TOURVILLE

19, Avenue de Tourville 75007 PARIS

Tel. : 01 47 05 02 35 - Fax : 01 47 05 28 92

Docteur Didier BONNEL
Ancien Interne et Ancien Chef de
Clinique des Hôpitaux
de Paris

Docteur François CORNUD
Ancien Chef de Clinique
des Hôpitaux de Paris
Attaché à l'Hôpital Cochin

Docteur Céline COUVIDAT
Ancien Interne et Assistant
des Hôpitaux de Paris
Attachée à l'H.E.G.P

Docteur David EISS
Ancien Interne et Chef de Clinique
des Hôpitaux de Paris
Praticien à l'Hôpital Necker

Docteur Arnaud LEFEVRE
Ancien interne et Ancien Chef de
Clinique des Hôpitaux de Paris

NOTE D'HONORAIRES

Patient : Mr HAMAYED ELMILI RAFIK
Date Naissance : 07/08/1939

Assuré(e) : HAMAYED ELMILI Rafik
N° Sécu. Sociale : -

Adresse : 84 rue de Charonne
75011 PARIS

Dossier N° : 022402280020
Date Examen : 28/02/2024

Actes :
Scanner thoracique - Angioscanner aortique

Montant total réglé par le patient : 413,95 €

Examen non pris en charge par la sécurité sociale.

Radiologue : Docteur Didier BONNEL

DOCTEUR DIDIER BONNEL
06 ELECTORADIOLOGISTE
19, AVENUE DE TOURVILLE
75007 PARIS
75 1 71074 00013100
Tél. 01 47 05 02 35



Hôpital européen Georges-Pompidou

20, rue Leblanc
75908 PARIS Cedex 15

Tél : 01 56 09 20 00

Pôle Cardio-Vasculaire

Professeur Emmanuel MESSAS

Professeur des Universités

Cardiologue – FACC, FESC

Past Research fellow Harvard Medical School

e-mail : emmanuel.messas@aphp.fr

Secrétariat : 01.56.09.53.36

Fax : 01.56.09.30.65

e-mail : angela.rocha@aphp.fr

ASSISTANCE
PUBLIQUE  HÔPITAUX
DE PARIS

El MILI RAFIK Hamayed

ORDONNANCE

Prescriptions en rapport avec l'ALD

Affection Exonérante

FAIRE SCANNER AORTE THORACIQUE ET ABDOMINALE

Paris le, 12 Septembre 2023

Professeur Emmanuel MESSAS


SERVICE DE MÉDECINE VASCULAIRE
Hôpital européen Georges Pompidou
Professeur Emmanuel MESSAS
20 rue Leblanc 75908 Paris Cedex 15
Secrétariat : 01 56 09 37 55 Fax 01 56 09 55 11
emmanuel.messas@aphp.fr
RPPS 10003744793 - FINESS 750803447

Lot V164A
Optiject® 350 mg d'l/mL
125 mL

DLP = 583 m Gy.cm

PHARMACIE SEBBAG ALLOUCHE Fact. Num. : 215453
 97 AVE LEDRU ROLLIN Date Fact. : 22/02/2024
 75011 PARIS Date Ord. : 22/02/2024
 752013227 Medecin: BONNEL Didier
 Tel : 0147002420 Code Op: 2
 INSEE:739089908132307 Malade:HAMAYED EL MILI Rafik
 84 rue de charonne 75011 PARIS

QTE	DESIGNATION	CIP	Prix/U	BaseSS	HD	TxSS
1	OPTIJECT 350MG/M	3400930187883	45,61	-	1,02	0
	L VANTAGE KIT125		Ordo: 267789	Lot: 23PJ535A		
1	Honor. dispens.		0,51	-		0
	HDR					
1	Honor. dispens.		1,58	-		0
	HDA					

MONTANT TOTAL : 48,72 MONTANT AMO : 0,00
 MONTANT AMC : 0,00 MONTANT ASSURE : 48,72

Ces montants s'entendent avant application, le cas échéant,
 de la franchise prévue à l'article L. 322-2 du code de la
 sécurité sociale et indiquée sur le relevé de prestations.

CENTRE D'IMAGERIE MEDICALE TOURVILLE

19, Avenue de Tourville 75007 PARIS

Tel. : 01 47 05 02 35 - Fax : 01 47 05 28 92

Docteur Didier BONNEL
Ancien interne et Ancien Chef de
Clinique des Hôpitaux
de Paris

Docteur François CORNUD
Ancien Chef de Clinique
des Hôpitaux de Paris
Attaché à l'Hôpital Cochin

Docteur Céline COUVIDAT
Ancien Interne et Assistant
des Hôpitaux de Paris
Attachée à l'H.E.G.P

Docteur David EISS
Ancien Interne et Chef de Clinique
des Hôpitaux de Paris
Praticien à l'Hôpital Necker

Docteur Arnaud LEFEVRE
Ancien interne et Ancien Chef de
Clinique des Hôpitaux de Paris

Métro : Ecole Militaire

Monsieur HAMAYED ELMILI Rafik
84 rue de Charonne

75011 PARIS

Bus : 28, 82, 87, 92

N° établissement : 75 00000 10

Acte gratuit

Paris, le jeudi 22 février 2024

ORDONNANCE

Votre rendez-vous de scanner est fixé le Mercredi 28 Février 2024 11H20

IL N'EST PAS NECESSAIRE D'ETRE A JEUN

Merci de vous présenter ¼ heure avant l'examen afin d'établir votre dossier.

Il est nécessaire de prévoir un temps moyen de 2 heures sur place au sein du cabinet.

VEUILLEZ VOUS PROCURER EN PHARMACIE

- **OPTIJECT 350**
(Code CIP 34009 301 878 83) 1 seringue pré-remplie de 125 ml pour injection automatique
(à apporter le jour de l'examen)
- **XYZALL 5 mg** 1 cp les trois soirs précédents l'examen
(Uniquement en cas d'allergie à l'iode)

- Votre carte vitale + attestation.
- Vos anciennes radiographies, échographies, scanners (si vous en possédez).
- L'ordonnance du médecin qui prescrit le scanner.

Précaution :

Pour les patients âgés de plus de 65 ans, boire l'avant-veille et la veille de l'examen 1 L ½ d'eau.

Docteur BONNELDidier

CENTRE D'IMAGERIE MEDICALE TOURVILLE

19, Avenue de Tourville 75007 PARIS

Tel. : 01 47 05 02 35 - Fax : 01 47 05 28 92

Docteur Didier BONNEL
Ancien interne et Ancien Chef de
Clinique des Hôpitaux
de Paris

Docteur François CORNUD
Ancien Chef de Clinique
des Hôpitaux de Paris

Docteur Céline COUVIDAT
Ancien Interne et Assistant
des Hôpitaux de Paris
Attachée à l'H.E.G.P

Docteur David EISS
Ancien Interne et Chef de Clinique
des Hôpitaux de Paris
Praticien à l'Hôpital Necker

Docteur Arnaud LEFEVRE
Ancien interne et Ancien Chef de
Clinique des Hôpitaux de Paris

INFORMATIONS PATIENT

Nom de naissance	HAMAYED ELMILI		
Prénom(s) de naissance	RAFIK		
Date de naissance	07/08/1939	Sexe	M
Lieu de naissance (code INSEE)			
N° matricule INS			
NIR		NIA	

Docteur Emmanuel MESSASS
20 Rue Leblanc
75015 PARIS
Paris, le 28/02/2024

ANGIOSCANNER DE L'AORTE SCANNER THORACIQUE ET SCANNER ABDOMINO-PELVIE

CLINIQUE

Patiente de 84 ans.

Contrôle après valvuloplastie aortique par bioprothèse et remplacement de l'aorte ascendante.

TECHNIQUE

Scanner General Electric Révolution Evo. Acquisition hélicoïdale, reconstructions axiales des coupes diaphragmatiques à la symphyse pubienne avec injection de 120cc d'Optiject 350. (N°lot : V164A). DLP : 583 mGycm.

RÉSULTATS

Angioscanner de l'aorte :

Aspect normal de la prothèse aortique et de la prothèse de l'aorte ascendante.

L'aorte thoracique sus jacente à l'anastomose mesure 48 mm dans son grand diamètre.

Par ailleurs les troncs supra-aortiques ont un aspect normal de même que les ostia des artères digestives et des artères rénales.

A l'étage thoracique :

Sur les clichés pratiqués, on ne note pas d'anomalie de la paroi thoracique ni d'anomalie pleurale. On ne retrouve pas d'anomalie du parenchyme pulmonaire en dehors d'un syndrome bronchique des deux bases, ni d'image d'adénomégalie médiastinale.

A l'étage abdomino-pelvien :

Le foie est homogène. Les voies biliaires intra-hépatiques ne sont pas dilatées. L'étude du pédicule hépatique retrouve un tronc porte perméable, la voie biliaire pédiculaire est fine. La région coeliaque, le pédicule mésentérique, le pancréas, la rate sont sans anomalie décelable. L'étude du rétropéritoine montre des reins morphologiquement normaux, sans autre anomalie corticale qu'un kyste rénal gauche de 16 cm de diamètre, ni dilatation des cavités. Les surrénales ont un aspect normal.

On ne note pas d'image d'adénomégalie rétropéritonéale.

L'étude du reste de l'abdomen et l'étage pelvien est sans anomalie décelable.

CONCLUSION

Aspect normal de la prothèse aortique et de la prothèse de l'aorte ascendante.

Docteur Didier BONNEL

