

# RECOMMANDATIONS IMPORTANTES A LIRE POUR ACTIVER LES REMBOURSEMENTS ET EVITER LES REJETS

## Conditions générales :

- Le cadre réservé à l'adhérent doit être dûment renseigné.
- Le cadre réservé au médecin doit être renseigné par le praticien lui-même notamment la nature de la maladie.
- La validité de la feuille de soins est limitée à 3 mois à compter de la première consultation.
- L'entente préalable est exigée pour toute hospitalisation médicale, chirurgicale, soins dentaires spéciaux, extractions multiples, parodontie orthodontie, prothèses dentaires, prothèses auditives ou orthopédiques ainsi que pour tous les actes effectués en série.
- En cas d'accident, une déclaration précisant les causes et circonstances de l'accident est à joindre à la feuille de soins.

## Pharmacie :

- Les vignettes des médicaments doivent être obligatoirement jointes aux ordonnances.
- Pour les médicaments sans vignettes une facture de la pharmacie doit être jointe.

## Radiologie et Biologie :

- La facture ainsi qu'une copie des résultats des analyses ou du compte rendu [sous pli confidentiel] doivent être jointes à l'ordonnance médicale pour toute demande de remboursement.
- Un pli confidentiel du médecin prescripteur des analyses ou radios peut être demandé par le médecin conseil de la mutuelle.

## Optique :

- L'ordonnance du médecin prescripteur et la facture de l'opticien sont à joindre à la feuille de soins.

## Rééducation :

- L'entente préalable renseignée par le médecin prescripteur est exigée avant le début des séances de rééducations.
- Pour le remboursement, la facture et le calendrier des séances effectuées sont à joindre à la feuille de soins.

## Dentaire :

- En cas de prothèses ou de traitement canalaires, l'accord préalable renseigné sur la feuille de soins est obligatoire avant le début de traitement.
- La facture doit être jointe à la feuille de soins pour toute demande de remboursement.
- La radio-après soins est obligatoire en cas de prothèses ou de traitement canalaires.

## Maladie et Affection Longue Durée ALD et ALC :

- La déclaration de maladie chronique doit être renseignée par le médecin prescripteur et renouvelée tous les 6 mois.

## Adresses Mails utiles

- |  |                       |
|--|-----------------------|
| <input type="radio"/> Réclamation                      | : contact@mupras.com  |
| <input type="radio"/> Prise en charge                  | : pec@mupras.com      |
| <input type="radio"/> Adhésion et changement de statut | : adhesion@mupras.com |

La MUPRAS garantit le respect de la loi n° 09-08 relative à la protection des personnes physiques à l'égard du traitement des données à caractère personnel.

M23-0015102

198557

Maladie

Dentaire

Optique

Autres

### Cadre réservé à l'adhérent(e)

Matricule : 8310 Société :

Actif

Pensionné(e)

Autre :

Nom & Prénom :

EL OUARGAN, Hicham

Date de naissance :

12/09/1964

Adresse :

Impasse CRASSOUANE Imme B19 Apt 18  
Boujir C18 blanca

Tél. : 06611111485

Total des frais engagés : 100.000.000.000 Dhs

### Cadre réservé au Médecin

Cachet du médecin :



Date de consultation : 30/01/2024

Nom et prénom du malade : EL BOVN, IRASSAM

Age : 50

Lien de parenté :

Lui-même

Conjoint

Enfant

Nature de la maladie :

ARTHROSE

Affection longue durée ou chronique :  ALD  ALC

Pathologie :

En cas d'accident préciser les causes et circonstances :

Dans le cas où la maladie aurait un caractère confidentiel, communiquer les renseignements sous pli confidentiel à l'attention du médecin conseil de la Mutuelle.

J'atteste sur l'honneur l'exactitude des renseignements portés sur la présente déclaration. Je déclare avoir pris connaissance de la clause relative à la protection des données personnelles.

Fait à : casablanca

Le : 22/02/2024

Signature de l'adhérent(e) : MOUSSA



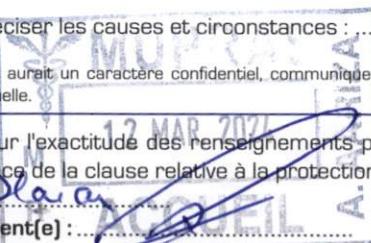

## RELEVE DES FRAIS ET HONORAIRES

Dates des Actes	Natures des Actes	Nombre et Coefficient	Montant détaillé des Honoraires	Cachet et signature du Médecin attestant le Paiement des Actes

## EXECUTION DES ORDONNANCES

Cachet du Pharmacien ou du Fournisseur	Date	Montant de la Facture
PHARMACIE VAL D'OR Plage Val D'Or Av Moulay Abdellah N° 22 Harhoura TÉL : 05 37 74 99 88	02/09/2024	624,70 DH

## ANALYSES - RADIographies

Cachet et signature du Laboratoire et du Radiologue	Date	Désignation des Coefficients	Montant des Honoraires
		295	
	20/01/24	245	100,00 DH
		245	

## AUXILIAIRES MEDICAUX

Cachet et signature du Praticien	Date des Soins	Nombre				Montant détaillé des Honoraires
		A M	P C	I M	I V	

## RELEVE DES FRAIS ET HONORAIRES

Le praticien est prié de préciser la dent traitée, l'acte pratiqué en indiquant la nature des soins.

### Important :

Veuillez joindre les radiographies en cas de prothèses ou de traitement canalaire, ainsi que le bilan de l'ODF.

SOINS DENTAIRES	Dents Traitées	Nature des Soins	Coefficent	Coefficent des travaux
				
				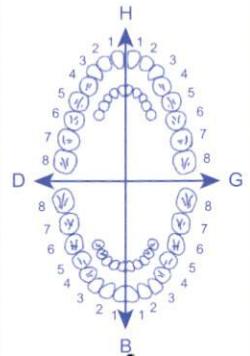 MONTANTS DES SOINS
				DEBUT D'EXECUTION
				FIN D'EXECUTION
				Coefficient des travaux
				MONTANTS DES SOINS
				DATE DU DEVIS
				DATE DE L'EXECUTION

## O.D.F PROTHESES DENTAIRES



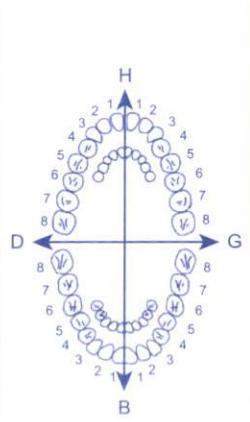

## DETERMINATION DU COEFFICIENT MASTICATOIRE

H	25533412	21433552
D	00000000	00000000
B	35533411	11433553
G		

### (Création, remont, adjonction)

Fonctionnel, Thérapeutique, nécessaire à la profession

VISA ET CACHET DU PRATICIEN ATTESTANT LE DEVIS

VISA ET CACHET DU PRATICIEN ATTESTANT L'EXECUTION

# ORDONNANCE

PHARMACIE VAL D'OR  
Plage Val D'Or Av Moulay Abdellah  
N° 22 - Harhoura  
Tél : 05 37 74 99 88

....., Le : 01.02.1994  
Nom : IB.HISSAM  
Dr. OUISSAM BELHADJI  
Spécialiste en Chirurgie Orthopédique  
et Traumatologie  
CHR, Moulay Youssef - Rabat  
Age : 30  
Tél : 06 61 35 22 12  
INPE : 041297778

11 Akrox A Mou msj progres  
1x 134,50 DA

21 Sout. leg 3kpl 06 j<sup>e</sup>  
1x 34,70 DA

31 Boil leg 4kpl 1 msl  
1x 226,00 DA

DR. OUISSAM BELHADJI  
Spécialiste en Chirurgie Orthopédique  
et Traumatologie  
CHR, Moulay Youssef - Rabat  
Tél : 06 61 35 22 12  
INPE : 041297778

31 Prosthetic 3mou 4kpl pt  
1x 188,00 DA

Date de la prochaine visite:

Cachet:

LOT : 230340  
EXP : 04/2027  
PPV : 41,50 DH

LOT N°:

PPV (DH):

~~Lot No~~

PHARMACIE VAL D'OR  
Plage Val D'Or Av Moulay Abdellah  
N° 22 - Harhoura  
Tél : 05 37 74 99 88

QANZER 1 x 41,50 DH

1x41,50 41,50

Total: 624,70 DH

PHARMACIE VAL D'OR

Plage Val D'Or Av Moulay Abdellah

N° 22 - Harhoura

Tél : 05 37 74 99 88



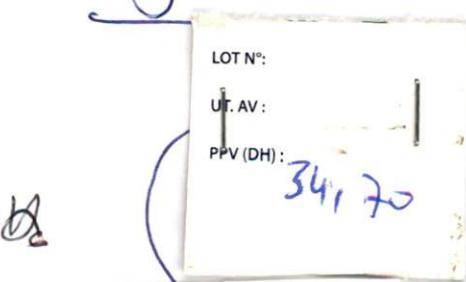

# ESAC®

ésoméprazole

40

mg

1 k mdr

28 gélules

*Microgranules  
gastrorésistants*

Voie orale

226,00

LOT 23002

PER 05/25

DPM 226DH00



# PIASCLEDINE® 300

300 mg D'INSAPONIFIABLES D'AVOCAT ET DE SOJA

PPU 188.00 DH

پاسکلیدین 300<sup>®</sup>

300 ملغم من الأفوكا و الصويا غير القابلتين للتحчин



1 gélule / jour  
1 كبسولة في اليوم

EXPANSCIENCE®  
LABORATOIRES

30  
GÉLULES  
كبسولة

# عيادة الفحص بالأشعة بورگون

## IMAGERIE MEDICALE BOURGOGNE



RADILOGIE NUMERIQUE - SCANNER - IRM - ECHOGRAPHIE - P. DENTAIRE NUMERIQUE - DOPPLER COULEUR - MAMMOGRAPHIE NUMERIQUE - OSTEODENSITOMETRIE  
راديوغرافي رقمية - سكانر - التصوير المغناطيسي - إيكوغرافيا - راديو الأسنان رقمي - دوبلاير باليور - راديو الثدي رقمي - قياس كثافة العظام

Dr. M. Najib BENZAID

Dr. Lotfi EL FASSI

Dr. Rachid MOHATTANE

Radiologues

Rabat, le:

الدكتور محمد نجيب بنزايد  
الدكتور لطفي الفاسي  
الدكتور رشيد محتان  
اختصاصي الراديوغرافي

**30/01/2024**

**FACTURE N°10162**

**MME EL BOUNI IBTISSAM**

**GONOMETRIE**

COTATION : Z85  
PRIX : 700DH

**2 GENOU F/P**

COTATION : Z49 Z49  
PRIX : 300DH

**ARRETEE LE PRESENTE FACTURE A LA SOMME DE :**

**MILE DIRHAMS**

IMAGERIE MEDICALE BOURGOGNE  
Dr. M. Najib BENZAID  
30, Av. Oqba - Agdal - 10090 - Rabat  
I.N.P. Cabinet N° 100000603  
I.N.P. Cabinet N° 101030427

Compte bancaire (RIB)

: 230 810 4849253 2250 051 0074

Agence bancaire

CIH RABAT IBN SINA

الهاتف: 06 61 15 81 57 - 05 37 77 72 44/45

شارع عقبة (أمام القاعة المغطاة ابن سينا) - الدارال - الرباط

30, Avenue Oqba - Agdal - 10090 - Rabat - Tel.: 05 37 77 72 44/45 - Fax: 05 37 77 72 71

GSM Cabinet: 06 61 15 81 57 - Médecin: M. N. B. 06 61 59 20 16 - (L.E.F.) 06 61 49 49 36

N° d'Identification fiscale : 40422288

N° C.N.S.S.

: 8383846



Dossier N° :

Rabat le : 30/01/2024

Bon de Radiologie

Nom et Prénom : IB Hissam EL BOONI ; Age : 50

Renseignements Cliniques : IMAGERIE MEDICALE BOURGOGNE

Dr. Mohamed Najib BENZAID

30, Av. Oqba Ibn El Aouia - 10090 - Rabat

I.N.P. Chiffre N° 10000003

I.N.P. Médecin N° 101030427

La Genou Dr fs

. Pofo debat

- S'inscrivez

en appui Pomo podac

Pomogymnum

Signature :

Dr. OUISSAM BELHADI  
Spécialiste en Chirurgie Orthopédique  
et Traumatologie  
CHR, Moulay Youssef - Rabat  
Tél : 06 61 35 22 12  
INPE : 041297276

# عيادة الفحص بالأشعة بورگون

IMAGERIE MEDICALE BOURGOGNE

RADIOLOGIE NUMERIQUE - SCANNER - IRM - ECHOGRAPHIE - P. DENTAIRE NUMERIQUE - DOPPLER COULEUR - MAMMOGRAPHIE NUMERIQUE - OSTEODENSITOMETRIE  
راديوولوجي رقمي - سكانر - إيكوغرافيا - راديو الأسنان رقمي - دوبليير بالألوان - ماموجرافيا رقمية - قياس كثافة العظام

IMAGERIE MEDICALE BOURGOGNE



الدكتور لطفي الفاسي  
**Docteur Lotfi EL FASSI**  
اختصاصي الراديولوجي Radiologue

INPE N° 101049393

الدكتور محمد نجيب بنزايد  
**Docteur M. Najib BENZAÏD**  
اختصاصي الراديولوجي Radiologue



INPE N° 101030427

Rabat, le: ..... **Le 30/01/2024**

**Mme IBTISSAM EL BOUNI**

Médecin traitant : Dr. O. BELHADI  
Née le 15/05/1973 (50 ans)

## GONIOMETRIE :

### RESULTAT :

- Minéralisation normale des structures osseuses.
- Déviation axiale globale :
  - A droite : 4.2 ° (valgus)
  - A gauche : 1.6 °(valgus)
- Discrète bascule pelvienne vers le côté droit mesurée à 2.2 mm.
- Longueurs segmentaires mesurées à :
  - ◆ Fémurs :
    - A droite : 46.8 cm.
    - A gauche : 46.8 cm
  - ◆ Tibias :
    - A droite : 38.8 cm.
    - A gauche : 39.3 cm.

Merci de votre confiance.

BZ

IMAGERIE MEDICALE BOURGOGNE  
Dr. Mohamed N. BENZAÏD  
30, Av. Oqba - Agdal - 10090 - Rabat  
T.N.P. Cabinet N° 100000603  
T.N.P. Médecin N° 101030427

# عيادة الفحص بالأشعة بورگون

## IMAGERIE MEDICALE BOURGOGNE

RADIOLOGIE NUMERIQUE - SCANNER - IRM - ECHOGRAPHIE - P. DENTAIRE NUMERIQUE - DOPPLER COULEUR - MAMMOGRAPHIE NUMERIQUE - OSTEODENSITOMETRIE  
راديوغرافي رقمي - سكانر - الموجات فوق الصوتية - المفاجئ الرقمي - ماموجرافيا رقمي - أشعة العظام

IMAGERIE MEDICALE BOURGOGNE

radiologique رقمي - التصوير المقطعي - إيكوغرافيا رقمي - راديو الأسنان رقمي - دوبليير بالألوان - راديو الثدي رقمي - قياس كثافة العظام



الدكتور لطفي الفاسي

Docteur Lotfi EL FASSI

اختصاصي الراديولوجي Radiologue

INPE N° 101049393



الدكتور محمد نجيب بنزايد

Docteur M. Najib BENZAÏD

اختصاصي الراديولوجي Radiologue

INPE N° 101030427

Mme IBTISSAM EL BOUNI

Médecin traitant : Dr. O. BELHADI  
Née le 15/05/1973 (50 ans)

Rabat, le: ..... Le 30/01/2024

### GONIOMETRIE :

#### RESULTAT :

- Minéralisation normale des structures osseuses.
- Déviation axiale globale :
  - A droite : 4.2 ° (valgus)
  - A gauche : 1.6 °(valgus)
- Discrète bascule pelvienne vers le côté droit mesurée à 2.2 mm.
- Longueurs segmentaires mesurées à :
  - ◆ Fémurs :
    - A droite : 46.8 cm.
    - A gauche : 46.8 cm
  - ◆ Tibias :
    - A droite : 38.8 cm.
    - A gauche : 39.3 cm.

Merci de votre confiance.

BZ

IMAGERIE MEDICALE BOURGOGNE  
Dr. Mohamed Najib BENZAÏD  
30, Avenue Oqba - Agdal - 10000 Rabat  
I.N.P. Cabinet N° 100000603  
Dr. M.N. BENZAÏD  
I.N.P. Médecin N° 101030427

# عيادة الفحص بالأشعة بورگون

## IMAGERIE MEDICALE BOURGOGNE

RADIOLOGIE NUMERIQUE - SCANNER - IRM - ECHOGRAPHIE - P. DENTAIRE NUMERIQUE - DOPPLER COULEUR - MAMMOGRAPHIE NUMERIQUE - OSTEODENSITOMETRIE  
راديوولوجي رقمي - سكانير - التسخين المقطعي - دوبليير باليوان - راديو الثدي رقمي - قياس كثافة العظام

IMAGERIE MEDICALE BOURGOGNE



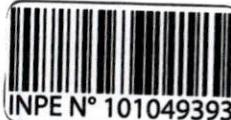

الدكتور لطفي الفاسي  
**Docteur Lotfi EL FASSI**  
إختصاصي الراديولوجي Radiologue

INPE N° 101049393

الدكتور محمد نجيب بنزايد  
**Docteur M. Najib BENZAÏD**  
إختصاصي الراديولوجي Radiologue



INPE N° 101030427

Mme IBTISSAM EL BOUNI

Rabat, le: ..... **Le 30/01/2024**

Médecin traitant : Dr. O. BELHADI  
Née le 15/05/1973 (50 ans)

### RADIOGRAPHIE DES DEUX GENOUX :

(Face en charge et en schuss)

#### INDICATION :

Bilan

#### RESULTAT :

- Minéralisation normale des structures osseuses.
- Discret pincement des interlignes et des surfaces articulaires fémoro-tibiales internes plus marqué à gauche.
- Pas d'épanchement intra-articulaire.
- Pas de calcification pathologique péri ou intra-articulaire.
- Pas de dysplasie trochléenne. .

IMAGERIE MEDICALE BOURGOGNE  
Dr. **M. Najib BENZAÏD**  
30, Av. Oqba - Agdal - 10090 - Rabat  
INP Cabinet N° 100000603  
INP Médecin N° 101030427

Merci de votre confiance.

BZ