

## RECOMMANDATIONS IMPORTANTES A LIRE POUR ACTIVER LES REMBOURSEMENTS ET EVITER LES REJETS

### Conditions générales :

- Le cadre réservé à l'adhérent doit être dûment renseigné.
- Le cadre réservé au médecin doit être renseigné par le praticien lui-même notamment la nature de la maladie.
- La validité de la feuille de soins est limitée à 3 mois à compter de la première consultation.
- L'entente préalable est exigée pour toute hospitalisation médicale, chirurgicale, soins dentaires spéciaux, extractions multiples, parodontie orthodontie, prothèses dentaires, prothèses auditives ou orthopédiques ainsi que pour tous les actes effectués en série.
- En cas d'accident, une déclaration précisant les causes et circonstances de l'accident est à joindre à la feuille de soins.

### Pharmacie :

- Les vignettes des médicaments doivent être obligatoirement jointes aux ordonnances.
- Pour les médicaments sans vignettes une facture de la pharmacie doit être jointe.

### Radiologie et Biologie :

- La facture ainsi qu'une copie des résultats des analyses ou du compte rendu (sous pli confidentiel) doivent être jointes à l'ordonnance médicale pour toute demande de remboursement.
- Un pli confidentiel du médecin prescripteur des analyses ou radios peut être demandé par le médecin conseil de la mutuelle.

### Optique :

- L'ordonnance du médecin prescripteur et la facture de l'opticien sont à joindre à la feuille de soins.

### Rééducation :

- L'entente préalable renseignée par le médecin prescripteur est exigée avant le début des séances de rééducations.
- Pour le remboursement, la facture et le calendrier des séances effectuées sont à joindre à la feuille de soins.

### Dentaire :

- En cas de prothèses ou de traitement canalaire, l'accord préalable renseigné sur la feuille de soins est obligatoire avant le début de traitement.
- La facture doit être jointe à la feuille de soins pour toute demande de remboursement.
- La radio-après soins est obligatoire en cas de prothèses ou de traitement canalaire.

### Maladie et Affection Longue Durée ALD et ALC :

- La déclaration de maladie chronique doit être renseignée par le médecin prescripteur et renouvelée tous les 6 mois.

### Adresses Mails utiles

- Réclamation : contact@mupras.com
- Prise en charge : pec@mupras.com
- Adhésion et changement de statut : adhesion@mupras.com

La MUPRAS garantit le respect de la loi n° 09-08 relative à la protection des personnes physiques à l'égard du traitement des données à caractère personnel.

## Déclaration de Maladie

N° W19-504311



### Maladie

### Dentaire

### Optique

### Autres

Matricule : 13020

Société : RAN

### Actif

### Pensionné(e)

### Autre :

Nom & Prénom : EL Mediani Bachir

Date de naissance : 09.03.1951

Adresse : 7, Rue Ahmed Cherif Ben Brahim, Bâtiment 8  
Velodrome 10000 Casablanca

Tél. : 0639885526

Total des frais engagés : 1692,5 Dhs

### Cadre réservé au Médecin

Cachet du médecin :



Date de consultation : 31/12/2015

Nom et prénom du malade : EL MEDIANI Bachir Age :

Lien de parenté :

Lui-même

Conjoint

Enfant

Nature de la maladie :

Membrane de la jambe gauche

En cas d'accident précisez les causes et circonstances

Dans le cas où la maladie aurait un caractère confidentiel, communiquer les renseignements sous pli confidentiel à l'attention du médecin conseil de la Mutuelle.

J'atteste sur l'honneur l'exactitude des renseignements portés sur la présente déclaration. Je déclare avoir pris connaissance de la clause relative à la protection des données personnelles.

Fait à :

Signature de l'adhérente(e) :



RELEVE DES FRAIS ET HONORAIRES				
Dates des Actes	Natures des Actes	Nombre et Coefficient	Montant détaillé des Honoraires	Cachet et signature du Médecin attestant le Paiement des Actes
31/12/19	CS		300	INP : 08001600
01/01/2020	GT		GT	
	Boutijé	200		
				<i>Mounis BIROUK</i> CHIRURGIEN DENTISTE

EXECUTION DES ORDONNANCES		
Signature du Pharmacien ou du Fournisseur	Date	Montant de la Facture
Pharmacie Benjamine Béthune 194, Bd de l'Alma	31/12/19	197,90

ANALYSES - RADIographies			
Cachet et signature du Laboratoire et du Radiologue	Date	Désignation des Coefficients	Montant des Honoraires
	 31/12/18	Z <sub>30</sub>	400
	02/01/2020	Z <sub>60</sub>	600,0000

RELEVE DES FRAIS ET HONORAIRE																
Le praticien est prié de préciser la dent traitée, l'acte pratiqué en indiquant la nature des soins.																
<b>Important :</b> Veuillez joindre les radiographies en cas de prothèses ou de traitement canalaires, ainsi que le bilan de l'ODF.																
<b>SOINS DENTAIRES</b> 		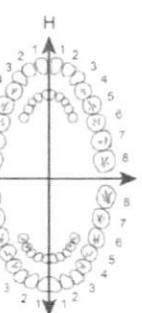 <b>Dents Traitées</b> <input type="checkbox"/> <input type="checkbox"/>	<b>Nature des Soins</b> <input type="checkbox"/> <input type="checkbox"/>	<b>Coefficient</b> <input type="checkbox"/> <input type="checkbox"/>												
				<b>INP :</b> <input type="checkbox"/>												
				<b>COEFFICIENT DES TRAVAUX</b> <input type="checkbox"/>												
				<b>MONTANTS DES SOINS</b> <input type="checkbox"/>												
				<b>DEBUT D'EXECUTION</b> <input type="checkbox"/>												
				<b>FIN D'EXECUTION</b> <input type="checkbox"/>												
<b>O.D.F PROTHESES DENTAIRES</b> 		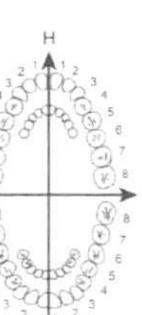 <b>DETERMINATION DU COEFFICIENT MASTICATOIRE</b> <table border="1" style="margin-left: auto; margin-right: auto;"> <tr> <td style="text-align: center;">H</td> <td style="text-align: center;">25533412</td> <td style="text-align: center;">21433552</td> </tr> <tr> <td style="text-align: center;">D</td> <td style="text-align: center;">00000000</td> <td style="text-align: center;">00000000</td> </tr> <tr> <td style="text-align: center;">B</td> <td style="text-align: center;">35533411</td> <td style="text-align: center;">11433553</td> </tr> <tr> <td style="text-align: center;">G</td> <td></td> <td></td> </tr> </table> <p style="text-align: center;">[Création, remont, adjonction] Fonctionnel, Thérapeutique, nécessaire à la profession</p>			H	25533412	21433552	D	00000000	00000000	B	35533411	11433553	G		
H	25533412	21433552														
D	00000000	00000000														
B	35533411	11433553														
G																
				<b>COEFFICIENT DES TRAVAUX</b> <input type="checkbox"/>												
				<b>MONTANTS DES SOINS</b> <input type="checkbox"/>												
				<b>DATE DU DEVIS</b> <input type="checkbox"/>												
				<b>DATE DE L'EXECUTION</b> <input type="checkbox"/>												



# مصحة الزرقطوني لجراحة العظام والمفاصل CLINIQUE ZERKTOUNI D'ORTHOPÉDIE - TRAUMATOLOGIE

## **Chirurgiens Orthopédistes :**

- Dr. Abderrazak HEFTI

- Dr. Mohamed LEMSEFFER

Casablanca, le : 31/12/19

## EL MEDJANI BADR

ug. 5° 

foto S.V.  
I app  $\alpha^2 j$

52,80 (9)

Ketam 8g  
1 amp + 2

ux, fs  
2 2

Dase \_\_\_\_\_  
2 salt + 3

✓ 197,90

Pharmacie Val-de-Grâce  
Benhayoune Benjelloun  
194, Bd d'Anjou  
Docteur en pharmacie  
194, Bd d'Anjou  
Quartier Palmiers > 20100 CASABLANCA  
99 21 21 - E-mail : cliniquezakaria

2 + 3

S.V.

Dr. Mounsif BIROUK  
CHIRURGIEN ORTHOPÉDISTE

ICP - 001611054000075

دازين 0010.000 وحدة

سيرابيتاز

مخبرات سنتهميلك  
الصخور السوداء - الدار البيضاء  
20 - زغقة زير بن العوام  
22 - EXP:



PPV:

EXP:

Lot N°:

47,80

40 Comprimés entérobâts gastro-résistants

Serrapeptase

DASEN® 10 000 UI



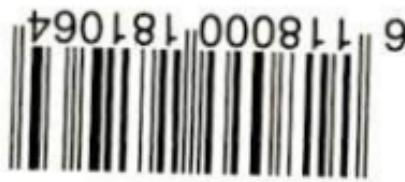

6

118000 181064

دازين 0010.000 وحدة

سيرابيتاز

مخبرات سنتهميلك  
الصخور السوداء - الدار البيضاء  
20 - زغفة زير بن العوام  
22 - زغفة زير بن العوام



40 فرضا ملبيسا

معدي - مقاوم

عن طريق الفم



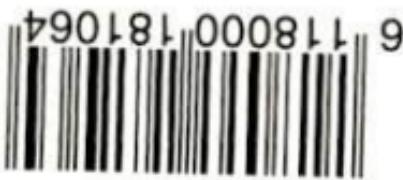

40 Comprimés entrobâts gastro-résistants

Serrapeptase

DASEN® 10 000 UI



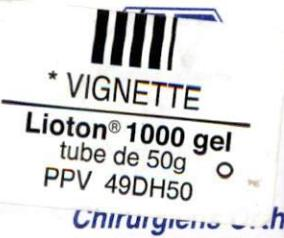

LOT: 950  
PER: MAR 2022  
PPV: 52 DH 80

Indications, contre-indications, précautions doivent être conservés à une température d'administration : Voie locale. Faire ou inflammatoire. Mises en garde spéciales. Utilisation : Il faut respecter les instructions de l'emballage. Utilisation : Il faut respecter les instructions de l'emballage. Utilisation : Il faut respecter les instructions de l'emballage.

مصحة الزرقطوني لجراحة العظام

HÔPITAL UNIVERSITAIRE D'ORTHOPÉDIE - TRAUMATOLOGIE

- Dr. Abderrazak HEFTI

- Dr. Mohamed LEMSEFFER

Casablanca, le : 31/12/19

EL MEDJANI BADR

ug. 5° (1)

Lioton ~~new sp~~  
1 app x 2 j

S.V

52,8° (2)

Ketam gel  
1 app x 2 j

S.V

ur. 80 x 2 (3)

Dase  
2 gr x 3 j (4)

S.V

197,9°

مصحة الزرقطوني  
Pharmacie Benjelloun  
Benjelloun en pharmacie  
194, Bd d'Anfa  
Casablanca  
Dr. Mounif BIROUK  
CHIRURGIEN ORTHOPÉDISTE



مصحة الزرقطوني لجراحة العظام والمفاصل  
CLINIQUE ZERKTOUNI D'ORTHOPÉDIE - TRAUMATOLOGIE

*Chirurgiens Orthopédistes :*

- Dr. Abderrazak HEFTI

- Dr. Mohamed LEMSEFFER

Casablanca, le : 31/12/19

Dr. Mounif BIROUK  
CHIRURGIEN ORTHOPÉDISTE

- Suspe  $\downarrow$  de choc  $\downarrow$   
membre gastocnem muscle  
 $\downarrow$  et mallet  $\downarrow$
- Suspe  $\downarrow$  de hema tome  $\downarrow$   
la jambe inter + la jambe  
gauche

Dr. Mounif BIROUK  
CHIRURGIEN ORTHOPÉDISTE



Chirurgiens Orthopédistes :

- Dr. Abderrazak HEFTI

- Dr. Mohamed LEMSEFFER

*Casablanca* 31/12/2019

## Compte rendu radiographique

### Mr EL MEDIANI BADR

Incidence:

- Jambe gauche de face+profil

Résultat :

Ras de la ossature  
vers l'ab

Dr. Mounif BIROUK  
CHIRURGIEN ORTHOPÉDISTE.



مصحة الزرقطوني لجراحة العظام والمفاصل  
CLINIQUE ZERKTOUNI D'ORTHOPÉDIE - TRAUMATOLOGIE

*Chirurgiens Orthopédistes :*

- Dr. Abderrazak HEFTI

- Dr. Mohamed LEMSEFFER

*Casablanca, le :*

31/12/2019

**Facture N° 9396/19**

**Mr ELMEDIANI BADR**

Consultation	300 DH
Radiographies	400 DH
<b>TOTAL</b>	<b>700 DH</b>

Arrêtée la présente facture à la somme de  
**// Sept Cents Dirhams//**

*Dr. Mounsi BIROUK*  
CHIRURGIEN ORTHOPÉDISTE



مصحة الزركوني لجراحة العظام والمفاصل  
CLINIQUE ZERKTOUNI D'ORTHOPÉDIE - TRAUMATOLOGIE

*Chirurgiens Orthopédistes :*

- Dr. Abderrazak HEFTI

- Dr. Mohamed LEMSEFFER

*Casablanca, le :*

02/01/2020

**Facture N°0015/20**

**Mr EL MEDIANI BADR**

Consultation	Gratuite
Bandage	200 DH
<b>TOTAL</b>	<b>200 DH</b>

Arrêtée la présente facture à la somme de  
**// Deux Cents Dirhams//**





Nom & prénom : **EL MEDIANI BADR**

**FACTURE N° : 20/000018**

Date : **02/01/2020**

<u>Examen</u>	<u>Montant</u>
ECHOGRAPHIE DES PARTIES MOLLES	600,00
<b>Total Montant</b>	
	<b>600,00</b>

RADIOLOGIE Abou Madi  
27, Rue Ilya Abou Madi - Casablanca  
Appt N°3 - Quartier Gautier - Casablanca  
Tél: 0522.20.34.57 / 0522.17.46.09  
Fax: 0522.20.34.58

Arrêtée la présente Facture à la somme de:

SIX CENT DIRHAMS

REGLEMENT : ESPECES Le 02/01/2020

Relevé d'identité bancaire  
Banque Centrale Populaire  
Agence Massira  
88, bd massira el khadra Casablanca  
Compte n°:190 780 21211 9307191 000 7 73



Casablanca le 02/01/2020

**Dr. Mustapha AKIKI**

Spécialiste en Radiologie  
Lauréat de la Faculté de  
Médecine de Nancy  
Ex Enseignant à la Faculté de  
Médecine

**Dr. M. AZ El-Arab BERRADA**

Spécialiste en Radiologie  
Ex Enseignant à la Faculté de  
Médecine

**Dr. Hakima BENKIRANE**

**Ep. Benjelloun**  
Spécialiste en Radiologie  
Lauréate de la Faculté de  
Médecine de Nancy  
Ex attachée au CHU Ibnou Rochd  
Diplômée de Paris  
en Imagerie de la femme

**Dr. Imad HANAFI**

Spécialiste en Radiologie  
Lauréat de la Faculté  
de Médecine de Bruxelles  
Ex. Praticien hospitalier  
des hôpitaux de Paris  
Radiologie Conventionnelle  
et Interventionnelle

**PATIENT**

: EL MEDIANI BADR

**MEDECIN TRAITANT**

: DR. BIROUK MOUNSIF

**EXAMEN(S) REALISE(S)**

: ECHOGRAPHIE DES PARTIES

**MOLLES**

A.

**Examen réalisé avec une sonde de haute fréquence et à titre comparatif avec le côté controlatéral.**

On note un aspect hyperéchogène des masses musculaires de la loge interne de la jambe droite, par rapport au côté gauche avec respect de l'aspect fibrillaire des structures musculaires sans solution de continuité et sans épanchement hématique visible. Cet aspect évoque une contusion musculaire sans rupture et sans hématome décelable.  
Les coupes réalisées au niveau de la face interne de la jambe gauche, montrent que la tuméfaction palpée cliniquement correspond à un épaississement du tissu graisseux sous cutané sans limite nette sans caractère suspect, cet aspect évoque un petit lipome ; à surveiller.

Confraternellement  
DR BERRADA AZ EL ARAB  
INPE : 091032870

- IRM Haut champ
- Scanner Spiralé Multi-barettes
- Radiologie Générale Numérique
- Mammographie Numérique
- Echographie-Doppler Couleur
- Echo-Doppler 3D, 4D
- Echographie Morphologique
- Cone Beam
- Panoramique Dentaire Numérique
- Denta-scanner
- Téléradiologie 4 mètres Numérique
- Ostéo-densitométrie Biphotonique
- Radiologie Interventionnelle