

RECOMMANDATIONS IMPORTANTES A LIRE POUR OBTENIR LES REMBOURSEMENTS ET EVITER LES REJETS

ditions générales :

Le cadre réservé à l'adhérent doit être dûment renseigné.

Le cadre réservé au médecin doit être renseigné par le praticien lui-même notamment la nature de la maladie.

La validité de la feuille de soins est limitée à 3 mois à compter de la première consultation.

L'entente préalable est exigée pour toute hospitalisation médicale, chirurgicale, soins dentaires spéciaux, extractions multiples, parodontie orthodontie, prothèses dentaires, prothèses auditives ou orthopédiques ainsi que pour tous les actes effectués en série.

En cas d'accident, une déclaration précisant les causes et circonstances de l'accident est à joindre à la feuille de soins.

armacie :

Les vignettes des médicaments doivent être obligatoirement jointes aux ordonnances.

Pour les médicaments sans vignettes une facture de la pharmacie doit être jointe.

diologie et Biologie :

La facture ainsi qu'une copie des résultats des analyses ou du compte rendu [sous pli confidentiel] doivent être jointes à l'ordonnance médicale pour toute demande de remboursement.

Un pli confidentiel du médecin prescripteur des analyses ou radios peut être demandé par le médecin conseil de la mutuelle.

optique :

L'ordonnance du médecin prescripteur et la facture de l'opticien sont à joindre à la feuille de soins.

éducation :

L'entente préalable renseignée par le médecin prescripteur est exigée avant le début des séances de rééducations.

Pour le remboursement, la facture et le calendrier des séances effectuées sont à joindre à la feuille de soins.

Dentaire :

En cas de prothèses ou de traitement canalaire, l'accord préalable renseigné sur la feuille de soins est obligatoire avant le début de traitement.

La facture doit être jointe à la feuille de soins pour toute demande de remboursement.

La radio-après soins est obligatoire en cas de prothèses ou de traitement canalaire.

Maladie et Affection Longue Durée ALD et ALC :

La déclaration de maladie chronique doit être renseignée par le médecin prescripteur et renouvelée tous les 6 mois.



ND : 23247

Déclaration de Maladie : N° P19- 0008902

Maladie

Dentaire

Optique

Autres

Cadre réservé à l'adhérent (e)

Matricule : 9733 Société : RAM

Actif Pensionné[e] Autre :

Nom & Prénom : ABOU BAKR Nahla Date de naissance : 08/07/62

Adresse : 59 Rue 2 Lot Es Arenes Casab

Tél. : 066761372 Total des frais engagés : Dhs

Cadre réservé au Médecin

Cachet du médecin :



Date de consultation : 26/2/2020

Nom et prénom du malade : ABOU BAKR Nahla - Age :

Lien de parenté : Lui-même Conjoint Enfant

Nature de la maladie : dermatose

En cas d'accident préciser les causes et circonstances :

Dans le cas où la maladie aurait un caractère confidentiel, communiquer les renseignements sous pli confidentiel à l'attention du médecin conseil de la Mutuelle.

J'atteste sur l'honneur l'exactitude des renseignements portés sur la présente déclaration. Je déclare avoir pris connaissance de la clause relative à la protection des données personnelles.

Fait à :

Signature de l'adhérent(e) :



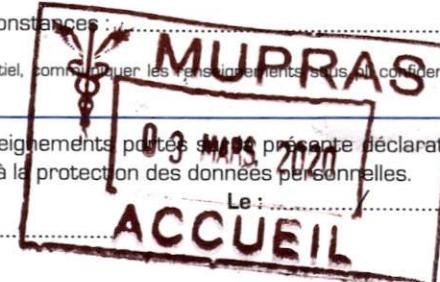

RELEVE DES FRAIS ET HONORAIRES

Dates des Actes	Natures des Actes	Nombre et Coefficient	Montant détaillé des Honoraires	Cachet et signature du Médecin attestant le Paiement des Actes
26/02/2020	C	1	gratuit	Docteur NEJJA PROFESSIONNEL VENERO DERMATOLOGIE 0522862093

EXECUTION DES ORDONNANCES

Cachet du Pharmacien ou du Fournisseur	Date	Montant de la Facture
PHARMACIE MEHDIA CASABLANCA Av.Mehdi Ben Barka Rue Abdellah El Hadaoui N° 15 Tél: 0522 95 15 99 - Casablanca	26-02-20	58.4P

ANALYSES - RADIGRAPHIES

Cachet et signature du Laboratoire et du Radiologue	Date	Désignation des Coefficients	Montant des Honoraires
LABORATOIRE DE ROUDANI Bd Brahim Roudani 20100 Casablanca Tél: 0522 25 13 07 / 0522 25 13 07 / 0522 25 13 07 / 0522 25 13 07 / e-mail: roudani@roudani.ma	27/02/2020	1.80	800.00 M

AUXILIAIRES MEDICAUX

Cachet et signature du Praticien	Date des Soins	Nombre				Montant détaillé des Honoraires
		AM	PC	IM	IV	

RELEVE DES FRAIS ET HONORAIRES

Le praticien est prié de préciser la dent traitée, l'acte pratiqué en indiquant la nature des soins.

Important :

Veuillez joindre les radiographies en cas de prothèses ou de traitement canalaires, ainsi que le bilan de

SOINS DENTAIRES	Dents Traitées	Nature des Soins	Coefficient	Coefficient des Travaux
				
				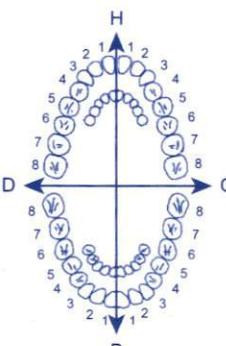 MONTANTS DES SOINS
				DEBUT D'EXECUTION
				FIN D'EXECUTION
O.D.F PROTHESES DENTAIRES	DETERMINATION DU COEFFICIENT MASTICATOIRE			Coefficient des Travaux
	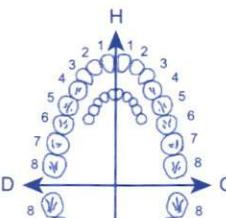 H	25533412	21433552	
D	00000000	00000000		MONTANTS DES SOINS
G	00000000	00000000		DATE DU DEVIS
B	35533411	11433553		
(Création, remont, adjonction) Fonctionnel, Thérapeutique, nécessaire à la profession				

Professeur NEJJAM Fatna

Ex. enseignante à la faculté
de médecine de Casablanca

DERMATOLOGUE - MÉDECINE ESTHÉTIQUE
LASER - PUVATHERAPIE

الدكتورة نجام فاطمة
أستاذة سابقة بكلية
الطب الدار البيضاء

اختصاصية في الأمراض الجلدية و التجميل

Casablanca, le 26 / Fev / 2020

58,40

Nou Abouss Aït Z Nadile

Solupred® 20mg

Solupred 20mg

1 rep 1/2 x 28 mg

Docteur NEJJAM Fatna
PROFESSEUR
DERMATOLOGUE VENEROLOGUE
293, Bd. Abdelmoumen - CASA
Tél: 05.22.86.25.25 - 05.22.86.26.27

PHARMACIE MEHDI BEN BARKA
Av. Mehdi Ben Barka
Rue Abdellah El Hachoui N° 3
Tél: 0522.95.15.99 Casablanca

293, Bd. Abdelmoumen, 2ème étage - N° 2 - Casablanca

Tél.: 05.22.86.25.25 - 05.22.86.26.27 - E-mail : docteur.nejjam@gmail.com

Professeur NEJJAM Fatna

Ex. enseignante à la faculté
de médecine de Casablanca

DERMATOLOGUE - MÉDECINE ESTHÉTIQUE
LASER - PUVATHERAPIE

الدكتورة نجام فاطمة
أستاذة سابقة بكلية
الطب الدار البيضاء

اختصاصية في الأمراض الجلدية و التجميل

Casablanca, le 26 Fév 2020

Dr NEJJAM Fatna

ATCD de MM

Echographie des ailes

ganglionnaires

Docteur NEJJAM Fatna
PROFESSEUR
DERMATOLOGUE-VENEROLOGUE
293, Bd Abdelmoumen - CASABLANCA
Tél 0522862525 / 0522862627

293, Bd. Abdelmoumen, 2ème étage - N° 2 - Casablanca

Tél.: 05.22.86.25.25 - 05.22.86.26.27 - E-mail : docteur.nejjam@gmail.com

Dr. Houriya AMRANI MIKOU
Dr. Naïma BENJELLOUN DEBBAGH
Dr. Wafae MSEFER FAROUQI
Dr. Yasmina TAHIRI ZIATI
Dr. Abderrahim ADIL

Mammographie Numérisée / Tomosynthèse - Sénologie Interventionnelle -
Echographie Obstétricale 3D 4D - Echographie / Doppler Couleur - Ostéodensitométrie
Radiologie Conventionnelle - Radiologie Interventionnelle - Rachis Entier - Gonométrie
I.R.M. 1.5 Tesla - Scanner Spiralé - Dentascanner

Casablanca, Le 27/02/2020

Patient
Médecin traitant
Examen(s) réalisé(s)

ABOUSAIR NABILA EP. HARAKAT
DR NEJJAM FATNA
ECHOGRAPHIE DES AIRES GANGLIONNAIRES

COMPTE RENDU

Indication : Antécédent de mélanome dorsal.
Bilan de surveillance des aires ganglionnaires.

Résultat :

Au niveau cervical :

Mise en évidence de plusieurs petits ganglions jugulo-carotidiens bilatéraux et sous mentonniers, de morphologie normale, à petit axe infracentimétrique, ne présentant pas de caractère évolutif.

On signalera la présence de deux petits nodules thyroïdiens lobaires droits de taille infracentimétrique,

-Pôle supérieur : nodule de 6 mm de diamètre, modérément hypoéchogène de 4 mm.

-Région médio-loinaire postérieure gauche : nodule de 9 x 5, 5 mm, modérément hypoéchogène ; ces deux nodules sont classés EU-TIRADS 4; du fait de leur petite taille, ils nécessitent une simple surveillance échographique.

Il existe d'autres petits nodules bilatéraux, non significatifs.

Aires ganglionnaires axillaires :

Mise en évidence de ganglions axillaires bilatéraux, d'aspect liposcléreux banal.

Au niveau abdominal :

Absence d'anomalie visible au niveau du foie, de la rate, du pancréas et des deux reins.

La vésicule biliaire est libre.

Absence d'adénopathie du hile hépatique ou coelio-mésentérique.

Absence d'adénopathie rétro-péritonéale visible.

Au niveau pelvien :

Absence d'adénopathie pelvienne profonde décelable dans les limites de l'examen.

Mise en évidence au niveau des aires inguinales de plusieurs ganglions de morphologie normale, sans caractère évolutif.

Dr. Houriya AMRANI MIKOU

Dr. Naïma BENJELLOUN DEBBAGH

Dr. Wafae MSEFER FAROUQI

Dr. Yasmina TAHIRI ZIATI

Dr. Abderrahim ADIL

Mammographie Numérisée / Tomosynthèse - Sénologie Interventionnelle -

Echographie Obstétricale 3D 4D - Echographie / Doppler Couleur - Ostéodensitométrie
Radiologie Conventionnelle - Radiologie Interventionnelle - Rachis Entier - Gonométrie

I.R.M. 1.5 Tesla - Scanner Spiralé - Dentascanner

Au total :

Absence d'adénopathie visible au niveau de l'ensemble des aires ganglionnaires cervicales examinées.

A noter une thyroïde multinodulaire, comportant notamment deux petits nodules ; l'un lobaire supérieur droit l'autre médio-lobaire postérieur gauche, modérément hypoéchogène (Eu-TIRADS 4), nécessitant une surveillance annuelle.

En vous remerciant de votre confiance

Dr. W. MSEFER FAROUQI



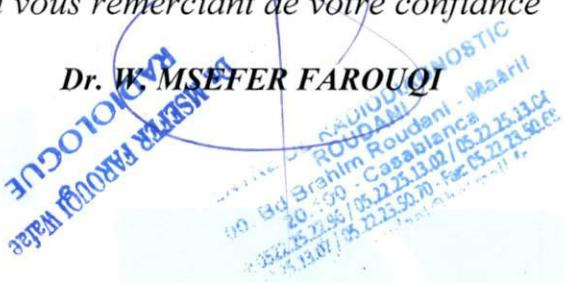

مركز الفحص الطبي بالأشعة الروdanی CENTRE DE RADIODIAGNOSTIC ROUDANI

Dr. Houriya AMRANI MIKOU
Dr. Naïma BENJELLOUN DEBBAGH
Dr. Wafae MSEFER FAROUQI
Dr. Yasmina TAHIRI ZIATI
Dr. Abderrahim ADIL

Mammographie Numérisée / Tomosynthèse - Sénologie Interventionnelle -
Echographie Obstétricale 3D 4D - Echographie / Doppler Couleur - Ostéodensitométrie
Radiologie Conventionnelle - Radiologie Interventionnelle - Rachis Entier - Gonométrie
I.R.M. 1.5 Tesla - Scanner Spiralé - Dentascanner

Casablanca, le 27/02/2020

FACTURE N° : FA:00 2323/20

Nom : ABOUSAIR NABILA
EP. HARAKAT

Arrêtée la présente facture à la somme de : 800,00 Dhs

HUIT CENTS DHS

Pour le(s) examen(s) suivant(e) :

ECHOGRAPHIE DES AIRES GANGLIONNAIRES 800,00 Dhs

Total de : 800,00 Dhs

Mode de règlement ESPECES

ATTIJARI WAFABANK /007780000357900000015342

INPE : 090000324

*CENTRE DE RADIODIAGNOSTIC
ROUDANI
400, Bd Brahim Roudani - Maârif
Casablanca - Maroc
Tél. : 0522 25 22 96 / 05 22 25 13 02 / 0522 25 22 97 / 05 22 25 13 04
Fax : 0522 23 50 68 - E-mail : roudani.crr@gmail.com / www.crr.ma
e-mail : r.roudani@hotmail.fr*