

## RECOMMANDATIONS IMPORTANTES A LIRE POUR ACTIVER LES REMBOURSEMENTS ET EVITER LES REJETS

### Conditions générales :

- Le cadre réservé à l'adhérent doit être dûment renseigné.
- Le cadre réservé au médecin doit être renseigné par le praticien lui-même notamment la nature de la maladie.
- La validité de la feuille de soins est limitée à 3 mois à compter de la première consultation.
- L'entente préalable est exigée pour toute hospitalisation médicale, chirurgicale, soins dentaires spéciaux, extractions multiples, parodontie orthodontie, prothèses dentaires, prothèses auditives ou orthopédiques ainsi que pour tous les actes effectués en série.
- En cas d'accident, une déclaration précisant les causes et circonstances de l'accident est à joindre à la feuille de soins.

### Pharmacie :

- Les vignettes des médicaments doivent être obligatoirement jointes aux ordonnances.
- Pour les médicaments sans vignettes une facture de la pharmacie doit être jointe.

### Radiologie et Biologie :

- La facture ainsi qu'une copie des résultats des analyses ou du compte rendu (sous pli confidentiel) doivent être jointes à l'ordonnance médicale pour toute demande de remboursement.
- Un pli confidentiel du médecin prescripteur des analyses ou radios peut être demandé par le médecin conseil de la mutuelle.

### Optique :

- L'ordonnance du médecin prescripteur et la facture de l'opticien sont à joindre à la feuille de soins.

### Rééducation :

- L'entente préalable renseignée par le médecin prescripteur est exigée avant le début des séances de rééducations.
- Pour le remboursement, la facture et le calendrier des séances effectuées sont à joindre à la feuille de soins.

### Dentaire :

- En cas de prothèses ou de traitement canaux, l'accord préalable renseigné sur la feuille de soins est obligatoire avant le début de traitement.
- La facture doit être jointe à la feuille de soins pour toute demande de remboursement.
- La radio-après soins est obligatoire en cas de prothèses ou de traitement canaux.

### Maladie et Affection Longue Durée ALD et ALC :

- La déclaration de maladie chronique doit être renseignée par le médecin prescripteur et renouvelée tous les 6 mois.



**MUPRAS**  
Mutuelle de Prévoyance  
& d'Actions Sociales  
de Royal Air Maroc

## Déclaration de Maladie

N° W19-499432

ND = 24 764

☒ Maladie

☐ Dentaire

☐ Optique

☐ Autres

Cadre réservé à l'adhérent (e)

Matricule : 3383

Société : RAT

☐ Actif

☐ Pensionné(e)

☐ Autre :

Nom & Prénom : MUSTAKIM SANILA

Date de naissance : 28-03-68

Adresse : la ...

Tél. : 06 15 18 55 54

Total des frais engagés : 2500

Dhs

Cadre réservé au Médecin

Cachet du médecin :

**Dr. Abdellah El Maghraoui**  
**Professeur de Rhumatologie**  
Av. Mohamed V, Rue Bait Lahm,  
Imm B, n° 6, Rabat • Tel/Fax: 0537732322  
INPE: 10111268

Date de consultation : 26/01/2020

Nom et prénom du malade : MUSTAKIM SANILA

Age :

Lien de parenté :

☐ Lui-même

☐ Conjoint

☐ Enfant

Nature de la maladie :

En cas d'accident préciser les causes et circonstances :

Dans le cas où la maladie aurait un caractère confidentiel, communiquer les renseignements sous pli confidentiel à l'attention du médecin conseil de la Mutuelle.

J'atteste sur l'honneur l'exactitude des renseignements portés sur la présente déclaration. Je déclare avoir pris connaissance de la clause relative à la protection des données personnelles.

Fait à :

Le :

Signature de l'adhérent(e) :

### Adresses Mails utiles

- Réclamation : contact@mupras.com
- Prise en charge : pec@mupras.com
- Adhésion et changement de statut : adhesion@mupras.com

La MUPRAS garantit le respect de la loi n° 09-08 relative à la protection des personnes physiques à l'égard du traitement des données à caractère personnel.

**MUPRAS** : Centre Aïal Ben Abdellah - 6ème Etage Angle Rue Mohamed Fakir et Rue Aïal Ben Abdellah - Quartier de l'Horloge Casablanca 20000 - Tel. : 05 22 20 45 45 (LG) - Fax : 05 22 22 78 18 - www.mupras.com



# RELEVÉ DES FRAIS ET HONORAIRES

Dates des Actes	Natures des Actes	Nombre et Coefficient	Montant détaillé des Honoraires	Cachet et signature du Médecin attestant le Paiement des Actes
05/01/2005				INP : <input type="text"/>

Dr. Abdellah El Maghroui  
Professeur de Rhumatologie  
Avenue Mohamed V, Rue Bell Lahm,  
Imm B, n° 6, Rabat • Tel/Fax: 0537732322  
INPE: 10111268

# EXECUTION DES ORDONNANCES

Cachet du Pharmacien ou du Fournisseur

Date

Montant de la Facture

# ANALYSES - RADIOGRAPHIES

Cachet et signature du Laboratoire et du Radiologue

Date

Désignation des Coefficients

Montant des Honoraires

# AUXILIAIRES MEDICAUX

Cachet et signature du Particien

Date des Soins

Nombre

AM

PC

IM

IV

Montant détaillé des Honoraires

# RELEVÉ DES FRAIS ET HONORAIRES

Le praticien est prié de préciser la dent traitée, l'acte pratiqué en indiquant la nature des soins.

Important :

Veuillez joindre les radiographies en cas de prothèses ou de traitement canaux, ainsi que le bilan de l'ODF.

SOINS DENTAIRES

Dents Traitées

Nature des Soins

Coefficient

INP :

COEFFICIENT DES TRAVAUX

MONTANTS DES SOINS

DEBUT D'EXECUTION

FIN D'EXECUTION



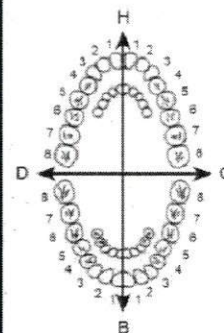

O.D.F.  
PROTHESES DENTAIRES

DETERMINATION DU COEFFICIENT MASTICATOIRE

H  
25533412 21433552  
00000000 00000000  
D 00000000 00000000 G  
35533411 11433553  
B

(Création, remont, adjonction)  
Fonctionnel, Thérapeutique, nécessaire à la profession

COEFFICIENT DES TRAVAUX

MONTANTS DES SOINS

DATE DU DEVIS

DATE DE L'EXECUTION



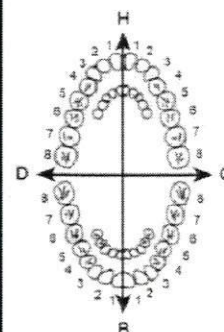

VISA ET CACHET DU PRATICIEN ATTESTANT LE DEVIS

VISA ET CACHET DU PRATICIEN ATTESTANT L'EXECUTION



**Dr. Abdellah El MAGHRAOUI**

**Professeur de Rhumatologie**

Ex-Chef du Service de Rhumatologie, Hôpital Militaire d'Instruction  
Mohammed V, Rabat

Past-Président de la Société Marocaine de Rhumatologie

Directeur de publication de la Revue Marocaine de Rhumatologie

Membre du Comité Scientifique de l'International  
Osteoporosis Foundation



**د. عبدالله المغراوي**

**أستاذ في أمراض المفاصل و العظام والروماتيزم**

الرئيس السابق لمركز أمراض الروماتيزم وإعادة التأهيل الوظيفي،

مستشفى التعليم العسكري محمد الخامس، الرباط

الرئيس السابق للجمعية المغربية لأمراض الروماتيزم

رئيس تحرير المجلة المغربية لأمراض الروماتيزم

عضو اللجنة العلمية لمؤسسة هشاشة العظام الدولية

06/01/2020

**MME MOUSTAKIM SAMIRA**

- IRM lombaire  
RC: lombosciatalgie dte L5 résistant au traitement médical.

**Dr. Abdellah El Maghraoui**  
**Professeur de Rhumatologie**  
Av. Mohamed V, Rue Bait Lahm  
Imm B, n° 6, Rabat • Tel/Fax: 0537 73 23 22  
INPE: 10111268

**RADIOLOGIE TOUR MAGAN**  
12, Rue de Tunis - Rabat  
Tél.: 05 37 72 29 50 / 60  
Fax : 05 37 20 76 33  
GSM : 06 61 14 91 05

شارع محمد الخامس، زنقة بيت لحم عمارة «ب»، شقة رقم 6، الطابق الثاني، الرباط

Avenue Mohammed V, Rue Bait Lahm, Imm B, Appt N°6, Rabat

Cabinet : 05 37 73 23 22 - 08 08 52 09 28 - 06 62 04 49 40 • GSM : 06 61 54 71 90

Email : aelmaghraoui@gmail.com • Site web : www.rhumato.info

Patente : 25103066 • I.F : 37517406 • ICE : 002284604000029



**Dr. Abdellah El MAGHRAOUI**

**Professeur de Rhumatologie**

Ex-Chef du Service de Rhumatologie, Hôpital Militaire d'Instruction  
Mohammed V, Rabat

Past-Président de la Société Marocaine de Rhumatologie

Directeur de publication de la Revue Marocaine de Rhumatologie

Membre du Comité Scientifique de l'International  
Osteoporosis Foundation



**د. عبدالله المغراوي**

**أستاذ في أمراض المفاصل و العظام و الروماتيزم**

الرئيس السابق لمركز أمراض الروماتيزم وإعادة التأهيل الوظيفي،

مستشفى التعليم العسكري محمد الخامس، الرباط

الرئيس السابق للجمعية المغربية لأمراض الروماتيزم

رئيس تحرير المجلة المغربية لأمراض الروماتيزم

عضو اللجنة العلمية لمؤسسة هشاشة العظام الدولية

18/02/2020

**MME MOUSTAKIM SAMIRA**

**CERTIFICAT DE LONGUE DUREE**

Je Soussigné, **Dr. ABDELLAH ELMAGHRAOUI**, certifie que **Mme MOUSTAKIM SAMIRA** présente une lombosciatalgie droite L5 résistant au traitement médical qui nécessite une exploration par une IRM lombaire.

Certificat délivré à l'intéressée pour servir et faire valoir ce que de droit.

**Dr. ABDELLAH ELMAGHRAOUI**

**Dr. Abdellah El Maghraoui**  
**Professeur de Rhumatologie**

Av. Mohamed V, Rue Bait Lahm,

Imm B, n°6, Rabat • Tel/Fax: 0537732322

INPE: 10111268

شارع محمد الخامس، زنقة بيت لحم عمارة «ب»، شقة رقم 6، الطابق الثاني، الرباط

Avenue Mohammed V, Rue Bait Lahm, Imm B, Appt N°6, Rabat

Cabinet : 05 37 73 23 22 - 08 08 52 09 28 - 06 62 04 49 40 • GSM : 06 61 54 71 90

Email : aelmaghraoui@gmail.com • Site web : www.rhumato.info

Patente : 25103066 • I.F : 37517406 • ICE : 002284604000029





# الفحص بالأشعة صومعة حسان

## RADIOLOGIE TOUR HASSAN RABAT

IRM HAUT CHAMP - SCANNER 160 COUPES - COROSCANNER - COLONOSCANNER - MAMMOGRAPHIE  
OSTÉODENSITOMÉTRIE - ÉCHOGRAPHIE - ÉCHO-DOPPLER COULEUR - DENTASCAN - PANORAMIQUE NUMÉRIQUE  
RADIOLOGIE INTERVENTIONNELLE - RADIOLOGIE CONVENTIONNELLE

د . محمد الزبدي  
**Dr M. ZEBDI**  
Spécialiste en Radiologie  
CHU Nancy

د . عبد الرزاق بنشقرون  
**Dr A. BENCHEKROUN**  
Spécialiste en Radiologie  
CHU Bordeaux

د . حسن الدرقاوي  
**Dr H. DARKAOUI**  
Spécialiste en Radiologie  
CHU Ibn Sina - Rabat

Rabat le : 07/01/2020

### FACTURE

FACTURE N° : 90/2020  
NOM-PRENOM : MOUSTAKIM SAMIRA  
ORGANISME :  
EXAMEN REALSE

IRM LOMBAIRE 2 500,00

TOTAL: 2 500,00

Arrêtée la présente facture à la somme de:

DEUX MILLE CINQ CENTS DIRHAM(S)

Type de paiement : CHEQUE

CNSS N° 1794389  
PATENTE N°25124530  
COMPTE N° 022810000050000521236723/SGMB  
I.FISCALE 3301936  
ICE 001554261000063

RADIOLOGIE TOUR HASSAN  
12, Rue de Tunis - Rabat  
Tél: 05 37 72 29 50 / 60  
Fax: 05 37 20 76 33  
GSM: 06 61 14 91 05





# الفحص بالأشعة صومعة حسان

## RADIOLOGIE TOUR HASSAN RABAT

IRM HAUT CHAMP - SCANNER 160 COUPES - COROSCANNER - COLONOSCANNER - MAMMOGRAPHIE -  
OSTÉODENSITOMÉTRIE - ÉCHOGRAPHIE - ÉCHO-DOPPLER COULEUR - DENTASCAN - PANORAMIQUE NUMÉRIQUE  
RADIOLOGIE INTERVENTIONNELLE - RADIOLOGIE CONVENTIONNELLE

د . محمد الزبدي

**Dr M. ZEBDI**

Spécialiste en Radiologie  
CHU Nancy

د . عبد الرزاق بنشقرن

**Dr A. BENCHEKROUN**

Spécialiste en Radiologie  
CHU Bordeaux

د . حسن الدرقاوي

**Dr H. DARKAOUI**

Spécialiste en Radiologie  
CHU Ibn Sina - Rabat

RABAT : le 07/01/2020

PATIENT : MOUSTAKIM SAMIRA  
REFERENCES : BN  
MEDECIN TRAITANT : DR A. EL MAGHRAOUI

### IRM LOMBAIRE

#### TECHNIQUE :

Examen réalisé dans les plans sagittal et axial en séquences pondérées T1, T2 et en Stir.

#### RESULTATS :

- conservation de la lordose lombaire.
- canal lombaire de dimensions normales.
- corps vertébraux d'aspect IRM normal.
- mauvaise hydratation discale.
- protrusion discale L4-L5.
- légère hernie discale L5-S1 paramédiane droite.
- grosse racine S1 droite.

BIEN CORDIALEMENT  
DR H. DARKAOUI

الدكتور الدرقاوي حسن  
**Dr. DARKAOUI Hassan**  
Spécialiste en Radiologie  
12, Rue de Tunis - Rabat  
Tel.: 05 37 72 29 50

12, زنقة تونس صومعة حسان (وراء ضريح محمد الخامس) - الرباط

12, RUE DE TUNIS - TOUR HASSAN (Derrière le Mausolée MED V) - 10020 RABAT

الهاتف. 05 37 72 29 50 / 05 37 72 29 60 Email. radiologietourhassan@gmail.com

المحمول. 06 61 14 91 05 GSM. الفاكس. 05 37 20 78 33 Fax.