

# RECOMMANDATIONS IMPORTANTES A LIRE POUR ACTIVER LES REMBOURSEMENTS ET EVITER LES REJETS

## Conditions générales :

- Le cadre réservé à l'adhérent doit être dûment renseigné.
- Le cadre réservé au médecin doit être renseigné par le praticien lui-même notamment la nature de la maladie.
- La validité de la feuille de soins est limitée à 3 mois à compter de la première consultation.
- L'entente préalable est exigée pour toute hospitalisation médicale, chirurgicale, soins dentaires spéciaux, extractions multiples, parodontie orthodontie, prothèses dentaires, prothèses auditives ou orthopédiques ainsi que pour tous les actes effectués en série.
- En cas d'accident, une déclaration précisant les causes et circonstances de l'accident est à joindre à la feuille de soins.

## Pharmacie :

- Les vignettes des médicaments doivent être obligatoirement jointes aux ordonnances.
- Pour les médicaments sans vignettes une facture de la pharmacie doit être jointe.

## Radiologie et Biologie :

- La facture ainsi qu'une copie des résultats des analyses ou du compte rendu (sous pli confidentiel) doivent être jointes à l'ordonnance médicale pour toute demande de remboursement.
- Un pli confidentiel du médecin prescripteur des analyses ou radios peut être demandé par le médecin conseil de la mutuelle.

## Optique :

- L'ordonnance du médecin prescripteur et la facture de l'opticien sont à joindre à la feuille de soins.

## Rééducation :

- L'entente préalable renseignée par le médecin prescripteur est exigée avant le début des séances de rééducations.
- Pour le remboursement, la facture et le calendrier des séances effectuées sont à joindre à la feuille de soins.

## Dentaire :

- En cas de prothèses ou de traitement canalaires, l'accord préalable renseigné sur la feuille de soins est obligatoire avant le début de traitement.
- La facture doit être jointe à la feuille de soins pour toute demande de remboursement.
- La radio-après soins est obligatoire en cas de prothèses ou de traitement canalaires.

## Maladie et Affection Longue Durée ALD et ALC :

- La déclaration de maladie chronique doit être renseignée par le médecin prescripteur et renouvelée tous les 6 mois.

## Adresses Mails utiles

- Réclamation : contact@mupras.com
- Prise en charge : pec@mupras.com
- Adhésion et changement de statut : adhesion@mupras.com

La MUPRAS garantit le respect de la loi n° 09-08 relative à la protection des personnes physiques à l'égard du traitement des données à caractère personnel.

N° W19-541185

ND: 31390

<input type="checkbox"/> Maladie	<input type="checkbox"/> Dentaire	<input type="checkbox"/> Optique	<input type="checkbox"/> A
Cadre réservé à l'adhérent (e)			
Matricule : <u>19716</u>		Société :	
<input type="checkbox"/> Actif	<input type="checkbox"/> Pensionné(e)	<input type="checkbox"/> Autre :	<u>Mohamed</u> <u>ASSA BBANE</u>
Nom & Prénom :			
Date de naissance :			
Adresse :			
Tél. : <u>0661 069911</u> Total des frais engagés :			
Cadre réservé au Médecin			
Cachet du médecin :			
Dr. ABDALLAOUI M. Chadi			
Pneumo - Allergologue Pédiatre			
Centre de Mamoula B - Rabat			
172			
Date de consultation : <u>09/06/2018</u>			
Nom et prénom du malade : <u>Yad</u>			
Lien de parenté : <input type="checkbox"/> Lui-même <input type="checkbox"/> Conjointe <input type="checkbox"/> Conjoint <input type="checkbox"/> Enfant			
Nature de la maladie : <u>Ennemmatite</u> <u>→ S. M. 1000000</u>			
En cas d'accident préciser les causes et circonstances : <u>Respiratoire</u>			
Dans le cas où la maladie aurait un caractère confidentiel, communiquer les renseignements sous pli confidentiel à l'att. médecin conseil de la Mutuelle.			

J'atteste sur l'honneur l'exactitude des renseignements portés sur la présente déclaration. Je avoir pris connaissance de la clause relative à la protection des données personnelles.

Fait à : Rabat Le : 1

Signature de l'adhérent(e) : Rabat



Docteur ABDALLAOUI Maan Chadi

**Pédiatre**

Diplômé en Pneumo-allergologie Pédiatrique de  
l'Université de Rouen - France

Diplômé en Médecine et Réanimation néonatales  
de l'Académie de Paris

Ancien praticien hospitalier au CHU d'Amiens

الدكتور عبدالاوي معن شادي

اختصاصي في أمراض الأطفال والرضع

أمراض التنفس والحساسية عند الأطفال

من جامعة روان بفرنسا

طلب وانعاش المواليد من جامعة باريس

طبيب ممارس سابق بالمركز الاستشفائي الجامعي بأميان

٠٩١٥٦١٢٦

Rabat, le :

ASSARBAW = TAD



Maan Chadi  
Pneum - Allerg - Pédiatrie  
Résidence Mamounia 3  
Rue Beyrouth - Rabat - Tél : 05 37 20 17 71/72 - 06 61 22 47 07  
S 2017 17711771

إقامة المامونية (ب) زنقة بيروت - الرباط - الهاتف : 06 61 22 47 07 - 05 37 20 17 71/72

Résidence Mamounia (B), Rue Beyrouth - Rabat - Tél : 05 37 20 17 71/72 - 06 61 22 47 07

حالة إستعجال : 05 37 67 17 59/72

Urgence CNU : 05 37 67 17 59/72

Docteur ABDALLAOUI Maan Chadi

**Pédiatre**

Diplômé en Pneumo-allergologie Pédiatrique de  
l'Université de Rouen - France

Diplômé en Médecine et Réanimation néonatales  
de l'Académie de Paris

Ancien praticien hospitalier au CHU d'Amiens

الدكتور عبدالاوي معن شادي

اختصاصي في أمراض الأطفال والرضع

أمراض التنفس والحساسية عند الأطفال

من جامعة روان بفرنسا

طلب وانعاش الواليد من جامعة باريس

طبيب ممارس سابق بالمركز الاستشفائي الجامعي بأميان

Rabat, le 09 JUIN 2020

ASMA BAE TAD

ultrasonography indications

suffle rythme 1-2/6.

Dr. Layla ZNIBER  
Cardiologie Pédiatrique  
6, Zanata, Horayn, Rabat  
Tel: 0537 67 21 1837 0537 67 11 33  
Fax: 0537 67 11 53 GSM: 0661 47 47 98

Dr. ABDALLAOUI M. Chadi  
Pneumo-Allergologie Pédiatre  
Résidence Mamounia (B) - Rabat  
Tél: 05 37 20 17 71 72

إقامة المامونية (B) زنقة بيروت - الرباط - الهاتف : 06 61 22 47 07 - 05 37 20 17 71/72

Résidence Mamounia (B), Rue Beyrouth - Rabat - Tél : 05 37 20 17 71/72 - 06 61 22 47 07

حالة إستعجال : Urgence CNU : 05 37 67 17 59/72

DR Laike zußer

6 Ne Honau Abmz

0537 672118



CENTRE DE  
CARDIOLOGIE

ADULTE

ENFANT

## EXPLORATIONS CARDIOVASCULAIRES

Dr. Touria BELHADFA  
*Cardiologue*

Dr. Maria BERNOUSSI  
*Cardiologue*

Dr. Layla ZNIBER  
*Cardiopédiatre*

Rabat le 11 juin 2020

*Enfant ASSABBANE Jad*

FACTURE N°261/2020

Cons + ECG	300.00 DHS
Echo-Doppler Cardiaque	900.00 DHS

**TOTAL GENERAL : 1200 .00 DHS**

**ARRETE LA PRESENTE FACTURE A LA SOMME : Mille Deux Cent DIRHAMS**

**REGLE EN ESPECES**

IF : 520085  
N° ICE : 001579478000047  
INP : 101031011

*CENTRE D'EXPLORATION  
CARDIO - VASCULAIRE  
ADULTE - ENFANT  
6, Zankat Honayn - Rabat  
Tél. 0537 67 21 18/37 - Fax: 0537 67 00 60*



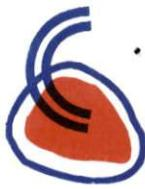

Dr. Layla ZNIBER

Cardiologie Pédiatrique

Rabat, le 11 juin 2020

## ECHOCARDIOGRAMME DOPPLER COULEUR

Compte rendu d'examen de l'enfant ASSABBANE JAD - -3 ans et demi

- **Indication : Evaluation cardiovasculaire d'un souffle systolique (Dr Abdallaoui )**
- **Condition d'examen : bonne**
- **N° Dossier : F568/2020**
  
- **Enfant eupnèïque, eutrophique, vif.**
- **Auscultation cardiaque : discret souffle systolique audible, variable avec le changement de position**
- **Pouls pédieux bien perçus**
  
- **Poids : 19 kgs**
- **Surface corporelle : 0.83 m<sup>2</sup>**
- **Electrocardiogramme : Arythmie respiratoire physiologique avec fréquence cardiaque à 110 Bat/min. - Axe de QRS à +60° - PR à 12/100sec. - Pas d'hypertrophie ventriculaire droite ni gauche - Pas de trouble du rythme enregistré.**
  
- **ECHOCARDIOGRAPHIE UNIDIMENSIONNELLE:**
  - 1/ - description :
    - le ventricule gauche, de taille normale mesure 33 mm en diastole et 17 mm en systole.
    - la paroi postérieure mesure 5 mm et le septum d'épaisseur normale mesure 6 mm.
    - le ventricule droit n'est pas dilaté.
    - la cinétique septale est normale.
    - les valves mitrales et les valves aortiques ont une cinétique normale.
    - l'aorte mesure 15 mm et l'oreillette gauche mesure 25 mm.
  - **2/ - Les paramètres de fonction systolique sont :**
    - . cinétique globale : normale
    - . cinétique segmentaire : normale

- **fraction de raccourcissement** 6, Zankat Honayn - Agdal - Rabat - Tél. : 05 37 67 21 18/37 - 05 37 67 11 33
- **fraction d'éjection** GSM : 06 61 343 340 - Fax : 05 37 67 11 53
- **E-mail : centre.cardio@menara.ma**

- **ECHOCARDIOGRAPHIE BIDIMENSIONNELLE:**

- **Situs solitus.**
- Concordances auriculo-ventriculaire et ventriculo-artérielle normales ; vaisseaux normoposés.
- Continuité mitro-aortique parfaite.
- Valve mitrale non remaniée, sans aspect de fente
- Pas de prolapsus valvulaire mitral.
- **Ventricule gauche de convexité sphérique, de contraction normale et homogène, non hypertrophié.**
- **Aspect de faux-tendons traversant le ventricule gauche**
- ✓ Valve aortique fine, de cinétique normale, sans aspect de bicuspidie. Pas d'obstacle à l'éjection aortique. Anneau aortique à 15 mm (photo).
- **Artères coronaires d'origine et de calibre normal sur le parcours enregistré**
- Aorte ascendante et crosse aortique bien déroulées à gauche de la trachée, sans aspect de coarctation avec un segment transverse de bonne taille.
- Ventricule droit de taille, de contraction et d'épaisseur normale.
- Valve tricuspidale de structure et de cinétique normale.
- Pas d'obstacle infundibulaire ni valvulaire pulmonaire.
- Tronc de l'artère pulmonaire de taille normale avec un anneau pulmonaire à 15 mm
- **Pas de défaut septal enregistré à l'étage ventriculaire ou auriculaire.**
- Pas d'épanchement péricardique.

**Doppler pulsé – continu et couleur :**

**EN DOPPLER COULEUR :**

- Pas d'insuffisance mitrale enregistrée.
- Pas de flux de shunt décelé

**EN DOPPLER PULSE :**

Flux de remplissage mitral	: 0.90 m/s
Flux d'éjection aortique	: 1.10 m/s
Flux dans l'aorte descendante	: 1.20 m/s
<b>Flux pulsé dans l'aorte abdominale</b>	
Flux de remplissage tricuspidien	: 0.60 m/s
Flux d'éjection pulmonaire	: 1.10 m/s

**Conclusion :**

- Cœur d'architecture normale.
- Bonne fonction biventriculaire.
- Pas de valvulopathie ni de shunt décelé.
- Pas d'obstacle à l'éjection du cœur gauche ou droit.
- Examen échocardiographique normal (souffle fonctionnel).

Dr. Layla ZNIBER  
Cardiologie Pédiatrique  
6, Zankat Honayet, Agdal, Marakech  
Tél.: 0537 67 21 11 37 - 0537 67 11 33  
Fax: 0537 67 11 33 GSM: 061 47 47 99

Docteur Layla Zniber

Nom: Assababane Jad  
ID: ASSABBANE  
Né: 24.09.2016 Âge: 3 M  
Taille: - cm  
Poids: 19.0 kg  
PA: - / - mmHg  
Méd:  
Ind:  
Rem:

FC: 110/min Axes:  
RR 547 ms P 47 °  
P 68 ms QRS 74 °  
PQ 110 ms T 56 °  
QRS 68 ms QT 294 ms  
QTc 403 ms P (II) 0.15 mV  
S (V1) -1.45 mV  
R (V5) 2.50 mV  
Sokol. 4.55 mV

