

# RECOMMANDATIONS IMPORTANTES A LIRE POUR OBTENIR LES REMBOURSEMENTS ET EVITER LES REJETS

## Conditions générales :

Le cadre réservé à l'adhérent doit être dûment renseigné.

Le cadre réservé au médecin doit être renseigné par le praticien lui-même notamment la nature de la maladie.

La validité de la feuille de soins est limitée à 3 mois à compter de la première consultation.

L'entente préalable est exigée pour toute hospitalisation médicale, chirurgicale, soins dentaires spéciaux, extractions multiples, parodontie orthodontie, prothèses dentaires, prothèses auditives ou orthopédiques ainsi que pour tous les actes effectués en série.

En cas d'accident, une déclaration précisant les causes et circonstances de l'accident est à joindre à la feuille de soins.

## Pharmacie :

Les vignettes des médicaments doivent être obligatoirement jointes aux ordonnances.

Pour les médicaments sans vignettes une facture de la pharmacie doit être jointe.

## Biologie et Biologie :

La facture ainsi qu'une copie des résultats des analyses ou du compte rendu (sous pli confidentiel) doivent être jointes à l'ordonnance médicale pour toute demande de remboursement.

Un pli confidentiel du médecin prescripteur des analyses ou radios peut être demandé par le médecin conseil de la mutuelle.

## Optique :

L'ordonnance du médecin prescripteur et la facture de l'opticien sont à joindre à la feuille de soins.

## Educational :

L'entente préalable renseignée par le médecin prescripteur est exigée avant le début des séances de rééducations.

Pour le remboursement, la facture et le calendrier des séances effectuées sont à joindre à la feuille de soins.

## Chirurgie :

En cas de prothèses ou de traitement canalaires, l'accord préalable renseigné sur la feuille de soins est obligatoire avant le début de traitement.

La facture doit être jointe à la feuille de soins pour toute demande de remboursement.

La radio-après soins est obligatoire en cas de prothèses ou de traitement canalaires.

## Maladie et Affection Longue Durée ALD et ALC :

La déclaration de maladie chronique doit être renseignée par le médecin prescripteur et renouvelée tous les 6 mois.

## Adresses Mails utiles

Réclamation : [contact@mupras.com](mailto:contact@mupras.com)  
Prise en charge : [pec@mupras.com](mailto:pec@mupras.com)  
Adhésion et changement de statut : [adhesion@mupras.com](mailto:adhesion@mupras.com)

MUPRAS garantit le respect de la loi n° 09-08 relative à la protection des personnes physiques à l'égard du traitement des données à caractère personnel.

**MUPRAS** : Centre Allal Ben Abdellah - 6ème Etage Angle Rue Mohamed Fakir et Rue Allal Ben Abdellah - Quartier de l'Horloge Casablanca 20000 - Tél. : 05 22 20 45 45 (LG) - Fax : 05 22 22 78 18 - [www.mupras.com](http://www.mupras.com)



## Déclaration de Maladie

N° P19-0027061

ND: 32330

☐ Maladie

☐ Dentaire

☐ Optique

☐ Autres

### Cadre réservé à l'adhérent (e)

Matricule : 1203 Société : ...

☐ Actif ☐ Pensionné(e) ☐ Autre :

Nom & Prénom : JABRI Mohamed

Date de naissance : 30.12.1968

Adresse : Labissement 0913 Casablanca

Tél. : 0663057800 Total des frais engagés : ... Dhs

### Cadre réservé au Médecin

Cachet du médecin :

Date de consultation : 28/01/2019

Nom et prénom du malade : JABRI Mohamed Age : ...

Lien de parenté : ☒ Lui-même ☐ Conjoint ☐ Enfant

Nature de la maladie : Cancer Lungue

En cas d'accident préciser les causes et circonstances : ...

Dans le cas où la maladie aurait un caractère confidentiel, communiquer les renseignements sous pli confidentiel à l'attention du médecin conseil de la Mutuelle.

J'atteste sur l'honneur l'exactitude des renseignements portés sur la présente déclaration. Je déclare avoir pris connaissance de la clause relative à la protection des données personnelles.

Fait à : ... Le : .../.../...

Signature de l'adhérent(e) : ...



# RELEVÉ DES FRAIS ET HONORAIRES

Dates des Actes	Natures des Actes	Nombre et Coefficient	Montant détaillé des Honoraires	Cachet et signature du Médecin attestant le Paiement des Actes
	Chirurgie		4500€	

# EXECUTION DES ORDONNANCES

Cachet du Pharmacien ou du Fournisseur	Date	Montant de la Facture
--	------	-----------------------

# ANALYSES - RADIOGRAPHIES

Cachet et signature du Laboratoire et du Radiologue	Date	Désignation des Coefficients	Montant des Honoraires
---	------	------------------------------	------------------------

Supremat Radiologique Hoche  
31, Avenue Hoche  
75008 PARIS

# AUXILIAIRES MEDICAUX

Cachet et signature du Praticien	Date des Soins	Nombre				Montant détaillé des Honoraires
		A M	P C	I M	I V	

# RELEVÉ DES FRAIS ET HONORAIRES

Le praticien est prié de préciser la dent traitée, l'acte pratiqué en indiquant la nature des soins.

Important :

Veillez joindre les radiographies en cas de prothèses ou de traitement canalaires, ainsi que le bilan

# SOINS DENTAIRES

Dents Traitées Nature des Soins Coefficient

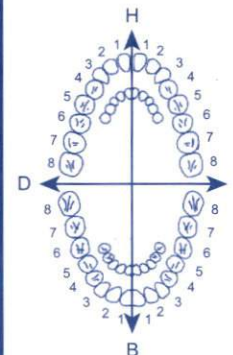

COEFFICIENT DES TRAVAUX

MONTANTS DES SOINS

DEBUT D'EXECUTION

FIN D'EXECUTION

# O.D.F PROTHESES DENTAIRES

# DETERMINATION DU COEFFICIENT MASTICATOIRE

H  
25533412 21433552  
00000000 00000000  
D 00000000 00000000 G  
35533411 11433553  
B

COEFFICIENT DES TRAVAUX

MONTANTS DES SOINS

DATE DU DEVIS

DATE DE L'EXECUTION

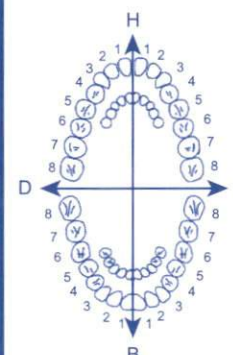

(Création, remont, adjonction)

Fonctionnel, Thérapeutique, nécessaire à la profession

VISA ET CACHET DU PRATICIEN ATTESTANT LE DEVIS

VISA ET CACHET DU PRATICIEN ATTESTANT L'EXECUTION

**M. JABRI Mohammed**

Né le 30/12/1944 (JABRI)

Examen N° **20PR05287**

Prélevé le 18/03/2020

Reçu le 19/03/2020

Prescrit par le **Dr ALBERT SEBASTIEN**

Double à : CLINIQUE HARTMANN

Docteur ALBERT SEBASTIEN

CLINIQUE HARTMANN

SERVICE ORL

26 BOULEVARD VICTOR HUGO

92200 NEUILLY SUR SEINE

V. réf : 32000933

**LARYNGECTOMIE PARTIELLE FRONTALE ANTERIEURE DROITE - RECOUPE PARTIE ANTERIEURE DE LA BANDE VENTRICULAIRE GAUCHE - RECOUPE PARTIE ANTERIEURE DE LA CORDE VOCALE GAUCHE - RECOUPE SOUS GLOTTIQUE - RECOUPE PARTIE ANTERIEURE DE LA CORDE VOCALE DROITE - RECOUPE -ANTERIEURE DE LA BANDE VENTRICULAIRE DROITE - GANGLIONS PRE-LARYNGES**

**1 - LARYNGECTOMIE PARTIELLE FRONTALE ANTERIEURE :**

La pièce opératoire communiquée, orientée par un fil long en haut au niveau du pied de l'insertion de l'épiglotte, deux fils courts au niveau de la corde vocale droite, mesure 23 x 15 m.

Le cartilage thyroïdien est communiqué en monobloc ( 1photo)

Il existe macroscopiquement, une formation ulcérée de 0.8 cm de grand axe, infiltrante, s'adossant en avant au cartilage thyroïde.

A l'examen histologique, on reconnaît un carcinome épidermoïde de degré et de différenciation variable, peu à moyennement différencié, représenté par des éléments cellulaires basophiles de petite taille, aux noyaux irréguliers, hyperchromes. Les boyaux tumoraux, volontiers mitotiques, sont centrés par des éléments dyskératinocytaires et par quelques globes cornés en surface.

L'ensemble s'anastomose au sein d'un stroma myxoïde ou fibro-hyalin modérément inflammatoire comportant des territoires de nécrose ponctuée. Il n'a pas été reconnu d'embolie.

La tumeur ulcérée en surface, polycyclique est assez bien limitée en profondeur. Elle est polycyclique. Elle colonise l'épaisseur de la corde vocale jusqu'au muscle vocal.

En amont, on observe un envahissement des glandes du ventricule et un adossement au tissu cartilagineux thyroïde sans l'envahir.

La bande ventriculaire est colonisée au niveau du chorton profond .

La tumeur mesure histologiquement 12 mm de large x 8 mm de haut et 7 mm d'épaisseur.

Elle arrive à 15 mm de la recoupe supérieure.

CHART PRSC / PROG Adicap : OHALE7T3

FCQX006 + GDQX008 + ZZQX069 + ZZQX127

Page : 1 / 3

I Aix - Marseille I Alès I Avignon I Avon - Fontainebleau I Cannes - Antibes - Grasse I Carcassonne I Carpentras I Draguignan I  
I Fréjus - St Raphaël I Hyères I La Ciotat - Marseille I Montpellier I Nîmes I Paris I Perpignan I Toulon I



Suite de l'examen **20PR05287** concernant le patient **JABRI Mohammed**

Elle s'adosse à la recoupe inférieure et siège à 2 mm des marges latérales.

Le tissu cartilagineux a fait l'objet d'une légère décalcification. Il est inclus en totalité. Il n'a pas été mis en évidence d'infiltration tumorale.

## **2 – RECOUPES :**

### ***a) Partie antérieure de la bande ventriculaire gauche( flacon 2) :***

Le prélèvement communiqué mesure 8 mm de grand axe.

Le revêtement respiratoire est bien différencié. Le chorion comporte de nombreux récessus glandulaires organoïdes. Les faisceaux musculaires en profondeur sont indemnes de toute infiltration tumorale.

### ***b) Recoupe antérieure de la corde vocale gauche (flacon 3) :***

Le prélèvement communiqué a porté jusqu'au niveau des plans musculaires.

En surface, des zones de remaniements fibro-inflammatoires et d'un oedème myxoïde sont observés.

Il n'a pas été reconnu de reliquat tumoral.

### ***c) Recoupe sous-glottique (flacon 4) :***

Le prélèvement communiqué mesure 6 mm de grand axe.

On observe en surface, un épithélium malpighien présentant des territoires de dysplasie variable , de carcinome in-situ et micro infiltrant sur les recoupes réalisées .

### ***d) Recoupe partie antérieure de la corde vocale droite (flacon 5) :***

Le prélèvement de 8 mm de grand axe, est recouvert en surface d'un épithélium malpighien d'épaisseur inégale. Le chorion est fibro-angiomateux. Les plans musculaires observés en profondeur sont d'architecture normale.

### ***e) Recoupe antérieure de la bande ventriculaire droite :***

Le prélèvement communiqué mesure 8 mm de long.

En surface, le revêtement respiratoire est abrasé. Le chorion est dissocié par un oedème hémorragique. Il est modérément inflammatoire, et englobe des récessus glandulaires organoïdes.

## **3 – GANGLIONS PRE-LARYNGES :**

Le prélèvement communiqué de 8 mm de grand axe comporte deux formations ganglionnaires adossées de 4 mm chacune.

Suite de l'examen **20PR05287** concernant le patient **JABRI Mohammed**  
PARIS

Ces ganglions ne sont pas tumoraux.

#### CONCLUSION :

**Carcinome épidermoïde de degré et de différenciation variables prédominant au niveau de la corde vocale droite, colonisant le ventricule et le chorion profond de la bande ventriculaire.**

**La tumeur mesure 12 x 8 x 7 mm.**

**Elle respecte en avant le cartilage thyroïde et siège à distance des marges hautes latérales.**

**Carcinome in situ et micro infiltrant au niveau de la recoupe communiquée à part de la région sous-glottique.**

**Absence de localisation tumorale au niveau des recoupes parvenues à part, intéressant la partie antérieure de la bande ventriculaire gauche, de la corde vocale gauche, de la corde vocale droite et de la bande ventriculaire droite.**


**Absence de métastase au niveau des deux ganglions pré-laryngés.**

**Etude immunohistochimique en cours .**

**Classification TNM : pT1 R1 N0 (0/2) .**

Le 29/03/2020 14:39

**Docteur Odette GEORGES**



Conformément aux textes en vigueur vos échantillons tissulaires et/ou cellulaires seront conservés pour une période réglementée puis éliminés ou utilisés ou cédés, sauf opposition de votre part à manifester auprès de notre secrétariat médical, à des fins de Recherche Scientifique, Développement Technique ou Contrôle Qualité.

P19-00 27 061

3

**COMPTE RENDU OPÉRATOIRE**

**Date d'intervention : 18/03/2020**

**Monsieur JABRI Mohammed**

**Opérateur : Pr Sébastien ALBERT / Dr Jean ABITBOL**

**Anesthésiste : Dr Vanessa GUELLEC**

**TITRE**

**LARYNGECTOMIE PARTIELLE ANTÉRIEURE DE TYPE TÜCKER PAR CERVICOTOMIE**

**Rappel Clinique :**

Patient de 75 ans présentant un carcinome épidermoïde du plan glottique situé au niveau de la commissure antérieure. Un bilan complet a été réalisé par scanner et TEP-scanner, la tumeur vient au contact du cartilage thyroïde mais sans l'atteindre. La tumeur est classée T1N0M0. Décision en RCP de traitement chirurgical par voie externe.

**Intervention :**

Sous anesthésie générale, intubation oro-trachéale par sonde de 6, patient installé en décubitus dorsal, billot sous les épaules.

Désinfection cutanée à la bétadine, mise en place des champs stériles.

Incision cervicale horizontale en regard du cartilage thyroïde.

Ouverture De la ligne blanche au niveau des muscles sous hyoïdien qui sont réclinés de chaque côté, permettant de dégager la partie antérieure et les 2 ailes thyroïdiennes. Incision antérieure du périchondre externe et décollement du plan périchondral de chaque côté. Section du cartilage thyroïde de chaque côté Jusqu'au niveau du périchondre interne au moteur piezoélectrique.

Ouverture de l'endolarynx du côté gauche permettant de visualiser la tumeur au niveau de la commissure antérieure. Exérèse sous contrôle visuel en passant au large de la tumeur emportant ainsi l'espace sous glottique, les 1/3 antérieurs du plan glottique et des bandes ventriculaires et allant en haut au niveau du pied de l'épiglotte. L'exérèse passe macroscopiquement au large, néanmoins des recoupes sous réalisées : sous glottique, corde vocale droite et gauche, bande ventriculaire droite et gauche et sont adressées en anatomopathologie. Vérification soigneuse de l'hémostase.



Plastie des cordes vocales et bandes ventriculaires par du PDS 5/0 et réinsertion du pied de l'épiglotte au niveau de la loge HTE par du PDS 3/0. Fermeture antérieure non jointive des ailes thyroïdiennes.

Fermeture du plan périchondral par un surjet de PDS 5/0.

Fermeture de la ligne blanche par un surjet de Vicryl 3/0.

Mise en place d'un drain transverse ressortant à chaque extrémité de l'incision.

Fermeture sous cutanée par Vicryl 3/0 et cutanée par Ethlion 4/0

Pr Sébastien ALBERT / Dr Jean ABITBOL

  
**Professeur Sébastien ALBERT**  
Chirurgie ORL de la Face et du Cou  
Clinique HARTMANN  
26 boulevard Victor Hugo  
92200 Neuilly-sur-Seine  
Tél. 01 80 88 30 20  
RPPS 10001570638



CENTRE ORL MAILLOT  
CHIRURGIE DU  
COU ET DE LA FACE



Centres Médico Chirurgicaux  
Ambroise Paré, Pierre Cherest, Hartmann

119 - 002 7061

**Professeur Sébastien ALBERT**

CHIRURGIEN CERVICO-FACIAL, ORL

PROFESSEUR DES UNIVERSITÉS

ANCIEN PRATICIEN HOSPITALIER DES HOPITAUX DE PARIS

**CLINIQUE HARTMANN**

26 Bd Victor Hugo, 92200 Neuilly-sur-Seine

Secrétariat : 0180883020

adresse sécurisée APICRYPT :

Sebastien.ALBERT@medical92.apicrypt.org

N°RPPS : 10001570638

N°AM : 92 1 051736

**Le 23/03/2020**

**Monsieur JABRI Mohammed**

Né le 30/12/1944

Ablation des fils cutanés en région cervicale à réaliser par une IDE à domicile.  
A faire dans 5 jours le 28 mars.

**Professeur ALBERT**

Professeur Sébastien ALBERT  
Chirurgie ORL de la Face et du Cou  
Clinique HARTMANN  
26 boulevard Victor Hugo  
92200 Neuilly-sur-Seine  
Tél. 01 80 88 30 20  
RPPS 10001570638



P 19 - 00 27 061 (4)

**Docteur Jean ABITBOL**

*Chevalier de la Légion d'Honneur*

*Ancien Interne - Ancien Chef de Clinique Assistant des Hôpitaux à la Faculté de Médecine de Paris  
Oto-Rhino-Laryngologiste - Phonnatre - Chirurgie Cervico-Faciale  
Professeur Adjoint ORL Drexel University College of Medicine of Pennsylvania Philadelphia-USA*

*Membre de la Société Française d'ORL et de Phonnatrie  
Fellow of the Royal Society of Medicine (U.K.)  
Corresponding Member of the American Academy of Otolaryngology - Head and Neck Surgery Foundation  
Active membership of the American Laryngological Association  
Active membership of the American Broncho-Esophagological Association  
Scientific Advisory Board of the International Association of Phono-Surgery  
Scientific Advisory Board of the International Society for Laser Surgery and Medicine  
Board of Director et Scientific Advisory Board of the Voice Foundation*

75 1 37640 1

1 Rue Largillière-75016 PARIS-FRANCE

TÉL 33 1 46 47 91 89 FAX 33 1 45 27 72 30

Paris, le samedi 28 mars 2020

Monsieur JABRI Mohamed né le 30/12/1944

Les honoraires  
comportant

Le Professeur Jean ABITBOL et le Professeur Sebastien ALBERT chirurgiens

sont de : 4500 € QUATRE MILLE CINQ EUROS

PAYE CE JOUR

Pr Jean Abitbol

