

RECOMMANDATIONS IMPORTANTES A LIRE POUR TIVER LES REMBOURSEMENTS ET EVITER LES REJETS

ditions générales :

Le cadre réservé à l'adhérent doit être dûment renseigné.

Le cadre réservé au médecin doit être renseigné par le praticien lui-même notamment la nature de la maladie.

La validité de la feuille de soins est limitée à 3 mois à compter de la première consultation.

L'entente préalable est exigée pour toute hospitalisation médicale, chirurgicale, soins dentaires spéciaux, extractions multiples, parodontie orthodontie, prothèses dentaires, prothèses auditives ou orthopédiques ainsi que pour tous les actes effectués en série.

En cas d'accident, une déclaration précisant les causes et circonstances de l'accident est à joindre à la feuille de soins.

macie :

Les vignettes des médicaments doivent être obligatoirement jointes aux ordonnances.

Pour les médicaments sans vignettes une facture de la pharmacie doit être jointe.

ologie et Biologie :

La facture ainsi qu'une copie des résultats des analyses ou du compte rendu (sous pli confidentiel) doivent être jointes à l'ordonnance médicale pour toute demande de remboursement.

Un pli confidentiel du médecin prescripteur des analyses ou radios peut être demandé par le médecin conseil de la mutuelle.

que :

L'ordonnance du médecin prescripteur et la facture de l'opticien sont à joindre à la feuille de soins.

ducation :

L'entente préalable renseignée par le médecin prescripteur est exigée avant le début des séances de rééducations.

Pour le remboursement, la facture et le calendrier des séances effectuées sont à joindre à la feuille de soins.

taire :

En cas de prothèses ou de traitement canalaires, l'accord préalable renseigné sur la feuille de soins est obligatoire avant le début de traitement.

La facture doit être jointe à la feuille de soins pour toute demande de remboursement.

La radio-après soins est obligatoire en cas de prothèses ou de traitement canalaires.

adie et Affection Longue Durée ALD et ALC :

La déclaration de maladie chronique doit être renseignée par le médecin prescripteur et renouvelée tous les 6 mois.

Adresses Mails utiles

Réclamation : contact@mupras.com
Prise en charge : pec@mupras.com
Adhésion et changement de statut : adhesion@mupras.com

MUPRAS garantit le respect de la loi n° 09-08 relative à la protection des personnes physiques à l'égard du traitement des données
ractère personnel.

PRAS : Centre Allal Ben Abdellah - 6ème Etage Angle Rue Mohamed Fakir et Rue Allal Ben Abdellah - Quartier de l'Horloge
Casablanca 20000 - Tél. : 05 22 20 45 45 (LG) - Fax : 05 22 22 78 18 - www.mupras.com



☒ Maladie

☐ Dentaire

☐ Optique

☐ Autres

Cadre réservé à l'adhérent (e)

Matricule : 3268

Société : RAM

☐ Actif

☐ Pensionné(e)

☒ Autre : Retraite

Nom & Prénom : KHIDIoui Abdelaziz

Date de naissance : 06/07/1953

Adresse : 379, Bd PANORAMIQUE CASA

Tél. : 06 64 79 09 14

Total des frais engagés : 640,00

Dhs

Cadre réservé au Médecin

Cachet du médecin :

Date de consultation : 03 JUL. 2020

Nom et prénom du malade : Mr KHIDIoui Abdelaziz

Age :

Lien de parenté : ☒ Lui-même

☐ Conjoint

☐ Enfant

Nature de la maladie : Atteinte de la pathologie de la prostate

En cas d'accident préciser les causes et circonstances :

Dans le cas où la maladie aurait un caractère confidentiel, communiquer les renseignements sous pli confidentiel à l'attention du médecin conseil de la Mutuelle.

J'atteste sur l'honneur l'exactitude des renseignements portés sur la présente déclaration. Je déclare avoir pris connaissance de la clause relative à la protection des données personnelles.

Fait à : CASA

Le : 16/07/2020

Signature de l'adhérent(e) :

RELEVÉ DES FRAIS ET HONORAIRES

Dates des Actes	Natures des Actes	Nombre et Coefficient	Montant détaillé des Honoraires	Cachet et signature du Médecin attestant le Paiement des Actes
03 JUL 2020	CS	200,0		
03 JUL 2020	CS	400,0		

EXECUTION DES ORDONNANCES

Cachet du Pharmacien ou du Fournisseur	Date	Montant de la Facture
	03/07/2020	40,00

ANALYSES - RADIOGRAPHIES

Cachet et signature du Laboratoire et du Radiologue	Date	Désignation des Coefficients	Montant des Honoraires

AUXILIAIRES MEDICAUX

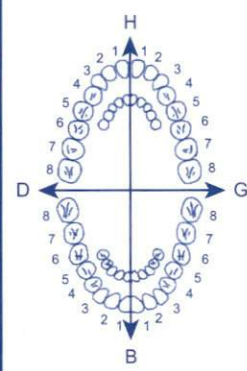
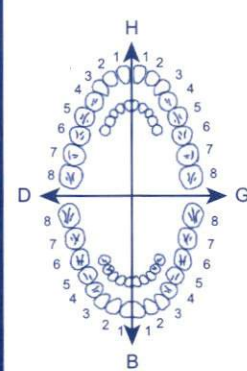
Cachet et signature du Praticien	Date des Soins	Nombre				Montant détaillé des Honoraires
		AM	PC	IM	IV	

RELEVÉ DES FRAIS ET HONORAIRES

Le praticien est prié de préciser la dent traitée, l'acte pratiqué en indiquant la nature des soins.

Important :

Veuillez joindre les radiographies en cas de prothèses ou de traitement canaux, ainsi que le bilan

SOINS DENTAIRES	Dents Traitées	Nature des Soins	Coefficient		
				COEFFICIENT DES TRAVAUX	
				MONTANTS DES SOINS	
O.D.F PROTHESES DENTAIRES	DETERMINATION DU CCEFFICIENT MASTICATOIRE <div style="display: flex; justify-content: space-between;"> <div> H 25533412 00000000 D </div> <div> 21433552 00000000 G 00000000 00000000 35533411 B </div> </div> <p>(Création, remont, adjonction) Fonctionnel, Thérapeutique, nécessaire à la profession</p>			COEFFICIENT DES TRAVAUX	
				DATE DU DEVIS	
				DATE DE L'EXECUTION	

VISA ET CACHET DU PRATICIEN ATTESTANT LE DEVIS

VISA ET CACHET DU PRATICIEN ATTESTANT L'EXECUTION

Spécialiste en Hépatogastroentérologie
Diplôme de la faculté de médecine de Paris
Ancien attaché au CHU Bichat (Paris) et à l'hôpital de Poissy
Diplôme en endoscopie digestive et interventionnelle
Diplôme en échographie digestive
Diplôme en nutrition
Membre de la Société Française d'hépatogastroentérologie

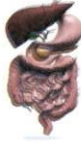

اختصاصي في أمراض الكبد والجهاز الهضمي والبواسير
مجاز بكلية الطب بباريس
ملحق سابق بمستشفيات باريس
مجاز الكشف بالمنظار
مجاز الكشف بالتلفز
مجاز في وقاية وعلاج أمراض التغذية
عضو الجمعية الفرنسية للجهاز الهضمي والتهاب الكبد

Casablanca, le : 03/07/2020

MR KHIDIQUI ABDELAZIZ

Antispa 200

1 Comprimé, matin, et soir, après les repas pendant 15 jours

Ibs

1 gélule, matin, en dehors des repas pendant 1 mois

Fortrans

1 sachets par litre fois 4 à débiter la veille de la coloscopie à 14h

Dr. BENKIRANE MED JALIL
HEPATO GASTRO ENTEROLOGUE
13, BD AIN TAOUJTATE - CASA

PHARMACIE ZOUHAN
Piste 1052, Rue 30, N° 39 Bis
Hay Lakrimat, Ain Chock
Casablanca-Tél.: 0622 50 60 26

13, Bd Ain Taoujtate (en face clinique Badr) Rés Iliass Appt N° 3, 2ème Étage - Quartier Bourgogne

Casablanca - Anfa - Tél : 05 22 27 03 53

13 شارع عين ثوجطات مقابل مصحة بدر إقامة إلياس، شقة رقم 3 الطابق الثاني - حي بوركون

الدار البيضاء - أنفا - الهاتف 05 22 27 03 53

E-mail : faxcabinetbenkirane@gmail.com

Dr. Mohammed Jalil BENKIRANE

Spécialiste en Hépatogastro Entérologie

Diplômé de la Faculté de Médecine de Paris

Ancien Attaché au CHU Bichat de Paris et à l'Hôpital de Poissy

Diplômé en Endoscopie Digestive : Fibroscopie - Coloscopie - CPRE

Diplômé en Echographie Digestive

Diplômé en Nutrition

Membre de la Société Française de Gastro-entérologie

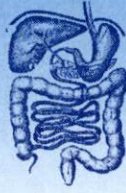

الدكتور محمد جليل بنكيران

إختصاصي في أمراض الكبد، الجهاز الهضمي والباوير

خريج كلية الطب بباريس

ملحق سابق بمستشفيات باريس

مجاز في الكشف بالمنظار

مجاز في الكشف بالتلفزة

مجاز في وقاية وعلاج أمراض التغذية

عضو في الجمعية الفرنسية للجهاز الهضمي

03/07/2020

Casablanca, le.....

Note d'honoraires

J'ai l'honneur de présenter mes meilleures salutation à

Mr KHIDIQUI ABDELAZIZ

Et vous adresse selon l'usage, ma note d'honoraires

Echographie : 400,00 DH

Arrêtée la présente facture à la somme de quatre cent dirhams (400,00 DH)

SIGNATURE

DR BENKIRANE M. JALIL
HEPATO GASTRO ENTEROLOGUE
13 BD AIN TAOUJ TATE CASA

13، زنقة عين توجطات - إقامة إلياس - الطابق الثاني (قرب مصحة بدر) - الدار البيضاء

13, Bd. Aïn Taoujtate - Résidence ILIAS - 2ème Etage (en face de la Clinique Badr) - Casablanca

الهاتف/الفاكس : 05 22 27 03 53 / Tél.

ECHOGRAPHIE ABDOMINALE

Casablanca le : 03/07/20

Nom et Prénom : **Mr KHIDIQUI ABDELAZIZ**

Appareil : **Mindray DC-N3**

Motif de l'examen : **ATCD de colopathie, dysplasie gastrique**

Les différents plans de coupes échographiques montrent un foie de dimensions normales et de contours réguliers. Le parenchyme hépatique est d'écho structure très hyper échogène, homogène.

Il n'y a pas d'anomalie de trajet ni des vaisseaux sous et sus hépatiques

La vésicule biliaire est en position banale, paroi est fine son contenu est anéchogène sans image lithiasique.

Les voies biliaires intra-hépatiques ne sont pas dilatées. La voie biliaire principale est de calibre normal.

L'exploration du pancréas est discriminée par la présence de gaz.

La rate est sans particularité. Le Péritoine est sec

Les reins droit et gauche sont en position anatomique, de dimensions normales, de contours réguliers et d'organisation écho-structurale sans particularité,

Il n'y a pas de dilatation pyélo - calicelle ou urétérale. Le parenchyme est d'épaisseur normale. La différenciation parenchymo - centrale est bien visible

CONCLUSION

Aérocolie très importante.

L'examen échographique de ce jour ne visualise aucune anomalie bilio-splénique ni rénale.

Stéatose hépatique importante.

Aspect d'épaississement de la paroi gastrique (mais estomac non plein).

Echographie Abdominale

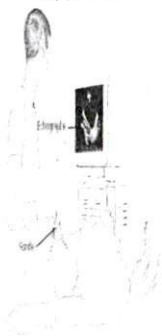

Docteur

M. J BENKIRANE

Spécialiste en Hépato Gastro Entérologie

Diplômé de la faculté de médecine de paris

Ancien attaché au CHU Bichat (Paris) et à
L'hôpital de Poissy

Diplômé en endoscopie digestive et
interventionnelle

Diplômé en échographie digestive

Diplômé en nutrition

Membre de la société française de Gastro
Entérologie

13, Bd Ain Taoujtate
(en face clinique Badr)
Rés Iliass Appt N° 3, 2^{ème} Etage - Quartier
Bourgogne
Casablanca - Anfa ☎ 05 22 27 03 53
13 شارع عين توجطات (مقابل مملكة بدر)
إقامة إيلياس شقة رقم 3 الطابق الثاني -
الدار البيضاء ☎ 05 22 27 03 53

E-mail :

faxcabinetbenkirane@gmail.com

DR BENKIRANE MÈD JALIL
HEPATO GASTRO ENTEROLOGUE
13 BD AIN TAOUJTATE CASA