



MUPRAS

Mutuelle de Prévoyance
& d'Actions Sociales
de Royal Air Maroc

Déclaration de Maladie

N° P19-0036519

34353

☐ Maladie

☐ Dentaire

☐ Optique

☐ Autres

Cadre réservé à l'adhérent (e)

Matricule : 7252

Société : RAM

☐ Actif

☐ Pensionné(e)

☐ Autre :

Nom & Prénom : RAÏSSI EL ARBI

Date de naissance : 01/01/1958

Adresse : LOT WAFARANI 272 DEROUT

Tél. : 0666816955

Total des frais engagés : 876,35 + 600

Dhs

Cadre réservé au Médecin

Cachet du médecin :



Date de consultation : 15/07/2020

Nom et prénom du malade : Nejmi Khodija

Age :

Lien de parenté :

☐ Lui-même

☒ Conjoint

☐ Enfant

Nature de la maladie : Infection

En cas d'accident préciser les causes et circonstances

Dans le cas où la maladie aurait un caractère confidentiel, communiquer les renseignements sous pli confidentiel à l'attention du médecin conseil de la Mutuelle.

J'atteste sur l'honneur l'exactitude des renseignements portés sur la présente déclaration. Je déclare avoir pris connaissance de la clause relative à la protection des données personnelles.

Fait à : DEROUT

Signature de l'adhérent(e) :

[Signature]

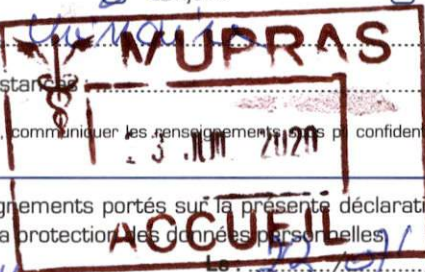

Le : 15/07/2020 2h0

RELEVÉ DES FRAIS ET HONORAIRES

Dates des Actes	Natures des Actes	Nombre et Coefficient	Montant détaillé des Honoraires	Cachet et signature du Médecin attestant le Paiement des Actes
17/11/10	W ECHO		200 400 600 HT	

EXECUTION DES ORDONNANCES

Cachet du Pharmacien ou du Fournisseur	Date	Montant de la Facture
	 17/11/10	

ANALYSES - RADIOGRAPHIES

Cachet et signature du Laboratoire et du Radiologue	Date	Désignation des Coefficients	Montant des Honoraires

AUXILIAIRES MEDICAUX

Cachet et signature du Praticien	Date des Soins	Nombre				Montant détaillé des Honoraires
		AM	PC	IM	IV	

Docteur Mohamed HAFIANI

SPECIALISTE



الدكتور محمد الحفياني

إختصاصي

- Chirurgie des Reins et des Voies Urinaires et de la Prostate
- Stérilité Masculine
- Exploration et Chirurgie Endoscopique des Voies Urinaires
- Lithotripsie des Calculs Urinaires
- Ancien Enseignant à la Faculté de Médecine de Casa

في أمراض وجراحة الكلى والمسالك البولية والتناسلية والبروستاتا

العقم عند الرجال

الفحص الداخلي والجراحة بالمنظار للمسالك البولية

تفتيت الحصى بدون جراحة

أستاذ مساعد سابقا بكلية الطب جامعة الدار البيضاء

Casablanca, le :15/07/2020.....

Mme NEJMI Khadija

REVITAL

1 comprimé le matin (pendant 1MOIS)

ANDOL 1G

1 comprimé, matin et soir (pendant 5J)

TRIAXON 1G

1 injection intra musculaire par jour (pendant 5J)

OFIKEN 200

1 comprimé, matin et soir (pendant 8J)

87635

Dr. Mohamed HAFIANI
Chirurgien - Urologue
Av. 10 Mars - Place de la Préfecture
Sidi Othman - Casablanca
Tel : 5522 59 60 06

ANDOL
PARACETAMOL
Comprimé effervescent 8x500
1000

Lot N°:

A ut. av.:

PPVIDH:

14/10

SC No.: 03/27/108/00213/AM-20

Lot: / R0Y100819 /

Tab: / NOV. 2019 /

Exp: / OCT. 2022 /

LOT 200497 2

EXP 02 22

PPV 102.00 DH

RECEVÉ MATIN MIDI SOIR AVANT NAGES

LOT 192695 2

EXP 11 21

PPV 102.00 DH

Docteur Mohamed HAFIANI
SPECIALISTE



الدكتور محمد الحفياني
إختصاصي

- Chirurgie des Reins et des Voies Urinaires et de la Prostate
- Stérilité Masculine
- Exploration et Chirurgie Endoscopique des Voies Urinaires
- Lithotripsie des Calculs Urinaires
- Ancien Enseignant à la Faculté de Médecine de Casa

- في أمراض وجراحة الكلى والمسالك البولية والتناسلية والبروستاتا
- العقم عند الرجال
- الفحص الداخلي والجراحة بالمنظار للمسالك البولية
- تفتيت الحصى بدون جراحة
- أستاذ مساعد سابقا بكلية الطب بالدار البيضاء

le 15/07/2020

Casablanca, le : في : الدار البيضاء،

MME NEJMI KHADIJA

FACTURE

CONSULTATION	200 DH
ECHOGRAPHIE	400DH
TOTAL	600 DH

HAFIANI Mohamed
Chirurgien - Urologue
Place de la Préfecture
Avenue 10, Mars Sidi Othman
Tel: 002 506 006 - CAS



- Chirurgie des Reins et des Voies Urinaires et de la Prostate
- Stérilité Masculine
- Exploration et Chirurgie Endoscopique des Voies Urinaires
- Lithotripsie des Calculs Urinaires
- Ancien Enseignant à la Faculté de Médecine de Casa

- في أمراض وجراحة الكلي والمسالك البولية والتناسلية والبروستاتا
- العقم عند الرجال
- الفحص الداخلي والجراحة بالمنظار للمسالك البولية
- تفتيت الحصى بدون جراحة
- أستاذ مساعد سابقا بكلية الطب بالدار البيضاء

Casablanca, le :15/07/2020..... في : الدار البيضاء،

ECHOGRAPHIE RENALE ET VESICALE

Mme NEJMI Khadija

Examen

Le rein droit : est de taille normale, de contour régulier. Sans dilatation des cavités pyélocalicielles, sans image de calcul.

Le rein gauche : est de taille normale, de contour régulier. Sans dilatation des cavités pyélocalicielles, sans image de calcul.

La vessie : leine, à paroi fine et à contenu transonore, sans anomalie endo-luminale.

Conclusion

EXAMEN SANS ANOMALIE NOTABLE

HAFIANI Mohamed
Chirurgien - Urologue
Place de la Préfecture
Avenue 10, Mars Sidi Othman
Tél : 05.22.59.60.06
CASA

LOT: P-08-2
PER: 07-2022
PPV: 106,80DH

756.135.06.16

LOT: P-08-2
PER: 07-2022
PPV: 106,80DH

756.135.06.16

LOT: P-08-2
PER: 07-2022
PPV: 106,80DH

756.135.06.16

LOT: P-08-2
PER: 07-2022
PPV: 106,80DH

756.135.06.16

LOT: P-08-2
PER: 07-2022
PPV: 106,80DH

756.135.06.16