

RECOMMANDATIONS IMPORTANTES A LIRE POUR ACTIVER LES REMBOURSEMENTS ET EVITER LES REJETS

Conditions générales :

- Le cadre réservé à l'adhérent doit être dûment renseigné.
- Le cadre réservé au médecin doit être renseigné par le praticien lui-même notamment la nature de la maladie.
- La validité de la feuille de soins est limitée à 3 mois à compter de la première consultation.
- L'entente préalable est exigée pour toute hospitalisation médicale, chirurgicale, soins dentaires spéciaux, extractions multiples, parodontie orthodontie, prothèses dentaires, prothèses auditives ou orthopédiques ainsi que pour tous les actes effectués en série.
- En cas d'accident, une déclaration précisant les causes et circonstances de l'accident est à joindre à la feuille de soins.

Pharmacie :

- Les vignettes des médicaments doivent être obligatoirement jointes aux ordonnances.
- Pour les médicaments sans vignettes une facture de la pharmacie doit être jointe.

Radiologie et Biologie :

- La facture ainsi qu'une copie des résultats des analyses ou du compte rendu (sous pli confidentiel) doivent être jointes à l'ordonnance médicale pour toute demande de remboursement.
- Un pli confidentiel du médecin prescripteur des analyses ou radios peut être demandé par le médecin conseil de la mutuelle.

Optique :

- L'ordonnance du médecin prescripteur et la facture de l'opticien sont à joindre à la feuille de soins.

Rééducation :

- L'entente préalable renseignée par le médecin prescripteur est exigée avant le début des séances de rééducations.
- Pour le remboursement, la facture et le calendrier des séances effectuées sont à joindre à la feuille de soins.

Dentaire :

- En cas de prothèses ou de traitement canalaires, l'accord préalable renseigné sur la feuille de soins est obligatoire avant le début de traitement.
- La facture doit être jointe à la feuille de soins pour toute demande de remboursement.
- La radio-après soins est obligatoire en cas de prothèses ou de traitement canalaires.

Maladie et Affection Longue Durée ALD et ALC :

- La déclaration de maladie chronique doit être renseignée par le médecin prescripteur et renouvelée tous les 6 mois.

Adresses Mails utiles

- | | |
|------------------------------------|-----------------------|
| ○ Réclamation | : contact@mupras.com |
| ○ Prise en charge | : pec@mupras.com |
| ○ Adhésion et changement de statut | : adhesion@mupras.com |

La MUPRAS garantit le respect de la loi n° 09-08 relative à la protection des personnes physiques à l'égard du traitement des données à caractère personnel.



Déclaration de Maladie

Nº W19-519408

ND: 34048

Optique

A

Maladie

Dentaire

Cadre réservé à l'adhérent(e)

Matricule : 12865

Société : RAM

Actif

Pensionné(e)

Autre :

Nom & Prénom : HABIB SKIREDT

Date de naissance : 09/12/1989

Adresse : 94 Rue 12 métre Angle Rue Soltan Abdessalem Bourgogne Casablanca

Tél. : 0622.29.96.49 Total des frais engagés : 1233,00

Cadre réservé au Médecin

Cachet du médecin :

Docteur Fouzia ASS
57 Rue Sijlmasa
Polyadére - Casablanca
Tél. 0622.29.96.49

Date de consultation : 3.32, 2020

Nom et prénom du malade : SKIREDT Ilyas Age :

Lui-même

Conjoint

Enfan

Lien de parenté :

Nature de la maladie : Plante obstrutive

En cas d'accident préciser les causes et circonstances :

Dans le cas où la maladie aurait un caractère confidentiel, communiquer les renseignements sous pli confidentiel à l'adhérent(e).

J'atteste sur l'honneur l'exactitude des renseignements portés sur la présente déclaration. Je avoir pris connaissance de la clause relative à la protection des données personnelles.

Fait à :

Signature de l'adhérent(e) :

RELEVE DES FRAIS ET HONORAIRES

Dates des Actes	Natures des Actes	Nombre et Coefficient	Montant détaillé des Honoraires	Cachet et signature du Médecin attestant le Paiement des Actes
3.2.2020	5	1	250 DT	INP : 111111111111111111 Dr. Dr. Soufia Alassane 57 Rue Djillassa Belvédère - Casablanca Tunisie 7184

EXECUTION DES ORDONNANCES

Cachet du Pharmacien
du Fournisseur

INPE : 092 007 814
Docteur en Pharmacie
51, Rue Rahel Ben Ahmed
Tel : 0522 24 80 54 - Fax : 0522 24 85 44
GSM : 06 89 51 62 81

Date	Montant de la Facture
6.10.31.20	183.00

ANALYSES - RADIOGRAPHIES

Gachet et signature du Laboratoire et du Radiologue 

Date	Désignation des Coefficients	Montant des Honoraires
31/02/2020	Z72	800 DA

AUXILIAIRES MEDICALS

Cachet et signature du Particulier	Date :
---	-----------------

AUXILIAIRES MEDICAUX					
ate des Soins	Nombre				Montant détaillé des Honoraires
	A M	P C	I M	I V	

RELEVE DES FRAIS ET HONORAIRES

Le praticien est prié de préciser la dent traitée, l'acte pratiqué en indiquant la nature des soins.

Important :

Veuillez joindre les radiographies en cas de prothèses ou de traitement canalaires, ainsi que le bila

O.D.F
PROTHESES DENTAIRES

TERMINATION DU COEFFICIENT MASTICATOIRE

H	
25533412	21433552
00000000	00000000
D	
00000000	00000000
35533411	11433553

[Création, remont, adjonction]



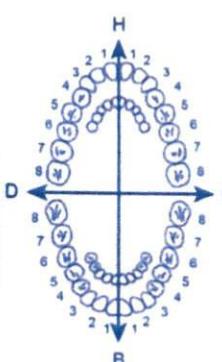

VISA ET CACHET DU PRATICIEN ATTESTANT LE DEVIS

VISA ET CACHET DU PRATICIEN ATTESTANT L'EXÉCUTION

Docteur Fouzia ALASS
Pédiatre

Diplômée de la faculté de médecine de Paris
Spécialiste des maladies des enfants
et nouveaux nés
Ancienne assistante des hôpitaux de Paris
Diplôme d'université d'Endoscopie
Digestive et Proctologie Pédiatrique



الدكتورة فوزية العاص

طب الطفل والرضيع

خريجة كلية الطب بباريس

طبيبة سابقة بمستشفيات باريس

طب الجهاز الهضمي

Casablanca, le 6.3.2020

الدار البيضاء، في

SKI REDJ ILYANA

84.00



3) Isitax.

1 sac = 5ml / jen .

99.00



3) Prodefen

1 sachet / j p 6jms

3) Colib cream

183.00



06 62 12 47 68 - 05 22 24 71 94 - المستعجلات : 57 إقامة أولمبيا، زنقة سلجماسة بلفدير، الدار البيضاء - الهاتف :

57 Résidence Oulumpia, Rue Sijilmassa Belvédère - Casablanca - Tél.: 05 22 24 71 94 - Urgences : 06 62 12 47 68



PRODEFEN®
Complément alimentaire

Lot: 110186
Date de Fab: 05.2019
Date de Pér: 05.2021
PPC : 99 Dhs

190652

Lot:

A consommer de
préférence avant le:

10/2023

PPC: 84,00 DH

Docteur Fouzia ALASS
Pédiatre

Diplômée de la faculté de médecine de Paris
Spécialiste des maladies des enfants
et nouveaux nés
Ancienne assistante des hôpitaux de Paris
Diplôme d'université d'Endoscopie
Digestive et Proctologie Pédiatrique



الدكتورة فوزية العاص

طب الطفل والرضيع

خريجة كلية الطب بباريس

طبيبة سابقة بمستشفيات باريس

طب الجهاز الهضمي

Casablanca, le 3. 2. 2020 الدار البيضاء، في

Cher docteur

je vous adresse l'enfant SKIRF D

Ilyana, âgée 19 mois qui présente

→ petite fièvre continue po

→ dysgraphie et lichen et dysraphie

Radiologie KSIYER
Place Marché aux Fleurs Résidence Sonrem 2
Angle Rue Mohamed Fidouzi-Casablanca
Tél: 05 22 20 23 26
E-mail: radiologieksiyer@yahoo.fr


Docteur Fouzia ALASS
57 Rue Sijilmassa
Belvédère - Casablanca
Tél: 05 22 24 71 94

Radiologie Ksiyer

Docteur Mohamed KSIYER

Radiologue

Ex. Professeur de Radiologie
à la Faculté de médecine - Casablanca



الفحص بالأشعة قصیر

الدكتور محمد قصیر

متخصص الفحص بالأشعة
محاضر ماما بكلية المصا
الدار البيضاء

- Imagerie
Adultes et Enfants,

- Scanner
corps entier,

Casablanca le 03 / 02 / 2020

- Radiologie
numérique

Facture n°0029 / 02 / 2020

Noms et prénoms : BB. ILYANA SKIREDJ

Nature d'examen : ECHOGRAPHIE (Z 72)

Montant : 800 DH Huit Cents Dirhams

Mode de règlement : espèces



090006701

Cachet et signature

- Panoramique
dentaire

- Mammographie

- Imagerie
de la Femme

- IRM
sur Rendez-vous

Radiologie KSIYER
Place Marché aux Fleurs, Résidence Soirem 2, Rez de chaussée, Angle Rue Mohamed Fidouzi, Casablanca
Angle Rue Mohamed Fidouzi, Casablanca - Tél : 05 22 20 25 26 - e-mail : radiologieksiyer@yahoo.fr
Fax : 05 22 20 25 26 - e-mail : radiologieksiyer@yahoo.fr



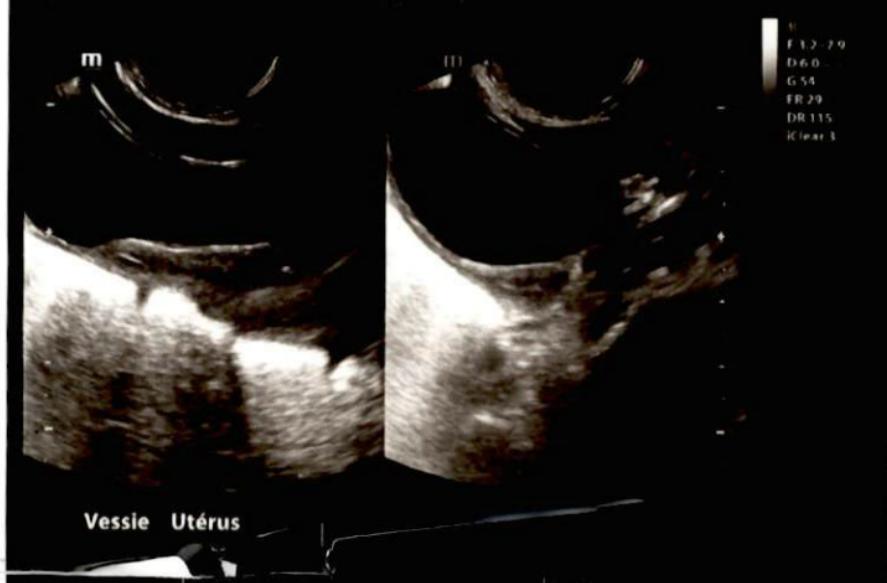

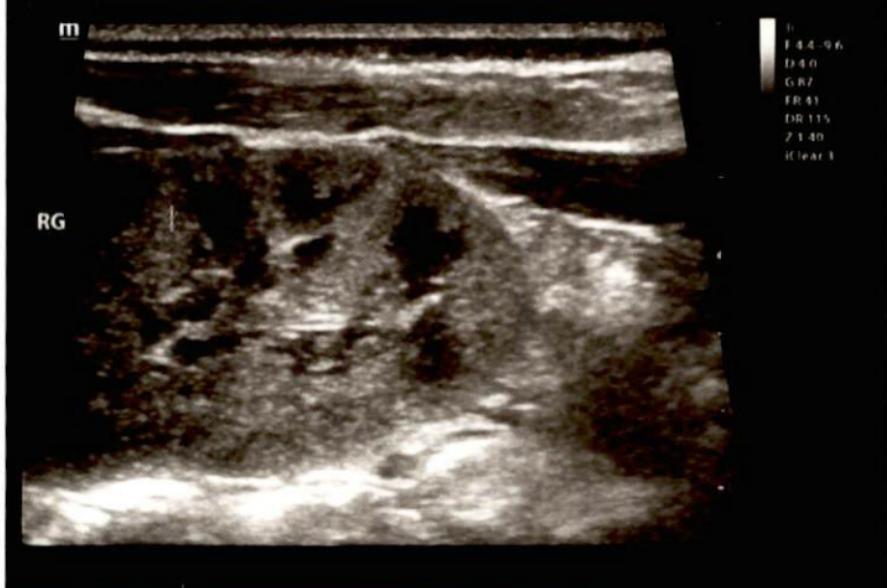

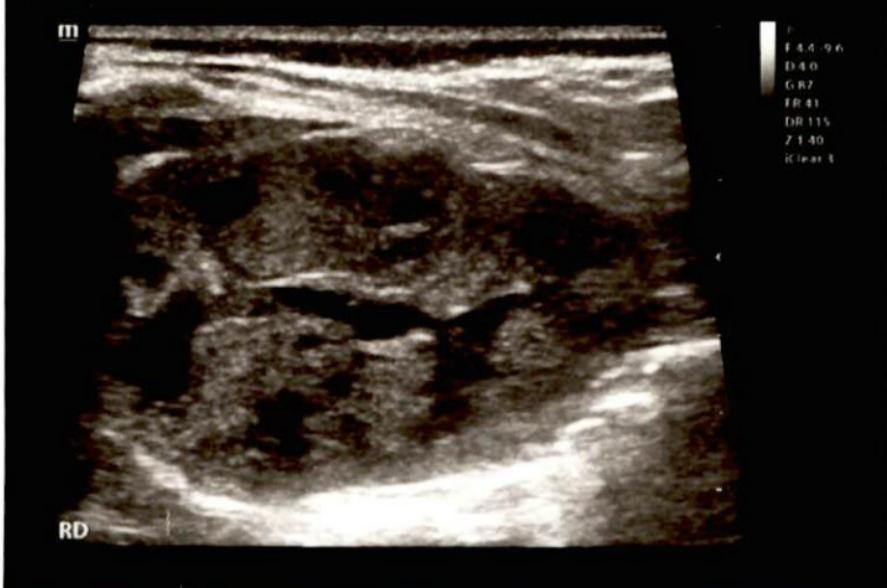

Radiologie Ksiyer

Docteur Mohamed KSIYER

Radiologue

Ex. Professeur de Radiologie
à la Faculté de médecine - Casablanca



090006701



الفحص بالأشعة قصير

الدكتور محمد قصير

أستاذ الفحص بالأشعة
محاضر سابق بكلية الطب
دار البيضاء

- Imagerie
Adultes et Enfants,

Casablanca le 03 FEVRIER 2020

- Scanner
corps entier,

Nom prénom du patient : BB. ILYANA SKIREDJ 19J
Nom du Médecin traitant : Dr. F. ALASS

- Radiologie
numérique

Echographie Médullaire lombo-sacrée

Projection anatomique normale du cône médullaire

Absence d'anomalie de la queue du cheval, en particulier la dynamique des mouvements antéropostérieurs est respectée

Le filum terminal d'aspect normal ;

Reins et vessie sans anomalie
Absence de résidu post-mictionnel

Au Total

Echographie ne montrant pas d'anomalie.

- Ostéodensitométrie

Confraternellement
Professeur Mohamed KSIYER

- Panoramique
dentaire

Dr. M. KSIYER
Radiologue

- Mammographie

- Imagerie
de la Femme

- IRM
sur Rendez-vous