

RECOMMANDATIONS IMPORTANTES A LIRE POUR TIVER LES REMBOURSEMENTS ET EVITER LES REJETS

ditions générales :

Le cadre réservé à l'adhérent doit être dûment renseigné.

Le cadre réservé au médecin doit être renseigné par le praticien lui-même notamment la nature de la maladie.

La validité de la feuille de soins est limitée à 3 mois à compter de la première consultation.

L'entente préalable est exigée pour toute hospitalisation médicale, chirurgicale, soins dentaires spéciaux, extractions multiples, parodontie orthodontie, prothèses dentaires, prothèses auditives ou orthopédiques ainsi que pour tous les actes effectués en série.

En cas d'accident, une déclaration précisant les causes et circonstances de l'accident est à joindre à la feuille de soins.

rmacie :

Les vignettes des médicaments doivent être obligatoirement jointes aux ordonnances.

Pour les médicaments sans vignettes une facture de la pharmacie doit être jointe.

iologie et Biologie :

La facture ainsi qu'une copie des résultats des analyses ou du compte rendu (sous pli confidentiel) doivent être jointes à l'ordonnance médicale pour toute demande de remboursement.

Un pli confidentiel du médecin prescripteur des analyses ou radios peut être demandé par le médecin conseil de la mutuelle.

optique :

L'ordonnance du médecin prescripteur et la facture de l'opticien sont à joindre à la feuille de soins.

éducation :

L'entente préalable renseignée par le médecin prescripteur est exigée avant le début des séances de rééducations.

Pour le remboursement, la facture et le calendrier des séances effectuées sont à joindre à la feuille de soins.

ntaire :

En cas de prothèses ou de traitement canalaires, l'accord préalable renseigné sur la feuille de soins est obligatoire avant le début de traitement.

La facture doit être jointe à la feuille de soins pour toute demande de remboursement.

La radio-après soins est obligatoire en cas de prothèses ou de traitement canalaires.

Déclaration de Maladie et Affection Longue Durée ALD et ALC :

La déclaration de maladie chronique doit être renseignée par le médecin prescripteur et renouvelée tous les 6 mois.

N.D.
34980.

Déclaration de Maladie : N° P19-0019676

Maladie

Dentaire

Optique

Autres

Cadre réservé à l'adhérent (e)

Matricule : 02015 Société :

Actif Pensionné(e) Autre :

Nom & Prénom : EL OIRDI EL MOSTAFA Date de naissance :

Adresse : Derb Nejma Bloc 419 n°20 Hay Hattani CASA BLANCA

Tél. : Total des frais engagés : Dhs

Cadre réservé au Médecin

Cachet du médecin :



Date de consultation : 17/07/2020

Nom et prénom du malade : EL BACHIRI Fatima Age :

Lien de parenté : Lui-même Conjoint Enfant

Nature de la maladie : Vit jne

En cas d'accident préciser les causes et circonstances :

Dans le cas où la maladie aurait un caractère confidentiel, communiquer les renseignements sous pli confidentiel à l'attention du médecin conseil de la Mutuelle.

J'atteste sur l'honneur l'exactitude des renseignements portés sur la présente déclaration. Je déclare avoir pris connaissance de la clause relative à la protection des données personnelles.

Fait à :

Le : / /

Signature de l'adhérent(e) :

RELEVE DES FRAIS ET HONORAIRES

EXECUTION DES ORDONNANCES

| Cachet du Pharmacien ou du Fournisseur | Date | Montant de la Facture |
|--|------------|-----------------------|
| <i>Charabi Pharmacie Hassan - Casablanca Tél: 05 22 89 54 35</i> | 17/07/2020 | 158,30 |

ANALYSES - RADIOGRAPHIES

| Cachet et signature du Laboratoire et du Radiologue | Date | Désignation des Coefficients | Montant des Honoraires |
|---|------------|-------------------------------------|------------------------|
| Centre de Radiologie Dr. Jean Raby - Caluire et Cuire - 05.22.93.04.33 - Fax 05.22.93.03.46 | 18/07/2021 | TM CORONARIE TDY DES ARTHERES | 2300,00 |

AUXILIAIRES MEDICAUX

RELEVE DES FRAIS ET HONORAIRES

Le praticien est prié de préciser la dent traitée, l'acte pratiqué en indiquant la nature des soins.

Important:

Veuillez joindre les radiographies en cas de prothèses ou de traitement canalaires, ainsi que le bilan d

O.D.F
PROTHESES DENTAIRES

DETERMINATION DU CŒFFICIENT MASTICATOIRE

| H | |
|----------|----------|
| 25533412 | 21433552 |
| 00000000 | 00000000 |
| 00000000 | 00000000 |
| 25533411 | 11432553 |



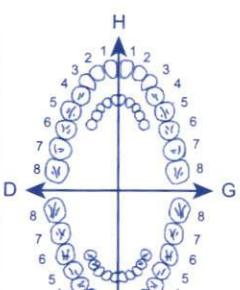

[Création, remont, adjonction]
fonctionnel, Thérapeutique, nécessaire à la profession

DATE DU
DEVIS



الدكتور الناجي مسطفي

طبيب عسكري سابق بالمستشفى العسكري - الرباط

طبيب سابق بالمستشفى العسكري الفرنسي - باريس

Casablanca, le : 17. 07 - 20

Nom et Prénom : El Aïdi Fatma

40,00 Lect. 16: 1 - 0 - 1 01mn

28,00 Bet. 2 serc.: 1 - 0 - 1 151mn

40,30 X max 71,5 0 - 0 - 1 114,5

158,30

~~PHARMACIE NEJMA
Télé: 05 22 85 58 85 - Casablanca
N°353 - Lissesfa Extension N°902~~

Dr. NAJI MUSTAPHA
Cabinet Médical
Lissesfa Extension N°353
Casablanca - Tél: 05 22 85 58 85



الدكتور الناجي مصطفى

طبيب عسكري سابق بالمستشفى العسكري - الرباط
طبيب سابق بالمستشفى العسكري الفرنسي - باريس

Casablanca, le : 17-07-20

Nom et Prénom : Elouardi Fatima

- TDM cervical -

- TDM du cou droit
anatif interne

R.C. vertige + syncope

Cabinet Medical
Lissasfa Extension N°353
Casa. Tél.: 0522 65 07 04

Centre de Radiologie El Oulef,
Bo. Oum Rabii - Rue 59 N° 2
Tel 0522930493 - Fax 052238821

Betasero

24 mg dichlorhydrate de bétahistine

Comprimé

L 24 211 6
P E R 1 20 2

78,00



à lire cette notice. Voir rubrique 4.

1. QU'EST-CE QUE BETASERC 24 mg, comprimé ET DANS QUELS CAS EST-IL UTILISÉ ?

Classe pharmacothérapeutique - code ATC :

Ce médicament contient une substance active qui s'appelle la bétahistine. Il appartient à une classe de médicaments appelée anti-vertigineux. Il lutte contre les vertiges.

Il est indiqué dans certaines formes de vertige.

2. QUELLES SONT LES INFORMATIONS A CONNAITRE AVANT DE PRENDRE BETASERC 24 mg, comprimé ?

Ne prenez jamais BETASERC 24 mg, comprimé :

- Si vous êtes allergique à la substance active ou à l'un des autres composants contenus dans ce médicament, mentionnés dans rubrique 6.
- Si vous avez une excroissance anormale de la glande médullo-surrénale qui peut provoquer une hypertension artérielle sévère (phéochromocytome).

Ne prenez jamais BETASERC si l'un des cas ci-dessus vous concerne. En cas de doute, il est indispensable de demander l'avise de votre médecin ou de votre pharmacien avant de prendre BETASERC.

S/L BOUCHARA-RECORDATI
Z.I. du Sahel, Had Soualem - Maroc
PROMOPHARM S.A.

avec un verre d'eau au cours des repas.

à renouveler éventuellement, suivant l'évolution
jour, sans dépasser 3 comprimés soit 48 mg de

line.

40/80

Allaitement :
L'allaitement est déconseillé pendant la prise de bétahistine.

Grossesse :
Par mesure de précaution, il est préférable de ne pas utiliser la bétahistine pendant la grossesse.
de syndrome de la triadose ou du diabète et de l'acide.

CENTRE DE RADIOLOGIE EL OULFA

Docteur Fatiha LASRI

Médecin Radiologue

Diplôme National de Spécialité.

Diplôme Inter-Universitaire spcialisé-Nancy II.

Ex médecin attaché des Hôpitaux de Londres & Amsterdam.

Docteur Bouchaib ELMDARI

Médecin Radiologue

Diplôme National de Spécialité.

Diplôme Inter-Universitaire spcialisé-Nancy II

Ex médecin attaché au CHU Ibn Rochd

Casablanca, le 17/07/2020

FACTURE N°05143/2020

NOM & PRENOM: EL OIRDI FATIMA

| EXAMEN | MONTANT |
|----------------------------------|---------|
| TDM CEREBRALE TDM DES ROCHERS | 2300 DH |
| TOTAL | 2300 DH |

Arrêtée la présente facture à la somme de :DEUX MILLE TROIS CENTS DH TTC



Bd. Oued Oum Rabii – Rue 50, N°2- Oulfa – 20220 Casablanca
Tél. : 0522 93 04 93 / 05 22 93 05 93 / 05 22 93 32 99 – Fax 0522 93 563 Capital: 100 000, 00
Dhs - RC: SCP – TP: 37989156 – IF: 4049398 – ICE: 001581917000057
E-mail: radiologie-oulfa@.com



Docteur Fatiha LASRI

Médecin Radiologue

- Diplôme National de Spécialité
- Diplôme Inter-Universitaire de Spécialité – Nancy II
- Ex Médecin attaché des Hôpitaux de Londres & Amsterdam

- Scanner Spirale Corps Entier
- Dentascanneur - Panoramique Dentaire
- Echographie Générale

Dr Bouchaïb EL MDARI

Médecin Radiologue

- Diplôme National de Spécialité
- Diplôme Inter-Universitaire de Spécialité – Nancy II
- Ex-Médecin attaché au CHU Ibn Rochd

- Echographie-Doppler Couleur
- Echographie Ostéo Articulaire
- Radiologie Numérisée

- Ostéodensitométrie
- Mammographie Numérisée
- Radiographie Rachis Entier
- Radio - Photo

Casablanca , le 17/07/2020

PATIENT : EL OIRDI FATIMA
MEDECIN TRAITANT : DR. NAJI Mustapha
EXAMEN(S) REALISE(S) : TDM DES ROCHERS

TECHNIQUE :

Examen scanographique réalisé en acquisition volumique de 1.25mm reconstruite en 0.6mm sans injection de produit de contraste en coupes axiales et reconstruction coronale.

RESULTAT :

- Transparence normale des cellules mastoïdes avec une corticale osseuse d'épaisseur normale.
- Les structures de l'oreille moyenne et interne sont de morphologie normale.
- Absence de surdensité visible au niveau des cavités tympaniques droite et gauche.
- Conduits auditifs internes sont de calibre normal.
- Absence d'épaississement pré platinaire ou de foyer d'hypodensité.
- Absence de foyer d'hypodensité au niveau de la fenêtre ovale, péri cochléaire ou canalaire.

CONCLUSION :

- TDM des rochers ne révélant pas d'anomalie.
- Absence de foyer d'ostospongiose.

Confraternellement

DR. ELMDARI BOUCHAIB

I.S*

Dr Bouchaïb EL MDARI
Médecin Radiologue
Centre de Radiologie El Oulfa

Centre de Radiologie El Oulfa
Bd. Oued Oum Rabii - Rue 50 N° 2
Casablanca - 20220
Tel: 05.22.93.04.83 - Fax: 05.22.93.56.17

CENTRE DE RADIOLOGIE EL OULFA



مركز الفدص بالأشعة
العلفة

Docteur Fatiha LASRI

Médecin Radiologue

- Diplôme National de Spécialité
- Diplôme Inter-Universitaire de Spécialité - Nancy II
- Ex Médecin attaché des Hôpitaux de Londres & Amsterdam

- Scanner Spirale Corps Entier
- Dentascanner - Panoramique Dentaire
- Echographie Générale

Dr Bouchaïb EL MDARI

Médecin Radiologue

- Diplôme National de Spécialité
- Diplôme Inter-Universitaire de Spécialité - Nancy II
- Ex-Médecin attaché au CHU Ibn Rochd

- Echographie-Doppler Couleur
- Echographie Ostéo Articulaire
- Radiologie Numérisée

- Ostéodensitométrie
- Mammographie Numérisée
- Radiographie Rachis Entier
- Radio - Photo

Casablanca le 17/07/2020

PATIENT : EL OIRDI FATIMA
MEDECIN TRAITANT : DR. NAJI Mustapha
EXAMEN(S) REALISE(S) : TDM CEREBRALE

TECHNIQUE :

Examen scanographique réalisé en coupes fines sans injection de produit de contraste.

RESULTAT :

- Discrète atrophie cortico-sous-corticale.
- Absence de processus occupant de l'espace.
- Absence de stigmates d'hémorragies.
- Absence d'anomalie parenchymateuse en sus et sous tentoriel.
- Les structures médianes sont en place.
- Le système ventriculaire est en place et de morphologie normale.
- Fosse cérébrale postérieure sans anomalie.
- Les citermes de la base sont libres.
- NB : sinus de la face bien aérés

CONCLUSION :

- Discrète atrophie cortico-sous-corticale.
- Examen cérébral sans anomalie par ailleurs.

Confraternellement

DR. ELMDARI BOUCHAIB

I.S*

Dr Bouchaïb EL MDARI
Médecin Radiologue
Centre de Radiologie El Oulfa

Centre de Radiologie El Oulfa
Bd Oum Rabii - Rue 50 N° 2
Casablanca - 20220
Tel 0522930493 Fax 0522935611