

RECOMMANDATIONS IMPORTANTES A LIRE POUR ACTIVER LES REMBOURSEMENTS ET EVITER LES REJETS

Conditions générales :

Le cadre réservé à l'adhérent doit être dûment renseigné.

Le cadre réservé au médecin doit être renseigné par le praticien lui-même notamment la nature de la maladie.

La validité de la feuille de soins est limitée à 3 mois à compter de la première consultation.

L'entente préalable est exigée pour toute hospitalisation médicale, chirurgicale, soins dentaires spéciaux, extractions multiples, parodontie orthodontie, prothèses dentaires, prothèses auditives ou orthopédiques ainsi que pour tous les actes effectués en série.

En cas d'accident, une déclaration précisant les causes et circonstances de l'accident est à joindre à la feuille de soins.

Pharmacie :

Les vignettes des médicaments doivent être obligatoirement jointes aux ordonnances.

Pour les médicaments sans vignettes une facture de la pharmacie doit être jointe.

Biologie et Biologie :

La facture ainsi qu'une copie des résultats des analyses ou du compte rendu (sous pli confidentiel) doivent être jointes à l'ordonnance médicale pour toute demande de remboursement.

Un pli confidentiel du médecin prescripteur des analyses ou radios peut être demandé par le médecin conseil de la mutuelle.

que :

L'ordonnance du médecin prescripteur et la facture de l'opticien sont à joindre à la feuille de soins.

Education :

L'entente préalable renseignée par le médecin prescripteur est exigée avant le début des séances de rééducations.

Pour le remboursement, la facture et le calendrier des séances effectuées sont à joindre à la feuille de soins.

Cadre :

En cas de prothèses ou de traitement canalaires, l'accord préalable renseigné sur la feuille de soins est obligatoire avant le début de traitement.

La facture doit être jointe à la feuille de soins pour toute demande de remboursement.

La radio-après soins est obligatoire en cas de prothèses ou de traitement canalaires.

Maladie et Affection Longue Durée ALD et ALC :

La déclaration de maladie chronique doit être renseignée par le médecin prescripteur et renouvelée tous les 6 mois.

Adresses Mails utiles

Reclamation : contact@mupras.com

Prise en charge : pec@mupras.com

Adhésion et changement de statut : adhesion@mupras.com

MUPRAS garantit le respect de la loi n° 09-08 relative à la protection des personnes physiques à l'égard du traitement des données à caractère personnel.

MUPRAS : Centre Allal Ben Abdellah - 6ème Etage Angle Rue Mohamed Fakir et Rue Allal Ben Abdellah - Quartier de l'Horloge Casablanca 20000 - Tél. : 05 22 20 45 45 (LG) - Fax : 05 22 22 78 18 - www.mupras.com



Déclaration de Maladie

NP: № P19- 0039770
34967

Maladie

Dentaire

Optique

Autres

Cadre réservé à l'adhérent (e)

Matricule : 0964 Société : RAM

Actif Pensionné(e) Autre :

Nom & Prénom : BEN SOLTANA MILOUD

1950

Date de naissance :

Adresse : HABIBELLE

Tél. : 0661832803 Total des frais engagés : 3199,16 Dhs Dhs

Cadre réservé au Médecin

Cachet du médecin :

Docteur Omar LAHLOU
Spécialiste en Maladie de l'Appareil
Digestif et Chirurgie de l'Anus
120, Rue Al Maftah, Ghoufi Marita
Anfa, Casablanca
Tél. 05 22 75 52 18/19

Date de consultation : / /

Nom et prénom du malade :

Lien de parenté : Lui-même Conjoint Enfant

Nature de la maladie :

En cas d'accident préciser les causes et circonstances :

Dans le cas où la maladie aurait un caractère confidentiel, communiquer les renseignements sous pli confidentiel à l'attention du médecin conseil de la Mutuelle.

J'atteste sur l'honneur l'exactitude des renseignements portés sur la présente déclaration. Je déclare avoir pris connaissance de la clause relative à la protection des données personnelles.

Fait à : RAM Le : 11/06/2020

Signature de l'adhérent(e) :

28/07/2020

RELEVE DES FRAIS ET HONORAIRES

Dates des Actes	Natures des Actes	Nombre et Coefficient	Montant détaillé des Honoraires	Cachet et signature du Médecin attestant le Paiement des Actes
11-06-20	Vam		1650,00	
11-06-20	Facture	G		Docteur Omar LAHLOU Spécialiste des Maladies de l'Appareil Digestif et Chirurgie de l'Anus Moutana Bnou Harita CASABLANCA Tél: 0521 18119

EXECUTION DES ORDONNANCES

Cachet du Pharmacien ou du Fournisseur	Date	Montant de la Facture
JPE 03440	11/06/2020	1049,16

ANALYSES - RADIGRAPHIES

Cachet et signature du Laboratoire et du Radiologue	Date	Désignation des Coefficients	Montant des Honoraires
	11-06-2020	2450	500 DA

AUXILIAIRES MEDICAUX

Cachet et signature du Praticien	Date des Soins	Nombre				Montant détaillé des Honoraires
		AM	PC	IM	IV	

RELEVE DES FRAIS ET HONORAIRES

Le praticien est prié de préciser la dent traitée, l'acte pratiqué en indiquant la nature des soins.

Important :

Veuillez joindre les radiographies en cas de prothèses ou de traitement canalaires, ainsi que le bilan de

SOINS DENTAIRES	Dents Traitées	Nature des Soins	Coefficient	Coefficient des Travaux
				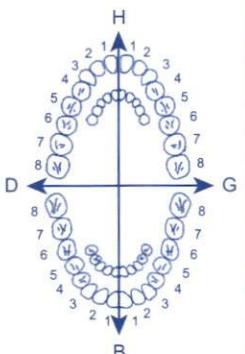 MONTANTS DES SOINS
				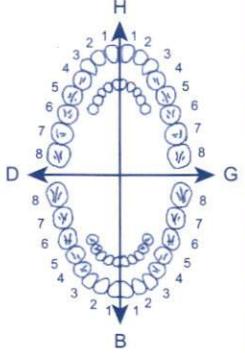 DEBUT D'EXECUTION
				 FIN D'EXECUTION
O.D.F PROTHESES DENTAIRES				Coefficient des Travaux
				MONTANTS DES SOINS
				DATE DU DEVIS
				DATE DE L'EXECUTION
				VISA ET CACHET DU PRATICIEN ATTESTANT LE DEVIS
				VISA ET CACHET DU PRATICIEN ATTESTANT L'EX

DETERMINATION DU COEFFICIENT MASTICATOIRE

H	25533412	21433552
D	00000000	00000000
B	35533411	11433553
G		

[Création, remont, adjonction]
Fonctionnel, Thérapeutique, nécessaire à la profession

Mme BEN SOULTANA KAW
Né le : 20/10/2001

HPC20F11074545

Casablanca, le

21/6/2020

Docteur Omar LAHLOU
Spécialiste des Maladies de l'Appareil
Digestif et Chirurgie de l'Anus
Clinique Ghanti - 54 Bd. Ghandi - Casa
Tél: 05 22 94 64 90 91

21/06 Reciper 40 capsules x 2 | aux 1 mois
x 2
13/06 Piles 1cp | aux 2 mois
13/06 EVOTX 50 capsules x 2 | AP x 10,
Amoxic 1g x 4 x 2 | Au x 10.
22/09/06 Biolomee 2cp | Au x 15; le Net
13/06 Probiotica 15 x 3 | aux x 10
21/06 Librox 1cp | AP n le sti x 1mois
1/10/06

Docteur Omar LAHLOU
Spécialiste des Maladies de l'Appareil
Digestif et Chirurgie de l'Anus
Clinique Ghanti - 54 Bd. Ghandi - Casa
Tél: 05 22 94 64 90 91

PHARMACIE YAFI
Mme AL KHAFII AMAL
Imm 52 Hay Moubarak
Sidi Bernoussi - Casablanca
TEL : 05 22 73 94 46



PPV:215DH00

RACIPER® 40 mg
28 comprimés gastro-résistant
Voie orale



6 118001 300754

RACIPER® 40 mg
28 comprimés gastro-résistant
Voie orale



6 118001 300754

EVOX® 500 mg

DCI : Levofloxacin
10 Comprimés pelliculés sécables



6 118000 340492

AMOXIL 1g

24 comprimés dispersibles

PPV: 103,60 DH
LOT: 615714
PER: 06/21

6 118000 160045

OMAC 30 GELULES

LOT: N01
PER: 31/10/2021
PRIX: 220.96 DH

PROBIOTICSLIDER 14 SACHETS

LOT: S02 CAD
PER: 04/2023
PRIX: 138.60 DH

Librax® 5/2,5 mg

30 comprimés dragéifiés



6 118000 280019

DT:19162 PER:12/2022
PPV: 21,00 DH



مختبر التشريح المرضي شارع گلميمة

Cabinet de Pathologie Bd GOULMIMA



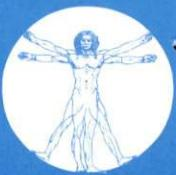

Dr Fadoua El Mansouri

Professeur en Anatomie Pathologique

الدكتورة المنصوري فدوى

أستاذة في التشريح المرضي

B306090

DEMANDE D'EXAMEN ANATOMO ET CYTOPATHOLOGIQUE

Identité du patient(e) :

Mme BEN SULTANA KAW
N° de : 20/10/2001

Médecin prescripteur :

HPC20F11074545
N° de : 20/10/2001

Age : Date du prélèvement :

25

Renseignements cliniques et para cliniques :

نبلة عزى نفافش لبؤه
في زفت، بليغه في العصبية + لذاع
في البول، غثثه + نفافش
غيره + نفافش في العصبية + لذاع
في البول، غثثه + نفافش

Siège et nature du prélèvement :



Examen cytopathologique :

FCV

Vagin

Exocol

Endocol

Endomètre

Date des derniers règles : Parité :

Traitements en cours :

Dr. Omar LAHLOU
Spécialiste des Maladies de l'Appareil
Digestif et Chirurgie de l'Anus
Clinique Ghazi, 54 Bd. Ghazi - Casablanca
Tél. 0522 26 64 90/91

Signature et Cachet du Médecin

Cytopathologie conventionnelle et monocouche - Histopathologie - Histo chimie - Extemporané - Immunohisto chimie - Biologie moléculaire

744, Résidence Hanane Jassim 1, Angle Bd Goulmima et rue Boukraa - 5ème Etage - Bourgogne - Casablanca

(au dessus de chawarma cham à 250 m de l'Hôpital My Youssef et 300 m de la Mosquée Hassan II)

Tél./ Fax : 05 22 26 35 35 - Urgences : 06 14 88 11 88 - E-mail : anapathgoulmima@yahoo.fr



مختبر التشريح المرضي شارع كلمية

Cabinet de Pathologie Bd GOULMIMA



FACTURE N° B366620

Nom et Prénom : Ben SULTANA KAWTHAR

Montant : 500 DH

Arrêtée la présente facture à la somme de : 8450

Casablanca, le 13.06.2008

Cachet et Signature





مختبر التشريح المرضي شارع كلمية

Cabinet de Pathologie Bd GOULMIMA



Dr Fadoua EL MANSOURI

Professeur en Anatomie Pathologique

الدكتورة المنصوري فدوى

أستاذة في التشريح المرضي

Réf .B3060620

Nom et prénom : Ben Soultana Kawtar

Age : 19 ans

Reçu le 12/06/2020 Répondu le 13/06/2020

Médecin : Dr O.Lahlou

Adresse : Casablanca

Résumé des renseignements cliniques : Douleur épigastrique rebelle avec HP positif + RGO + Béance du cardia + Lésion de Barrett + Gastrite congestive très inflammatoire mosaïque érosive

PS Ce compte rendu est composé de deux pages :

L'examen macroscopique

1-Biopsie Gastrique : Il est parvenu cinq fragments biopsiques qui mesurent entre 2mm et 4mm de long chacun. Inclusion totale et colorations HE et Giemsa modifiée.

2-Endobrachyoesophage : Il est parvenu deux fragments biopsiques qui mesurent 2mm et 4mm de long chacun. Inclusion totale et colorations HE et Giemsa modifiée.

L'examen microscopique

1-Les fragments correspondent à une muqueuse gastrique de type antral et fundique à revêtement calicipare, cryptique et hypercrine sans augmentation du nombre de lymphocytes intra épithéliaux. Il n'est pas vu d'inclusion virale. La lamina propria est siège d'importants phénomènes oedémato-congestifs, sans accentuation de son infiltrat inflammatoire interstitiel qui est formé essentiellement de lymphocytes et de plasmocytes. Présence en outre d'une importante congestion vasculaire ainsi que des foyers de suffusions hémorragiques qui dissocient souvent les cryptes. Ces dernières sont assez conservées siège d'importants phénomènes vasomoteurs. Présence de rares bâtonnets à morphologie d'Hélicobacter pylori (HP) au fond des cryptes.

2-Ces fragments correspondent à une muqueuse malpighienne à revêtement souvent abrasé. Le chorion renferme des glandes de taille intermédiaire d'aspect unicellulaire mais d'architecture relativement conservée. Les noyaux sont réguliers. Le cytoplasme est clair. Le tissu conjonctif sous jacent est fibreux paucicellulaire riche en fibres de collagène. Absence de signes d'invasion ou d'agent pathogène. Absence de lésion granulomateuse.

CONCLUSION

1-Biopsie gastrique : -Gastropathie antro-fundique aigue sévère érosive de type mixte (de reflux et à phénomènes vasomoteurs ou de stress) avec présence d'HP (+).

-Absence de métaplasie intestinale ou de dysplasie.

2-Endobrachyoesophage : -Aspect morphologique d'un endobrachyoesophage (ou œsophage de Barrett) sans lésions de dysplasie.

1+2-Absence d'indice de malignité sur ce prélèvement.



Cytopathologie conventionnelle et monocouche - Histopathologie - Histo chimie - Extemporané - Immunohisto chimie - Biologie moléculaire

Le 633, Rue Goulmima - 1^{er} Etage - Appt N° 2 - Bourgogne - Casablanca

à 250 m de l'hôpital My Youssef et 300 m de la Mosquée Hassan II - entre Pharmacie Laayoune et Locamed

Tél./Fax : 05 22 26 35 35 - Urgences : 06 14 88 11 88 - E-mail : anapatgoulmima@yahoo.fr

HOPITAL PRIVE CASABLANCA AIN SEBAA



090063272

CASABLANCA Le : 11-06-2020

Facture N° 08526/20

A. Identification

N° Dossier : HPC20F11074545

N° Identifiant : 022549/20

Nom & Prénom : Mme BEN SOLTANA KAWTAR

C.I.N : BB184589

Adresse : AL QODS MOUBARAKA GR 65 N BERNOUSSI

B. Assuré

Lien avec l'assuré : Lui même

Nom prénom : BEN SOULTANA KAWTAR

Médecin traitant : DR . LAHLOU OMAR

C. Débiteur

page 1/1

Organisme : Payant

N° d'affiliation :

N° d'immatriculation :

N° Prise en charge :

D. Période d'Hospitalisation

Date Entrée : 11-06-2020

Date Sortie : 11-06-2020

Traitement : FIBROSCOPIE

Qté	Prestations	Observation	Prix U.	L.C.	Coef	Total
INTERVENTION						
1	FIBROSCOPIE		1 650,00			1 650,00
TOTAL RUBRIQUE :						
PARTIE CLINIQUE :						
PARTIE HONORAIRES ET ACTES EXTERNES :						
Arrêté la présente facture à la somme de :						
TOTAL GENERAL						
1 650,00						

MILLE SIX CENT CINQUANTE DIRHAMS

Arrêté la présente facture à la somme de la part organisme de :

Cachet et Signature

SERVICE FACTURATION
 HOPITAL PRIVE CASABLANCA
 279, Bd Chefchaouen - Casablanca
 INPE : 08526/20
 RIB :

HOPITAL PRIVE CASABLANCA AIN SEBAA

BULLETIN D'ENTREE / SORTIE

N° DE DOSSIER HPC20F11074545

NOM DU PATIENT Mme BEN SOLTANA KAWTAR

MÉDECIN TRAITANT LAHLOU OMAR

PRISE EN CHARGE PAYANT MUPRAS

DATE D'ENTREE 11/06/2020

DATE DE SORTIE 11/06/2020

MODE DE SORTIE normal

SERVICE FACTURATION
HOPITAL PRIVE DE CASABLANCA
AIN SEBAA - 279, Bd. Ouled Ali - Casablanca
Tunisie - Tél : +216 71 22 22 22



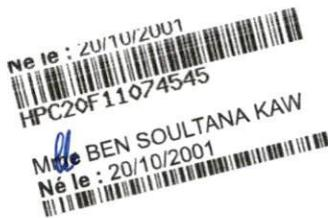

HOPITAL PRIVE CASABLANCA AIN SEBAA

NOM ET PRENOM :BENSOLTANA KAWTAR

DATE 11/06/2020

RESULTAT:

ENDOSCOPISTE : DR LAHLOU OMAR

MEDECIN ANESTHESISTE DR MAANAOUI

(ESOPHAGE)

Cardia béant et en place à 40 cm des arcades dentaires, la ligne z est siège de lesion de barrette biopsie ,le reste de la muqueuse œsophagienne est sans anomalie visible ce jour

ESTOMAC :

Le lac gastrique jaunâtre peu abondant, la muqueuse gastrique est très congestive, érosive mosaïque,, érosive oedematique et inflammatoire biopsies La retro vision ne montre pas le signe du rouleau en faveur d'une hernie hiatale

PYLORE : aspect normal

BULBE : aspect normal

DUODENUM : muqueuse normale

Conclusion :

Béance du cardia avec des lésions de barrettes biopsie

Gastrite, érosive, inflammatoire, congestive mosaïque et oedematique biopsie.

Docteur Omar LAHLOU
Spécialiste des Maladies de l'Appareil Digestif et Chirurgie de l'Anus
Clinique Ghanda, 54 Bd Ghanda - Casa
Tél: 05.22.94.64.90/91