

RECOMMANDATIONS IMPORTANTES A LIRE POUR TIVER LES REMBOURSEMENTS ET EVITER LES REJETS

ditions générales :

Le cadre réservé à l'adhérent doit être dûment renseigné.

Le cadre réservé au médecin doit être renseigné par le praticien lui-même notamment la nature de la maladie.

La validité de la feuille de soins est limitée à 3 mois à compter de la première consultation.

L'entente préalable est exigée pour toute hospitalisation médicale, chirurgicale, soins dentaires spéciaux, extractions multiples, parodontie orthodontie, prothèses dentaires, prothèses auditives ou orthopédiques ainsi que pour tous les actes effectués en série.

En cas d'accident, une déclaration précisant les causes et circonstances de l'accident est à joindre à la feuille de soins.

pharmacie :

Les vignettes des médicaments doivent être obligatoirement jointes aux ordonnances.

Pour les médicaments sans vignettes une facture de la pharmacie doit être jointe.

ologie et Biologie :

La facture ainsi qu'une copie des résultats des analyses ou du compte rendu [sous pli confidentiel] doivent être jointes à l'ordonnance médicale pour toute demande de remboursement.

Un pli confidentiel du médecin prescripteur des analyses ou radios peut être demandé par le médecin conseil de la mutuelle.

que :

L'ordonnance du médecin prescripteur et la facture de l'opticien sont à joindre à la feuille de soins.

ducation :

L'entente préalable renseignée par le médecin prescripteur est exigée avant le début des séances de rééducations.

Pour le remboursement, la facture et le calendrier des séances effectuées sont à joindre à la feuille de soins.

taire :

En cas de prothèses ou de traitement canalaires, l'accord préalable renseigné sur la feuille de soins est obligatoire avant le début de traitement.

La facture doit être jointe à la feuille de soins pour toute demande de remboursement.

La radio-après soins est obligatoire en cas de prothèses ou de traitement canalaires.

adie et Affection Longue Durée ALD et ALC :

La déclaration de maladie chronique doit être renseignée par le médecin prescripteur et renouvelée tous les 6 mois.

Adresses Mails utiles

Réclamation : contact@mupras.com

Prise en charge : pec@mupras.com

Adhésion et changement de statut : adhesion@mupras.com

UPRAS garantit le respect de la loi n° 09-08 relative à la protection des personnes physiques à l'égard du traitement des données à caractère personnel.

MUPRAS : Centre Allal Ben Abdellah - 6ème Etage Angle Rue Mohamed Fakir et Rue Allal Ben Abdellah - Quartier de l'Horloge Casablanca 20000 - Tél. : 05 22 20 45 45 (LG) - Fax : 05 22 22 78 18 - www.mupras.com



Maladie

Dentaire

Optique

Autres

Cadre réservé à l'adhérent(e)

Matricule : 2319 Société : RAVI

Actif Pensionné(e) Autre :

Nom & Prénom : IBGWI Macié Christine

Date de naissance : 01/12/1956

Adresse : 255 Bd Mohamed V Casablanca

Tél. 0661143430 Total des frais engagés : Dhs

Cadre réservé au Médecin

Cachet du médecin : 

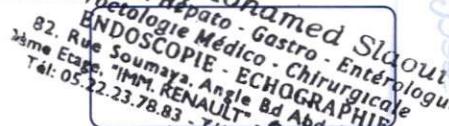

Date de consultation : / /

Nom et prénom du malade : FESSOR Benjat N. YAHIA Age : 68

Lien de parenté : Lui-même Conjoint Enfant

Nature de la maladie : Stéate . R&O

En cas d'accident préciser les causes et circonstances :

Dans le cas où la maladie aurait un caractère confidentiel, communiquer les renseignements sous pli confidentiel à l'attention du médecin conseil de la Mutuelle.

J'atteste sur l'honneur l'exactitude des renseignements portés sur la présente déclaration. Je déclare avoir pris connaissance de la clause relative à la protection des données personnelles.

Fait à : Casablanca Le : 09/07/2020

Signature de l'adhérent(e) : 

RELEVE DES FRAIS ET HONORAIRES				
Dates des Actes	Natures des Actes	Nombre et Coefficient	Montant détaillé des Honoraires	Docteur, Spécialiste, Signature du Médecin Cachet et signature du Médecin Praticien des Actes
09 JUIL 2012	ELU		300 DH	Dr. Slaoui Endoscopie Médico - Chirurgicale Rue Soumaya, Angle Bd Abdellah Maouen Tél: 05.22.23.78.03 - Tél: 05.22.25.99.87
09 JUIL 2012	ELU	30 DH	400 DH	Dr. Slaoui Endoscopie Médico - Chirurgicale Rue Soumaya, Angle Bd Abdellah Maouen Tél: 05.22.23.78.03 - Tél: 05.22.25.99.87

EXECUTION DES ORDONNANCES

Cachet du Pharmacien ou du Fournisseur	Date	Montant de la Facture
	 09/07/2020	123.60

ANALYSES - RADIOGRAPHIES

Cachet et signature du Laboratoire et du Radiologue	Date	Désignation des Coefficients	Montant des Honoraires

AUXILIAIRES MEDICAUX

Cachet et signature du Praticien	Date des Soins	Nombre				Montant détaillé des Honoraires
		A M	P C	I M	I V	

RELEVE DES FRAIS ET HONORAIRES						
Le praticien est prié de préciser la dent traitée, l'acte pratiqué en indiquant la nature des soins.						
Important : Veuillez joindre les radiographies en cas de prothèses ou de traitement canalaires, ainsi que le bilan d'exploration.						
	SOINS DENTAIRES		Dents Traitées	Nature des Soins	Coefficient	
					COEFFICIENT DES TRAVAUX	
	O.D.F PROTHESES DENTAIRES		DETERMINATION DU COEFFICIENT MASTICATOIRE			
			H 25533412 21433552 00000000 00000000 D 00000000 00000000 35533411 11433553 B			
						COEFFICIENT DES TRAVAUX
						MONTANTS DES SOINS
						DATE DU DEVIS
						DATE DE L'EXECUTION
VISA ET CACHET DU PRATICIEN ATTESTANT LE DEVIS					VISA ET CACHET DU PRATICIEN ATTESTANT L'EXÉCUTION	

Docteur Mohamed Slaoui

Spécialiste

en Hépato - Gastro - Entérologie
et Proctologie Médico-Chirurgicale
ENDOSCOPIE DIAGNOSTIQUE ET
INTERVENTIONNELLE
ECHOGRAPHIE



الدكتور محمد السلاوي

اختصاصي في أمراض المعدة والامعاء
والكبد والبواسير
علاج وجراحة أمراض المخرج
التشخيص بالمنظار الباطني
الكشف بالموجات فوق الصوتية

Casablanca, Le

9/07/20

الدار البيضاء، في

M. MESSOR Ben Zemm Youssef

Nos D'abord Ref

V 2 cels 1/2

300 DS

230

9

Beta

400 DS

MSA

700 DS

*Docteur Mohamed Slaoui
Spécialiste Hepato Gastro Entérologie
Proctologie Médico Chirurgicale
ENDOSCOPIE DIAGNOSTIQUE ET
INTERVENTIONNELLE
ECHOGRAPHIE
1 Avenue Youcef Ben Khedda
Bâtiment 1000, 2^{ème} étage
Casablanca, Maroc
Tél. : 05.22.23.78.83 - Tél. Fax : 05.22.25.99.87
E-mail : slaoimed.doc@gmail.com • Urgence : 06 98 97 17 18
مستعجلات : 06 98 97 17 18*

Docteur Mohamed Slaoui

Spécialiste

en Hépato - Gastro - Entérologie
et Proctologie Médico-Chirurgicale
ENDOSCOPIE DIAGNOSTIQUE ET
INTERVENTIONNELLE
ECHOGRAPHIE



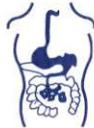

الدكتور محمد السلاوي

اختصاصي في أمراض المعدة والامعاء
والكبد والبواسير
علاج وجراحة أمراض المخرج
التخدير بالمنظار الباطني
الكشف بالموجات فوق الصوتية

Casablanca, Le الدار البيضاء، في
09 JUIL 2012

= ASSUR BEIGNE 12360

12360

INEXIUM 10mg x 1 mois

1cp par jour matin

Demander =

1000 mg

1cp par jour x 1 mois

1cp un jour sur 2 au bout de 10 jours

SYNTHEMEDIC
22 rue souleymane al aouam roches
noires casablanca
INEXIUM
40 mg Cpr GR
Boîte 14
641/15DMP/21NRO P.P.V: 123,60 DH
6 118001 020607



Dr. Mohamed Slaoui
117, Phare Rachidia Casablanca
Tél: 05 22 31 06 81 - Mohamed Slaoui
ICE: 00044582000079

Dr. Mohamed Slaoui
Spécialiste: Hépato - Gastro - Entérologue
Proctologie Médico - Chirurgicale
ENDOSCOPIE - ECHOGRAPHIE
82, Rue Soumaya, Angle Bd. Abdelloumen
Casablanca - MAROC - Tél.: 05.22.23.78.83 - Tél. Fax : 05.22.25.99.87

Docteur Mohamed Slaoui

Spécialiste

en Hépato - Gastro - Entérologie
et Proctologie Médico-Chirurgicale
ENDOSCOPIE DIAGNOSTIQUE ET
INTERVENTIONNELLE
ECHOGRAPHIE



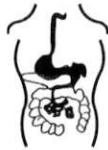

الدكتور محمد السلاوي

اختصاصي في أمراض المعدة والأمعاء
والكبد والبواسير
علاج وجراحة أمراض المخرج
التخدير بالمنظار الباطني
الكشف بالموجات فوق الصوتية

Casablanca, Le 09/07/2020 الدار البيضاء، في

Echographie Abdominale

ASSOR Benjamine Yamine

Indication

HYPURURICEMIE/ SURPOIDS/ ATCD HP + TRAITE / HER

Examen

Le foie est d'echostructure homogène, hyperéchogène dans son ensemble, avec absorption des ultrasons en profondeur, réalisant un aspect "brillant" du foie, compatible avec une stéatose hépatique modérée. Les contours du foie sont réguliers, sa taille est normale ; on ne retrouve pas d'image focale en son sein ; il n'y a pas de dysmorphie

La vésicule biliaire n'est pas vue, choecystectomisé

La voie biliaire principale est fine, mesurée à 3mm, elle est apparemment libre ;

Les voies biliaires intra-hépatiques ne sont pas dilatées, les veines sus-hépatiques sont de répartition et de morphologie normale ;

Le TP est mesuré à 11 mm, de calibre normal, libre,

La rate est d'echostructure homogène, de taille normale 95mm.

Les deux reins sont de taille normale, avec une bonne différentiation cortico-medullaire, il n'y a pas d'image de lithiasis ni d'hypotonie des calices ;

Le pancréas est exploré partiellement car gêné par gaz

Il n'est pas détecté d'adénopathies profondes,

Il n'y a pas d'ascite dans le cul de sac de DOUGLAS, ni dans l'espace inter-hépato-rénal de MORISSON.

Conclusion

FOIE STEATOSIQUE SANS HTP ECHOGRAPHIQUE

Dr. 05.22.23.78.83 - Tel / Fax : 05.22.25.99.87
82, Rue Soumaya, Angle Bd. Abdelmoumen
ENDOSCOPE - ECHOGRAPHIE
Proctologie Médico - Chirurgicale
DOCTEUR Mohamed Slaoui
Hépato - Gastro - Entérologue