

# RECOMMANDATIONS IMPORTANTES A LIRE POUR ACTIVER LES REMBOURSEMENTS ET EVITER LES REJETS

## Conditions générales :

Le cadre réservé à l'adhérent doit être dûment renseigné.

Le cadre réservé au médecin doit être renseigné par le praticien lui-même notamment la nature de la maladie.

La validité de la feuille de soins est limitée à 3 mois à compter de la première consultation.

L'entente préalable est exigée pour toute hospitalisation médicale, chirurgicale, soins dentaires spéciaux, extractions multiples, parodontie orthodontie, prothèses dentaires, prothèses auditives ou orthopédiques ainsi que pour tous les actes effectués en série.

En cas d'accident, une déclaration précisant les causes et circonstances de l'accident est à joindre à la feuille de soins.

## Pharmacie :

Les vignettes des médicaments doivent être obligatoirement jointes aux ordonnances.

Pour les médicaments sans vignettes une facture de la pharmacie doit être jointe.

## Biologie et Biologie :

La facture ainsi qu'une copie des résultats des analyses ou du compte rendu (sous pli confidentiel) doivent être jointes à l'ordonnance médicale pour toute demande de remboursement.

Un pli confidentiel du médecin prescripteur des analyses ou radios peut être demandé par le médecin conseil de la mutuelle.

## Optique :

L'ordonnance du médecin prescripteur et la facture de l'opticien sont à joindre à la feuille de soins.

## Education :

L'entente préalable renseignée par le médecin prescripteur est exigée avant le début des séances de rééducations.

Pour le remboursement, la facture et le calendrier des séances effectuées sont à joindre à la feuille de soins.

## Prothétique :

En cas de prothèses ou de traitement canalaires, l'accord préalable renseigné sur la feuille de soins est obligatoire avant le début de traitement.

La facture doit être jointe à la feuille de soins pour toute demande de remboursement.

La radio-après soins est obligatoire en cas de prothèses ou de traitement canalaires.

## Maladie et Affection Longue Durée ALD et ALC :

La déclaration de maladie chronique doit être renseignée par le médecin prescripteur et renouvelée tous les 6 mois.

## Adresses Mails utiles

Réclamation : contact@mupras.com

Prise en charge : pec@mupras.com

Adhésion et changement de statut : adhesion@mupras.com

MUPRAS garantit le respect de la loi n° 09-08 relative à la protection des personnes physiques à l'égard du traitement des données à caractère personnel.

MUPRAS : Centre Allal Ben Abdellah - 6ème Etage Angle Rue Mohamed Fakir et Rue Allal Ben Abdellah - Quartier de l'Horloge Casablanca 20000 - Tél. : 05 22 20 45 45 (LG) - Fax : 05 22 22 78 18 - www.mupras.com

ND: 36975

## Déclaration de Maladie : N° P19- 0020545

Maladie

Dentaire

Optique

Autres

### Cadre réservé à l'adhérent (e)

Matricule : 2319 Société :

Actif  Pensionné(e)  Autre :

Nom & Prénom : IBGUIL MARIE Date de naissance : 01/12/1956

Adresse : 255 Bd Mohamed V Casablanca

Tél. 0661143130 Total des frais engagés : ..... Dhs

### Cadre réservé au Médecin

Cachet du médecin :

Docteur Mohamed Slabti  
Spécialisé: Hepato - Gastro - Entérologue  
Proctologie Médico - Chirurgicale  
82, Rue Soumaya, Angle Bd Abdelloumen  
2ème Etage, Tél: 05.22.23.78.83 - 05.22.25.99.87  
ENDOSCOPIE - ECHOGRAPHIE  
H.M. RENAULT - Casablanca, MAROC

Date de consultation : ...../...../.....

Nom et prénom du malade : ..... Age : .....

Lien de parenté :

Lui-même

Conjoint

Enfant

Nature de la maladie :

colopathie - Hypothyroïdie BIZ

En cas d'accident préciser les causes et circonstances :

Dans le cas où la maladie aurait un caractère confidentiel, communiquer les renseignements sous pli confidentiel à l'attention du médecin conseil de la Mutuelle.

J'atteste sur l'honneur l'exactitude des renseignements portés sur la présente déclaration. Je déclare avoir pris connaissance de la clause relative à la protection des données personnelles.

Fait à Casablanca

Le : 09/07/2020

Signature de l'adhérent(e) :

# RELEVE DES FRAIS ET HONORAIRES

Dates des Actes	Natures des Actes	Nombre et Coefficient	Montant détaillé des Honoraires	Cachet et signature du Médecin
09 JUL 2020	U		300 Dhs	Docteur Mohamed Slaoui Spécialiste Médecin Chirurgical et Radiologue Endoscopie - Echographie Radiologie Médico-Chirurgicale Radiologie Pédiatrique Endoscopie Médico-Chirurgicale Endoscopie - Echographie Tél: 05 22 23 78 83 / 05 22 25 99 87 Casablanca, Maroc
09 JUL 2020	2 EUS		400 Dhs	
	3 ABS			

## EXECUTION DES ORDONNANCES

Cachet du Pharmacien ou du Fournisseur	Date	Montant de la Facture
09/07/2020	407.50	Pharmacie Soumaya Casablanca Tél: 05 22 31 06 81 / 05 22 45320000075

## ANALYSES - RADIGRAPHIES

Cachet et signature du Laboratoire et du Radiologue	Date	Désignation des Cœfficients	Montant des Honoraires
	11.07.20	B 550	765,00
	23/07/20	B 550	765,00

## AUXILIAIRES MEDICAUX

Cachet et signature du Praticien	Date des Soins	Nombre				Montant détaillé des Honoraires
		AM	PC	IM	IV	

# RELEVE DES FRAIS ET HONORAIRES

Le praticien est prié de préciser la dent traitée, l'acte pratiqué en indiquant la nature des soins.

### Important :

Veuillez joindre les radiographies en cas de prothèses ou de traitement canalaire, ainsi que le bilan de l'ordre de service.

SOINS DENTAIRES	Dents Traitées	Nature des Soins	Coefficient	Coefficient des Travaux
<img alt="Diagram of a dental arch with numbered teeth from 1 to 8 on both upper and lower arches. A horizontal line with arrows at D and				

82, Rue Soumaya, Angle Bd. Abdelmoumen 2<sup>e</sup> Etage "Im. Flit - Jeep" Quartier des Palmiers - Casablanca - MAROC - Tel. 0522.23.78.83 - Tel. Fax : 05.22.25.99.87  
E-mail : saouimed.doc@gmail.com • Urgence : 06 98 97 17 18 - [www.saouimed.com](http://www.saouimed.com)

*Octetum Mohammed Glauwi*  
Spécialiste en Hépato - Gastro - Entérologie et Proctologie Médico-Chirurgicale  
en Endoscopie Diagnostique et Revêtement de l'Estomac

A simple line drawing of a human head in profile, facing right. The brain is depicted as a dark, irregular mass within the cranial cavity, and a dark, curved line representing the spinal cord extends downwards from the back of the brain.

Docteur Mohamed Slaoui

Spécialiste

en Hépato - Gastro - Entérologie  
et Proctologie Médico-Chirurgicale  
ENDOSCOPIE DIAGNOSTIQUE ET  
INTERVENTIONNELLE  
ECHOGRAPHIE



الدكتور محمد السلاوي

اختصاصي في أمراض المعدة والامعاء  
والكبد والبواصير  
علاج وجراحة أمراض المخرج  
التشخيص بالمنظار الباطني  
الكشف بالموجات فوق الصوتية

10/7/20

Casablanca, Le

الدار البيضاء، في

M. IBRAHIM MARIUS CHAR STINO

NOTE DIAMOND REF

1/2 cas 4/6

0 300 DS

4

230

0 400 DS

0 000  
MSR

0 700 DS

Dr. Mohamed Slaoui  
Spécialiste  
en Hépato - Gastro - Entérologie  
et Proctologie Médico-Chirurgicale  
ENDOSCOPIE DIAGNOSTIQUE ET  
INTERVENTIONNELLE  
ECHOGRAPHIE  
Bd. Abdelloumen 2<sup>me</sup> Etage - Imm. Fiat - Jeep - Quartier des Palmiers - Casablanca - MAROC - Tél.: 05.22.23.78.83 - Tél. Fax : 05.22.25.99.87  
82, Rue Soumaya, Angle Bd. Abdelloumen 2<sup>me</sup> Etage - Imm. Fiat - Jeep - Quartier des Palmiers - Casablanca - MAROC - Tél.: 05.22.23.78.83 - Tél. Fax : 05.22.25.99.87  
E-mail : slaouiomed.doc@gmail.com • Urgence : 06 98 97 17 18  
مستعجلات : 06 98 97 17 18

Biologiste Responsable : Sylvie Cado

Biologistes Médicaux

H. Belaouni  
L. Verdurme  
J.M. Costa  
M.M. Coude  
Y. Pepino  
S. Defasque  
F. Floch

A. Ganon  
S. Haim-Boukobza  
P Kleinfinger  
I. Lacroix  
L. Lohmann  
S. Mehlal Sedkaoui

J.D. Poveda  
S. Samaan  
S. Schmit  
S. Trombert  
D. Trost (Biologiste Généticien)  
M. Valduga

Médecins Anatomo-Cytopathologistes

C. Bergeron (Responsable)  
M. Bonnière  
S. Chanel  
Y. Elouaret  
A. Gaulier  
M. Grossin  
K. Hadid  
L. Miranda

IBGUI  
MARIE-CHRISTINE

Né(e) le 01.12.1956

Sexe : F

Dossier n° : 20Q0260237

P /w 994-101 /s 994-101

LABM M TAZI  
SIDI BELYOTT 78 RUE D'ALGER  
20000 CASABLANCA  
MAROC

Transmis par LABM M. TAZI  
Vos références : INMA1051941 / 20G636 04074  
Enregistré le : 17.07.2020 Edité le : 22.07.2020  
Ex envoyé(s) au(x) : Laboratoire

• AUTO-ANTICORPS ANTI-CELLULES PARIETALES DE L'ESTOMAC (IFI)

Réactif : Triple substrat sur tissu de rat AA-RL/RK/RS (BioSystems)

Prélèvement : 11.07.2020 Sérum 10h 00

40 N: < 40

Recherche positive.

Les anticorps anti-cellules pariétales gastriques sont présents lors d'anémies pernicieuses mais aussi lors d'anémies bénignes, de gastrites atrophiques, de pathologie thyroïdienne,...

• ANTICORPS ANTI-FACTEUR INTRINSEQUE (Chimiluminescence)

Réactif : EliA Intrinsic Factor (Thermo Fisher)

Prélèvement : 11.07.2020 Sérum 10h 00

95,0 U/ml

Interprétation :

- < 7 U/ml : Négatif
- 7 à 10 U/ml : Douteux
- > 10 U/ml : Positif

Recherche positive.

Changement de fournisseur et de valeurs de référence depuis le 24/02/2020

Souad Mehlal Sedkaoui (01 34 40 20 20)



Compte rendu complet

# **LABORATOIRE TAZI D'ANALYSES MEDICALES**

78, Rue d'Alger - CASABLANCA

Tél. : 0522 27 28 08 - 27 53 88 - 27 52 39 . Fax : 0522 29 64 86

I.F 40 30 32 50

ICE 001656516000089 INPE: 093001246



T P : 35 504 101 - CNSS : 1121946 - R.C. : 187112 01

Casablanca le jeudi 23 juillet 2020 Mademoiselle IBGUI MARIE CHRISTINE

FACTURE N°	312756
------------	--------

## Analyses :

Ac Anti - Cellules Pariétales Estomac -----	B	250	
Ac Anti - Facteur intrinsèque -----	B	300	Total : B 550

## Prélèvements :

Sang-----	Pc	1,5
-----------	----	-----

TOTAL DOSSIER	765,00 DH
---------------	-----------

Arrêtée la présente facture à la somme de :

Sept Cent Soixante Cinq Dirhams

78, Rue d'Alger - CASABLANCA  
T.A.ZI  
LABORATOIRE TAZI  
WITOGISTE  
Sept Cent Soixante Cinq Dirhams  
Arrêtée la présente facture à la somme de :  
Sept Cent Soixante Cinq Dirhams  
0522 27 28 08 - 27 53 88 - 27 52 39 . Fax : 0522 29 64 86

*Docteur Mohamed Slaoui*

Spécialiste

en Hépato - Gastro - Entérologie  
et Proctologie Médico-Chirurgicale  
ENDOSCOPIE DIAGNOSTIQUE ET  
INTERVENTIONNELLE  
ECHOGRAPHIE



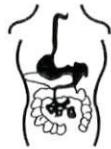

**الدكتور محمد السلاوي**

اختصاصي في أمراض المعدة والأمعاء  
والكبد والبواسير  
علاج وجراحة أمراض المخرج  
التشخيص بالمنظار الباطني  
الكشف بالموجات فوق الصوتية

09/07/2020  
Casablanca, Le ..... الدار البيضاء، في .....

## Echographie Abdominale

**IBGUI Marie Cristine**

### Indication

HYPOVITAMINOSE B12/ DOULEURS ABDOMINALES  
EXAMEN NORMAL

### Examen

Foie d'echostructure homogène, de contours réguliers, non dysmorphique de taille normale

Pas vu de lésion focale évidente.

Voie biliaire principale fine, elle est apparemment libre.

Les voies biliaires intra-hépatiques ne sont pas dilatées, les veines sus-hépatiques sont de répartition et de morphologie normale ;

VB à paroi fine, sans image lithiasique

Le TP est mesuré à 12mm de calibre normal,

Les reins sont de taille normale, avec bonne différenciation cortico médullaire

La rate est d'echostructure homogène, 123mm ce jour

Les reins sont de taille normale avec une bonne différenciation cortico-medullaire

Le pancréas, est bien exploré, il n'y a pas de lésion focale évidente ni dilatation du Wirsung .

.Pas d'adénopathies profondes le long des grands axes vasculaires.

Il n'y a pas d'ascite dans le cul de sac de DOUGLAS, ni dans l'espace inter hépato rénale.

### Conclusion

Echographie abdominale sans particularités

A compléter par un bilan et une fibroscopie

Docteur Mohamed Slaoui  
Spécialiste: Hépato - Gastro - Entérologie  
Proctologie Médico - Chirurgicale  
ENDOSCOPIE - ECHOGRAPHIE  
82, Rue Soumaya, Angle Bd Abdelmoumen  
3<sup>me</sup> Etage, "IMM. RENAULT" - Casablanca, MAROC  
Tél. 05.22.23.78.83 - Tél / Fax: 05.22.25.99.87

Docteur Mohamed Slaoui

## Spécialiste

en Hépato - Gastro - Entérologie  
et Proctologie Médico-Chirurgicale  
ENDOSCOPIE DIAGNOSTIQUE ET  
INTERVENTIONNELLE  
ECHOGRAPHIE



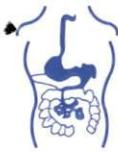

الطبقة الأولى

إختصاصي في أمراض المعدة و الامعاء  
والكبد و البواسير  
علاج و جراحة أمراض المخرج  
التشخيص بالمنظار الباطني  
الكشف بالموجات فوق الصوتية

الدار البيضاء، في ..... 09/07/2020 ..... Casablanca, Le .....

IBGUI Marie Cristine

### Ac anti facteur intrinseque

### Ac anti cellules pariétales

**LABORATOIRE TAZI**  
TAZI Mohamed  
BIOLOGISTE  
78 Rue d'Alger Casablanca  
Tél: 05 22 27 28 08 Fax: 05 22 29 08