

## RECOMMANDATIONS IMPORTANTES A LIRE POUR ACTIVER LES REMBOURSEMENTS ET EVITER LES REJETS

### Conditions générales :

- Le cadre réservé à l'adhérent doit être dûment renseigné.
- Le cadre réservé au médecin doit être renseigné par le praticien lui-même notamment la nature de la maladie.
- La validité de la feuille de soins est limitée à 3 mois à compter de la première consultation.
- L'entente préalable est exigée pour toute hospitalisation médicale, chirurgicale, soins dentaires spéciaux, extractions multiples, parodontie orthodontie, prothèses dentaires, prothèses auditives ou orthopédiques ainsi que pour tous les actes effectués en série.
- En cas d'accident, une déclaration précisant les causes et circonstances de l'accident est à joindre à la feuille de soins.

### Pharmacie :

- Les vignettes des médicaments doivent être obligatoirement jointes aux ordonnances.
- Pour les médicaments sans vignettes une facture de la pharmacie doit être jointe.

### Radiologie et Biologie :

- La facture ainsi qu'une copie des résultats des analyses ou du compte rendu (sous pli confidentiel) doivent être jointes à l'ordonnance médicale pour toute demande de remboursement.
- Un pli confidentiel du médecin prescripteur des analyses ou radios peut être demandé par le médecin conseil de la mutuelle.

### Optique :

- L'ordonnance du médecin prescripteur et la facture de l'opticien sont à joindre à la feuille de soins.

### Rééducation :

- L'entente préalable renseignée par le médecin prescripteur est exigée avant le début des séances de rééducations.
- Pour le remboursement, la facture et le calendrier des séances effectuées sont à joindre à la feuille de soins.

### Dentaire :

- En cas de prothèses ou de traitement canaux, l'accord préalable renseigné sur la feuille de soins est obligatoire avant le début de traitement.
- La facture doit être jointe à la feuille de soins pour toute demande de remboursement.
- La radio-après soins est obligatoire en cas de prothèses ou de traitement canaux.

### Maladie et Affection Longue Durée ALD et ALC :

- La déclaration de maladie chronique doit être renseignée par le médecin prescripteur et renouvelée tous les 6 mois.

### Adresses Mails utiles

- Reclamation : contact@mupras.com
- Prise en charge : pec@mupras.com
- Adhésion et changement de statut : adhesion@mupras.com

La MUPRAS garantit le respect de la loi n° 09-08 relative à la protection des personnes physiques à l'égard du traitement des données à caractère personnel.

MUPRAS : Centre Allal Ben Abdellah - 6ème Étage Anglé Rue Mohamed Fakir et Rue Allal Ben Abdellah - Quartier de l'Horloge  
Casablanca 20000 - Tél. : 05 22 20 45 45 (LG) - Fax : 05 22 22 78 18 - www.mupras.com



**MUPRAS**  
Mutuelle de Prévoyance  
& d'Actions Sociales  
de Royal Air Maroc

## Déclaration de Maladie

N° W19-540321

38 873

☒ Maladie

☐ Dentaire

☐ Optique

☐ Autres

Cadre réservé à l'adhérent (e)

Matricule : 03397

Société :

☐ Actif

☒ Pensionné(e)

☐ Autre :

Nom & Prénom : DEBBAGH Mohammed

Date de naissance : 03.04.60

Adresse :

Tél. : 066137692

Total des frais engagés : 3306,40

Dhs

Cadre réservé au Médecin

Cachet du médecin :

**Dr. MANNI Dounia**  
**NEUROLOGUE**  
N° 01, Imm. 8, Bd. Houdou  
Ain Chraï, CASABLANCA

Date de consultation : 25-8-2020

Nom et prénom du malade :

HJES. Andalous Ep Debbagh Archa

Age :

Lien de parenté :

☐ Lui-même

☐ Conjoint

☐ Enfant

Nature de la maladie :

NCB rebely au tt

En cas d'accident préciser les causes et circonstances :

Dans le cas où la maladie aurait un caractère confidentiel, communiquer les renseignements sous pli confidentiel à l'attention du médecin conseil de la Mutuelle.

J'atteste sur l'honneur l'exactitude des renseignements portés sur la présente déclaration. Je déclare avoir pris connaissance de la clause relative à la protection des données personnelles.

Fait à :

Signature de l'adhérent(e) :

07 SEP 2020





# Dr. Dounia MANNI

## Neurologue

- Electro Encéphalogramme (vidéo-EEG)
- Electro Neuromyogramme (ENMG)

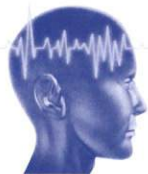

## الدكتورة دنيا ماني

- أخصائية في أمراض الدماغ والجهاز العصبي
- التخطيط الكهربائي للدماغ (الشبكة)
- التخطيط الكهربائي للأعصاب والعضلات

Casablanca, le : 25-8-2020 : الدار البيضاء في :

Me. H. Jij Andalousi - G. Debbaghi  
Aïda

117,30

1 Celebrex 100

25,00 x 2 = 2672 25/08/1

2 Tramadol 50

82,10 1 - 1 - 1

3 Enox 20

1 - 0 -

Lot. 117,30 P.P.V. 117 30  
Exp. 07/22 117,30

PPV: 25DH00  
PER: 11/24  
LOT: I2705

PPV: 25DH00  
PER: 01/25  
LOT: J328

82,10  
LOT: 19005  
PER: 07/21  
PPV: 82DH10

شارع القدس، الضمان، عمارة 8 الطابق السفلي، رقم 1 - عين الشق - البيضاء

Avenue Al Qods, Addamane Immeuble 8, Rez de Chaussée N° 1 - Ain Chock - Casablanca

Tél.: +212 5 22 21 51 86 / GSM : +212 6 26 74 84 02 - E-mail : mannineurologue@gmail.com



307100  
Dr. Amine Tahiri  
Route 109, Dr. Drabna  
Bouskoura - Casa  
Tél: 0522 97 54 65  
Email: amine.tahiri@gmail.com

N 2674

LYRICA 75MG 56 gélules  
P.P.V : 307DH00

Laboratoires  
Mphar SA

lyrica 75

SV

1 - 0 - 0 x 0 18h

m 1 - 0 - 1 x 0 12h

T = 556,40

Dr. MANNI Dounia  
NEUROLOGUE  
N° 01, Imm. 8, Bab El Ouds  
Ain Chock - CASABLANCA

Dr. Amine Tahiri  
Route 109, Dr. Drabna  
Bouskoura - Casa  
Tél: 0522 97 54 65  
Email: amine.tahiri@gmail.com

HARMACH CASABLANCA  
Dr. Amine Tahiri  
Route 109, Dr. Drabna  
Bouskoura - Casa  
Tél: 0522 97 54 65  
Email: amine.tahiri@gmail.com

# Dr. Dounia MANNI

## Neurologue

- Electro Encéphalogramme (vidéo-EEG)
- Electro Neuromyogramme (ENMG)

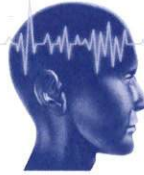

## الدكتورة دنيا ماني

- أخصائية في أمراض الدماغ والجهاز العصبي
- التخطيط الكهربائي للدماغ (الشبكة)
- التخطيط الكهربائي للأعصاب والعضلات

RH Sode

Casablanca, le : 29 - 2020 : الدار البيضاء في :

Mr. Hiej. Andalousi. Archa

1 Effipred 20mg  
2cp en 1e prise x03j  
1cp en 2e prise x02j

LYRICA 25MG 56 gélules  
P.P.V : 141DH10

Laboratoires  
Pfizer S.A.



2 Lyrica 25mg  
141,10 2020  
1-0-1

3

**PHARMACIE ADDIAR**  
16-18 Rue 3 Addiar Al Jadida  
InChock-Casa-022-50.75.19

**Dr. MANNI Dounia**  
**NEUROLOGUE**  
N° 01, Imm. 8, Bd. El Qods  
Ain Chock - CASABLANCA

شارع القدس، الضمان، عمارة 8 الطابق السفلي، رقم 1 - عين الشق - البيضاء

Avenue Al Qods, Addamane Immeuble 8, Rez de Chaussée N° 1 - Ain Chock - Casablanca

Tél.: +212 5 22 21 51 86 / GSM : +212 6 26 74 84 02 - E-mail : mannineurologue@gmail.com

**Dr. Dounia MANNI**

**Neurologue**

- Electro Encéphalogramme (vidéo-EEG)
- Electro Neuromyogramme (ENMG)

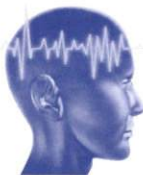

**الدكتورة دنيا ماني**

- أخصائية في أمراض الدماغ والجهاز العصبي
- التخطيط الكهربائي للدماغ (الشبكة)
- التخطيط الكهربائي للأعصاب والعضلات

Casablanca, le : ٢٥.8.2020 : الدار البيضاء في :

Dr. H. Abdelmoumen. Sp. Debbaghi.  
A. A. A.

IRM Cervicale

Rc. 57ans. ATCD HD. L5/S1 préc.

Présente des Cervicalgies rebelles antalg.  
⊕ NCB gauches mal synchrones

**Dr. MANNI Dounia**  
**NEUROLOGUE**  
N° 01, Imm. 8, Bd. El Qods,  
Ain Chock - CASABLANCA

شارع القدس، الضمان، عمارة 8 الطابق السفلي، رقم 1 - عين الشق - البيضاء

Avenue Al Qods, Addamane Immeuble 8, Rez de Chaussée N° 1 - Ain Chock - Casablanca

Tél.: +212 5 22 21 51 86 / GSM : +212 6 26 74 84 02 - E-mail : mannineurologue@gmail.com



Casablanca le 01/09/2020

Médecin Traitant : **DR D. MANNI**  
Nom du patient : **MME DEBBAGH AICHA**  
Examen Réalisé : **IRM CERVICALE**

**RENSEIGNEMENTS CLINIQUES:**

Patiente de 57 ans, ATCD d'hernie discale lombaire opérée qui présente des cervicalgies rebelles au traitement avec des névralgies cervico-brachiales gauches mal systématisées.

**TECHNIQUE:**

Examen réalisé en séquences sagittales T1 et T2 et transversale T2.

**RESULTATS:**

Aspect normal de la charnière cervico-occipitale.  
Rectitude de la courbure cervicale.  
Canal rachidien de dimensions antéropostérieures normales.  
Aspect en hyposignal T2 des disques intervertébraux d'allure dégénérative avec pincement discal étagé plus prédominant au niveau de C6/C7.  
Saillies disco-ostéophytiques paramédianes et foraminales gauches à l'étage C5/C6 et C6/C7 comblant partiellement le foramen, d'allure conflictuelle.  
Moelle d'aspect et de signal normaux.  
Absence d'anomalie des parties molles péri-rachidiennes.

**CONCLUSION:**

*Aspect IRM en faveur d'une cervicarthrose avec saillies disco-ostéophytiques paramédianes et foraminales gauches au niveau de C5/C6 et C6/C7 d'allure partiellement conflictuelle.*

Bien confraternellement à vous.  
DR Y. BENHADDOU

CASA RADIOLOGIE  
Drs. BENHADDOU / BENYACHOU  
119, Bd. Abdelmoumen - Casablanca  
Tel.: 05 22 27 44 27/27 77 44/06 61 61 46





Casablanca, le 01/09/2020

**FACTURE :07072/2020**

Nom & Prénom : **DEBBAGH AICHA**

Examen(s)	
IRM CERVICALE	
Montant TOTAL	2500 DH

ARRETEE LA PRESENTE FACTURE A LA SOMME DE :  
DEUX MILLE CINQ CENTS (2500 DH)

**CASA RADIOLOGIE**  
Drs. BENHADDOU / BENYACHOU  
119, Bd. Abdelmoumen - Casablanca  
Tél.: 05 22 27 44 27 / 05 22 27 44 27 / 06 61 67 46 72