

RECOMMANDATIONS IMPORTANTES A LIRE POUR ACTIVER LES REMBOURSEMENTS ET EVITER LES REJETS

Conditions générales :

- Le cadre réservé à l'adhérent doit être dûment renseigné.
- Le cadre réservé au médecin doit être renseigné par le praticien lui-même notamment la nature de la maladie.
- La validité de la feuille de soins est limitée à 3 mois à compter de la première consultation.
- L'entente préalable est exigée pour toute hospitalisation médicale, chirurgicale, soins dentaires spéciaux, extractions multiples, parodontie orthodontie, prothèses dentaires, prothèses auditives ou orthopédiques ainsi que pour tous les actes effectués en série.
- En cas d'accident, une déclaration précisant les causes et circonstances de l'accident est à joindre à la feuille de soins.

Pharmacie :

- Les vignettes des médicaments doivent être obligatoirement jointes aux ordonnances.
- Pour les médicaments sans vignettes une facture de la pharmacie doit être jointe.

Radiologie et Biologie :

- La facture ainsi qu'une copie des résultats des analyses ou du compte rendu (sous pli confidentiel) doivent être jointes à l'ordonnance médicale pour toute demande de remboursement.
- Un pli confidentiel du médecin prescripteur des analyses ou radios peut être demandé par le médecin conseil de la mutuelle.

Optique :

- L'ordonnance du médecin prescripteur et la facture de l'opticien sont à joindre à la feuille de soins.

Rééducation :

- L'entente préalable renseignée par le médecin prescripteur est exigée avant le début des séances de rééducations.
- Pour le remboursement, la facture et le calendrier des séances effectuées sont à joindre à la feuille de soins.

Dentaire :

- En cas de prothèses ou de traitement canaux, l'accord préalable renseigné sur la feuille de soins est obligatoire avant le début de traitement.
- La facture doit être jointe à la feuille de soins pour toute demande de remboursement.
- La radio-après soins est obligatoire en cas de prothèses ou de traitement canaux.

Maladie et Affection Longue Durée ALD et ALC :

- La déclaration de maladie chronique doit être renseignée par le médecin prescripteur et renouvelée tous les 6 mois.

Adresses Mails utiles

- Reclamation : contact@mupras.com
- Prise en charge : pec@mupras.com
- Adhésion et changement de statut : adhesion@mupras.com

La MUPRAS garantit le respect de la loi n° 09-08 relative à la protection des personnes physiques à l'égard du traitement des données à caractère personnel.

MUPRAS : Centre Allal Ben Abdellah - 6ème Etage Angle Rue Mohamed Fakir et Rue Allal Ben Abdellah - Quartier de l'Horloge
Casablanca 20000 - Tél. : 05 22 20 45 45 (LG) - Fax : 05 22 22 78 18 - www.mupras.com



MUPRAS
Mutuelle de Prévoyance
& d'Actions Sociales
de Royal Air Maroc

Déclaration de Maladie

N° W19-562908

N° 39 233

☐ Maladie ☐ Dentaire ☐ Optique ☐ Autres

Cadre réservé à l'adhérent (e)

Matricule : 8558 Société :
☐ Actif ☐ Pensionné(e) ☒ Autre :
Nom & Prénom : BENNANI SAAD
Date de naissance : 23-08-1966
Adresse : 8 Avenue Robinia - Secteur 23
Résidence Al Yacout - Hay Ryaf - Rabat
Tél. : 0661 157 698 / 0661 154 350 Total des cotisations engagées : 14.956,41 Dhs

Cadre réservé au Médecin

Cachet du médecin :

Dr. ATTAR
Médecin Anesthésiste
POLYCLINIQUE DE RABAT
8, Rue de Tunis Quartier Hassar
Rabat - Tél. : 05 37 20 61 51
INP : 101 015 634

Date de consultation : 26/10/20
Nom et prénom du malade : BENNANI SAAD Age : 54
Lien de parenté : ☒ Lui-même ☐ Conjoint ☐ Enfant

Nature de la maladie :
En cas d'accident préciser les causes et circonstances :

Dans le cas où la maladie aurait un caractère confidentiel, communiquer les renseignements sous pli confidentiel à l'attention du médecin conseil de la Mutuelle.

J'atteste sur l'honneur l'exactitude des renseignements portés sur la présente déclaration. Je déclare avoir pris connaissance de la clause relative à la protection des données personnelles.

Fait à : Le :
Signature de l'adhérent (e) :

RELEVÉ DES FRAIS ET HONORAIRES

Dates des Actes	Natures des Actes	Nombre et Coefficient	Montant détaillé des Honoraires	Cachet et signature du Médecin attestant le Paiement des Actes
26/08/2022		2100	300	Dr. ATTAR Youssef Médecin Anesthésiste POLYCLINIQUE DE Rabat 8, Rue de Tunis, Quartier Hassan Rabat - Tél.: 05 37 20 49 14/15 INPE: 100004225

26/08/2022

2100

300

Dr. ATTAR Youssef
Médecin Anesthésiste
POLYCLINIQUE DE Rabat
8, Rue de Tunis, Quartier Hassan
Rabat - Tél.: 05 37 20 49 14/15
INPE: 100004225

24/08/2022

EXECUTION DES ORDONNANCES

Cachet du Pharmacien ou du Fournisseur

Date

Dr. ATTAR Youssef
Médecin Anesthésiste
POLYCLINIQUE DE Rabat
8, Rue de Tunis, Quartier Hassan
Rabat - Tél.: 05 37 20 49 14/15
INPE: 100004225

ANALYSES - RADIOGRAPHIES

Cachet et signature du Laborantin et du Radiologue

Date

Désignation des Coefficients

Montant des Honoraires

24/08/2022 3674,80

897,80

AUXILIAIRES MEDICAUX

Cachet et signature du Particien

Date des Soins

Nombre

AM

PC

IM

IV

Montant détaillé des Honoraires

11058,61

Polyclinique de Rabat
8, Rue de Tunis, Quartier Hassan
Rabat - Tél.: 05 37 20 49 14/15
INPE: 100004225

VOLET ADHERENT

* Il est entendu que le règlement est conditionné par la fourniture de tous les justificatifs exigés par la Mutuelle.



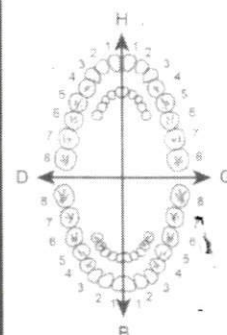

O.D.F PROTHESES DENTAIRES



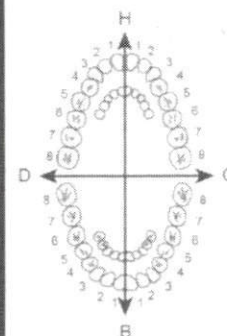

DETERMINATION DU COEFFICIENT MASTICATOIRE

H	B
25533412	21433553
00000000	00000000
00000000	00000000
35533411	11433553

[Création, remont, adjonction]
Fonctionnel, Thérapeutique, nécessaire à la profession

DES TRAVAUX

MONTANTS DES SOINS

DEBUT D'EXECUTION

FIN D'EXECUTION

COEFFICIENT DES TRAVAUX

MONTANTS DES SOINS

DATE DU DEVIS

DATE DE L'EXECUTION

VISA ET CACHET DU PRATICIEN ATTESTANT LE DEVIS

VISA ET CACHET DU PRATICIEN ATTESTANT L'EXECUTION

Polyclinique Internationale de Rabat

Polyclinique pluridisciplinaire

8, Rue de Tunis, Quartier Hassan - Rabat - Maroc

19-00000000

POLYCLINIQUE DE RABAT

A-650/20

Mr BENNANI SAAD

DtN: 23/08/1966 Payant

Dr. ATTAR YOUSSEF

22/08/2020

Polyclinique
Internationale de Rabat
Maroc

مصحة الرباط الدولية

مصحة متعددة الاختصاصات

8, زفقة تونس، حي حسان - الرباط - المغرب

(قرب ضريح محمد الخامس)

الهاتف: +212 537 20 61 61

الفاكس: +212 537 20 49 16

البريد الإلكتروني: www.polycrabat.com

22.8.20

16+ ans

Mr BENNANI

5000

diu08

19 NFS + polyval

24 CRI - pro colutmo

34 E (BI) - dropomé

44 Sanguine bay w/pt

urine - glycos

54 HbA1c

transamin'ns - lipase

86T

64 Tl + TlK

CENTRE DE BIOLOGIE
UNIBIO
3, Av. Anabab RdC - Hassan - Rabat
Patente: 25125300 I.F. : 03302362

Polyclinique International

Polyclinique pluridisciplinaire

8, Rue de Tunis, Quartier Hassan - R

(à côté du Mausolée Moham

Tél : +212 537 20 61 61

Fax : +212 537 20 49 16

Site Web : www.polycraba

POLYCLINIQUE DE RABAT

A-650/20

22/08/2020

Mr BENNANI SAAD

DtN:23/08/1966 Payant

Dr. ATTAR YOUSSEF

مصحة الرباط الدوا

مصحة متعددة الاختصاصات

8, زينة تونس، حي حسان - الرباط

(قرب ضريح محمد الخامس)

الهاتف : +212 537 20 61 61

الفاكس : +212 537 20 49 16

البريد الإلكتروني : w.polycraba.com

24/08/2020

Mr BENNANI

185,20

① Sulist 10/160 → 1g/moh

② Girdospirin 160 → 160/moh

③ Kerlor 20 → 1/2g/moh

④ lysanin bolus 2000/24/08/2020

⑤ 150,40p 3 jours 16h

⑥ Vartan 30

⑦ 678,90 14x3h

Pharmacie Chenier Rabat
Sarl Au
27, Rue de Tunis Hassan-Rabat
Tél : 0537 20 15 39

Dr. BENKIRANE
06-61-15-30-74

Dr. ATTAR Youssef
Médecin Anesthésiste
POLYCLINIQUE DE RABAT
8, Rue de Tunis Quartier Hassan
Rabat, Tél : 537 20 61 61
Fax : 101 015 634

Date du prélèvement : 22/08/20
Dossier édité le : 24/08/2020
Code Patient : 65139



Mr. BENNANI SAAD
Référence : 220820 022
Dr. ATTAR YOUSSEF

Page: 4 / 4

BACTERIOLOGIE

Antécédents

EXAMEN CYTOBACTERIOLOGIQUE DES URINES

Prélèvement le : 22/08/20
Origine : urines

CARACTERES GENERAUX

Aspect : Clair
Culot..... : Nul
pH : 6,0

EXAMEN MICROSCOPIQUE

LEUCOCYTES / mm3 : 1 (N : Inf à 10/mm3)
HEMATIES / mm3 : 0 (N : Inf à 10/mm3)
Cellules épithéliales : Rares
Cristaux..... : Absence
Cylindres..... : Absence
Levures..... : Absence
Parasites..... : Absence
Autres..... : Absence
Flore bactérienne..... : Pauvre et polymorphe

CULTURES SUR MILIEUX USUELS ET SPECIFIQUES

Denombrement de germes urinaires: 100 /ml /ml
Ex.après culture : Bactériurie non significative.

Dr. Saif El Islam SLIMANI
Pharmacien Biologiste



Date du prélèvement : 22/08/20

Dossier édité le : 24/08/2020

Code Patient : 65139



Mr..BENNANI SAAD

Référence : 220820 022

Dr. ATTAR YOUSSEF

Page:3 /4

BILIRUBINE Totale : 14,8 mg/l (<12)
Soit : 25,31 µmol/l (<21)
BILIRUBINE DIRECTE : 4,70 mg/l (< 5)
Soit : 8,04 µmol/l (<8)
BILIRUBINE INDIRECTE : 10,10 mg/l (<10)
Soit : 17,27 µmol/l

LIPASE : 41 UI/l (< 78)
PROTEINE C REACTIVE (CRP) .. : 18 mg/l (< 6)
Réaction.....: **Positive**

Procalcitonine..... : 0,09 ng/ml

Interprétation:

- Résultat sans signification pathologique <0.1 ng/ml
- Probable infection faible 0.1-0.5 ng/ml
- Sepsis très probable(en absence de chirurgie majeure ou polytraumatisme récent) 0.5 -2.0 ng/ml
- Sepsis sévère > 2.0 ng/ml

MARQUEURS CARDIAQUES

ARCHITECT/Cobas e411

TROPONINE "I" (Ultrasensible) : < 0,04 ng/ml

Valeurs de référence

< à 0.04

Antécédents

Interpretation

V.Normales : <0.04 ng/ml
suspicion ou Souffrance myocardique: (0.04 à 0.08)
(Refaire après 3h si nécessaire, voir si variation >30%)
Risque de lésion myocardique : (0.1 à 0.8)
Risque d'IAM : si > 0.8 ng/ml

Dr. Saïf El Islam SLIMANI
Pharmacien Biologiste



www.unibio.ma

3, Avenue Annaba RDC, Hassan, Rabat. CP : 10010 / GSM : +212 6 61 94 51 24
Tél : +212 5 37 76 64 64/65 - Fax : +212 5 37 76 64 60 - Mail : contact@unibio.ma - slimanilab@gmail.com
Patente N° 25135047 - IF : 20746170 - R.C : 125791 - CNSS : 2132736 - ICE : 001789594000057



Date du prélèvement : 22/08/20

Dossier édité le : 22/08/2020

Code Patient : 65139



Mr. BENNANI SAAD

Référence : 220820 022

Dr. ATTAR YOUSSEF

Page:2 /4

TEMPS DE CEPHALINE ACTIVEE (T.C.A)

Temps Témoin : 31,0 sec

Temps Patient : 31,0 sec

Rapport (Patient/ Témoin) : 1,00 (< à 1,20)

BIOCHIMIE

ARCHITECT 4100 à 37°C

Valeurs de référence Antécédents

HbA1c (NGSP) : 11,80 %

Eph Hte résolution(minicap f.piercing) / HPLC (D10)

HbA1c (IFCC) : 105 mmol/mol

Interprétation:

- Très bon équilibre glycémique < 6,5 % (47 mmol/mol)
- Mauvais équilibre glycémique > 7,5 % (58 mmol/mol)

IONOGRAMME COMPLET

SODIUM.....	: 140	mmol/l	(133 - 148)
POTASSIUM.....	: 4,8	mmol/l	(3.5 - 5.40)
CHLORE.....	: 101	mmol/l	(97 - 108)
RESERVE ALCALINE.....	: 14	mmol/l	(20--30)
PROTEINES TOTALES.....	: 78	g/l	(64 - 83)
CALCIUM.....	: 102	mg/l	(86-103)
	Soit.... : 2,55	mmol/l	(2,20-2,55)
UREE.....	: 0,39	g/l	(0,13 à 0.45)
	Soit.... : 6,47	mmol/l	(1,70-7,60)
CREATININE.....	: 14	mg/l	(7,0- 13,0)
	Soit.... : 123,20	µmol/l	(44-106)
GLYCEMIE	: 4,77	g/l	(0.70-1.10)
	Soit.... : 26,47	mmol/l	(3.88-6.12)

Résultat contrôlé sous réserve d un prélèvement fait hors perfusion

TRANSAMINASES ASAT (GOT) ...	: 33	UI/l	(< 34)
TRANSAMINASES ALAT (GPT) ...	: 67	UI/l	(< 55)
GAMMA G.T.	: 116	UI/l	(< 64)

Dr. Saïf El Islam SLIMANI
Pharmacien Biologiste



www.unibio.ma

3, Avenue Annaba RDC, Hassan, Rabat. CP : 10010 / GSM : +212 6 61 94 51 24
Tél : +212 5 37 76 64 64/65 - Fax : +212 5 37 76 64 60 - Mail : contact@unibio.ma - slimanilab@gmail.com
Patente N° 25135047 - IF : 20746170 - R.C : 125791 - CNSS : 2132736 - ICE : 001789594000057



Date du prélèvement : 22/08/2020 à 15h02
Dossier édité le : 22/08/2020 à 16h27
Code Patient : 65139



Mr..BENNANI SAAD
Référence : 220820 022
Dr. ATTAR YOUSSEF

Prélèvement Effectué au Laboratoire

Page:1 /4

HEMATOLOGIE

		Valeurs de référence	Antécédents
HEMOGRAMME (SYSMEX XT4000i)			
GLOBULES ROUGES	: 5,24	M/mm3	(4.5 - 5.8)
HEMOGLOBINE	: 16,5	g/dL	(13.0 - 17.5)
HEMATOCRITE	: 48,9	%	(40 -50)
V.G.M	: 93	μ3	(82 - 98)
T.C.M.H	: 31,5	pg	(27 - 32)
C.C.M.H	: 33,7	%	(32 - 36)
PLAQUETTES	: 262	Mille/mm3	(140 - 400)
GLOBULES BLANCS	: 12 370	/mm3	(4 000 - 10 000)
FORMULE LEUCOCYTAIRE :			
POLYNUCLEAIRES NEUTROPHILES ..	: 91	%	
Soit	: 11 257	/mm3	(1 800 - 7 500)
POLYNUCLEAIRES EOSINOPHILES ..	: 0	%	
Soit	: 0	/mm3	(100 - 400)
POLYNUCLEAIRES BASOPHILES	: 0	%	
Soit	: 0	/mm3	(0 - 200)
LYMPHOCYTES	: 6	%	
Soit	: 742	/mm3	(1 000 - 4 500)
MONOCYTES	: 3	%	
Soit	: 371	/mm3	(100 -1000)

Hyperleucocytose neutrophile.

HEMOSTASE

AUTOMATE STA SATELLITE		Valeurs de référence	Antécédents
TAUX DE PROTHROMBINE :			
Temps Témoin	: 13,2	sec	
Temps Patient.....	: 13,2	sec	
T.P	: 100	%	(70à100)

Dr. Saïf El Islam SLIMANI
Pharmacien Biologiste



Note Honoraires: 220820 022

RABAT le : 22/08/2020
Nom et Prénom ... : Monsieur SAAD BENNANI
Prescripteur : Dr. ATTAR YOUSSEF
Correspondant.... :

Bilan :

SEC Dh 0,00+ MAJ4 Dh200,00+ NUM B80+
FORM B0+ TP B40+ TCA B40+
HBAC B100+ IONC B250+ GOT B50+
GPT B50+ GGT B50+ BILT B35+
BILD B35+ BILI B0+ LIPA B100+
CRP B100+ PROC B400+ TROP B250+
ECBU B91+ CBUC Dh 0,00+ ATB B60+

Montant..... : **2399,30 Dhs** soit B 1661

Arrêtée la présente facture à la somme de:
Deux mille trois cent quatre-vingt dix neuf Dirhams et trente centimes

Dr Saif El Islam SLIMANI

103002440

CENTRE DE BIOLOGIE
unibio
Rabat
Patente : 25135047 IF : 20746170
ICE : 001789594000057

www.unibio.ma

3, Avenue Annaba RDC, Hassan, Rabat. CP : 10010 / GSM : +212 6 61 94 51 24
Tél : +212 5 37 76 64 64/65 - Fax : +212 5 37 76 64 60 - Mail : contact@unibio.ma - slimanilab@gmail.com
Patente N° 25135047 - IF : 20746170 - R.C : 125791 - CNSS : 2132736 - ICE : 001789594000057





الفحص بالأشعة صومعة حسان

RADIOLOGIE TOUR HASSAN RABAT

IRM HAUT CHAMP - SCANNER 160 COUPES - COROSCANNER - COLONOSCANNER - MAMMOGRAPHIE
OSTÉODENSITOMÉTRIE - ÉCHOGRAPHIE - ÉCHO-DOPPLER COULEUR - DENTASCAN - PANORAMIQUE NUMÉRIQUE
RADIOLOGIE INTERVENTIONNELLE - RADIOLOGIE CONVENTIONNELLE

د. محمد الزبدي

Dr M. ZEBDI

Spécialiste en Radiologie
CHU Nancy

د. حسن الدرقاوي

Dr H. DARKAOUI

Spécialiste en Radiologie
CHU Ibn Sina - Rabat

RABAT : le 25/08/2020

PATIENT : BENNANI SAAD
REFERENCES :
MEDECIN TRAITANT : DR Y. ATTAR

ANGIO SCANNER DES TRONCS SUPRA-AORTIQUES

Examen réalisé par un scanner TOSHIBA Aquilion Prime 160 coupes
mis en service en Avril 2015

RC : Multiples accidents vasculaires cérébraux ischémiques (pariéto-occipital droit et cérébelleux gauches).

TECHNIQUE :

Examen réalisé par un scanner 160 coupes en mode volumique, en coupes axiales de 0,5mm d'épaisseur, avant et après injection du produit de contraste (deux temps) avec reconstructions en MIP et en VRT.

RESULTATS :

- crosse aortique d'aspect TDM normal.
- petites plaques athéromateuses calcifiées à l'origine des deux carotides internes, sans sténose significative
- axes vertébraux de calibre normal.
- polygone de Willis libre.
- bonne opacification des branches artérielles à destinée cérébral.

.....

-

BIEN CORDIALEMENT
DR H. DARKAOUI

12, زنقة تونس صومعة حسان (وراء ضريح محمد الخامس) - الرباط

12, RUE DE TUNIS - TOUR HASSAN (Derrière le Mausolée MED V) - 10020 RABAT

الهاتف: 05 37 72 29 50 / 05 37 72 29 60 Email: radiologietourhassan@gmail.com

المحمول: 06 61 14 91 05 GSM الفاكس: 05 37 20 78 33 Fax.



الفحص بالأشعة صومعة حسان

RADIOLOGIE TOUR HASSAN RABAT

IRM HAUT CHAMP - SCANNER 160 COUPES - COROSCANNER - COLONOSCANNER - MAMMOGRAPHIE
OSTÉODENSITOMÉTRIE - ÉCHOGRAPHIE - ÉCHO-DOPPLER COULEUR - DENTASCAN - PANORAMIQUE NUMÉRIQUE
RADIOLOGIE INTERVENTIONNELLE - RADIOLOGIE CONVENTIONNELLE

د. محمد الزبيدي

Dr M. ZEBDI

Spécialiste en Radiologie
CHU Nancy

د. حسن الدرقاوي

Dr H. DARKAOUI

Spécialiste en Radiologie
CHU Ibn Sina - Rabat

Rabat le : 25/08/2020

FACTURE

FACTURE N° 3910/2020
NOM-PRENOM BENNANI SAAD
ORGANISME
EXAMEN REALSE

ULTRAVIST 50 ml	300,00
ULTRAVIST 50 ml	300,00
ANGIO SCANNER 1REG	3 000,00

TOTAL: 3 600,00

Arrêtée la présente facture à la somme de:

TROIS MILLE SIX CENTS DIRHAM(S)

Type de paiement : CHEQUE

CNSS N° 1794389
PATENTE N°25124530
COMPTE N° 022810000050000521236723/SGMB
I.FISCALE 3301936
ICE 001554261000063

12, Rue de Tunis - Rabat
Tél: 05 37 72 29 50 / 05 37 72 29 60
Fax: 05 37 72 29 50 / 05 37 72 29 60
GSM: 06 61 14 91 05

Polyclinique Internationale de Rabat

Polyclinique pluridisciplinaire

8, Rue de Tunis, Quartier Hassan - Rabat - Maroc

(à côté du Mausolée Mohammed V)

Tél : +212 537 20 61 61

Fax : +212 537 20 49 16

Site Web : www.polycrabat.com



مصحة الرباط الدولية

مصحة متعددة الاختصاصات

8, زقاق تونس، حي حسان - الرباط - المغرب

(قرب ضريح محمد الخامس)

الهاتف : +212 537 20 61 61

الفاكس : +212 537 20 49 16

البريد الإلكتروني : www.polycrabat.com

27.8.20
A. BEIVANI

Seoul

angio TDA VX signe
antifunes et arivant
fructu seule unale

Dr. ATTAR Youssef
Médecin Anesthésiste
POLYCLINIQUE DE RABAT
8, Rue de Tunis Quartier Hassan
Rabat - Tél : 05 37 20 61 61
INP : 101 015 634



الفحص بالأشعة صومعة حسان

RADIOLOGIE TOUR HASSAN RABAT

IRM HAUT CHAMP - SCANNER 160 COUPES - COROSCANNER - COLONOSCANNER - MAMMOGRAPHIE
OSTÉODENSITOMÉTRIE - ÉCHOGRAPHIE - ÉCHO-DOPPLER COULEUR - DENTASCAN - PANORAMIQUE NUMÉRIQUE
RADIOLOGIE INTERVENTIONNELLE - RADIOLOGIE CONVENTIONNELLE

د. محمد الزبيدي
Dr M. ZEBDI
Spécialiste en Radiologie
CHU Nancy

د. حسن الدرقاوي
Dr H. DARKAOUI
Spécialiste en Radiologie
CHU Ibn Sina - Rabat

RABAT : le 22/08/2020

PATIENT : BENNANI SAAD
REFERENCES : BN
MEDECIN TRAITANT : DR Y. ATTAR

TOMODENSITOMETRIE
THORACO-ABDOMINO-PELVienne
Examen réalisé par un scanner TOSHIBA Aquilion Prime 160 coupes
mis en service en Avril 2015

TECHNIQUE :

Examen réalisé par un scanner 160 coupes en mode volumique, en coupes axiales de 0,5mm d'épaisseur, sans injection du produit de contraste avec reconstructions coronale et sagittale.

RESULTATS :

1- TDM Thoracique :

- absence d'anomalie parenchymateuse pulmonaire
- médiastin libre.
- absence d'épanchement pleural individualisable.

2- TDM Abdominale et pelvienne :

- hépatomégalie hypodense.
- voie biliaire principale et voies biliaires intra-hépatiques non dilatées.
- rate de taille et de densité normales.
- pancréas de densité homogène.
- reins siègent de kystes corticaux (6cm de diamètre), sans dilatation des cavités excrétrices.
- vessie de capacité satisfaisante, à paroi régulière.
- prostate d'aspect tomodensitométrique normal.
- les espaces graisseux pelviens, sont respectés.
- absence d'adénomégalie tomodensitométrique individualisable.
- absence d'épanchement pelvien individualisable.
- absence d'épaississement pariétal digestif individualisable.

CONCLUSION :

Surcharge stéatosique hépatique
Kystes corticaux rénaux

BIEN CORDIALEMENT
DR H. DARKAOUI

12, زنة تونس صومعة حسان (وراء ضريح محمد الخامس) - الرباط

12, RUE DE TUNIS - TOUR HASSAN (Derrière le Mausolée MED V) - 10020 RABAT

الهاتف. 05 37 72 29 50 / 05 37 72 29 60 Tél. Email. radiologietourhassan@gmail.com

المحمول. 05 37 20 78 33 الفاكس. GSM. 06 61 14 91 05



IRM HAUT CHAMP - SCANNER 160 COUPES - COROSCANNER - COLONOSCANNER - MAMMOGRAPHIE
OSTÉODENSITOMÉTRIE - ÉCHOGRAPHIE - ÉCHO-DOPPLER COULEUR - DENTASCAN - PANORAMIQUE NUMÉRIQUE
RADIOLOGIE INTERVENTIONNELLE - RADIOLOGIE CONVENTIONNELLE

د. حسن الدرقاوي
Dr H. DARKAOU
Spécialiste en Radiologie
CHU Ibn Sina - Rabat

د. محمد الزبدي
Dr M. ZEBDI
Spécialiste en Radiologie
CHU Nancy

Rabat le : 22/08/2020

FACTURE

FACTURE N° 3912/2020
NOM-PRENOM BENNANI
ORGANISME
EXAMEN REALISE

SAAD

SCANNER THORACO-ABDOMINO-PELVIE

3 700,00

TOTAL: 3 700,00

Arrêtée la présente facture à la somme de:
TROIS MILLE SEPT CENTS DIRHAM(S)
Type de paiement : CHEQUE

CNSS N° 1794389
PATENTE N° 25124530
COMPTE N° 02281000050000521236723/SGMB
I.FISCAL 3301936
ICE 0015542610000063

RADIOLOGIE TOUR HASSAN
12, Rue de Tunis - Rabat
Tél: 05 37 72 29 50 / 60
Fax: 05 37 20 76 33
GSM: 06 61 14 91 05

الرباط - الزينة محمد الخاسن (جاء جازع محمد الخاسن) - 12, RUE DE TUNIS - TOUR HASSAN (Derrière le Mausolée MED V) - 10020 RABAT
Email: radiologie@tourhassan@gmail.com Tél: 05 37 72 29 50 / 05 37 72 29 60. الفاكس: 05 37 20 76 33 GSM: 06 61 14 91 05. المصموم

Polyclinique Internationale de Rabat

Polyclinique pluridisciplinaire

8, Rue de Tunis, Quartier Hassan - Rabat - Maroc
(à côté du Mausolée Mohammed V)

Tél : +212 537 20 61 61

Fax : +212 537 20 49 16

Site Web : www.polycr rabat.com



مصحة الرباط الدولية

مصحة متعددة الاختصاصات

8, زفقة تونس، حي حسان - الرباط - المغرب

(قرب ضريح محمد الخامس)

الهاتف : +212 537 20 61 61

الفاكس : +212 537 20 49 16

البريد الإلكتروني : www.polycr rabat.com

22.8.20

A. BENANI
Soud

T D A Hmms

abdom polv

Soud jupik

Soud abdom

Dr. ATTAR
Médecin Amm
POLYCLINIQUE
8 Rue de Tunis
Rabat - 101 05
INP 101 05



الفحص بالأشعة صومعة حسان

RADIOLOGIE TOUR HASSAN RABAT

IRM HAUT CHAMP - SCANNER 160 COUPES - COROSCANNER - COLONOSCANNER - MAMMOGRAPHIE
OSTÉODENSITOMÉTRIE - ÉCHOGRAPHIE - ÉCHO-DOPPLER COULEUR - DENTASCAN - PANORAMIQUE NUMÉRIQUE
RADIOLOGIE INTERVENTIONNELLE - RADIOLOGIE CONVENTIONNELLE

د . محمد الزبدي

Dr M. ZEBDI

Spécialiste en Radiologie
CHU Nancy

د . حسن الدرقاوي

Dr H. DARKAOU

Spécialiste en Radiologie
CHU Ibn Sina - Rabat

RABAT : le 24/08/2020

PATIENT : BENNANI SAAD
REFERENCES : BN
MEDECIN TRAITANT : DR Y. ATTAR

IRM CEREBRALE

TECHNIQUE :

Examen réalisé dans les trois plans de l'espace en séquences pondérées T1, T2, FLAIR en diffusion, écho de gradient, puis après injection du produit de contraste en séquence T1.

RESULTATS :

- multiples anomalies de signal au niveau de la substance blanche en sous cortical et en périventriculaire, hyperintenses T2 et Flair.
- multiples lésions en hypersignal en séquence de diffusion occipitales droites, et une thalamique gauche.
- ligne médiane en place.
- système ventriculaire de taille et de situation normales.
- corps calleux d'aspect normal.
- loges caverneuses libres.
- angles ponto-cérébelleux libres.
- plage d'anomalie de signal cérébelleuse gauche et vermienne, hyperintense T2 et Flair, en hypersignal en séquence de diffusion, non rehaussée après injection du produit de contraste, comportant des images en asignal en séquence écho de gradient.
- effet de masse sur le IVème ventricule.
- polygone de Willis libre.

CONCLUSION :

- Multiples anomalies de signal au niveau de la substance blanche d'allure dégénérative vasculaire.
- Accidents vasculaires cérébraux ischémiques multiples : occipitaux droits, thalamique gauche, vermien et cérébelleux gauche.

BIEN CORDIALEMENT
DR H. DARKAOU

12, زنقة تونس صومعة حسان (وراء ضريح محمد الخامس) - الرباط

12, RUE DE TUNIS - TOUR HASSAN (Derrière le Mausolée MED V) - 10020 RABAT

الهاتف. 05 37 72 29 50 / 05 37 72 29 60 Tél. 05 37 72 29 50 Email. radiologietourhassan@gmail.com

المحمول. 06 61 14 91 05 GSM. الفاكس. 05 37 20 78 33 Fax.



الفحص بالأشعة صومعة حسان

RADIOLOGIE TOUR HASSAN RABAT

IRM HAUT CHAMP - SCANNER 160 COUPES - COROSCANNER - COLONOSCANNER - MAMMOGRAPHIE
OSTÉODENSITOMÉTRIE - ÉCHOGRAPHIE - ÉCHO-DOPPLER COULEUR - DENTASCAN - PANORAMIQUE NUMÉRIQUE
RADIOLOGIE INTERVENTIONNELLE - RADIOLOGIE CONVENTIONNELLE

د. محمد الزبدي
Dr M. ZEBDI
Spécialiste en Radiologie
CHU Nancy

د. حسن الدرقاوي
Dr H. DARKAOUI
Spécialiste en Radiologie
CHU Ibn Sina - Rabat

Rabat le : 24/08/2020

FACTURE

FACTURE N° 3911/2020
NOM-PRENOM BENNANI SAAD
ORGANISME
EXAMEN REALSE

IRM CEREbraLE 3 000,00

TOTAL: 3 000,00

Arrêtée la présente facture à la somme de:

TROIS MILLE DIRHAM(S)

Type de paiement : CHEQUE

CNSS N° 1794389
PATENTE N° 25124530
COMPTE N° 022810000050000521236723/SGMB
I.FISCALE 3301936
ICE 001554261000063

RADIOLOGIE TOUR HASSAN
12, RUE DE TUNIS - Rabat
Tél.: 05 37 72 29 50 / 05 37 72 29 60
Fax: 06 61 14 91 05
GSM: 06 61 14 91 05

Polyclinique Internationale de Rabat

Polyclinique pluridisciplinaire

8, Rue de Tunis, Quartier Hassan - Rabat - Maroc
(à côté du Mausolée Mohammed V)

Tél : +212 537 20 61 61

Fax : +212 537 20 49 16

Site Web : www.polycrabat.com



مصحة الرباط الدولية

مصحة متعددة الاختصاصات

8, زقة تونس, حي حسان - الرباط - المغرب

(قرب ضريح محمد الخامس)

الهاتف : +212 537 20 61 61

الفاكس : +212 537 20 49 16

البريد الإلكتروني : www.polycrabat.com

POLYCLINIQUE DE RABAT

A-650/20

22/08/2020

Mr BENNANI SAAD

DtN: 23/08/1966 Payant

Dr. ATTAR YOUSSEF

cephalotriaxone
dy - diabétique et
hyper tension.

pour IRA aiguë
+ diabète

Dr. ATTAR YOUSSEF
Rue de Tunis - Rabat
Tél : +212 537 20 61 61
Fax : +212 537 20 49 16
Site Web : www.polycrabat.com

Dr. ATTAR Youssef
Médecin Anesthésiste
POLYCLINIQUE DE RABAT
8, Rue de Tunis - Quartier Hassan
Rabat - Tél : +212 537 20 61 61
Fax : +212 537 20 49 16
Site Web : www.polycrabat.com

ANNEXE PHARMACIE

Nom patient : BENNANI SAAD

Produit	Quantité	Prix Unitaire	Montant
ANDOL INJECTA (01)	14,00	30,10	421,40
CLOPRAME 10 mg INJECTA (10)(1)	1,00	2,23	2,23
FURILAN 20 mg INJECTA (05)(1)	1,00	3,92	3,92
LOVENOX 0,4 INJECTA (06)(1)	4,00	95,00	380,00
NICARDIPINE 10 M INJECTA (10)(1)	24,00	12,49	299,76
OMEPRAZOLE 40MG INJECTA (01)	10,00	48,00	480,00
OXONE 1g INJECTA (01)	4,00	49,60	198,40
SERUM SALE 0.9 P 500ML (01)	16,00	29,00	464,00
SERUM.G. 5% POC 500ml INJECTA (01)	4,00	29,00	116,00
TRIAXON IV 1 g INJECTA (01)	8,00	106,80	854,40
Sous-Total pharmacie			3 220,11
BANDELETTES on cal (050)(1)	42,00	10,00	420,00
BAVETTES (050)(1)	11,00	6,50	71,50
COMPRESSE 7.5 X7.5 /5 (001)	11,00	5,00	55,00
COUCHES ADULTE (001)	1,00	15,00	15,00
ELECTRODES 3M (001)	3,00	5,00	15,00
GANT COMFIT 8 (001)	1,00	11,00	11,00
GANT JETABLE (100)	2,00	90,00	180,00
INTRANULE ROSE (001)	2,00	25,00	50,00
LANCETTE (001)	41,00	5,00	205,00
MASQUE A OXYGENE (001)	1,00	25,00	25,00
PERFUSEUR NORMAL (001)	2,00	12,00	24,00
PROLONGATEUR AD (001)	4,00	31,00	124,00
ROBINET (001)	3,00	12,00	36,00
SAC À URINE (001)	1,00	16,00	16,00
SERINGUE 1CC (001)	4,00	6,00	24,00
SERINGUE 10 CC (001)	15,00	6,00	90,00
SERINGUES 60CC a vis (001)	2,00	26,00	52,00
SONDE FOLEY-VESICALE- CH 18 (001)	1,00	31,00	31,00
SPARADRAP/METRE (1000)(1)	190,00	0,20	38,00
THERMOMETRE (001)	1,00	26,00	26,00
Sous-Total parapharmacie			1 508,50
Total pharmacie			4 728,61

مصحة الرباط
Polyclinique de Rabat
 8, Rue de Tunis, Quartier Hassan
 Rabat - Tél: 02 47 20 49 14/15
 INPE: 100004225

POLYCLINIQUE DE RABAT

MULTIDISCIPLINAIRE

8 Rue de Tunis Hassan

Tél : 05 37 20 61 61 Fax: 05 37 20 49 16

F A C T U R E

N° : 1084 / 2020 du 26/08/2020

Médecin traitant : DR. ATTAR YOUSSEF

Nom du patient	Modalité de paiement	Période hospitalisation	
Mr BENNANI SAAD	Payant	22/08/20	26/08/20

Désignations des prestations	Lettres Clé	Nbre	Prix unitaire	Montant DH
SUITE ROYAL		1,00	2 000,00	2 000,00
SEJOUR		3,00	700,00	2 100,00
ECHOCARDIAQUE		1,00	400,00	400,00
AUXILLIAIRE MEDICAUX INFIRMIERS		1,00	300,00	300,00
AUXILLIAIRE MEDICAUX INFIRMIERS		3,00	200,00	600,00
ACCOMPAGNANT		3,00	250,00	750,00
ECG		1,00	180,00	180,00
			Sous/Total	6 330,00
PHARMACIE		1,00	4 728,61	4 728,61
			Sous/Total	4 728,61
Total clinique				11 058,61

DR. ATTAR YOUSSEF (rean. anesthes)		1,00	2 000,00	2 000,00
DR. BENKIRANE SAID (cardiologue)	CS+ECHO	1,00	700,00	700,00
DR. FADLI (neurochirurgien)	CS	1,00	300,00	300,00
			Sous/Total	3 000,00
LABORATOIRE LEBBAR		1,00	897,80	897,80
			Sous/Total	897,80
Total autres prestations				3 897,80

Arrêtée à la somme de :

QUATORZE MILLE NEUF CENT CINQUANTE-SIX DIRHAMS QUARANTE ET UN CENTIMES

TOTAL GENERAL 14 956,41

مصلحة الرباط
Polyclinique de Rabat
8, Rue de Tunis, Quartier Hassan
Rabat - Tél.: 05 37 20 49 14/15
INPE : 100004225

Polyclinique Internationale de Rabat

Polyclinique pluridisciplinaire

8, Rue de Tunis, Quartier Hassan - Rabat - Maroc
(à côté du Mausolée Mohammed V)

Tél : +212 537 20 61 61

Fax : +212 537 20 49 16

Site Web : www.polycrabat.com



مصحة الرباط الدولية

مصحة متعددة الاختصاصات

8, زنفقة تونس، حي حسان - الرباط - المغرب

(قرب ضريح محمد الخامس)

الهاتف : +212 537 20 61 61

الفاكس : +212 537 20 49 16

البريد الإلكتروني : www.polycrabat.com

POLYCLINIQUE DE RABAT

A-650/20

22/08/2020

Mr BENNANI SAAD

DtN:23/08/1966 Payant

Dr. ATTAR YOUSSEF

ECG

Dr. ATTAR Youssef
Médecin Anesthésiste
POLYCLINIQUE DE RABAT
8, Rue de Tunis, Quartier Hassan - Rabat - Maroc
Tél : +212 537 20 61 61
Fax : +212 537 20 49 16
INP : 104 011 636

BTL-04SD3 DIAG 30.32 PW:1.75.0P00

Aut

17D8/2020 17:04:4

Mr. S. S. S. S.

50700

25mm/s
10mm/mV
50Hz MS 1.5s

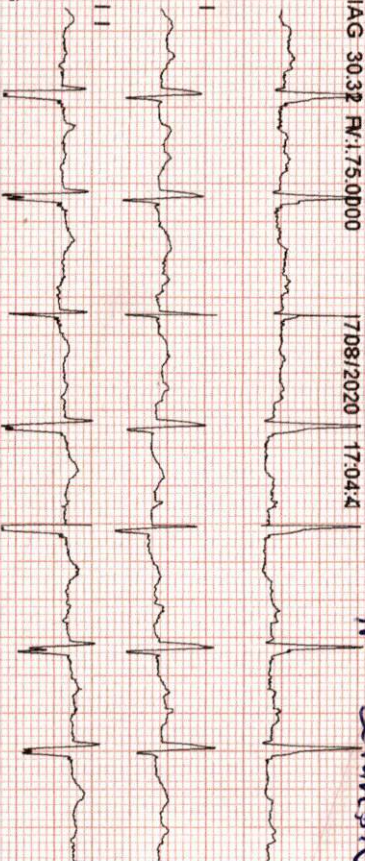

aVR

aVL

HR = 92

6, 22.08.20 dr. No 8



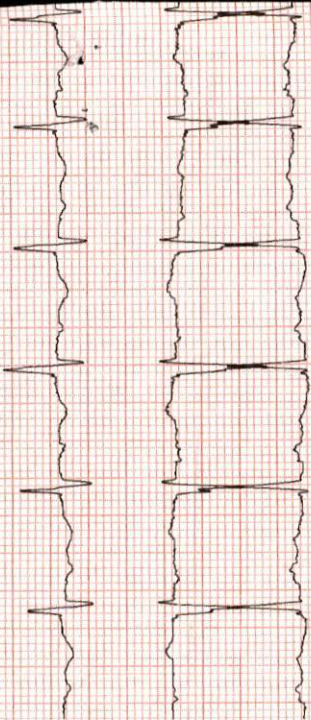

HR = 92

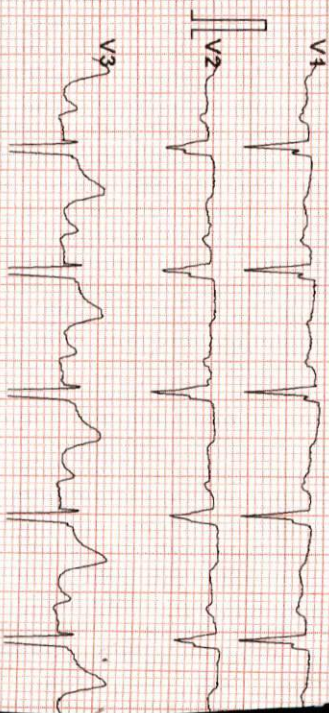

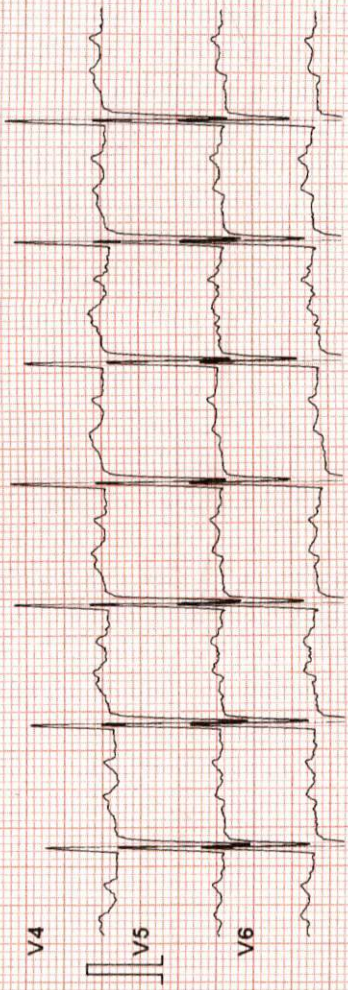

HR = 92









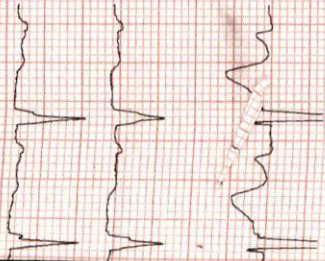

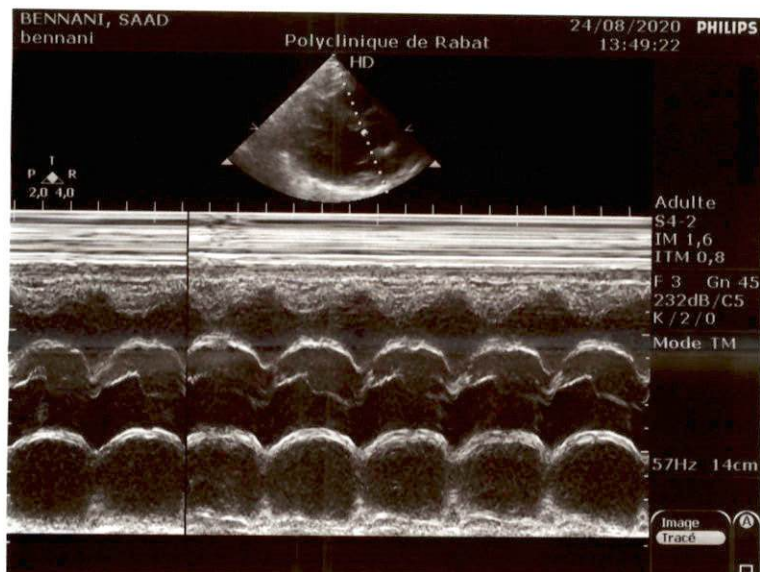

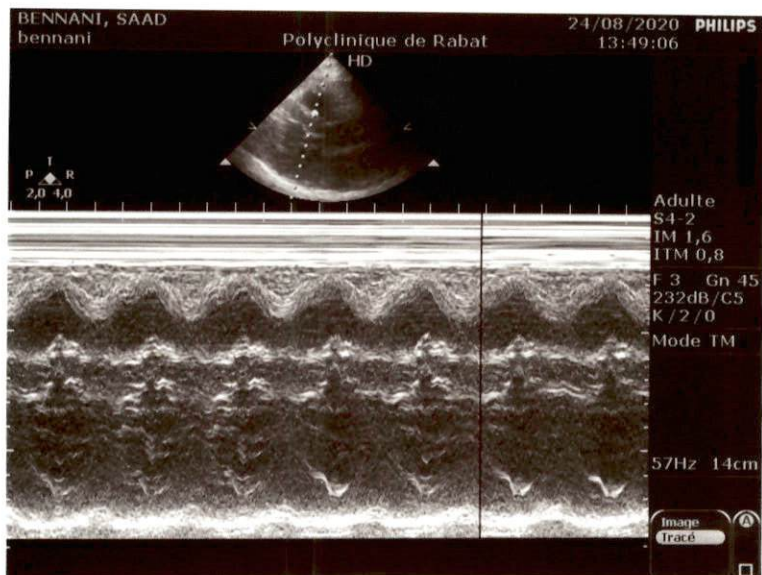

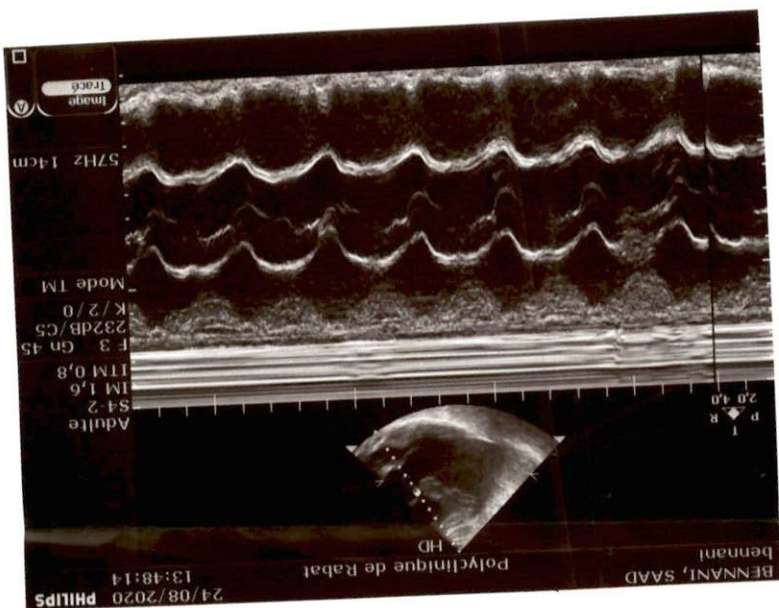

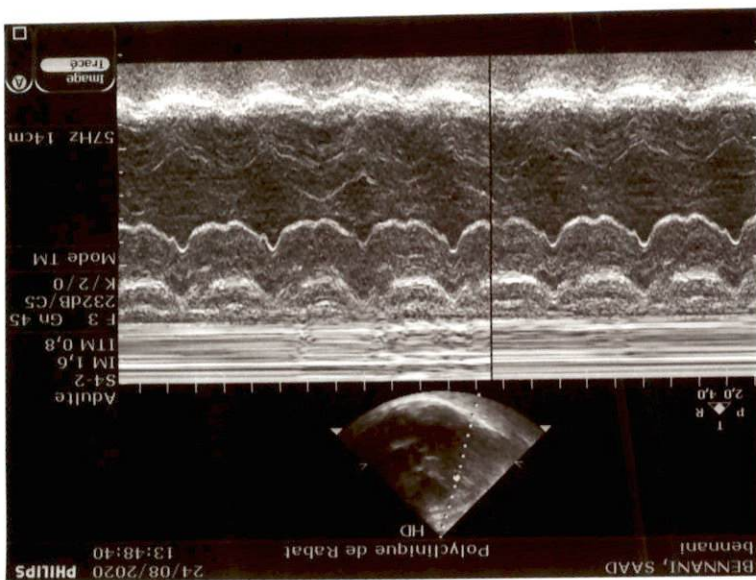

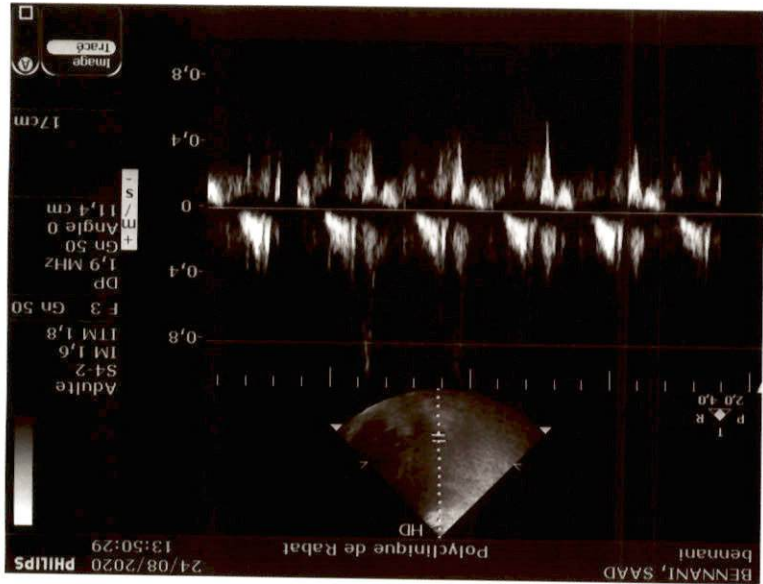

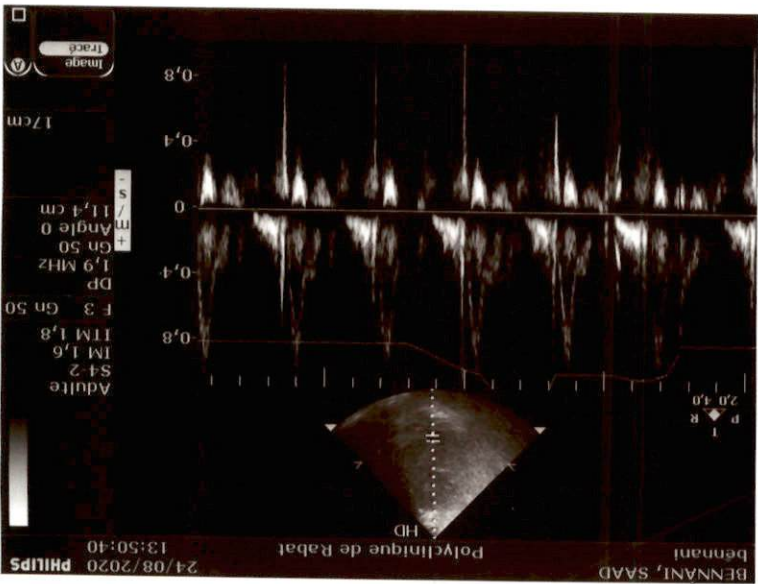

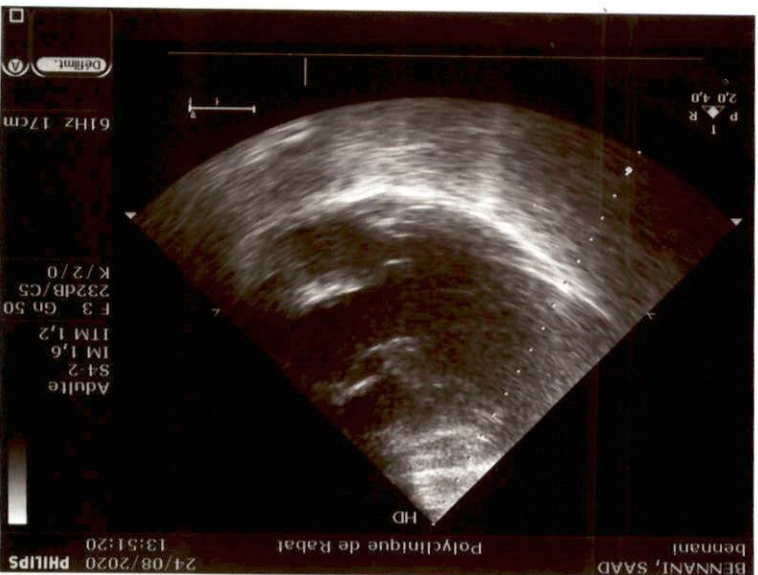

Polyclinique Internationale de Rabat

Polyclinique pluridisciplinaire

8, Rue de Tunis, Quartier Hassan - Rabat - Maroc

(à côté du Mausolée Mohammed V)

Tél : +212 537 20 61 61

Fax : +212 537 20 49 16

Site Web : www.polycrabat.com



مصحة الرباط الدولية

مصحة متعددة الاختصاصات

8, زقة تونس، حي حسان - الرباط - المغرب

(قرب ضريح محمد الخامس)

الهاتف : +212 537 20 61 61

الفاكس : +212 537 20 49 16

البريد الإلكتروني : www.polycrabat.com

POLYCLINIQUE DE RABAT

A-650/20

Mr BENNANI SAAD

Dtn: 23/08/1966

Payant

Dr. ATTAR YOUSSEF

22/08/2020

Edro Zapper Condiog

Dr. ATTAR Youssef
Médecin Anesthésiste
POLYCLINIQUE DE RABAT
8, Rue de Tunis, Quartier Hassan
Rabat - Tél. : +212 537 20 61 61
INF : 101 015 634

ETUDE VALVULAIRE

- **Valve mitrale :**

Épaissie peu remaniée sans sténose ni fuite.

- **Valve aortique :**

Les 3 cusps de structure fine et de cinétique normale.

- **Valve tricuspide :**

Normale.

- **Valve pulmonaire :**

Normale.

PERICARDE

- *Péricarde libre.*

AUTRES ANOMALIES

- *Absence de thrombus intra cavitaire*

CONCLUSION

- *Cardiopathie hypertrophique majeure à fonction systolique conservée, à fonction diastolique altérée.*
- *Absence de toute valvulopathie significative .*
- *Cavités droites et pressions droites normales.*



ECHO DOPPLER CARDIAQUE

- Nom : BENNANI
- Prénom : SAAD
- Date d'Examen : 24/08/2020
- Médecin traitant : Dr. S. BENKIRANE

ETUDE PLANIMETRIQUE

Diamètre télédiastolique du ventricule droit	24mm
Diamètre télé diastolique du ventricule gauche	51mm
Diamètre télé systolique du ventricule gauche	34mm
Diamètre de l'oreillette gauche	38mm
Diamètre de l'aorte initiale	36mm
Diamètre télé diastolique du septum interventriculaire	15mm
Diamètre télé diastolique de la paroi postérieure	14mm
Pourcentage de raccourcissement	37%
Fraction d'éjection	74%

ANALYSE STRUCTURALE

- Dilatation très significative de l'oreillette gauche ;
- Hypertrophie concentrique majeure du ventricule gauche témoin de son ancienneté et de sa chronicité ;
- Cavités droites de taille normale.

FONCTION VENTRICULAIRE GAUCHE

- Bonne fonction systolique globale et segmentaire du ventricule gauche ;
- Altération de la relaxation du ventricule gauche sans atteinte de la compliance.

.../...

NOTE D'HONORAIRES

Le : 02/09/2020

Références : 1084 / Payant
Entrée / Sortie : 22/08/2020 - 26/08/2020

Le Docteur **BENKIRANE SAID**
cardiologue
Patente n° :
Adresse

a l'honneur de présenter Mr **BENNANI SAAD**

sa note d'honoraire s'élevant à la somme de
700.00 Dhs (SEPT CENTS DIRHAMS)

et le prie d'agréer l'expression de ses sentiments distingués.



Cachet et signature

POLYCLINIQUE DE RABAT

NOTE D'HONORAIRES

FZ

Le : 26/08/2020 13:44

Références

0 / Payant

N°:03920

Entrée / Sortie : 22/08/2020 - 26/08/2020

Le Docteur **ATTAR YOUSSEF**présente à **Mr BENNANI SAAD**sa note d'honoraire s'élevant à la somme de
2 000.00 Dhs (DEUX MILLE DIRHAMS)

et le prie d'agréer l'expression de ses sentiments distingués.

Dr. ATTAR Youssef
Médecin Anesthésiste
POLYCLINIQUE DE RABAT
8, Rue de Tapis Quartier Hassan
Rabat - Tél.: 05 37 20 61 61
INPE : 101 015 634

Cachet et signature

POLYCLINIQUE DE RABAT

NOTE D'HONORAIRES

FZ

Le : 26/08/2020 13:44

Références

0 / Payant

N°:03928

Entrée / Sortie : 22/08/2020 - 26/08/2020

Le Docteur **FADLI**présente à **Mr BENNANI SAAD**sa note d'honoraire s'élevant à la somme de
300.00 Dhs (TROIS CENTS DIRHAMS)

et le prie d'agréer l'expression de ses sentiments distingués.

Dr. Mostafa FADLI
Professeur de Neurochirurgie
Expert Assermenté Auprès
des Tribunaux
des Alakuites - Rabat
12, Place de la Liberté - 20 20 15
Tél.: 05 37 20 20 15
Email: fadlmstafa@yahoo.fr
INPE : 101 150 188

Cachet et signature



مختبر اللبار للتحليلات الطبية

LABORATOIRE LEBBAR D'ANALYSES MEDICALES

Dr. M. LEBBAR

Pharmacien Biologiste

Diplômé de l'Université Montpellier 1
Ancien Assistant des Hôpitaux de France

FACTURE

Mr BENNANI Saad

Demande N° : 2008240025

Date de l'examen : 24-08-2020

FACTURE N° : 2008240025

Emise le : 24-08-2020

Récapitulatif des analyses

CN	Analyse	Val	Clefs
0111	Créatinine	B30	B
0118	Glycémie	B30	B
0120	Ionogramme complet(Na, K, Cl, Prot, RA, Ca)	B160	B
0135	Urée	B30	B
0317	Hépatite B / Ag HBS	B120	B
0324	Hépatite C / Dépistage	B300	B

Total des B : 670

Total Prélèvement : 0.00 dh

Total Dossier : 897.80 DH

Arrêtée la présente facture à la somme de : huit cent quatre-vingt-dix-sept dirhams quatre-vingts centimes

Mode de règlement : ☐ Espèces ☐ Chèque ☐ CB

مختبر اللبار للتحليلات الطبية
LABORATOIRE LEBBAR
D'ANALYSES MEDICALES
15, Rue Moulay Rachid - Rabat - Maroc
Tél. 0537 72 44 65/71 - Fax: 0537 73 41 66

C



Polyclinique Internationale de Rabat

Polyclinique pluridisciplinaire

8, Rue de Tunis, Quartier Hassan - Rabat - Maroc
(à côté du Mausolée Mohammed V)

POLYCLINIQUE DE RABAT

A-650/20

22/08/2020

Mr BENNANI SAAD

DtN: 23/08/1966 Payant

Dr. ATTAR YOUSSEF



مصحة الرباط الدولية

مصحة متعددة الاختصاصات

8, زنفقة تونس، حي حسان - الرباط - المغرب

(قرب ضريح محمد الخامس)

الهاتف: +212 537 20 61 61

الفاكس: +212 537 20 49 16

البريد الإلكتروني: www.polycrabort.com

Co: 24.08.20
BEN NANI

Soad

1/10 no f... 27/

2/ Antifone HBS

3/ Seulope de p... HBS

LABORATOIRES
D'ANALYSES
DE RABAT
8, Rue de Tunis, Quartier Hassan
Rabat - Maroc
Tél: 05 37 20 61 61
Fax: 05 37 20 49 16

Dr. ATTAR Youssef
Médecin Anesthésiste
POLYCLINIQUE DE RABAT
8, Rue de Tunis, Quartier Hassan
Rabat - Tél.: 05 37 20 61 61
INP: 101 015 634



مختبر اللبار للتحليلات الطبية

LABORATOIRE LEBBAR D'ANALYSES MEDICALES

Dr. M. LEBBAR

Pharmacien Biologiste

Diplômé de l'Université Montpellier 1

Ancien Assistant des Hôpitaux de France

2008240025 – Mr BENNANI Saad - né(e) le 23-08-1966

Recherche des Anticorps anti- HCV:

(Tech. ECLIA: Cobas 6000 – Cobas e411 / Roche Diagnostic)

Résultat : Index =

0,11 E/S

Interprétation :

Index	< 0,90	:	Réaction Négative
Index	0,90 à <1,00	:	Réaction Equivoque
Index	> ou = 1,00	:	Réaction Positive

NB : Tout Resultat positif ou douteux doit être confirmé par PCR

Dr. Mohamed LEBBAR
BIOLOGISTE

2008240025 – Mr BENNANI Saad - né(e) le 23-08-1966

Page 3 sur 3

15, Rue Moulay Rachid, RDC - Rabat - الرباط - الطابق الأرضي - رشيد، زنقة مولاي رشيد

Tél : +212 537 72 44 65/71 - Fax : +212 537 73 41 66

Patente: 25101178 - R.C.: 111601 - I.F.: 18759519 - CNSS: 6079603 - ICE: 001711963000021



INPE 103002812



مختبر اللبار للتحليلات الطبية

LABORATOIRE LEBBAR D'ANALYSES MEDICALES

Dr. M. LEBBAR

Pharmacien Biologiste

Diplômé de l'Université Montpellier 1

Ancien Assistant des Hôpitaux de France

2008240025 – Mr BENNANI Saad - né(e) le 23-08-1966

Créatinémie :

(Méthode enzymatique)

7,8 mg/L

69,0 μ mol/L

(6,7–11,7)

(59,3–103,5)

***Attention changement de technique de dosage(méthode enzymatique) et de valeurs de référence à partir du 17/03/2020.*

Estimation du Débit de Filtration Glomérulaire (DFG):

DFG selon la formule MDRD: 104 ml/min/1.73m²

DFG selon la formule CKD–EPI: 102 ml/min/1.73m²

–L'équation CKD–EPI est l'équation qui présente les meilleures performances pour le dépistage de l'Insuffisance Rénale Chronique.
Recommandations de la HAS (Haute Autorité de Santé, France)– Juillet 2012

–Limites: enfants, grossesse, âge avancé (>75 ans), origine ethnique, poids extrêmes, patients dénutris.

NB: L'adaptation des posologies des médicaments doit se faire en fonction de la clairance estimée par la formule de Cockcroft et Gault
Recommandations de la HAS(Haute Autorité de Santé, France)– Juillet 2012

Interprétation selon contexte clinique:

- > ou = 90 mL/min/1.73 m²: DFG normal
- entre 60 et 89 mL/min/1.73 m²: DFG légèrement diminué
- entre 30 et 59 mL/min/1.73 m²: Insuffisance rénale chronique modérée
- entre 15 et 29 mL/min/1.73 m²: Insuffisance rénale chronique sévère
- entre < 15 mL/min/1.73 m²: Insuffisance rénale chronique terminale

SEROLOGIE

– Automates : Cobas 6000, Cobas e411 (Roche Diagnostic), MiniVidas (Biomérieux) –

Recherche qualitative de l'Antigène HBs:

(Tech. ECLIA: Cobas 6000 – Cobas e411 / Roche Diagnostic)

Résultat : Index =

0,41 E/S

Interprétation :

Index	< 0,90	:	Absence d'antigènes HBs
Index	0,90 à <1,00	:	Réaction Equivoque
Index	> ou = 1,00	:	Présence d'antigènes HBs

Dr. Mohamed LEBBAR
BIOLOGISTE





مختبر اللبار للتحليلات الطبية

LABORATOIRE LEBBAR D'ANALYSES MEDICALES

Dr. M. LEBBAR

Pharmacien Biologiste

Diplômé de l'Université Montpellier 1
Ancien Assistant des Hôpitaux de France

Edition le 24-08-2020

Prescripteur : DR YOUSSEF ATTAR
Correspondant : POLYCLINIQUE DE RABAT

Dossier enregistré le: 24-08-2020 à 10:24
Compte-rendu complet

Mr BENNANI Saad

Né(e) le : 23-08-1966 soit 54 ans

Dossier N°: 2008240025



Intervalles de référence

Antécédents

BIOCHIMIE SANGUINE

– Automates : Cobas 6000, Cobas c311, OPTI CCA (Roche Diagnostic), D10 (BIORAD) –

IONOGRAMME SANGUIN COMPLET

Automates Cobas 6000, Cobas C311 (Roche diagnostic)

Sodium (Na) : (ISE)	136 mmol/L	(136–145)
Potassium (K) : (ISE)	3,9 mmol/L	(3,5–5,1)
Chlore : (ISE)	96 mmol/L	(95–110)
Bicarbonates : (Méthode enzymatique)	21 mmol/L	(21–29)
Protéines totales : (Méthode colorimétrique)	66,7 g/L	(64,0–83,0)
Calcémie : (Méthode selon Schwarzenbach)	90 mg/L 2,3 mmol/L	
Calcémie corrigée : (Calcul)	95 mg/L 2,4 mmol/L	(86–100) (2,2–2,5)
Glycémie à jeun : (Méthode enzymatique à l'Hexokinase)	<u>2,17</u> g/L <u>12,04</u> mmol/L	(0,70–1,10) (3,89–6,11)
Urée : (Méthode cinétique)	0,38 g/L 6,33 mmol/L	(0,18–0,55) (3,00–9,17)

Dr. Mohamed LEBBAR
BIOLOGISTE



Mur cardi pathie hyper tension.

Le bilan biologique montrant une glycémie 477g/l;
craie 7,8 mg/l; procalcitonine 0,09 ng/ml.
HAc: 11,80%, C.R.P: 18 mg/l; E.C.R.D: négatif

révolution & marque par la présence de
cathodes et de trous vides.

Mur I.R.N. cathode & démontée 23.8.20.
à mettre sur mesure A.V.C. ischémie avec
suffisamment d'oxygène au niveau du

corail avec un effet de mise sur la
ventricule.

Le 21.8.20 l'origine T.D.N. de V.X. dans
mur de quelques points d'attention au
niveau 2 cathodes sans caractéristiques.

Le 26.8.20 on voit une séparation de
rébât de cathode.

selon A.V.I. la membrane n'a pas
modification d'une cathode de

se soulevant de surface.

La famille de la Xanthine
du produit van d'hygiène de la zone
pour une charge.

INP: 101 015 634
Rabat - Tél: 05 37 29 61 67
POLYCLINIQUE U. R. S.
Médical, dentaire, infirmier, pharmacien, psychologue, kinésithérapeute, diététicien, ergothérapeute, orthoptiste, opticien, audioprothésiste, podologue, coiffeur, esthéticienne, manucure, pédicure, épilation, tatouage, piercing, etc.



le 26.8.20

Compte Rendu d'hospitalisation

M. BENNANI Saad, ans, est admis à
la PCIR, le 24/8/2020, pour syndrome fébril
à 39°.

L'examen initial trouve un patient conscient
et lucide, sans déficit neurologique, présentant
de céphalées avec vertige et diplopie. La TA: 220/100.
Le seltopix supérieur à 19/10, le reste de
l'examen doit sans particularité.

Une TAD Thoracoabdomino-pelvienne objective
une hepatomégalie hétérogène et postérieure
en faveur d'un COVID19.

Le patient est mis sur laxen et mis sous ASAC.
L'ECG et l'échodoppler cardiorénaux sont





Edition le 24-08-2020

مختبر اللبار للتحليلات الطبية

LABORATOIRE LEBBAR D'ANALYSES MEDICALES

Dr. M. LEBBAR

Pharmacien Biologiste
Diplômé de l'Université Montpellier 1
Ancien Assistant des Hôpitaux de France

Prescripteur : DR YOUSSEF ATTAR
Correspondant : POLYCLINIQUE DE RABAT

Dossier enregistré le : 24-08-2020 à 10:24
Compte-rendu complet

Mr BENNANI Saad

Né(e) le : 23-08-1966 soit 54 ans

Dossier N° : 2008240025



BIOCHIMIE SANGUINE

Intervalles de référence

Antériorités

- Automates : Cobas 6000, Cobas c311, OPTI CCA (Roche Diagnostic), D10 (BIORAD) -

IONOGRAMME SANGUIN COMPLET

Automates Cobas 6000, Cobas C311 (Roche diagnostic)

Sodium (Na) : (ISE)	136 mmol/L	(136-145)
Potassium (K) : (ISE)	3,9 mmol/L	(3,5-5,1)
Chlore : (ISE)	96 mmol/L	(95-110)
Bicarbonates : (Méthode enzymatique)	21 mmol/L	(21-29)
Protéines totales : (Méthode colorimétrique)	66,7 g/L	(64,0-83,0)
Calcémie : (Méthode selon Schwarzenbach)	90 mg/L 2,3 mmol/L	
Calcémie corrigée : (Calcul)	95 mg/L 2,4 mmol/L	(86-100) (2,2-2,5)
Glycémie à jeun : (Méthode enzymatique à l'Hexokinase)	<u>2,17</u> g/L <u>12,04</u> mmol/L	(0,70-1,10) (3,89-6,11)
Urée : (Méthode cinétique)	0,38 g/L 6,33 mmol/L	(0,18-0,55) (3,00-9,17)

Dr. Mohamed LEBBAR
BIOLOGISTE





مختبر اللبار للتحليلات الطبية

LABORATOIRE LEBBAR D'ANALYSES MEDICALES

Dr. M. LEBBAR

Pharmacien Biologiste

Diplômé de l'Université Montpellier 1

Ancien Assistant des Hôpitaux de France

2008240025 - Mr BENNANI Saad - né(e) le 23-08-1966

Recherche des Anticorps anti- HCV:

(Tech. ECLIA: Cobas 6000 - Cobas e411 / Roche Diagnostic)

Résultat : Index =

0,11 E/S

Interprétation :

Index	< 0,90	:	Réaction Négative
Index	0,90 à <1,00	:	Réaction Equivoque
Index	> ou = 1,00	:	Réaction Positive

NB : Tout Résultat positif ou douteux doit être confirmé par PCR

Dr. Mohamed LEBBAR
BIOLOGISTE





الفحص بالأشعة صومعة حسان

RADIOLOGIE TOUR HASSAN RABAT

IRM HAUT CHAMP - SCANNER 160 COUPES - COROSCANNER - COLONOSCANNER - MAMMOGRAPHIE
OSTÉODENSITOMÉTRIE - ÉCHOGRAPHIE - ÉCHO-DOPPLER COULEUR - DENTASCAN - PANORAMIQUE NUMÉRIQUE
RADIOLOGIE INTERVENTIONNELLE - RADIOLOGIE CONVENTIONNELLE

د. محمد الزبدي
Dr M. ZEBDI
Spécialiste en Radiologie
CHU Nancy

د. حسن الدرقاوي
Dr H. DARKAOUI
Spécialiste en Radiologie
CHU Ibn Sina - Rabat

Rabat le : 25/08/2020

FACTURE

FACTURE N° : 3910/2020
NOM-PRENOM : BENNANI SAAD
ORGANISME :
EXAMEN REALSE

ULTRAVIST 50 ml	300,00
ULTRAVIST 50 ml	300,00
ANGIO SCANNER 1REG	3 000,00

TOTAL: 3 600,00

Arrêtée la présente facture à la somme de:

TROIS MILLE SIX CENTS DIRHAM(S)

Type de paiement : CHEQUE

CNSS N° 1794389
PATENTE N°25124530
COMPTE N° 022810000050000521236723/SGMB
I.FISCALE 3301936
ICE 001554261000063

RADIOLOGIE TOUR HASSAN
12, Rue de Tunis - Rabat
Tél: 06 67 72 29 30 / 60
Fax: 06 37 89 48 33
GSM: 06 67 14 91 05

12، زنقة تونس صومعة حسان (وراء ضريح محمد الخامس) - الرباط



الفحص بالأشعة صومعة حسان

RADIOLOGIE TOUR HASSAN RABAT

IRM HAUT CHAMP - SCANNER 160 COUPES - COROSCANNER - COLONOSCANNER - MAMMOGRAPHIE
OSTÉODENSITOMÉTRIE - ÉCHOGRAPHIE - ÉCHO-DOPPLER COULEUR - DENTASCAN - PANORAMIQUE NUMÉRIQUE
RADIOLOGIE INTERVENTIONNELLE - RADIOLOGIE CONVENTIONNELLE

د. محمد الزبدي
Dr M. ZEBDI
Spécialiste en Radiologie
CHU Nancy

د. حسن الدرقاوي
Dr H. DARKAOUI
Spécialiste en Radiologie
CHU Ibn Sina - Rabat

Rabat le : 22/08/2020

FACTURE

FACTURE N° : 3912/2020
NOM-PRENOM : BENNANI SAAD
ORGANISME :
EXAMEN REALSE

SCANNER THORACO-ABDOMINO-PELVEN 3 700,00

TOTAL: 3 700,00

Arrêtée la présente facture à la somme de:

TROIS MILLE SEPT CENTS DIRHAM(S)

Type de paiement : CHEQUE

CNSS N° 1794389
PATENTE N°25124530
COMPTE N° 022810000050000521236723/SGMB
I.FISCALE 3301936
ICE 001554261000063

[Signature]
12, Rue de Tunis - Tour Hassan
Tél: 06 37 40 76 33
Fax: 06 37 40 76 33
CSM: 00 61 14 91 05



مختبر اللبار للتحليلات الطبية

LABORATOIRE LEBBAR D'ANALYSES MEDICALES

Dr. M. LEBBAR
Pharmacien Biologiste
Diplômé de l'Université Montpellier 1
Ancien Assistant des Hôpitaux de France

2008240025 – Mr BENNANI Saad - né(e) le 23-08-1966

Créatinémie :
(Méthode enzymatique)

7,8 mg/L (6,7–11,7)
69,0 μ mol/L (59,3–103,5)

**Attention changement de technique de dosage(méthode enzymatique) et de valeurs de référence à partir du 17/03/2020.

Estimation du Débit de Filtration Glomérulaire (DFG):

DFG selon la formule MDRD: 104 ml/min/1.73m²
DFG selon la formule CKD-EPI: 102 ml/min/1.73m²

–L'équation CKD-EPI est l'équation qui présente les meilleures performances pour le dépistage de l'Insuffisance Rénale Chronique.
Recommandations de la HAS (Haute Autorité de Santé, France)– Juillet 2012

–Limites: enfants, grossesse, âge avancé (>75 ans), origine ethnique, poids extrêmes, patients dénutris.

NB: L'adaptation des posologies des médicaments doit se faire en fonction de la clairance estimée par la formule de Cockcroft et Gault
Recommandations de la HAS(Haute Autorité de Santé, France)– Juillet 2012

Interprétation selon contexte clinique:

- > ou = 90 mL/min/1.73 m²: DFG normal
- entre 60 et 89 mL/min/1.73 m²: DFG légèrement diminué
- entre 30 et 59 mL/min/1.73 m²: Insuffisance rénale chronique modérée
- entre 15 et 29 mL/min/1.73 m²: Insuffisance rénale chronique sévère
- entre < 15 mL/min/1.73 m²: Insuffisance rénale chronique terminale

SEROLOGIE

– Automates : Cobas 6000, Cobas e411 (Roche Diagnostic), MiniVidas (Biomérieux) –

Recherche qualitative de l'Antigène HBs:

(Tech. ECLIA: Cobas 6000 – Cobas e411 / Roche Diagnostic)

Résultat : Index = 0,41 E/S

Interprétation :

Index < 0,90 : Absence d'antigènes HBs
Index 0,90 à <1,00 : Réaction Equivoque
Index > ou = 1,00 : Présence d'antigènes HBs

Dr. Mohamed LEBBAR
BIOLOGISTE





الفحص بالأشعة صومعة حسان

RADIOLOGIE TOUR HASSAN RABAT

IRM HAUT CHAMP - SCANNER 160 COUPES - COROSCANNER - COLONOSCANNER - MAMMOGRAPHIE
OSTÉODENSITOMÉTRIE - ÉCHOGRAPHIE - ÉCHO-DOPPLER COULEUR - DENTASCAN - PANORAMIQUE NUMÉRIQUE
RADIOLOGIE INTERVENTIONNELLE - RADIOLOGIE CONVENTIONNELLE

د. محمد الزبدي
Dr M. ZEBDI
Spécialiste en Radiologie
CHU Nancy

د. حسن الدرقاوي
Dr H. DARKAOUI
Spécialiste en Radiologie
CHU Ibn Sina - Rabat

RABAT : le 24/08/2020

PATIENT : BENNANI SAAD
REFERENCES : BN
MEDECIN TRAITANT : DR Y. ATTAR

IRM CEREBRALE

TECHNIQUE :

Examen réalisé dans les trois plans de l'espace en séquences pondérées T1, T2, FLAIR en diffusion, écho de gradient, puis après injection du produit de contraste en séquence T1.

RESULTATS :

- multiples anomalies de signal au niveau de la substance blanche en sous cortical et en périventriculaire, hyperintenses T2 et Flair.
- multiples lésions en hypersignal en séquence de diffusion occipitales droites, et une thalamique gauche.
- ligne médiane en place.
- système ventriculaire de taille et de situation normales.
- corps calleux d'aspect normal.
- loges caverneuses libres.
- angles ponto-cérébelleux libres.
- plage d'anomalie de signal cérébelleuse gauche et vermienne, hyperintense T2 et Flair, en hypersignal en séquence de diffusion, non rehaussée après injection du produit de contraste, comportant des images en asignal en séquence écho de gradient.
- effet de masse sur le IVème ventricule.
- polygone de Willis libre.

CONCLUSION :

- Multiples anomalies de signal au niveau de la substance blanche d'allure dégénérative vasculaire.
- Accidents vasculaires cérébraux ischémiques multiples : occipitaux droits, thalamique gauche, vermien et cérébelleux gauche.

BIEN CORDIALEMENT
DR H. DARKAOUI



الفحص بالأشعة صومعة حسان

RADIOLOGIE TOUR HASSAN RABAT

IRM HAUT CHAMP - SCANNER 160 COUPES - COROSCANNER - COLONOSCANNER - MAMMOGRAPHIE
OSTÉODENSITOMÉTRIE - ÉCHOGRAPHIE - ÉCHO-DOPPLER COULEUR - DENTASCAN - PANORAMIQUE NUMÉRIQUE
RADIOLOGIE INTERVENTIONNELLE - RADIOLOGIE CONVENTIONNELLE

د. محمد الزبدي
Dr M. ZEBDI
Spécialiste en Radiologie
CHU Nancy

د. حسن الدركاوي
Dr H. DARKAOUI
Spécialiste en Radiologie
CHU Ibn Sina - Rabat

Rabat le : 24/08/2020

FACTURE

FACTURE N° : 3911/2020
NOM-PRENOM : BENNANI SAAD
ORGANISME :
EXAMEN REALSE

IRM CEREBRALE 3 000,00

TOTAL: 3 000,00

Arrêtée la présente facture à la somme de:

TROIS MILLE DIRHAM(S)

Type de paiement : CHEQUE

CNSS N° 1794389
PATENTE N° 25124530
COMPTE N° 022810000050000521236723/SGMB
I.FISCALE 3301936
ICE 001554261000063

12, Rue de Tunis - Rabat
Tél : 06 61 14 91 05
Fax : 06 61 14 91 05
SM : 06 61 14 91 05



الفحص بالأشعة صومعة حسان

RADIOLOGIE TOUR HASSAN RABAT

IRM HAUT CHAMP - SCANNER 160 COUPES - COROSCANNER - COLONOSCANNER - MAMMOGRAPHIE
OSTÉODENSITOMÉTRIE - ÉCHOGRAPHIE - ÉCHO-DOPPLER COULEUR - DENTASCAN - PANORAMIQUE NUMÉRIQUE
RADIOLOGIE INTERVENTIONNELLE - RADIOLOGIE CONVENTIONNELLE

د. محمد الزبدي

Dr M. ZEBDI

Spécialiste en Radiologie
CHU Nancy

د. حسن الدرقاوي

Dr H. DARKAOU

Spécialiste en Radiologie
CHU Ibn Sina - Rabat

Rabat le : 22/08/2020

FACTURE

FACTURE N° : 3912/2020

NOM-PRENOM : BENNANI SAAD

ORGANISME :

EXAMEN REALSE

SCANNER THORACO-ABDOMINO-PELVEN

3 700,00

TOTAL:

3 700,00

Arrêtée la présente facture à la somme de:

TROIS MILLE SEPT CENTS DIRHAM(S)

Type de paiement : CHEQUE

CNSS N° 1794389

PATENTE N°25124530

COMPTE N° 022810000050000521236723/SGMB

I.FISCALE 3301936

ICE 001554261000063

RADIOLOGIE TOUR HASSAN
12, Rue de Tunis - Rabat
Tél.: 05 37 72 29 50 / 60
Fax: 05 37 20 76 33
GSM: 06 61 14 91 05

12, زنقة تونس صومعة حسان (وراء ضريح محمد الخامس) - الرباط

12, RUE DE TUNIS - TOUR HASSAN (Derrière le Mausolée MED V) - 10020 RABAT

الهاتف: 05 37 72 29 50 / 05 37 72 29 60 Email: radiologietourhassan@gmail.com

المحمول: 06 61 14 91 05 الفاكس: 05 37 20 78 33



الفحص بالأشعة صومعة حسان

RADIOLOGIE TOUR HASSAN RABAT

IRM HAUT CHAMP - SCANNER 160 COUPES - COROSCANNER - COLONOSCANNER - MAMMOGRAPHIE
OSTÉODENSITOMÉTRIE - ÉCHOGRAPHIE - ÉCHO-DOPPLER COULEUR - DENTASCAN - PANORAMIQUE NUMÉRIQUE
RADIOLOGIE INTERVENTIONNELLE - RADIOLOGIE CONVENTIONNELLE

د . محمد الزبدي

Dr M. ZEBDI

Spécialiste en Radiologie
CHU Nancy

د . حسن الدرقاوي

Dr H. DARKAOUI

Spécialiste en Radiologie
CHU Ibn Sina - Rabat

Rabat le : 25/08/2020

FACTURE

FACTURE N° : 3910/2020
NOM-PRENOM : BENNANI SAAD
ORGANISME :
EXAMEN REALSE

ULTRAVIST 50 ml	300,00
ULTRAVIST 50 ml	300,00
ANGIO SCANNER 1REG	3 000,00

TOTAL: 3 600,00

Arrêtée la présente facture à la somme de:

TROIS MILLE SIX CENTS DIRHAM(S)

Type de paiement : CHEQUE

CNSS N° 1794389
PATENTE N°25124530
COMPTE N° 022810000050000521236723/SGMB
I.FISCALE 3301936
ICE 001554261000063

RADIOLOGIE TOUR HASSAN
12, Rue de Tunis - Rabat
Tél.: 05 37 72 29 50 / 05 37 72 29 60
Fax : 05 37 20 76 33
GSM : 06 61 14 91 05

12، زنقة تونس صومعة حسان (وراء ضريح محمد الخامس) - الرباط

12, RUE DE TUNIS - TOUR HASSAN (Derrière le Mausolée MED V) - 10020 RABAT

الهاتف. 05 37 72 29 50 / 05 37 72 29 60 Email. radiologietourhassan@gmail.com

المحمول. 06 61 14 91 05 GSM. الفاكس. 05 37 20 76 33 Fax.



الفحص بالأشعة صومعة حسان

RADIOLOGIE TOUR HASSAN RABAT

IRM HAUT CHAMP - SCANNER 160 COUPES - COROSCANNER - COLONOSCANNER - MAMMOGRAPHIE
OSTÉODENSITOMÉTRIE - ÉCHOGRAPHIE - ÉCHO-DOPPLER COULEUR - DENTASCAN - PANORAMIQUE NUMÉRIQUE
RADIOLOGIE INTERVENTIONNELLE - RADIOLOGIE CONVENTIONNELLE

د. محمد الزبدي

Dr M. ZEBDI

Spécialiste en Radiologie
CHU Nancy

د. حسن الدرقاوي

Dr H. DARKAOUI

Spécialiste en Radiologie
CHU Ibn Sina - Rabat

Rabat le : 24/08/2020

FACTURE

FACTURE N° : 3911/2020

NOM-PRENOM : BENNANI SAAD

ORGANISME :

EXAMEN REALSE

IRM CEREBRALE 3 000,00

TOTAL: 3 000,00

Arrêtée la présente facture à la somme de:

TROIS MILLE DIRHAM(S)

Type de paiement : CHEQUE

CNSS N° 1794389
PATENTE N° 25124530
COMPTE N° 022810000050000521236723/SGMB
I.FISCALE 3301936
ICE 001554261000063

RADIOLOGIE TOUR HASSAN
12, Rue de Tunis - Rabat
Tél.: 05 37 72 29 50 / 60
Fax: 05 37 20 76 33
GSM: 06 61 14 91 05



الفحص بالأشعة صومعة حسان

RADIOLOGIE TOUR HASSAN RABAT

IRM HAUT CHAMP - SCANNER 160 COUPES - COROSCANNER - COLONOSCANNER - MAMMOGRAPHIE
OSTÉODENSITOMÉTRIE - ÉCHOGRAPHIE - ÉCHO-DOPPLER COULEUR - DENTASCAN - PANORAMIQUE NUMÉRIQUE
RADIOLOGIE INTERVENTIONNELLE - RADIOLOGIE CONVENTIONNELLE

د . محمد الزبدي

Dr M. ZEBDI

Spécialiste en Radiologie
CHU Nancy

د . حسن الدرقاوي

Dr H. DARKAOUI

Spécialiste en Radiologie
CHU Ibn Sina - Rabat

RABAT : le 24/08/2020

PATIENT : BENNANI SAAD

REFERENCES : BN

MEDECIN TRAITANT : DR Y. ATTAR

IRM CEREBRALE

TECHNIQUE :

Examen réalisé dans les trois plans de l'espace en séquences pondérées T1, T2, FLAIR en diffusion, écho de gradient, puis après injection du produit de contraste en séquence T1.

RESULTATS :

- multiples anomalies de signal au niveau de la substance blanche en sous cortical et en périventriculaire, hyperintenses T2 et Flair.
- multiples lésions en hypersignal en séquence de diffusion occipitales droites, et une thalamique gauche.
- ligne médiane en place.
- système ventriculaire de taille et de situation normales.
- corps calleux d'aspect normal.
- loges caverneuses libres.
- angles ponto-cérébelleux libres.
- plage d'anomalie de signal cérébelleuse gauche et vermienne, hyperintense T2 et Flair, en hypersignal en séquence de diffusion, non rehaussée après injection du produit de contraste, comportant des images en asignal en séquence écho de gradient.
- effet de masse sur le IVème ventricule.
- polygone de Willis libre.

CONCLUSION :

- Multiples anomalies de signal au niveau de la substance blanche d'allure dégénérative vasculaire.
- Accidents vasculaires cérébraux ischémiques multiples : occipitaux droits, thalamique gauche, vermien et cérébelleux gauche.

BIEN CORDIALEMENT
DR H. DARKAOUI

12, زنقة تونس صومعة حسان (وراء ضريح محمد الخامس) - الرباط

12, RUE DE TUNIS - TOUR HASSAN (Derrière le Mausolée MED V) - 10020 RABAT

الهاتف. 05 37 72 29 50 / 05 37 72 29 60 Email. radiologietourhassan@gmail.com

المحمول. 06 61 14 91 05 GSM. الفاكس. 05 37 20 78 33 Fax.



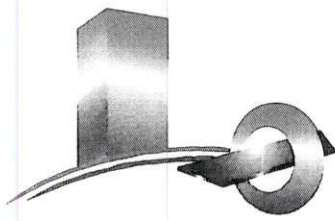

الفحص بالأشعة صومعة حسان

RADIOLOGIE TOUR HASSAN RABAT

IRM HAUT CHAMP - SCANNER 160 COUPES - COROSCANNER - COLONOSCANNER - MAMMOGRAPHIE
OSTÉODENSITOMÉTRIE - ÉCHOGRAPHIE - ÉCHO-DOPPLER COULEUR - DENTASCAN - PANORAMIQUE NUMÉRIQUE
RADIOLOGIE INTERVENTIONNELLE - RADIOLOGIE CONVENTIONNELLE

د. محمد الزبدي
Dr M. ZEBDI
Spécialiste en Radiologie
CHU Nancy

د. حسن الدركاوي
Dr H. DARKAOUI
Spécialiste en Radiologie
CHU Ibn Sina - Rabat

RABAT : le 25/08/2020

PATIENT : BENNANI SAAD
REFERENCES :
MEDECIN TRAITANT : DR Y. ATTAR

ANGIO SCANNER DES TRONCS SUPRA-AORTIQUES

Examen réalisé par un scanner TOSHIBA Aquilion Prime 160 coupes
mis en service en Avril 2015

RC : Multiples accidents vasculaires cérébraux ischémiques (pariéto-occipital droit et cérébelleux gauches).

TECHNIQUE :

Examen réalisé par un scanner 160 coupes en mode volumique, en coupes axiales de 0,5mm d'épaisseur, avant et après injection du produit de contraste (deux temps) avec reconstructions en MIP et en VRT.

RESULTATS :

- crosse aortique d'aspect TDM normal.
- petites plaques athéromateuses calcifiées à l'origine des deux carotides internes, sans sténose significative
- axes vertébraux de calibre normal.
- polygone de Willis libre.
- bonne opacification des branches artérielles à destinée cérébrale.

.....

BIEN CORDIALEMENT
DR H. DARKAOUI



الفحص بالأشعة صومعة حسان

RADIOLOGIE TOUR HASSAN RABAT

IRM HAUT CHAMP - SCANNER 160 COUPES - COROSCANNER - COLONOSCANNER - MAMMOGRAPHIE
OSTÉODENSITOMÉTRIE - ÉCHOGRAPHIE - ÉCHO-DOPPLER COULEUR - DENTASCAN - PANORAMIQUE NUMÉRIQUE
RADIOLOGIE INTERVENTIONNELLE - RADIOLOGIE CONVENTIONNELLE

د. محمد الزبدي

Dr M. ZEBDI

Spécialiste en Radiologie
CHU Nancy

د. حسن الدركاوي

Dr H. DARKAOUI

Spécialiste en Radiologie
CHU Ibn Sina - Rabat

RABAT : le 24/08/2020

PATIENT : BENNANI SAAD
REFERENCES : BN
MEDECIN TRAITANT : DR Y. ATTAR

IRM CEREBRALE

TECHNIQUE :

Examen réalisé dans les trois plans de l'espace en séquences pondérées T1, T2, FLAIR en diffusion, écho de gradient, puis après injection du produit de contraste en séquence T1.

RESULTATS :

- multiples anomalies de signal au niveau de la substance blanche en sous cortical et en périventriculaire, hyperintenses T2 et Flair.
- multiples lésions en hypersignal en séquence de diffusion occipitales droites, et une thalamique gauche.
- ligne médiane en place.
- système ventriculaire de taille et de situation normales.
- corps calleux d'aspect normal.
- loges caverneuses libres.
- angles ponto-cérébelleux libres.
- plage d'anomalie de signal cérébelleuse gauche et vermienne, hyperintense T2 et Flair, en hypersignal en séquence de diffusion, non rehaussée après injection du produit de contraste, comportant des images en asignal en séquence écho de gradient.
- effet de masse sur le IVème ventricule.
- polygone de Willis libre.

CONCLUSION :

- Multiples anomalies de signal au niveau de la substance blanche d'allure dégénérative vasculaire.
- Accidents vasculaires cérébraux ischémiques multiples : occipitaux droits, thalamique gauche, vermien et cérébelleux gauche.

BIEN CORDIALEMENT
DR H. DARKAOUI

12, زنقة تونس صومعة حسان (وراء ضريح محمد الخامس) - الرباط

12, RUE DE TUNIS - TOUR HASSAN (Derrière le Mausolée MED V) - 10020 RABAT

الهاتف. 05 37 72 29 50 / 05 37 72 29 60 Tél. Email. radiologietourhassan@gmail.com

المحمول. 05 37 20 78 33 GSM. 06 61 14 91 05 الفاكس.



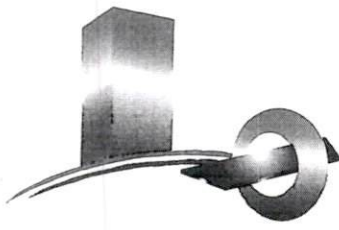

الفحص بالأشعة صومعة حسان

RADIOLOGIE TOUR HASSAN RABAT

IRM HAUT CHAMP - SCANNER 160 COUPES - COROSCANNER - COLONOSCANNER - MAMMOGRAPHIE
OSTÉODENSITOMÉTRIE - ÉCHOGRAPHIE - ÉCHO-DOPPLER COULEUR - DENTASCAN - PANORAMIQUE NUMÉRIQUE
RADIOLOGIE INTERVENTIONNELLE - RADIOLOGIE CONVENTIONNELLE

د. محمد الزبدي
Dr M. ZEBDI
Spécialiste en Radiologie
CHU Nancy

د. حسن الدرقاوي
Dr H. DARKAOU
Spécialiste en Radiologie
CHU Ibn Sina - Rabat

RABAT : le 22/08/2020

PATIENT : BENNANI SAAD
RÉFÉRENCES : BN
MEDECIN TRAITANT : DR Y. ATTAR

TOMODENSITOMETRIE THORACO-ABDOMINO-PELVIENNE

Examen réalisé par un scanner TOSHIBA Aquilion Prime 160 coupes
mis en service en Avril 2015

TECHNIQUE :

Examen réalisé par un scanner 160 coupes en mode volumique, en coupes axiales de 0,5mm d'épaisseur, sans injection du produit de contraste avec reconstructions coronale et sagittale.

RESULTATS :

1- TDM Thoracique :

- absence d'anomalie parenchymateuse pulmonaire
- médiastin libre.
- absence d'effusion pleurale individualisable.

2- TDM Abdominale et pelvienne :

- hépatomégalie hypodense.
- voie biliaire principale et voies biliaires intra-hépatiques non dilatées.
- rate de taille et de densité normales.
- pancréas de densité homogène.
- reins siègent de kystes corticaux (6cm de diamètre), sans dilatation des cavités excrétrices.
- vessie de capacité satisfaisante, à paroi régulière.
- prostate d'aspect tomodensitométrique normal.
- les espaces graisseux pelviens, sont respectés.
- absence d'adénomégalie tomodensitométrique individualisable.
- absence d'effusion pelvienne individualisable.
- absence d'épaississement pariétal digestif individualisable.

CONCLUSION :

Surcharge stéatosique hépatique
Kystes corticaux rénaux

BIEN CORDIALEMENT
DR H. DARKAOU

Une cardiopathie hypertensive.
 La bilan biologique montrant une glycémie 4,7 g/l,
 créatinine 7,8 mg/l, potassium 2,9 mmol/l.
 HbA1c : 11,8%, C.R.P. : 18 mg/l, E.C.R.O. : négatif.

L'évolution s'accompagne par la persistance de
 céphalées et de troubles visuels.

Une IRN caractérisée par une augmentation de
 la créatinine au niveau du
 sérologie avec un aspect de néphrite

Le 21.8.20 l'angiotensine II (AII) dans
 montre quelques pics d'activité au
 niveau de l'arche sans caractéristiques spectrales.
 Le 26.8.20 on note une séparation de

l'effet de l'insuline,
 selon l'avis du neurochimiste d'hygiène
 médicale d'après l'analyse de

Le journal de soins de l'examinateur
 du laboratoire de l'hygiène de l'arche

INVESTIGATIONS
 POLYCLINIQUE
 8, Rue de l'Indépendance
 Tél. : 05 37 28 01 67
 Fax : 05 37 28 01 67

Polyclinique Internationale de Rabat

Polyclinique pluridisciplinaire

8, Rue de Tunis, Quartier Hassan 10000 - Rabat - Maroc

(à côté du Mausolée Mohammed V)

Tél : +212 537 20 61 61

Fax : +212 537 20 49 16

Site Web : www.polycrabat.com



Polyclinique
Internationale de Rabat
Maroc

مصحة الرباط الدولية

مصحة متعددة الاختصاصات

8, زقة تونس، حي حسان 10000 - الرباط - المغرب

(قرب ضريح محمد الخامس)

الهاتف : +212 537 20 61 61

الفاكس : +212 537 20 49 16

الموقع الإلكتروني : www.polycrabat.com

le 26.8.20

Compte Rendu d'hospitalisation

M. BENNANI Saad, ans, et aîné a
la PCR, le 22/8/2020, pour syndrome fébril
à 39°.

L'examen initial montre un patient conscient
et lucide, sans déficit neurologique, présentant
d'ophtalmie avec vertige et diplopie. La TA: 22/16.
Le seltopix supérieur à 19/16, le reste de
l'examen était sans particularité.

Une TAA Thoracoabdomino-pelvienne objective
une hepatomégalie hétérogène et possible
en faveur d'un COVID-19.

Le patient est mis sous laxen et mis sous ASA.
L'ECG et l'échodoppler cardiaque sont normaux.





الفحص بالأشعة فوق صوتية RADIOLOGIE TOUR HASSAN RABAT

IRM HAUT CHAMP - SCANNER 160 COUPES - COROSCANNER - COLONOSCANNER - MAMMOGRAPHIE
OSTÉODENSITOMÉTRIE - ÉCHOGRAPHIE - ÉCHO-DOPPLER COULEUR - DENTASCAN - PANORAMIQUE NUMÉRIQUE
RADIOLOGIE INTERVENTIONNELLE - RADIOLOGIE CONVENTIONNELLE

Dr M. ZEBDI
Spécialiste en Radiologie
CHU Nancy

Dr H. DARKAOU
Spécialiste en Radiologie
CHU Ibn Sina - Rabat

RABAT : le 25/08/2020

PATIENT : BENNANI SAAD
REFERENCES :
MEDECIN TRAITANT : DR Y. ATTAR

ANGIO SCANNER DES TRONCS SUPRA-AORTIQUES

Examen réalisé par un scanner TOSHIBA Aquilion Prime 160 coupes
mis en service en Avril 2015

RC : Multiples accidents vasculaires cérébraux ischémiques (pariéto-occipital droit et
cérébelleux gauches).

TECHNIQUE :

Examen réalisé par un scanner 160 coupes en mode volumique, en coupes axiales
de 0,5mm d'épaisseur, avant et après injection du produit de contraste (deux temps)
avec reconstructions en MIP et en VRT.

RESULTATS :

- crosse aortique d'aspect TDM normal.
- petites plaques athéromateuses calcifiées à l'origine des deux carotides internes, sans
sténose significative
- axes vertébraux de calibre normal.
- polygone de Willis libre.
- bonne opacification des branches artérielles à destinée cérébral.

BIEN CORDIALEMENT
DR H. DARKAOU

الرباط - الزينة تونسي صومعة حسان (قراة جازة محمد الخامس) - الزينة
12, RUE DE TUNIS - TOUR HASSAN (Derrière le Mausolée MED V) - 10020 RABAT
Email: radiologie@tourhassan@gmail.com Tél: 05 37 72 29 50 / 05 37 72 29 60. الهاتف
المحمول: 05 37 20 78 33. الفاكس: GSM: 06 61 14 91 05.

ANNEXE PHARMACIE

Nom patient : BENNANI SAAD

Produit	Quantité	Prix Unitaire	Montant
ANDOL INJECTA (01)	14,00	30.10	421.40
CLOPRAME 10 mg INJECTA (10)(1)	1,00	2.23	2.23
FURILAN 20 mg INJECTA (05)(1)	1,00	3.92	3.92
LOVENOX 0,4 INJECTA (06)(1)	4,00	95.00	380.00
NICARDIPINE 10 M INJECTA (10)(1)	24,00	12.49	299.76
OMEPRAZOLE 40MG INJECTA (01)	10,00	48.00	480.00
OXONE 1g INJECTA (01)	4,00	49.60	198.40
SERUM SALE 0.9 P 500ML (01)	16,00	29.00	464.00
SERUM.G. 5% POC 500ml INJECTA (01)	4,00	29.00	116.00
TRIAXON IV 1 g INJECTA (01)	8,00	106.80	854.40
Sous-Total pharmacie			3 220.11
BANDELETES on cal (050)(1)	42,00	10.00	420.00
BAVETTES (050)(1)	11,00	6.50	71.50
COMPRESSE 7.5 X7.5 /5 (001)	11,00	5.00	55.00
COUCHES ADULTE (001)	1,00	15.00	15.00
ELECTRODES 3M (001)	3,00	5.00	15.00
GANT COMFIT 8 (001)	1,00	11.00	11.00
GANT JETABLE (100)	2,00	90.00	180.00
INTRANULE ROSE (001)	2,00	25.00	50.00
LANCETTE (001)	41,00	5.00	205.00
MASQUE A OXYGENE (001)	1,00	25.00	25.00
PERFUSEUR NORMAL (001)	2,00	12.00	24.00
PROLONGATEUR AD (001)	4,00	31.00	124.00
ROBINET (001)	3,00	12.00	36.00
SAC À URINE (001)	1,00	16.00	16.00
SERINGUE ICC (001)	4,00	6.00	24.00
SERINGUE 10 CC (001)	15,00	6.00	90.00
SERINGUES 60CC a vis (001)	2,00	26.00	52.00
SONDE FOLEY-VESICALE- CH 18 (001)	1,00	31.00	31.00
SPARADRAP/METRE (1000)(1)	190,00	0.20	38.00
THERMOMETRE (001)	1,00	26.00	26.00
Sous-Total parapharmacie			1 508.50
Total pharmacie			4 728.61

مصلحة الرباط
Polyclinique de Rabat
 8, Rue de Tunisie, Quartier Hassan
 Rabat - Tél.: 05 37 20 49 14/15
 INPE : 100004225

POLYCLINIQUE DE RABAT

MULTIDISCIPLINAIRE

8 Rue de Tunis Hassan

Tél : 05 37 20 61 61 Fax: 05 37 20 49 16

F A C T U R E

N° : 1084 / 2020 du 26/08/2020

Médecin traitant : DR. ATTAR YOUSSEF

Nom du patient	Modalité de paiement	Période hospitalisation	
Mr BENNANI SAAD	Payant	22/08/20	26/08/20

Désignations des prestations	Lettres Clé	Nbre	Prix unitaire	Montant DH
SUITE ROYAL		1.00	2 000.00	2 000.00
SEJOUR		3.00	700.00	2 100.00
ECHOCARDIAQUE		1.00	400.00	400.00
AUXILLIAIRE MEDICAUX INFIRMIERS		1.00	300.00	300.00
AUXILLIAIRE MEDICAUX INFIRMIERS		3.00	200.00	600.00
ACCOMPAGNANT		3.00	250.00	750.00
ECG		1.00	180.00	180.00
			Sous/Total	6 330.00
PHARMACIE		1.00	4 728.61	4 728.61
			Sous/Total	4 728.61
Total clinique				11 058.61

DR. ATTAR YOUSSEF (rean. anesthes)		1.00	2 000.00	2 000.00
DR. BENKIRANE SAID (cardiologue)	CS+ECHO	1.00	700.00	700.00
DR. FADLI (neurochirurgien)	CS	1.00	300.00	300.00
			Sous/Total	3 000.00
LABORATOIRE LEBBAR		1.00	897.80	897.80
			Sous/Total	897.80
Total autres prestations				3 897.80

Arrêtée à la somme de :				TOTAL GENERAL	14 956.41
QUATORZE MILLE NEUF CENT CINQUANTE-SIX DIRHAMS QUARANTE ET UN CENTIMES					
Encaissé espèce	Encaissé chèque	Total	Solde		
	FCG N°000012	14 956.41	14 956.41		

صحة الرباط
Polyclinique de Rabat
8, Rue de Tunis, Quartier Hassan
Rabat - Tél.: 05 37 20 49 14/15
INPE : 10000422

Composition : Dichlorhydrate de trimétazidine 35 mg

Excipients : q.s.p. un comprimé pelliculé à libération modifiée

Indications, contre-indications, posologie et mode d'emploi, effets indésirables, précautions d'emploi, interactions

médicamenteuse, surdosage : lire attentivement la notice interne.

Voie orale.

Ne pas laisser à la portée des enfants.

التراكيب : ثلاثي كلوريدرات تريمتازيدين 35 ملغ
النوع : الكبسولة الكابتة طرية مبطنة ذات تحرر معدل
مواضع الاستخدام : مضادات الاستسعال ، الحزمة و كبسولة الإستسعال ،
الأثار الجانبية : إحتياطات الإستسعال ، التفاعلات الدوائية ،
الأرواح في الحزمة : إرواح بدوية فائقة الحساسية .
تؤخذ عن طريق الفم .
يحفظ بعيدا عن متناول يد الأطفال .

0h,40

(50 X 28 X 114) mm



Dichlorhydrate de trimétazidine
60 Comprimés pelliculés

VASTAREL® 35 mg



Les Laboratoires Servier - France
SERVIER MAROC
Imm. ZEVAOCO, Lot FATH 4
Route d'Azemmour, 20180 Casablanca



Liste I : UNIQUEMENT SUR ORDONNANCE
قائمة I : لا يصرف إلا بموجب وصفة طبية

**احترموا الجرعات الموصدة :
RESPECTER LES DOSES PRESCRITES**

Dichlorhydrate de trimétazidine
Comprimés pelliculés à libération **M**odifiée

VASTAREL® 35 mg

Composition : Dichlorhydrate de trimétazidine 35 mg

Excipients : q.s.p. un comprimé pelliculé à libération modifiée

Indications, contre-indications, posologie et mode d'emploi, effets indésirables, précautions d'emploi, interactions

médicamenteuse, surdosage : lire attentivement la notice interne.

Voie orale.

Ne pas laisser à la portée des enfants.

التراكيب : التي كلوريدات تريمتازيدين 35 ملغ
النوع : الكبسولة الكافية طية مقيسة ذات غور معدل
دواعي الاستعمال : مضادات الاستعمال ، المرأة و كيفية الاستعمال ،
اللائق الجارية ، إحصائيات الاستعمال ، التفاعلات الدوائية ،
الأعراض في المرأة : (إقرأ بدقة لفائدة النساء)
تأثيرات من طريق الدم
مخاطر جديدا من تناول يد الأطفال .

(50 X 28 X 114) mm

0h15,40



Liste I : UNIQUEMENT SUR ORDONNANCE
قائمة I : لا يصرّف إلا بموجب وصفة طبية

**احترسوا الجرعات المصدة :
RESPECTER LES DOSES PRESCRITES**

Comprimés pelliculés à libération **M**odifiée
Dichlorhydrate de trimétazidine

VASTAREL® 35 mg



Dichlorhydrate de trimétazidine
60 Comprimés pelliculés

VASTAREL® 35 mg

Les Laboratoires Servier - France
SERVIER MAROC
Imm. ZEVAO, Lot FATH 4

Route d'Azzemmour, 20180 Casablanca

Avaler les comprimés avec une boisson sans les croquer.

Mises en garde spéciales : Ne jamais arrêter brutalement le traitement sans avis de votre médecin.

Lire attentivement la notice avant utilisation.

A conserver à une température ne dépassant pas 25°C.

TENIR HORS DE LA VUE ET DE LA PORTEE DES ENFANTS

Swallow the tablets whole with a drink, without chewing.

Special warnings: Never discontinue the treatment abruptly except on the advice of your doctor.

Read carefully the package insert before use.

Do not store above 25°C.

KEEP OUT OF THE SIGHT AND REACH OF CHILDREN

sanofi-aventis France - 82 avenue Raspail - 94250 Gentilly - France

RESPECTER LES DOSES PRESCRITES
USE THE DOSE AS PRESCRIBED

الرجاء التقيد بالجرعات الموصوفة

Uniquement sur ordonnance - Liste I

Prescription only medicine - List I

دواء يُصرف بناء على وصفة طبية - قائمة I

Composition:

chlorhydrate de bétaxolol / betaxolol hydrochloride 20 mg

Excipients q.s.p. un comprimé / Excipients q.s.f. one tablet

Excipients ayant un effet notoire : cellulose microcristalline, hypromellose, lactose.

Excipients known to have a recognized effect: microcrystalline cellulose, hypromellose, lactose.

Fabricant / Manufacturer / المصنع

Sanofi Winthrop Industrie - 30-36, avenue Gustave Eiffel - 37100 Tours - France

Sanofi-aventis Maroc

Route de Rabat -R.P.1,

Ain sebaâ Casablanca

Kerlone 20 mg, cp pel b 28

P.P.V : 127,60 DH



GTIN 03582910077718



LOT/BATCH D046

Fab/Mfg 11/2018

EXP 10/2021

< 817770 077718 >



INV-41x16x103

719072

Composition :
Valsartan (DCI).....160 mg
Amlodipine (DCI).....10 mg
Excipients : q.s

Indications, Contre-indications, Posologie & Précautions d'emploi: Lire la notice avant utilisation.

Demander l'avis du médecin ou du pharmacien en cas de problèmes liés à l'utilisation du médicament.

TENIR HORS DE LA PORTEE ET DE LA VUE DES ENFANTS

Conserver à une température ne dépassant pas 25 °C, à l'abri de l'humidité.

كل قرص ملبس
فالتارتان.....160 ملغ
أملوديبيين.....10 ملغ

التركيبية :
السواغ : الكمية الكافية
الجرعة، نواعي، موانع و احتيطات الإستعمال: المردو قراءة النشرة قبل الإستعمال.
المردو استشارة الطبيب أو الصيدني في حالة حدوث مشاكل مرتبطة بكيفية إستعمال الدواء.
يحفظ بعيدا عن متناول و مرأى الأطفال.
يحفظ في درجة حرارة لا تتعدى 25°C، بعيدا عن الرطوبة.

SULIAT® 160 mg / 10 mg

28 comprimés pelliculés



160 ملغ
10 ملغ

28

قرص ملبس

عن طريق الفم

سولييات[®]

فالتارتان / أملوديبيين



185,20



EXP

08 2024

BT12 CX2 08 2019

MFD

®

كارديو أسبرين 100

حمض أسيتيل ساليسيليك



Cardioaspirine 100 mg/30cps
Acide acétylsalicylique

P.P.V. : 27,70 DH
Bayer S.A.



6 118001 090280

30 قرص لا يتأثر بحموضة المعدة



Titulaire de l'AMM au Maroc Bayer S.A.
AMM N° 594/17 DMP/21/NRS

Tour Ivoire 1 - 3° Etage
Bd Sidi Mohamed Ben Abdellah,

Marina, 20030 Casablanca

Maroc

Fabrique par Bayer AG
51368 Leverkusen

Allemagne

Bayer

Composition qualitative
et quantitative
prazepam..... 1.5 g.
excipients..... q.s.p. 100 ml

N° ADSP 304/DMF/21/NCV

Indication thérapeutique

Ce médicament est préconisé dans
le traitement de l'anxiété lorsque
celle-ci s'accompagne de troubles
généralisés.

Mode et voie d'administration

voie orale.

Se conformer

à la prescription médicale.

A diluer dans un peu d'eau.

Mises en garde spéciales

Lire attentivement la notice.

NE PAS LAISSER A LA
PORTEE DES ENFANTS

DELIVRANCE
UNIQUEMENT SUR

ORDONNANCE

2

ليزيباستا

15 mg/ml

برازيبام
محلول للشراب

قطرات

قارورة من 20 مل
(600 قطرة)

Pfizer

37,60

LOT

PER

PPV

**Pantoprazole
Normon®**
40 mg
poudre pour
solution injectable

Voie intraveineuse

boîte de **1** flacon



**Ne pas dépasser
la dose prescrite**



NORMON

AMM N°: 511/17 DMP/21/NNP

Lot P79P1

Exp 10-2021

PH 27,20 DH



Composition :

Chaque flacon contient :

Pantoprazole (pantoprazole sodique sesquihydraté) (D.C.I) 40 mg

Edetate disodique, q.s.

Tenir hors de la portée et de la vue des enfants.

Pour le mode de reconstitution consulter la notice.

Conserver à une température inférieure à 30 °C.

Veuillez lire la notice avant d'utiliser ce médicament.

Sous ordonnance médicale. Usage hospitalier. Tableau C (Liste II)

HG
HISPAGUAP
20