

RECOMMANDATIONS IMPORTANTES A LIRE POUR ACTIVER LES REMBOURSEMENTS ET EVITER LES REJETS

Conditions générales :

- Le cadre réservé à l'adhérent doit être dûment renseigné.
- Le cadre réservé au médecin doit être renseigné par le praticien lui-même notamment la nature de la maladie.
- La validité de la feuille de soins est limitée à 3 mois à compter de la première consultation.
- L'entente préalable est exigée pour toute hospitalisation médicale, chirurgicale, soins dentaires spéciaux, extractions multiples, parodontie orthodontie, prothèses dentaires, prothèses auditives ou orthopédiques ainsi que pour tous les actes effectués en série.
- En cas d'accident, une déclaration précisant les causes et circonstances de l'accident est à joindre à la feuille de soins.

Pharmacie :

- Les vignettes des médicaments doivent être obligatoirement jointes aux ordonnances.
- Pour les médicaments sans vignettes une facture de la pharmacie doit être jointe.

Radiologie et Biologie :

- La facture ainsi qu'une copie des résultats des analyses ou du compte rendu (sous pli confidentiel) doivent être jointes à l'ordonnance médicale pour toute demande de remboursement.
- Un pli confidentiel du médecin prescripteur des analyses ou radios peut être demandé par le médecin conseil de la mutuelle.

Optique :

- L'ordonnance du médecin prescripteur et la facture de l'opticien sont à joindre à la feuille de soins.

Rééducation :

- L'entente préalable renseignée par le médecin prescripteur est exigée avant le début des séances de rééducations.
- Pour le remboursement, la facture et le calendrier des séances effectuées sont à joindre à la feuille de soins.

Dentaire :

- En cas de prothèses ou de traitement canalaire, l'accord préalable renseigné sur la feuille de soins est obligatoire avant le début de traitement.
- La facture doit être jointe à la feuille de soins pour toute demande de remboursement.
- La radio-après soins est obligatoire en cas de prothèses ou de traitement canalaire.

Maladie et Affection Longue Durée ALD et ALC :

- La déclaration de maladie chronique doit être renseignée par le médecin prescripteur et renouvelée tous les 6 mois.

Adresses Mails utiles

- 0 Réclamation : contact@mupras.com
- 0 Prise en charge : pec@mupras.com
- 0 Adhésion et changement de statut : adhesion@mupras.com

La MUPRAS garantit le respect de la loi n° 09-08 relative à la protection des personnes physiques à l'égard du traitement des données à caractère personnel.

N° W19-566393

40669

Maladie

Dentaire

Optique

Autres

Cadre réservé à l'adhérent (e)

Matricule : 5047

Société : RAM

Actif

Pensionné(e)

Autre :

Nom & Prénom : LAHLOU ALI

Date de naissance : 7.15.1964

Adresse : 45 LOTISSEMENT LA COLLINE II CASA

Tél. : 0661323410

Total des frais engagés : Dhs

Cadre réservé au Médecin

Docteur Mohamed Sloui
Spécialiste Hépato - Castro - Enterologue
Proctologie Médico - Chirurgicale
ENDOSCOPIE - ECHOGRAPHIE
82, Rue Soumaya, Angle Bd Abdelloumen
7ème Etage, "IMM. RENAULT" - Casablanca, MAROC
Tél : 05.22.23.78.83 - Tél / Fax : 05.22.25.99.87

MUPRAS
RECEPTION

Cachet du médecin :

Date de consultation :

Nom et prénom du malade :

Lien de parenté :

Lui-même

Conjoint

Enfant

Nature de la maladie :

En cas d'accident préciser les causes et circonstances :

Dans le cas où la maladie aurait un caractère confidentiel, communiquer les renseignements sous pli confidentiel à l'attention du médecin conseil de la Mutuelle.

J'atteste sur l'honneur l'exactitude des renseignements portés sur la présente déclaration. Je déclare avoir pris connaissance de la clause relative à la protection des données personnelles.

Fait à : CASA

Le : 31/10/2020

Signature de l'adhérent(e) :

LAHLOU ALI

LAHLOU ALI
10/09/2020
Age: 22 ans

ACCUEIL

RELEVE DES FRAIS ET HONORAIRES

RELEVE DES FRAIS ET HONORAIRES				
Dates des Actes	Natures des Actes	Nombre et Coefficient	Montant détaillé des Honoraires	Cachet et signature du Médecin attestant le Paiement des Actes
31/08/81	V. sur fracture		345,-	INP : 090063264
20/09	a-joint			Signature : <i>...-M. LON</i> Date : 20/09/81 - Cachet : 0522

EXECUTION DES ORDONNANCES

EXECUTION DES ORDONNANCES		
Cachet du Pharmacien ou du Fournisseur	Date	Montant de la Facture
ARMACHE EL KOUHEM BOUZNICKA PLAGE 06 61 11 13 15	31/12/20	114,6

ANALYSES - RADIOPHARMACIES

AUXILIAIRES MEDICAUX

AUXILIAIRES MEDICAUX						Montant détaillé des Honoraires	
Cachet et signature du Particulier	Date des Soins	Nombre					
		A M	P C	I M	I V		

RELEVE DES FRAIS ET HONORAIRES

Le praticien est prié de préciser la dent traitée, l'acte pratiqué en indiquant la nature des soins.

Important :

Veuillez joindre les radiographies en cas de prothèses ou de traitement canalaires, ainsi que le bilan de l'ODF.

O.D.F
PROTHESES DENTAIRES

DETERMINATION DU CŒFFICIENT MASTICATOIRE

	H
25533412	21433552
00000000	00000000
D	
00000000	00000000
35533411	11433553



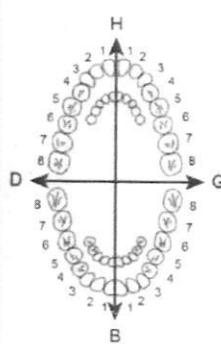

[Création, remont, adjonction]

O.D.F PROTHESES DENTAIRES		DETERMINATION DU COEFFICIENT MASTICATOIRE													
		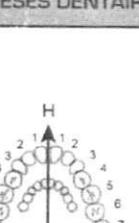 <table border="1"> <tr> <td style="text-align: center;">H</td> <td style="text-align: center;">G</td> </tr> <tr> <td>25533412 00000000</td> <td>21433552 00000000</td> </tr> <tr> <td style="text-align: center;">D</td> <td style="text-align: center;">G</td> </tr> <tr> <td>00000000 35533411</td> <td>00000000 11433553</td> </tr> <tr> <td colspan="2" style="text-align: center;">B</td> </tr> </table>		H	G	25533412 00000000	21433552 00000000	D	G	00000000 35533411	00000000 11433553	B		COEFFICIENT DES TRAVAUX	
H	G														
25533412 00000000	21433552 00000000														
D	G														
00000000 35533411	00000000 11433553														
B															
				[Création, remont, adjonction] Fonctionnel, Thérapeutique, nécessaire à la profession											
				MONTANTS DES SOINS											
				DATE DU DEVIS											
				DATE DE L'EXECUTION											

VISA ET CACHET DU PRATICIEN ATTESTANT LE DEVIS

VISA ET CACHET DU PRATICIEN ATTESTANT L'EXÉCUTION



Casablanca, le

31/10/2006

1) LAHES MIMOUR

10.60

i) Hangfost 1000 mg

apple 2x1/ + 06/

ii) Acercare fibro

globo 10 x 3/ + 14/

iii) IPP de my feline

1/1000 1/1000

15.10.60

PHARMACIE KASBAH
Dr. EL KOUHSEN TALAL
Tél. 05 62 11 13 15
Bouznika Plage

Docteur Mohamed Slaoui
Hépato Gastro Endoscopiste
Clinique Longchamps
Unité d'Endoscopie Digestive
Tél: 0522 04 07 07

IPP®

Oméprazole 20 mg
Boîte de 28 gélules

PP.V. : 95,00 DH



Dr Maria MAFTOUH
Pharmacien Responsable

مرهم ضد البواسير

80x68x118
3



19,60

Docteur Mohamed Slaoui

Spécialiste
en Hépato - Gastro - Entérologie
et Proctologie Médico-Chirurgicale
ENDOSCOPIE DIAGNOSTIQUE ET
INTERVENTIONNELLE
ECHOGRAPHIE



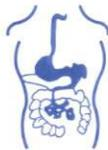

الدكتور محمد السلاوي

اختصاصي في أمراض المعدة و الامعاء
والكبد و البواسير
علاج و جراحة أمراض المخرج
التشخيص بالمنظار الباطني
الكشف بالموجات فوق الصوتية

Casablanca, Le الدار البيضاء، في

MERCI D'ADMETTRE Mr LAHLOU MAMOUN

POUR UNE FIBROSCOPIE ET UNE COLOSCOPIE

A L'UNITE D'ENDOSCOPIE DE LA CLINIQUE LONGCHAMPS

1-4Bd GHANDI.CASABLANCA TEL :0522 04 07 07

MERCI DE VOUS PRESENTER A JEUN STRICT (SANS MANGER NI BOIRE NI
FUMER)

ET ACCOMPAGNE (LA CONDUITE DE VEHICULES EST INTERDITE APRES
L'ANESTHESIE).

VOTRE SORTIE AURA LIEU LE JOUR MEME, SAUF COMPLICATIONS

Dr Mohamed Slaoui
Spécialiste: Hépato - Gastro - Entérologie
Proctologie Médico - Chirurgicale
ENDOSCOPIE - ECHOGRAPHIE
22, Rue Soumaya, Angle Bd. Abdelmoumen
2^{ème} Etage, Imm. Fiat - Jeep "Quartier des Palmiers" - Casablanca, MAROC
Tél.: 05.22.23.78.83 - Tel / Fax: 05.22.25.99.87

31/08/2020

Compte-rendu de Fibroscopie Digestive Haute

LAHLOU Mamoun

Indication

RENSEIGNEMENTS CLINIQUES : SANG DANS LES SELLES/ DOULEURS ABDOMINALES ET TROUBLES DU TRANSIT
PREMEDICATION : NARCO ANALGESIE A LA CLINIQUE LONGCHAMPS

Examen

CONDITIONS TECHNIQUES: Le matériel d'endoscopie a été nettoyé après double brossage par un détergent alcalin pendant 10 minutes, puis décontaminé par un bain d'acide per acétique pendant 20 minutes. Le petit matériel (pinces à biopsies, anses,...) est à usage unique
Aucun dérivé sanguin n'a été administré pendant cet examen. L'examen est pratiqué par une vidéo-endoscopie OLYMPUS, diamètre 7,9mm

TOLERANCE : EXCELLENTE

CARDIA : CARDIA ANATOMIQUE à 37 cm des AD, se fermant mal lors des mouvements respiratoires, il existe une hernie hiatale par glissement, à collet étroit non compliquée
Le CARDIA MUQUEUX (ligne Z) est en situation normal;

ŒSOPHAGE : La muqueuse œsophagienne est lisse sur toute sa hauteur, pas d'œsophagite

ESTOMAC : Lac muqueux clair, peu abondant;

FUNDUS : Les plis du fundus paraissent conservés, s'effaçant à l'insufflation, la muqueuse fundique est d'aspect normal, il n'y a ni bourgeons ni ulcérations;

ANTRE : L'ovige antrale est lisse, la muqueuse est **conestive non ulcérée**, on pratique deux(2) BIOPSIES à deux centimètres du pylore, à la recherche d'**HELICOBACTER PYLORI** ; l'angulus, les faces et les courbures gastriques sont normaux aussi bien en vision directe qu'en rétrospection ;

PYLORE : Régulier, centré, franchi ;

BULBE : La muqueuse bulbaire est normale

DUODENUM : On progresse jusqu'à DII, les plis duodénaux paraissent normaux, la muqueuse duodénale est d'aspect normal, la papille explorée en vision axiale est d'aspect endoscopique normal, biopsies systématiques à la recherche de giardia intestinalis

Conclusion

1. **HERNIE HIATALE PAR GLISSEMENT A COLLET ETROIT NON COMPLIQUEE**
2. **GASTRITE CONGESTIVE ANTRALE PREOYLORIQUE BIOPSIES ANTRALES SYSTEMATIQUES A LA RECHERCHE D'HELICOBACTER PYLORI,**
3. **BIOPSIES DUODENALES SYSTEMATIQUES SUR UNE MUQUEUSE NORMALE**

31/08/2020

Compte-Rendu de Coloscopie

LAHLOU Mamoun

Indication

SANG DANS LES SELLES / DOULEURS ABDOMINALES AU LONG COURS

Examen

CONDITIONS TECHNIQUES: Le matériel d'endoscopie a été nettoyé après double brossage par un détergeant alcalin pendant 10 minutes, puis décontaminé par un bain d'acide per acétique pendant 20minutes. Le petit matériel (pinces à biopsies, anses,...) est à usage unique;

Aucun dérivé sanguin n'a été administré pendant cet examen.

Machine Olympus

ANESTHESIE: Narco-analgésie, ventilation spontanée **CLINIQUE LONGCHAMPS, Dr KAIY**
Enregistrement DVD de l'exploration

PREPARATION: Préparation colique au FORTRANS de bonne qualité . La qualité de l'exploration est bonne , la tolérance est excellente.

Progression facile du coloscope jusqu'au bas fond caecal , sur un colon très bien préparé ,(BOSTON 3+3+3:9), spasmodique+++ et tortueux. Le temps de retrait a dépassé 6 minutes

La dernière anse iléale est normale

CAECUM: Normal

COLON DROIT: Normal

COLO TRANSVERSE: Normal

COLON GAUCHE: Normal

COLON SIGMOÏDE: Normal

RECTUM: Normal.

Biopsies étagées faites

Conclusion

1. COLONOSCOPIE TOTALE NORMALE AVEC ILEOSCOPIE SUR UN COLON SPASMODIQUE++
2. PAS DE POLYPS SUR TOUTE LA HAUTEUR DU COLON
3. BIOPSIES ILEALES ET COLIQUES FAITES

CLINIQUE MEDICO-CHIRURGICALE LONGCHAMPS



090063264

CASABLANCA Le : 01-09-2020

Facture N° 03091/20

A. Identification

N° Dossier : CLC20H31073520 N° Identifiant : 004358/20

Nom & Prénom : M. LAHLOU MAMOUN

C.I.N : BK387825

Adresse : CASA

C. Débiteur

page 1/1

Organisme : Payant

D. Période d'Hospitalisation

Date Entrée : 31-08-2020

Date Sortie : 01-09-2020

Médecin traitant : DR . SLAOUI MOHAMED

Traitemet : FIBRO+ COLO

Qté	Prestations	Observation	Prix U.	L.C.	Coef	Total
INTERVENTION						
1	FIBROSCOPIE+COLONOSCOPIE		3 300,00			3 300,00
PRESTATIONS						
1	PINCE A BIOPSIE		150,00			150,00
PARTIE CLINIQUE :						
PARTIE HONORAIRES ET ACTES EXTERNES :						
Arrêté la présente facture à la somme de :						
						TOTAL GENERAL
						3 450,00

TROIS MILLE QUATRE CENT CINQUANTE DIRHAMS

Cachet et Signature

CLINIQUE MEDICO
CHIRURGICALE LONGCHAMPS
4, Boulevard Ghandi - Casablanca
Tel : 05 22 04 07 07 - 05 22 94 89 39

CLINIQUE MEDICO-CHIRURGICALE LONGCHAMPS**BULLETIN D'ENTREE / SORTIE****N° DE DOSSIER** CLC20H31073520**NOM DU PATIENT** M. LAHLOU MAMOUN**MÉDECIN TRAITANT** SLAOUI MOHAMED**DATE D'ENTREE** 31/08/2020**DATE DE SORTIE** 31/08/2020**MODE DE SORTIE** normal

CLINIQUE MEDICO
CHIRURGICALE LONGCHAMPS
4, Boulevard Grégoire - Casablanca
Tél: 0522 94 07 01 - Fax: 0522 94 08 39

CASAPATH

RECU LE : 31/08/2020
EDITE LE : 02/09/2020

NOM & PRENOM : LAHLOU MAMOUN
PRESCRIPTEUR : Dr. SLAOUI MOHAMED
AGE : 24 ans
Code Patient : 064703
N/REF : 00831966
ORGANE : Duodenum, estomac, iléon, colon

RENSEIGNEMENTS CLINIQUES

Douleurs abdominales, troubles de transit. Gastrite antrale congelée. => HP?? Duodénum normale: Biopsie I. Iléon normale. Biopsies. Colon normal: Biopsies II.

COMPTE RENDU ANATOMOPATHOLOGIQUE

I- Duodénum - Estomac :

Reçu sept fragments biopsiques mesurant entre 0,1 et 0,2 cm, inclus en totalité dans un bloc et examinés sur plusieurs niveaux de coupe.

Deux fragments correspondent à une muqueuse duodénale sans tunique musculaire muqueuse. Les villosités intestinales sont de hauteur normale. L'épithélium de surface est formé par des entérocytes et des cellules caliciformes régulières. Le chorion est oedémateux, congestif avec un infiltrat inflammatoire minime à lymphocytes et plasmocytes avec de rares polynucléaires éosinophiles. Il n'est pas vu d'atrophie villositaire ni d'agent pathogène.

Les cinq autres fragments proviennent d'une muqueuse de type antral (deux fragments) et fundique (trois fragments) comportant la tunique musculaire muqueuse (visible sur un fragment). Le revêtement de surface et cryptique est en feuillet glandulaire régulier, sans métaplasie intestinale ni dysplasie non colonisé par l'Hélicobacter pylori. Le chorion est oedémato-congestif, renferme un discret infiltrat inflammatoire mononucléé fait de plasmocytes et de lymphocytes sans polynucléaires neutrophiles. Les glandes sont d'aspect régulier, sans métaplasie intestinale ni dysplasie ; leur densité est globalement conservée.

II- Iléon - Colon :

Trois fragments biopsiques mesurant mesurant entre 0,1 cm et 0,2 cm, inclus en totalité et examinés sur plusieurs niveaux de coupe. L'un d'eux provient d'une muqueuse iléale. Les villosités intestinales sont fines, de hauteur normale. L'épithélium de surface est régulier. Le chorion est oedémateux, congestif avec un infiltrat inflammatoire modéré à lymphocytes, à plasmocytes et à polynucléaires éosinophiles avec la présence d'un large infiltrat lymphoïde nodulaire. Il n'est pas vu d'agent pathogène.

Les deux autres fragments correspondent à une muqueuse colique. Le revêtement est hypercrine, régulier décollé par places. Les cryptes glandulaires sont d'aspect régulier. Le chorion est oedémateux, héberge un infiltrat inflammatoire modéré composé de lymphocytes et de plasmocytes et de rares polynucléaires éosinophiles avec la présence de deux amas lymphoïdes nodulaires. Il n'est pas vu d'agent pathogène, ni de granulome ni d'abcès cryptique.


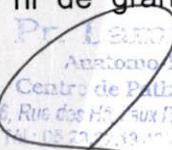

Pr. Lamia JABRI
Anatomopathologiste
Centre de Pathologie Casapath
6, Rue des Hôpitaux Dr. du Parc Casablanca
Tél.: 05 22 22 13 46 / 66 - Fax : 05 22 22 14 24 - E-mail : labocasapath@gmail.com
Page 1/2

EDITE LE : 02/09/2020
N/REF : 00831966

**NOM & PRENOM : LAHLOU MAMOUN
PRESCRIPTEUR : Dr. SLAOUI MOHAMED**

COMPTE RENDU ANATOMOPATHOLOGIQUE SUITE

CONCLUSION :

- Duodénum : Duodénite interstitielle chronique légère non spécifique sans atrophie villositaire ni agent pathogène.
- Estomac : Gastropathie antro-fundique congestive interstitielle légère sans *helicobacter pylori*.
- Iléon - Colon : Discrets remaniements inflammatoires iléocoliques chroniques en poussée aigue oedématueuse. Absence de spécificité.

Signé : Dr. Lamia JABRI

Pr. Lamia JABRI
Anatomopathologiste
Centre de Pathologie Casapath
6, Rue des Hôpitaux Résidence du Parc Casablanca
Tél : 05 22 22 13 46 / 66 - Fax : 05 22 22 14 24



LABORATOIRE DE PATHOLOGIE BOURGOGNE

Dr. Leïla BENKIRAN

DEMANDE D'EXAMEN ANATOMO-CYTOPATHOLOGIQUE

Ordonnance du Do

M. LAHLOU MAMOUN

Né le : 07/05/1996

CLC20H31073520

Barcode :

CENTRE DE PATHOLOGIE
M. LAHLOU MAMOUN

Centre de Pathologie
Casablanca

5 Rue des Minimes Résidence

1000 Casablanca - Maroc
Tél : 0522.27.85.48 - Fax : 0522.27.14.24

Nom et prénom : ...

Age :

Référence :

Siège et nature du prélèvement :

Cytologie :

- Frottis de dépistage : - Vagin Exocol Endocol Endomètre

- Date des dernières règles :

- Traitements éventuels :

Renseignements cliniques et paracliniques :

→ HPI : des N° 3gj ①

Clinique : colv 6gj ①

Radiographies :

Date :

3/10/2012 Signature :

Dr. Leïla BENKIRAN
Spécialiste d'Endoscopie
Clinique La Bourgogne
Unité d'Endoscopie
Tél : 0522.27.85.48



CENTRE DE PATHOLOGIE SPÉCIALISÉE CASABLANCA

6, rue des Hôpitaux - Résidence du Parc - 1er étage 20360 - Casablanca

Tel: 0522 22 13 46/66 - Fax : 0522 22 14 24 - Email : labocasapath@gmail.com

Patente 36333531 ICE 001624540000044

FACTURE

REF : 20/5712

Casablanca, le 08/09/2020

Date de facturation 08 / 09 / 2020
Médecin traitant Dr. SLAOUI MOHAMED
Patient LAHLOU MAMOUN - 064703
Demande H00831966 - 31/08/2020

Liste des examens

BIOPSIE 2 FLACONS

A Payer	600,00	Dhs
coefficient-P	545	

Arrêtée la présente facture à la somme de : SIX CENTS DIRHAMS ET 00 CENTIMES

*CENTRE DE PATHOLOGIE
Spécialisé à Casablanca
6, Rue des Hôpitaux Résidence
du Parc 1er Etage N° 1 - Casablanca
Tél 0522 22 13 46/66 - Fax 0522 14 24*