

RECOMMANDATIONS IMPORTANTES A LIRE POUR TIVER LES REMBOURSEMENTS ET EVITER LES REJETS

ditions générales :

Le cadre réservé à l'adhérent doit être dûment renseigné.

Le cadre réservé au médecin doit être renseigné par le praticien lui-même notamment la nature de la maladie.

La validité de la feuille de soins est limitée à 3 mois à compter de la première consultation.

L'entente préalable est exigée pour toute hospitalisation médicale, chirurgicale, soins dentaires spéciaux, extractions multiples, parodontie orthodontie, prothèses dentaires, prothèses auditives ou orthopédiques ainsi que pour tous les actes effectués en série.

En cas d'accident, une déclaration précisant les causes et circonstances de l'accident est à joindre à la feuille de soins.

armacie :

Les vignettes des médicaments doivent être obligatoirement jointes aux ordonnances.

Pour les médicaments sans vignettes une facture de la pharmacie doit être jointe.

diologie et Biologie :

La facture ainsi qu'une copie des résultats des analyses ou du compte rendu [sous pli confidentiel] doivent être jointes à l'ordonnance médicale pour toute demande de remboursement.

Un pli confidentiel du médecin prescripteur des analyses ou radios peut être demandé par le médecin conseil de la mutuelle.

optique :

L'ordonnance du médecin prescripteur et la facture de l'opticien sont à joindre à la feuille de soins.

éducation :

L'entente préalable renseignée par le médecin prescripteur est exigée avant le début des séances de rééducations.

Pour le remboursement, la facture et le calendrier des séances effectuées sont à joindre à la feuille de soins.

entaire :

En cas de prothèses ou de traitement canalaires, l'accord préalable renseigné sur la feuille de soins est obligatoire avant le début de traitement.

La facture doit être jointe à la feuille de soins pour toute demande de remboursement.

La radio-après soins est obligatoire en cas de prothèses ou de traitement canalaires.

Maladie et Affection Longue Durée ALD et ALC :

- La déclaration de maladie chronique doit être renseignée par le médecin prescripteur et renouvelée tous les 6 mois.

Adresses Mails utiles

- Réclamation : contact@mupras.com
- Prise en charge : pec@mupras.com
- Adhésion et changement de statut : adhesion@mupras.com

La MUPRAS garantit le respect de la loi n° 09-08 relative à la protection des personnes physiques à l'égard du traitement des données à caractère personnel.

Nº P19- 055755

ND: 41269

Optique

Autres

Maladie

Dentaire

Cadre réservé à l'adhérent (e)

Matricule : 5169

Société : RAM

Actif

Pensionné(e)

Autre :

Nom & Prénom : HAMRARASS TAIBI

Date de naissance : 01/07/1956

Adresse : AV. Laguira N° 10 C.D. CASA

Tél. : 0603392662

Total des frais engagés : 279840 Dhs

Cadre réservé au Médecin

Cachet du médecin :



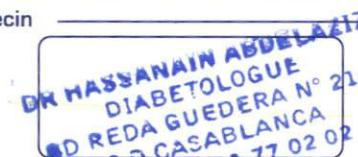

Date de consultation : 27/08/2020

Nom et prénom du malade : HAMRARASS TOURIA Age :

Lien de parenté :

Lui-même

Conjoint

Enfant

Nature de la maladie :

Traumatisme du genou g

En cas d'accident préciser les causes et circonstances :

Dans le cas où la maladie aurait un caractère confidentiel, communiquer les renseignements sous un emballage à l'attention du médecin conseil de la Mutuelle.

J'atteste sur l'honneur l'exactitude des renseignements portés sur la présente déclaration. Je déclare avoir pris connaissance de la clause relative à la protection des données personnelles.

Fait à :

Le : 2020-08-26

Signature de l'adhérent(e) :

RELEVE DES FRAIS ET HONORAIRES

Dates des Actes	Natures des Actes	Nombre et Coefficient	Montant détaillé des Honoraires	Cachet et signature du Médecin attestant le Paiement des Actes
27.8.10 VD			3000	DR HASSANAIN BEEF DIABETOLINE 20 DR EERA GUEDEERA CJ CASABLANCA G.S.M : 0651110202

EXECUTION DES ORDONNANCES

Cachet du Pharmacien ou du Fournisseur	Date	Montant de la Facture
	 29/08/08	98,40

ANALYSES - RADIOGRAPHIES

AUXILIAIRES MEDICAUX

Cachet et signature du Praticien	Date des Soins	Nombre				Montant détaillé des Honoraires
		A M	P C	I M	I V	

RELEVE DES FRAIS ET HONORAIRES

Le praticien est prié de préciser la dent traitée, l'acte pratiqué en indiquant la nature des soins.

Important :

Veuillez joindre les radiographies en cas de prothèses ou de traitement canalaires, ainsi que le bilan d'explorations.

SOINS DENTAIRES	Dents Traitées	Nature des Soins	Coefficient	
				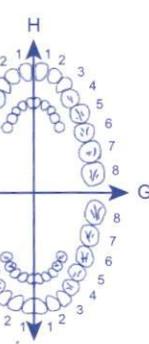 COEFFICIENT DES TRAVAUX
				MONTANTS DES SOINS
				DEBUT D'EXECUTION
				FIN D'EXECUTION
O.D.F PROTHESES DENTAIRES	DETERMINATION DU COEFFICIENT MASTICATOIRE			
	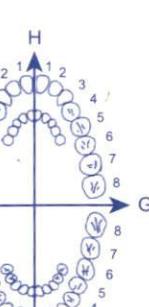 25533412 00000000 D ————— 00000000 35533411	21433552 00000000 G ————— 00000000 11433553	B	COEFFICIENT DES TRAVAUX
	(Création, remont, adjonction) Fonctionnel, Thérapeutique, nécessaire à la profession			MONTANTS DES SOINS
				DATE DU DEVIS
				DATE DE L'EXECUTION

VISA ET CACHET DU PRATICIEN ATTESTANT LE DEVIS

VISA ET CACHET DU PRATICIEN ATTESTANT L'EXECUTION

Docteur Abdelaziz HASSANAIN

Ex : Médecin de la Gendarmerie Royale

- Diplômé en Diabétologie & en Echographie de l'université de Montpellier
- Diplômé en Maladies des os et des articulations de l'université de Bordeaux
- Diplômé en Gériatrie de l'université de Bordeaux
- Diplômé en Dermatologie interventionnelle de l'hôpital Militaire de Rabat

Tél. : 05.22.55.64.60

GSM : 06.61.77.02.02

الدكتور عبد العزيز حسنین

طبيب سابق بالدرك الملكي

- دبلوم أمراض السكري والفحص بالصدى من جامعة مونتوبلي بفرنسا

- دبلوم أمراض العظام والفاصل من جامعة بوردو

- دبلوم في علاج الأشخاص المسنين من جامعة بوردو

- دبلوم في الجراحة الجلدية من المستشفى العسكري بالرباط

الهاتف : 05.22.55.64.60

المتنقل : 06.61.77.02.02

Casablanca, le

27/8/2025

الدار البيضاء، في

HASSANAIN DR A

Mr. Dr.

Voltaren SR 75

1x100 mg

2x100 mg daily morning

1x7x30

98,40

DR HASSANAIN ABDELAZIZ

Medecin

Bd Reda Guedira N° 214 CD

Casablanca

G.S.M. : 06 61 77 02 02

شارع رضى أكديرة (شارع النيل سابقا) رقم 214 قرية الجماعة - الدار البيضاء

INPE : 091074518 - ICE : 001651921000091



6 118001 030408
O VOLTAREN® SR 75 mg
Comprimés enrobés

PPV : 76.20 DH

Codoliprane®

Paracétamol 400 mg
Phosphate de codeine 20 mg

16 COMPRIMES SECABLES



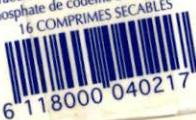

6 118000 040217

PPV: 22DH20

PER: 03/22

LOT: J794

Docteur Abdelaziz HASSANAIN

Ex : Médecin de la Gendarmerie Royale

- Diplômé en Diabétologie & en Echographie de l'université de Montpellier
- Diplômé en Maladies des os et des articulations de l'université de Bordeaux
- Diplômé en Gériatrie de l'université de Bordeaux
- Diplômé en Dermatologie interventionnelle de l'hôpital Militaire de Rabat

Tél. : 05.22.55.64.60

GSM : 06.61.77.02.02

الدكتور عبد العزيز حسنين

طبيب سابق بالدرك الملكي

- دبلوم أمراض السكري والفحص بالصدى من جامعة مونتوبلي بفرنسا

- دبلوم أمراض العظام والمفاصيل من جامعة بوردو

- دبلوم في علاج الأشخاص المسنين من جامعة بوردو

- دبلوم في الجراحة الجلدية من المستشفى العسكري بالرباط

الهاتف : 05.22.55.64.60

المتنقل : 06.61.77.02.02

Casablanca, le

22/8/2025

الدار البيضاء، في

HAFRAS DARI A

- TRD gen. gen. gen.

- RC = → demkt. für dem. gen. gen.

- gen. gen. gen. ?

DR HASSANAIN ABDELAZIZ
Medecin
Bd Reda Guedira N° 214 CD
Casablanca
G.S.M. : 06.61.77.02.02

شارع رضى أكذيرة (شارع الفيل سابقا) رقم 214 قرية الجماعة - الدار البيضاء

INPE : 091074518 - ICE : 001651921000091

الفحص بالأشعة درب غلف RADIOLOGIE DERB GHALLEF

Angle Bd Anoual et Abdelmoumen

DOCTEUR HAMDOUNE Mustapha

Spécialiste en RADIOLOGIE

Lauréat de la Faculté de Médecine de Paris

Diplômé en IMAGERIE des SEINS ,ORL et Maxillo-faciale

Ancien Praticien Hospitalier des hôpitaux de France



Professeur EL ABBASSI SKALLI Aziza

Spécialiste en RADIOLOGIE

EX Professeur en Radiologie au CHU

et la Faculté de Médecine Casablanca

Diplômée en IMAGERIE de la FEMME de la F.M.P.

Ancien Praticien des hôpitaux de France

- SCANNER MULTIBARRETTES 3D (32 COUPES) • ANGIOSCANNER • COLOSCOPIE VIRTUELLE • IMAGERIE DE LA FEMME
- MAMMOGRAPHIE NUMERIQUE • OSTEODENSITOMETRIE • RADIOLOGIE • PANORAMIQUE DENTAIRE NUMERIQUE • CONE BEAM
- DENTASCANNER • TELERADIO A 4m • ECHOGRAPHIE 3D4D • DOPPLER COULEUR • PONCTION BIOPSIE GUIDEÉE • IRM

Casablanca, le 31/08/2020

FACTURE : 03425/2020

NOM ET PRENOM : ABDELATI TOURIA

TYPE EXAMEN : IRM GENOU GAUCHE

MONTANT : 2400 DH

DEUX MILLE QUATRE CENTS DH

RADIOLOGIE DERB GHALLEF
Angle Bd. Anoual et Bd. Abdelmoumen
Abdelmoumen Center
Tél : 0522 86 01 25

المحمول: 0522.86.01.25 / 86.10.68 - الهاتف : GSM : 06 61 20 33 31

ملتقى شارع أنوال و عبد المومن - الطابق السفلي - إقامة عبد المومن سنتر - بجانب مقهى سيازن - الدار البيضاء

Angle BD. Anoual et BD. Abdelmoumen - rez-de-chaussee - Resd. Abdelmoumen Center - A côté de Café Seazen - Casablanca

Fax : 0522.86.59.45 - Email : radiologiederbghallef@gmail.com - I.C.E.: 001850004000042

IF : 20729789 - RC : 367455 - TAX PRO : 34705167 - N° AFFL : 5307782

الفحص بالأشعة درب غلف RADIOLOGIE DERB GHALLEF

Angle Bd Anoual et Abdelmoumen

DOCTEUR HAMDOUNE Mustapha

Spécialiste en RADIOLOGIE

Lauréat de la Faculté de Médecine de Paris

Diplômé en IMAGERIE des SEINS ,ORL et Maxillo-faciale

Ancien Praticien Hospitalier des hôpitaux de France



Professeur EL ABBASSI SKALLI Aziza

Specialiste en RADIOLOGIE

EX Professeur en Radiologie au CHU

et la Faculté de Médecine Casablanca

Diplomée en IMAGERIE de la FEMME de la F.M.P.

Ancien Praticien des hôpitaux de France

- SCANNER MULTIBARRETTES 3D (32 COUPES) • ANGIOSCANNER • COLOSCOPIE VIRTUELLE • IMAGERIE DE LA FEMME
- MAMMOGRAPHIE NUMERIQUE • OSTEODENSITOMETRIE • RADIOLOGIE • PANORAMIQUE DENTAIRE NUMERIQUE • CONE BEAM
- DENTASCANNER • TELERADIO A 4m • ECHOGRAPHIE 3D4D • DOPPLER COULEUR • PONCTION BIOPSIE GUIDEÉE • IRM

Casablanca , le 31/08/2020

PATIENT : ABDELATI TOURIA

MEDECIN TRAITANT : DR HASSANAIN ABDELAZIZ

EXAMEN(S) REALISE(S) : **IRM GENOU GAUCHE**

TECHNIQUE D'EXAMEN :

Coupes dans les 3 plans pondérées en DP fat sat

Coupes sagittales pondérées en T2 et en T2*

Coupes coronales pondérées en T1, T2* et T2

RESULTAT :

Gonarthrose fémoro-tibiale et fémoro-patellaire avec ostéophytose marginale et un ostéophyte exubérant au niveau du coin postérieur du plateau tibial médial

Hypersignal triangulaire du ménisque latéral et médial d'allure dégénérative.

Intégrité du ligament croisé postérieur.

Rupture du ligament croisé antérieur qui est remplacé par un hypersignal hétérogène.

Aspect épaissi et en hypersignal du ligament collatéral latéral sans signe de rupture

Intégrité du ligament collatéral médial ainsi que du tendon patellaire.

Aspect épaissi en hypersignal hétérogène de l'enthèse du tendon quadriceps

Épanchement liquide intra-articulaire de grande abondance.

Amincissement du cartilage d'encroûtement fémoral et patellaire avec des hyper signaux punctiformes.

Hypersignal est osseuse sous-chondrale intéressant la partie antérieure du plateau tibial latéral et le coin postérieur du plateau tibial médial

Absence de kyste poplité.

Hygroma pré-patellaire

CONCLUSION :

Rupture du ligament croisé antérieur associé à une contusion du ligament collatéral latéral, de l'insertion du tendon quadriceps, des plateaux tibiaux, un épanchement articulaire de grande abondance et un hygroma pré-patellaire.

Gonarthrose et chondropathie fémoro-tibiale et fémoro-patellaire associé à une lésion des ménisques interne et externe d'allure dégénérative

Confraternellement

PR A.SKALLI Tél : 0522.86.01.25 / 86.10.68 - GSM : 06 61 20 33 31 - المحمول : 31

ملتقى شارع أنوال و عبد المؤمن - الطابق السفلي - إقامة عبد المؤمن سنتر - بجانب مقهى سيانز - الدار البيضاء

Angle BD. Anoual et BD. Abdelmoumen - rez-de-chaussee - Resd. Abdelmoumen Center - A côté de Café Seazen - Casablanca

Fax : 0522.86.59.45 - Email : radiologiederbghallef@gmail.com - I.C.E.: 001850004000042

IF : 20729789 - RC : 367455 - TAX PRO : 34705167 - N° AFFL : 5307782