

RECOMMANDATIONS IMPORTANTES A LIRE POUR ACTIVER LES REMBOURSEMENTS ET EVITER LES REJETS

Conditions générales :

- Le cadre réservé à l'adhérent doit être dûment renseigné.
- Le cadre réservé au médecin doit être renseigné par le praticien lui-même notamment la nature de la maladie.
- La validité de la feuille de soins est limitée à 3 mois à compter de la première consultation.
- L'entente préalable est exigée pour toute hospitalisation médicale, chirurgicale, soins dentaires spéciaux, extractions multiples, parodontie orthodontie, prothèses dentaires, prothèses auditives ou orthopédiques ainsi que pour tous les actes effectués en série.
- En cas d'accident, une déclaration précisant les causes et circonstances de l'accident est à joindre à la feuille de soins.

Pharmacie :

- Les vignettes des médicaments doivent être obligatoirement jointes aux ordonnances.
- Pour les médicaments sans vignettes une facture de la pharmacie doit être jointe.

Radiologie et Biologie :

- La facture ainsi qu'une copie des résultats des analyses ou du compte rendu (sous pli confidentiel) doivent être jointes à l'ordonnance médicale pour toute demande de remboursement.
- Un pli confidentiel du médecin prescripteur des analyses ou radios peut être demandé par le médecin conseil de la mutuelle.

Optique :

- L'ordonnance du médecin prescripteur et la facture de l'opticien sont à joindre à la feuille de soins.

Rééducation :

- L'entente préalable renseignée par le médecin prescripteur est exigée avant le début des séances de rééducations.
- Pour le remboursement, la facture et le calendrier des séances effectuées sont à joindre à la feuille de soins.

Dentaire :

- En cas de prothèses ou de traitement canaux, l'accord préalable renseigné sur la feuille de soins est obligatoire avant le début de traitement.
- La facture doit être jointe à la feuille de soins pour toute demande de remboursement.
- La radio-après soins est obligatoire en cas de prothèses ou de traitement canaux.

Maladie et Affection Longue Durée ALD et ALC :

- La déclaration de maladie chronique doit être renseignée par le médecin prescripteur et renouvelée tous les 6 mois.

Adresses Mails utiles

- Reclamation : contact@mupras.com
- Prise en charge : pec@mupras.com
- Adhésion et changement de statut : adhesion@mupras.com

La MUPRAS garantit le respect de la loi n° 09-08 relative à la protection des personnes physiques à l'égard du traitement des données à caractère personnel.

MUPRAS : Centre Allal Ben Abdellah - 6ème Etage Angle Rue Mohamed Fakir et Rue Allal Ben Abdellah - Quartier de l'Horloge Casablanca 20000 - Tél. : 05 22 20 45 45 (LG) - Fax : 05 22 22 78 18 - www.mupras.com



MUPRAS

Mutuelle de Prévoyance
& d'Actions Sociales
de Royal Air Maroc

Déclaration de Maladie

N° W19-575933

Benkirane Loubna AD 46928

☒ Maladie

☐ Dentaire

☐ Optique

☐ Autres

Cadre réservé à l'adhérent (e)

Matricule : 7208 Société : Royal Air Maroc
☒ Actif ☐ Pensionné(e) ☐ Autre : 11 NOV. 2020
 Nom & Prénom : BENKIRANE Loubna
 Date de naissance : 21/02/71
 Adresse : 4, Bd Abdelkrim el Khaznaji, Anfa CASABLANCA
 Tél. : 0661187201 Total des frais engagés : Dhs

Cadre réservé au Médecin

Cachet du médecin : Dr. BENKIRANE Hind
 Spécialiste en Médecine Physique
 et Réadaptation Fonctionnelle
 Tél. : 05 22 90 78 09
 Date de consultation : 14/10/2020
 Nom et prénom du malade : Benkirane Loubna Age :
 Lien de parenté : ☒ Lui-même ☐ Conjoint ☐ Enfant
 Nature de la maladie : cervicalgie + Lombalgie
 En cas d'accident préciser les causes et circonstances :
 Dans le cas où la maladie aurait un caractère confidentiel, communiquer les renseignements sous pli confidentiel à l'attention du médecin conseil de la Mutuelle.

J'atteste sur l'honneur l'exactitude des renseignements portés sur la présente déclaration. Je déclare avoir pris connaissance de la clause relative à la protection des données personnelles.

Fait à : CASABLANCA Le : 20/10/20

Signature de l'adhérent(e) :

RELEVÉ DES FRAIS ET HONORAIRES

Dates des Actes	Natures des Actes	Nombre et Coefficient	Montant détaillé des Honoraires	Cachet et signature du Médecin attestant le Paiement des Actes
14/1/2020		1.52	4	Dr. BENMOURAD
21/1/2020		1.52	4	Spécialiste en Médecine Physique et Réadaptation Fonctionnelle
				Dr. BENMOURAD
				Spécialiste en Médecine Physique et Réadaptation Fonctionnelle

EXECUTION DES ORDONNANCES

Cachet du Pharmacien ou du Fournisseur	Date	Montant de la Facture

ANALYSES - RADIOGRAPHIES

Cachet et signature du Laboratoire	Date	Désignation des Coefficients	Montant des Honoraires
	14/10/2020	2.120	4.200 DH

AUXILIAIRES MEDICAUX

Cachet et signature du Particien	Date des Soins	Nombre				Montant détaillé des Honoraires
		AM	PC	IM	IV	
	20.10.20					12000 DH

VOLET ADHERENT

* Il est entendu que le règlement est conditionné par la fourniture de tous les justificatifs exigés par la Mutuelle.

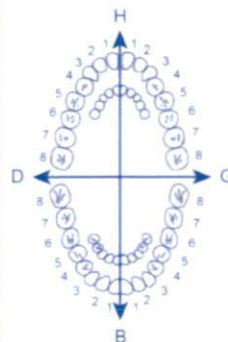

O.D.F. PROTHESES DENTAIRES

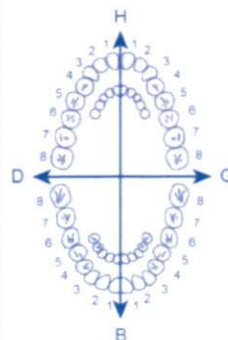

DETERMINATION DU COEFFICIENT MASTICATOIRE

H	
25533412	21433552
00000000	00000000
D	G
00000000	00000000
35533411	11433553
B	

(Création, remont, adjonction)
Fonctionnel. Thérapeutique. nécessaire à la profession

COEFFICIENT DES TRAVAUX

MONTANTS DES SOINS

DEBUT D'EXECUTION

FIN D'EXECUTION

COEFFICIENT DES TRAVAUX

MONTANTS DES SOINS

DATE DU DEVIS

DATE DE L'EXECUTION

VISA ET CACHET DU PRATICIEN ATTESTANT LE DEVIS

VISA ET CACHET DU PRATICIEN ATTESTANT L'EXECUTION

Tél.: 0522 90 78 09 - E-mail : hbenkirane@yahoo.fr

Docteur Hind BENKIRANE

Spécialiste en Médecine Physique
et Réadaptation Fonctionnelle

Diplômée de la faculté de médecine de Liège

Ancienne interne des Hôpitaux

de Paris et de Montpellier

DIU de Traumatologie du Sport de Paris

DIU de Podologie de Montpellier

- Echographie ostéo-articulaire et musculo-tendineuse
- Thérapie par onde de choc
- Thérapie par PRP

الدكتورة هند بنكيران

اختصاصية في الطب الفيزيائي

و التأهيل الوظيفي

خريجة كلية الطب بلييج

طبيبة داخلية سابقا بمستشفى مونبيلي و باريس

دبلوم في الرضوخ الناتجة عن الرياضة بباريس

دبلوم في أمراض القدم بمونبيلي

- فحص بالصدى للمفاصل و العضلات

- التداوي بالدم

Casablanca, Le :

14/10/2020

Dr Benkirane
Loubna

Rx Bassin de face

Articulatio sacro-

Iliacum

C

RADIOLOGIE Abou Madi
27, Rue Ilyssa Abou Madi
Appt N°3 - Ghaoutier - Casablanca
Tél: 0522 20 34 57 / 0522 20 34 58
Fax: 0522 47 40 09

Dr. BENKIRANE Hind
Spécialiste en Médecine Physique
et Réadaptation Fonctionnelle
Tél.: 05 22 90 78 09

102, شارع أم الربيع، إقامة سلمى، الطابق السفلي قرب شركة رونو داسيا RENAULT الحي الحسني - الدار البيضاء

102, Bd. Oued Oum Rabii, Rés. Salma RDC près de la Maison Renault Dacia RENAULT Hay Hassani-Casablanca

Tél.: 0522 90 78 09 - E-mail : hbenkirane@yahoo.fr

Docteur Hind BENKIRANE

Spécialiste en Médecine Physique
et Réadaptation Fonctionnelle

Diplômée de la faculté de médecine de Liège

Ancienne interne des Hôpitaux

de Paris et de Montpellier

DIU de Traumatologie du Sport de Paris

DIU de Podologie de Montpellier

- Echographie ostéo-articulaire et musculo-tendineuse

- Thérapie par onde de choc

- Thérapie par PRP

الدكتورة هند بنكيران

اختصاصية في الطب الفيزيائي

والتأهيل الوظيفي

خريجة كلية الطب بلييج

طبيبة داخلية سابقا بمستشفى مونبيلي و باريس

دبلوم في الرضوخ الناتجة عن الرياضة بباريس

دبلوم في أمراض القدم بمونبيلي

- فحص بالصدى للمفاصل و العضلات

- التداوي بالدم

Casablanca, Le

14/10/2020

Benkirane
Houdna

IRM cervico - dorso - lombaire

cervicalgies chroniques.

orocervicalgies

+ lombosciatalgies

RADIOLOGIE Abou Madi
27, Rue Ilyssa Abou Madi
Appel N° 3 - Ghautier - Casablanca
Tél: 0522 20 34 57 / 0522 20 34 58
Fax: 0522 47 40 09

Dr. BENKIRANE Hind
Spécialiste en Médecine Physique
et Réadaptation Fonctionnelle
Tél: 06 22 90 78 09

102, شارع أم الربيع، إقامة سلمى، الطابق السفلي قرب شركة رونو داسيا - الحي الحسني - الدار البيضاء

102, Bd. Oued Oum Rabii, Rés. Salma RDC près de la Maison Renault Dacia Hay Hassani-Casablanca

Tél.: 0522 90 78 09 - E-mail : hbenkirane@yahoo.fr



Casablanca le 14/10/2020

PATIENT : BENKIRANE LOUBNA
MEDECIN TRAITANT : DR. BENKIRANE HIND
EXAMEN(S) REALISE(S) : RX. BASSIN DE FACE
H.

Dr. Mustapha AKIKI

Spécialiste en Radiologie
Lauréat de la Faculté de
Médecine de Nancy
Ex Enseignant à la Faculté de
Médecine

Dr. M. AZ El-Arab BERRADA

Spécialiste en Radiologie
Ex Enseignant à la Faculté de
Médecine

Dr. Hakima BENKIRANE

Ep. Benjelloun

Spécialiste en Radiologie
Lauréate de la Faculté de
Médecine de Nancy
Ex attachée au CHU Ibnou Rochd
Diplômée de Paris
en Imagerie de la femme

Dr. Imad HANAFI

Spécialiste en Radiologie
Lauréat de la Faculté
de Médecine de Bruxelles
Ex. Praticien hospitalier
des hôpitaux de Paris
Radiologie Conventionnelle
et Interventionnelle

Dr. Alae MRANI ZENTAR

Spécialiste en Imagerie Médicale
Radiologie Interventionnelle
Cancérologique et Cardio-Vasculaire
Lauréat de l'université de Versailles-
Saint-Quentin-en-Yvelines

Pas de lésion osseuse.

Respect des articulations sacro-iliaques et coxo-fémorales.

Intégrité de la symphyse pubienne.

Absence de calcification des insertions tendineuses.

Confraternellement

DR HANAFI

INPE: 091202275

RADIOLOGIE ABOUMADI
27, Rue Ilya Abou Madi
Appt N° 3 - Gauthier - Casablanca
Tél: 0522 20 34 57 / 0522 20 34 58
Fax: 0522 47 40 09

- IRM Haut champ
- Scanner Spirale Multi-barettes
- Imagerie Cardio-Vasculaire
- Radiologie Générale Numérique
- Mammographie/Tomosynthèse
- Echographie-Doppler Couleur
- Echo-Doppler 3D, 4D
- Echographie Morphologique
- Cone Beam
- Panoramique Dentaire Numérique
- Denta-scanner
- Téléradiologie 4 mètres Numérique
- Ostéo-densitométrie Biphotonique
- Radiologie Interventionnelle
- Diagnostic et Thérapeutique

S.A.R.L. au Capital de 740.000 DH - 27, Rue Ilya Abou Madi - Quartier Gauthier - 20 060 Casablanca - MAROC
Tél.: 05.22.20.34.57/58 - Fax: 05.22.47.40.09 - Email: contact@radiologie-aboumadi.com - www.radiologie-aboumadi.com
IRM : 05.22.46.37.10 - Scanner : 05.22.46.37.20 - Echographie : 05.22.46.37.30 - Radio Standard : 05.22.46.37.40
TP : 35509523 - IF : 01086163 - CNSS : 2623884 - R.C : 395253 Casablanca - I.C.E : 002036624000064



Casablanca le 14/10/2020

Dr. Mustapha AKIKI
Spécialiste en Radiologie
Lauréat de la Faculté de
Médecine de Nancy
Ex Enseignant à la Faculté de
Médecine

Dr. M. AZ El-Arab BERRADA
Spécialiste en Radiologie
Ex Enseignant à la Faculté de
Médecine

Dr. Hakima BENKIRANE
Ep. Benjelloun
Spécialiste en Radiologie
Lauréate de la Faculté de
Médecine de Nancy
Ex attachée au CHU Ibnou Rochd
Diplômée de Paris
en Imagerie de la femme

Dr. Imad HANAFI
Spécialiste en Radiologie
Lauréat de la Faculté
de Médecine de Bruxelles
Ex. Praticien hospitalier
des hôpitaux de Paris
Radiologie Conventionnelle
et Interventionnelle

Dr. Alae MRANI ZENTAR
Spécialiste en Imagerie Médicale
Radiologie Interventionnelle
Cancérologique et Cardio-Vasculaire
Lauréat de l'université de Versailles-
Saint-Quentin-en-Yvelines

PATIENT : BENKIRANE LOUBNA
MEDECIN TRAITANT : DR. BENKIRANE HIND
EXAMEN(S) REALISE(S) : I.R.M CERVICO-DORSO-LOMBAIRE
H.

Technique

Sagittal T1 T2 et T2 Stir.
Axial T2.

Résultat

A l'étage cervical

Stabilité de l'hyposignal T1 et T2 du corps vertébral de C5 sans
modification par rapport à l'IRM du 06/12/2018 .

Pas de tassement vertébral ou de recul du mur postérieur.

Signal normal du cordon médullaire.

Débords disco-ostéophytiques sous ligamentaires étagés non
conflictuels.

Respect de la charnière cervico-occipitale.

Discopathie C5-C6.

Respect des parties molles.

Pas de stigmatisme d'épidurite.

A l'étage dorso-lombaire

Pas de lésion osseuse suspecte.

Antélisthésis grade I de L5 sur S1.

Pas de hernie discale conflictuelle.

Signal normal du cordon médullaire et des racines de la queue de
cheval.

Respect des parties molles.

Conclusion

Comparaison avec l'IRM du 06/12/2018 :

- Stabilité de l'hyposignal T1 et du corps vertébral de C5 sans
tassement, sans épidurite et sans extension aux parties molles.
- Débords disco-ostéophytiques sous ligamentaires cervicaux
non conflictuels.
- Signal normal du cordon médullaire.

- IRM Haut champ
- Scanner Spirale Multi-barettes
- Imagerie Cardio-Vasculaire
- Radiologie Générale Numérique
- Mammographie/Tomosynthèse
- Echographie-Doppler Couleur
- Echo-Doppler 3D, 4D
- Echographie Morphologique
- Cone Beam
- Panoramique Dentaire Numérique
- Denta-scanner
- Téléradiologie 4 mètres Numérique
- Ostéo-densitométrie Biphotonique
- Radiologie Interventionnelle
- Diagnostique et Thérapeutique

Confraternellement

DR HANAFI

INPE: 091800278

RADIOLOGIE ABOUMADI
27, Rue Ilyia Abou Madi - Quartier Gauthier - 20 060 Casablanca - MAROC
Appel N° 3 - Gauthier - Casablanca
Tél: 0522 20 34 57 / 0522 20 34 58
Fax: 0522 47 40 09

S.A.R.L. au Capital de 740.000 DH - 27, Rue Ilyia Abou Madi - Quartier Gauthier - 20 060 Casablanca - MAROC
Tél.: 05.22.20.34.57/58 - Fax: 05.22.47.40.09 - Email: contact@radiologie-aboumadi.com - www.radiologie-aboumadi.com
IRM : 05.22.46.37.10 - Scanner : 05.22.46.37.20 - Echographie : 05.22.46.37.30 - Radio Standard : 05.22.46.37.40
TP : 35509523 - IF : 01086163 - CNSS : 2623884 - R.C : 395253 Casablanca - I.C.E : 002036624000064



Nom & prénom : BENKIRANE LOUBNA

FACTURE N° : 20/017544

Date : 14/10/2020

<u>Examen</u>	<u>Montant</u>
I.R.M CERVICO-DORSO-LOMBAIRE	4 000,00
RX. BASSIN FACE	200,00
	<u>Total Montant</u>
	4 200,00

RADIOLOGIE Abou Madi
27, Rue Ilyia Abou Madi
Appt N° 3 - Ghautier - Casablanca
Tél: 0522 20 34 57 / 0522 20 34 58
Fax: 0522 47 40 09

Arrêtée la présente Facture à la somme de:

QUATRE MILLE DEUX CENT DIRHAMS

Relevé d'identité bancaire
Banque Centrale Populaire
Agence Massira
88, bd massira el khadra Casablanca
Compte n°: 190 780 21211 9307191 000 7 73

Reçu patient

Dossier N° : AK377049



Examen (s) 14/10/2020

I.R.M CERVICO-DORSO-LOMBAIRE
RX. BASSIN FACE

Total : 4 200,00

Payé : 4 200,00 TPE

Solde : 0,00

Cachet et signature du cabinet

RADIOLOGIE ABOUMADI
www.radiologie-aboumadi.com

27,Rue Ilya Abou Madi - Quartier Gautier - Casablanca 20000 Maroc
Tél : 0522.20.34.57/58 Fax: 0522.47.40.09 E-mail:

contact@radiologie-aboumadi.com

Patente : 35509523 IF : 01086163 CNSS : 2623884

ICE : 001342320000052

**Veillez acquitter votre facture à la caisse
avant tout retrait de résultats et de
réclamer votre reçu.**

Reçu imprimé le 14/10/2020 à 14:55 par :

ASSIA

Patient : **BENKIRANE LOUBNA**

Age : 49 ans

Organisme : AVANCE

N° CIN :

Médecin prescripteur : DR. BENKIRANE HIND

Médecin radiologue : DR HANAFI I_