

RECOMMANDATIONS IMPORTANTES A LIRE POUR ACTIVER LES REMBOURSEMENTS ET EVITER LES REJETS

Conditions générales :

- Le cadre réservé à l'adhérent doit être dûment renseigné.
- Le cadre réservé au médecin doit être renseigné par le praticien lui-même notamment la nature de la maladie.
- La validité de la feuille de soins est limitée à 3 mois à compter de la première consultation.
- L'entente préalable est exigée pour toute hospitalisation médicale, chirurgicale, soins dentaires spéciaux, extractions multiples, parodontie orthodontie, prothèses dentaires, prothèses auditives ou orthopédiques ainsi que pour tous les actes effectués en série.
- En cas d'accident, une déclaration précisant les causes et circonstances de l'accident est à joindre à la feuille de soins.

Pharmacie :

- Les vignettes des médicaments doivent être obligatoirement jointes aux ordonnances.
- Pour les médicaments sans vignettes une facture de la pharmacie doit être jointe.

Radiologie et Biologie :

- La facture ainsi qu'une copie des résultats des analyses ou du compte rendu (sous pli confidentiel) doivent être jointes à l'ordonnance médicale pour toute demande de remboursement.
- Un pli confidentiel du médecin prescripteur des analyses ou radios peut être demandé par le médecin conseil de la mutuelle.

Optique :

- L'ordonnance du médecin prescripteur et la facture de l'opticien sont à joindre à la feuille de soins.

Rééducation :

- L'entente préalable renseignée par le médecin prescripteur est exigée avant le début des séances de rééducations.
- Pour le remboursement, la facture et le calendrier des séances effectuées sont à joindre à la feuille de soins.

Dentaire :

- En cas de prothèses ou de traitement canaux, l'accord préalable renseigné sur la feuille de soins est obligatoire avant le début de traitement.
- La facture doit être jointe à la feuille de soins pour toute demande de remboursement.
- La radio-après soins est obligatoire en cas de prothèses ou de traitement canaux.

Maladie et Affection Longue Durée ALD et ALC :

- La déclaration de maladie chronique doit être renseignée par le médecin prescripteur et renouvelée tous les 6 mois.



MUPRAS
Mutuelle de Prévoyance
& d'Actions Sociales
de Royal Air Maroc

Déclaration de Maladie

N° W19-433893

46985

☒ Maladie ☐ Dentaire ☐ Optique ☐ Autres

Cadre réservé à l'adhérent (e)

Matricule : 572017 Société : R A M

☐ Actif ☒ Pensionné(e) ☐ Autre :

Nom & Prénom : HAMIDI Abdelali

Date de naissance : 06/12/1964

Adresse : 1067 Pte urbain nouveau Casablanca

Tél. : 0664187321 Total des frais engagés : 1300 Dhs

Cadre réservé au Médecin

Cachet du médecin :

Date de consultation : 02/09/2020

Nom et prénom du malade : HANICHA

Age : 41 ans

Lien de parenté :

☒ Lui-même

☒ Conjoint

☐ Enfant

Nature de la maladie :

En cas d'accident préciser les causes et circonstances :

Dans le cas où la maladie aurait un caractère confidentiel, communiquer les renseignements sous pli confidentiel à l'attention du médecin conseil de la Mutuelle.

J'atteste sur l'honneur l'exactitude des renseignements portés sur la présente déclaration. Je déclare avoir pris connaissance de la clause relative à la protection des données personnelles.

Fait à : Casablanca

Le : 06/10/2020

Signature de l'adhérent(e) :

Adresses Mails utiles

- 0 Réclamation : contact@mupras.com
- 0 Prise en charge : pec@mupras.com
- 0 Adhésion et changement de statut : adhesion@mupras.com

La MUPRAS garantit le respect de la loi n° 09-08 relative à la protection des personnes physiques à l'égard du traitement des données à caractère personnel.

MUPRAS : Centre Allal Ben Abdellah - 6ème Etage Angle Rue Mohamed Fakir et Rue Allal Ben Abdellah - Quartier de l'Honneur - Casablanca 20000 - Tél. : 05 22 20 45 45 (LG) - Fax : 05 22 22 78 18 - www.mupras.com

RELEVÉ DES FRAIS ET HONORAIRES

Dates des Actes	Natures des Actes	Nombre et Coefficient	Montant détaillé des Honoraires	Cachet et signature du Médecin attestant le Paiement des Actes
02/12/22	C		300	INP : 091189151

EXECUTION DES ORDONNANCES

Cachet du Pharmacien ou du Fournisseur	Date	Montant de la Facture

ANALYSES - RADIOGRAPHIES

Cachet et signature du Laboratoire et du Radiologue	Date	Désignation des Coefficients	Montant des Honoraires
	02/15/22	260	400,00
	14/09/22	260	600,00

AUXILIAIRES MEDICAUX

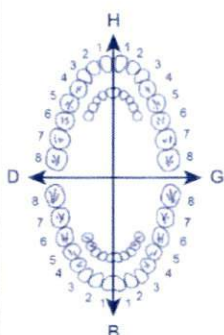
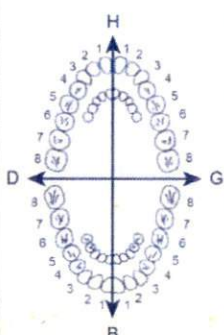
Cachet et signature du Particien	Date des Soins	Nombre				Montant détaillé des Honoraires
		AM	PC	IM	IV	

RELEVÉ DES FRAIS ET HONORAIRES

Le praticien est prié de préciser la dent traitée, l'acte pratiqué en indiquant la nature des soins.

Important :

Veuillez joindre les radiographies en cas de prothèses ou de traitement canaux, ainsi que le bilan de l'ODF.

SOINS DENTAIRES	Dents Traitées	Nature des Soins	Coefficient	INP : <input type="text"/>
				COEFFICIENT DES TRAVAUX <input type="text"/> MONTANTS DES SOINS <input type="text"/> DEBUT D'EXECUTION <input type="text"/> FIN D'EXECUTION <input type="text"/>
O.D.F. PROTHESES DENTAIRES	DETERMINATION DU COEFFICIENT MASTICATOIRE <div style="display: flex; justify-content: space-between;"> <div> H 25533412 00000000 D </div> <div> 21433552 00000000 G 00000000 35533411 B </div> </div> (Création, remont, adjonction) Fonctionnel, Thérapeutique, nécessaire à la profession			COEFFICIENT DES TRAVAUX <input type="text"/> MONTANTS DES SOINS <input type="text"/> DATE DU DEVIS <input type="text"/> DATE DE L'EXECUTION <input type="text"/>
	<input type="text"/> <input type="text"/> <input type="text"/> <input type="text"/> <input type="text"/> <input type="text"/> <input type="text"/> <input type="text"/> <input type="text"/>			

VISA ET CACHET DU PRATICIEN ATTESTANT LE DEVIS

VISA ET CACHET DU PRATICIEN ATTESTANT L'EXECUTION

Dr. Mohammed Nabil LAHLOU

Gynécologue Obstétricien

Chirurgie Gynécologique et Mammaire

Chirurgie Endoscopique

Stérilité du Couple (FIV- ICSI)

Microchirurgie Gynécologique

Ancien Enseignant à la Faculté

de Médecine de Casablanca

Ancien interne de CHU

Titulaire du Diu des Maladies du Sein

de la Faculté de Strasbourg

الدكتور محمد نبيل لحلو

إختصاصي في أمراض النساء والتوليد

الجراحة النسوية وجراحة الثدي

الجراحة المنظيرية

المساعدة على الإنجاب

أستاذ مساعد سابقا بكلية الطب

حاصل على شهادة الإختصاص في

أمراض الثدي من كلية استراسبورغ

Casablanca, le 02 - 9 - 20

N - Hani Li Bortman

Mastopathie fibrocytaire bilatérale
sans signes de suspension

mammographie

Dr. Zakia CHAOUI TAZI
Spécialiste en Imagerie Médicale
4, Rue Socrate - Casablanca
Tél : 05 22 39 07 07

Dr. M. NABIL LAHLOU
Gynécologue Obstétricien
CLINIQUE RIVIERA
01, Bd. Ghandi - Casablanca
Tél: 05 22 98 83 22

301, Bd. Ghandi - Casablanca - Tél.: 05 22 98 83 22 - Fax : 05 22 98 46 31

E-mail : medmad59@hotmail.com - En cas d'urgence : 06 61 30 89 01

ICE : 001628992000023 - IF : 42204344 - INPE : 091089797

Dr. Mohammed Nabil LAHLOU

Gynécologue Obstétricien

Chirurgie Gynécologique et Mammaire

Chirurgie Endoscopique

Stérilité du Couple (FIV- ICSI)

Microchirurgie Gynécologique

Ancien Enseignant à la Faculté

de Médecine de Casablanca

Ancien interne de CHU

Titulaire du D.U des Maladies du Sein

de la Faculté de Strasbourg

الدكتور محمد نبيل لحلو

إختصاصي في أمراض النساء والتوليد

الجراحة النسوية و جراحة الثدي

الجراحة المنظيرية

المساعدة على الإنجاب

أستاذ مساعد سابقا بكلية الطب

حاصل على شهادة الإختصاص في

أمراض الثدي من كلية استراسبورغ

Casablanca, le

2/9/20

9 - Hamidi Fatima

Echo mammaire

400,000

(Ante et sili)

Dr. M. NABIL LAHLOU
Gynécologue Obstétricien
CLINIQUE RIVIERA
301, Bd. Ghandi - Casablanca
Tél: 05 22 98 83 22

DR LAHLOU MOHAMMED NABIL
GYNECOLOGUE OBSTETRICIEN
301 BD GHANDI
CASABLANCA

Le 02/09/2020

ECHOGRAPHIE MAMMAIRE

MME HAMIDI BTISSAM

42 ans.

Mastopathie

A la sonde 14 mHZ On décrit des seins à revêtement normal,
Présence au niveau des deux seins de plusieurs kystes de calibres VARIABLE à paroi fine
sans végétation intra ou extra-kystique. on décrit à droite QIE un adénofibrome de 10,41
mm .

On ne détecte pas d'image d'opacité suspecte dans les limites de l'examen.

Une mammographie est nécessaire.

Dr. M. NABIL LAHLOU
Gynécologue Obstétricien
CLINIQUE RIVERA
301, Bd. Ghandi - Casablanca
Tél: 05 22 22 22 22

GROUPE RADIOLOGIQUE DE CASABLANCA

SCANNER - IRM

- ECHOGRAPHIE
- DOPPLER - DOPPLER ENERGIE
- RADIOLOGIE DENTAIRE



- SENOLOGIE
- STEREOTAXIE MAMMAIRE
- RADIODIAGNOSTIC

Centre d'imagerie médicale

Dr. K. Belyamani
Dr. H. Bengelloun
Dr. Z. Tazi chaoui

14/09/2020

PATIENT **HAMIDI BTISSAM**

MEDECIN TRAITANT **LAHLOU NABIL**

MAMMOGRAPHIE BILATERALE :

Seins denses, densité de type 4.

Présence au niveau de la région latéro-aréolaire externe du sein droit d'une calcification en mottes, avec une suropacité arrondie, à contours légèrement lobulés, mais réguliers, centimétriques, évoquant un adénome calcifié.

Absence de foyer de micro-calcifications suspect.

Absence de distorsion architecturale suspecte ou d'image de suropacité anormale.

Enveloppes mammaires normales.

Prolongements axillaires normaux.

AU TOTAL :

Mammographie bilatérale normale.

Examen classé ACR1 à droite et ACR1 à gauche.

NB : Prière de rapporter les anciens clichés en cas de nouvel examen.

CLASSIFICATION BI-RADS (American College of Radiology) (ACR):

BI-RADS 0 de ACR : Nécessité d'investigations complémentaires.

BI-RADS 1 de ACR : normale (surveillance systématique tous les 2ans dans le cadre du dépistage).

BI-RADS 2 de ACR : lésion bénigne (surveillance systématique tous les 2ans dans le cadre de dépistage).

BI-RADS 3 de ACR : lésion probablement bénigne (surveillance semestrielle est conseillée pendant 1an puis annuelle pendant 2ans).

BI-RADS 4 de ACR : anomalie suspecte, nécessitant une vérification histologique (biopsie).

BI-RADS 5 de ACR : lésion fortement suspecte de malignité (une biopsie ou exérèse est souhaitée).

PR. Z. TAZI CHAOU

Dr. Zakia CHAOU TAZI
Spécialiste en Imagerie Médicale
4, Rue Socrate - Casablanca
Tél: 05 22 39 07 07

GRUPE RADIOLOGIQUE DE CASABLANCA
SCANNER - IRM

CENTRE D'IMAGERIE MEDICALE

Dr. K.BELYAMANI

Dr. Z.TAZI CHAOU

Dr. H.BENGELLOU

CASABLANCA LE, 14/09/2020

Reçu N° 200914021

M ou Mme : **HAMIDI B TISSAM**

Examen(s) demandé(s) :

MAMMOGRAPHIE

Soit un montant total de : **600.00** DHS

Arretée le présent reçu à la somme de :

SIX CENTS DIRHAMS

Dr. Z. TAZI
Spécialiste en Imagerie Médicale
Rue Socrate - Casablanca
Tel: 05 22 39 07 07

4 Rue socrate, (Rond point Romandie) Casablanca Tel : 022 39 07 07
Fax 022 39 03 03 Patente 35806746-I.F: 01031212- W.B :0460101149923