

RECOMMANDATIONS IMPORTANTES A LIRE POUR OBTENIR LES REMBOURSEMENTS ET EVITER LES REJETS

Conditions générales :

Le cadre réservé à l'adhérent doit être dûment renseigné.
Le cadre réservé au médecin doit être renseigné par le praticien lui-même notamment la nature de la maladie.
La validité de la feuille de soins est limitée à 3 mois à compter de la première consultation.
L'entente préalable est exigée pour toute hospitalisation médicale, chirurgicale, soins dentaires spéciaux, extractions multiples, parodontie orthodontie, prothèses dentaires, prothèses auditives ou orthopédiques ainsi que pour tous les actes effectués en série.
En cas d'accident, une déclaration précisant les causes et circonstances de l'accident est à joindre à la feuille de soins.

Pharmacie :

Les vignettes des médicaments doivent être obligatoirement jointes aux ordonnances.
Pour les médicaments sans vignettes une facture de la pharmacie doit être jointe.

Biologie et Biologie :

La facture ainsi qu'une copie des résultats des analyses ou du compte rendu (sous pli confidentiel) doivent être jointes à l'ordonnance médicale pour toute demande de remboursement.
Un pli confidentiel du médecin prescripteur des analyses ou radios peut être demandé par le médecin conseil de la mutuelle.

Optique :

L'ordonnance du médecin prescripteur et la facture de l'opticien sont à joindre à la feuille de soins.

Rééducation :

L'entente préalable renseignée par le médecin prescripteur est exigée avant le début des séances de rééducations.
Pour le remboursement, la facture et le calendrier des séances effectuées sont à joindre à la feuille de soins.

Dentaire :

- En cas de prothèses ou de traitement canalaires, l'accord préalable renseigné sur la feuille de soins est obligatoire avant le début de traitement.
- La facture doit être jointe à la feuille de soins pour toute demande de remboursement.
- La radio-après soins est obligatoire en cas de prothèses ou de traitement canalaires.

Maladie et Affection Longue Durée ALD et ALC :

- La déclaration de maladie chronique doit être renseignée par le médecin prescripteur et renouvelée tous les 6 mois.

Adresses Mails utiles

- 0 Réclamation : contact@mupras.com
- 0 Prise en charge : pec@mupras.com
- 0 Adhésion et changement de statut : adhesion@mupras.com

La MUPRAS garantit le respect de la loi n° 09-08 relative à la protection des personnes physiques à l'égard du traitement des données à caractère personnel.

MUPRAS : Centre Allal Ben Abdellah - 6ème Etage Angle Rue Mohamed Fakir et Rue Allal Ben Abdellah - Quartier de l'Horloge Casablanca 20000 - Tél. : 05 22 20 45 45 (LG) - Fax : 05 22 22 78 18 - www.mupras.com



MUPRAS
Mutuelle de Prévoyance
& d'Actions Sociales
de Royal Air Maroc

Déclaration de Maladie

N° P19- 049946/2934

☐ Maladie

☐ Dentaire

☐ Optique

☐ Autres

Cadre réservé à l'adhérent (e)

Matricule : 2934 Société : RAM

☐ Actif

☒ Pensionné(e)

☐ Autre :

Nom & Prénom : Rouil Mohamed

Date de naissance : 1953

Adresse : Hay Raja 2 Bv des FA N°491 Casablanca

Tél. : 0689401710 Total des frais engagés : Dhs

Cadre réservé au Médecin

Cachet du médecin :

Dr. EL BERHOUJI
RHUMATOLOGUE
505 Bd Mohamed V
Casablanca

Date de consultation :

Nom et prénom du malade : Rouil Mohamed Age : 58

Lien de parenté :

☒ Lui-même

☐ Conjoint

☐ Enfant

Nature de la maladie : Maladie chronique

En cas d'accident préciser les causes et circonstances :

Dans le cas où la maladie aurait un caractère confidentiel, communiquer les renseignements sous pli confidentiel à l'attention du médecin conseil de la Mutuelle.

J'atteste sur l'honneur l'exactitude des renseignements portés sur la présente déclaration. Je déclare avoir pris connaissance de la clause relative à la protection des données personnelles.

Fait à : Le : 24 / 11 / 2022

Signature de l'adhérent(e) :

RELEVÉ DES FRAIS ET HONORAIRES

Dates des Actes	Natures des Actes	Nombre et Coefficient	Montant détaillé des Honoraires	Cachet et signature du Médecin attestant le Paiement des Actes
17/10/2020	9		3000 DH	
28/10/2020	K15		3000 DH	
	KAS		3000 DH	

EXECUTION DES ORDONNANCES

Cachet du Pharmacien ou du Fournisseur	Date	Montant de la Facture
	17/28 16/10 2020/10/20	255,00 421,00

ANALYSES - RADIOGRAPHIES

Cachet et signature du Laboratoire et du Radiologue	Date	Désignation des Coefficients	Montant des Honoraires
	21/10/20	Bilan	700 DH
	30/10/20	Radiologie	570,00 DH

AUXILIAIRES MEDICAUX

Cachet et signature du Praticien	Date des Soins	Nombre				Montant détaillé des Honoraires
		AM	PC	IM	IV	

RELEVÉ DES FRAIS ET HONORAIRES

Le praticien est prié de préciser la dent traitée, l'acte pratiqué en indiquant la nature des soins.

Important :

Veillez joindre les radiographies en cas de prothèses ou de traitement canaux, ainsi que le bilan

SOINS DENTAIRES	Dents Traitées	Nature des Soins	Coefficient	
				COEFFICIENT DES TRAVAUX
				MONTANTS DES SOINS
				DEBUT D'EXECUTION
				FIN D'EXECUTION

O.D.F PROTHESES DENTAIRES

DETERMINATION DU COEFFICIENT MASTICATOIRE

H	
25533412	21433552
00000000	00000000
B	
D 00000000	G 00000000
35533411	11433553

(Création, remont, adjonction)
Fonctionnel, Thérapeutique, nécessaire à la profession

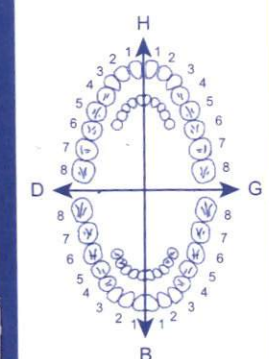

COEFFICIENT DES TRAVAUX

MONTANTS DES SOINS

DATE DU DEVIS

DATE DE L'EXECUTION

VISA ET CACHET DU PRATICIEN ATTESTANT LE DEVIS

VISA ET CACHET DU PRATICIEN ATTESTANT L'EXECUTION

الدكتور عبد الله البرهومي

Docteur Abdelillah EL BERHOUMI

RHUMATOLOGUE

Diplômé de la Faculté de Médecine René Descartes (Paris)

Ancien Médecin des Hôpitaux de Paris

Spécialiste des :

- ♦ Maladies Rhumatismales
- ♦ Maladies des Os & Articulations
- ♦ Maladies des Muscles
- ♦ Maladies de la Colonne Vertébrale



إختصاصي في أمراض الرثية (الروماتيزم)

خريج كلية الطب بباريز (فرنسا)

طبيب سابق بمستشفى باريز

إختصاصي في :

- ♦ أمراض الروماتيزم
- ♦ العظام والمفاصل
- ♦ الجهاز العضلي
- ♦ العمود الفقري

Casablanca, le

17/10/2020

Roulli



6 118001 030040

VOLTARENE® LP 100 mg

Comprimé pelliculé

PPV : 51.30 DH

1232204 MA TA

51.30

Voltarene 100 mg



1 cp/jour

16.60

Celestine



1 cp x 2/jour

51.00

Coltrax 200 mg



1 cp x 4/jour

PPV 16DH60
PER 12/22
LOT 12889-1

LOT 035819
UT AV 11 22
PPV 51.00 DH

605 شارع محمد الخامس الطابق الثاني شقة 4 الدار البيضاء - الهاتف : 0522 24 55 47/49 أمار الجماعة الحضرية الفخيرة (البراد)

605 Bd Mohamed V, 2ème étage Appt. 4 Casablanca - Tél. : 0522 24 55 47/49 (Face C.U. Essoukhour Essaouda)

79.50
VEGEBOM

AS

56.60 Wpp
Diprostene I boîte

AS

T = 255.00

VEGEBOM 45g
PPC : 79,50 DH
Ut av :
Oct/ 2022
Lot :
87719017
MEDIPRO PHARMA
SECOURS

811 800115 013 7
DIPROSTENE 1 Seringue
P.P.V : 56,80 DH
AMM 235DMP/21/NTT
Distribué par MSD Maroc
S.P. 136 Boukoura

PHARMACIE B. SALAH
Jemââ - Boukoura
Cochrane
Tél. 08 22 78 05 68
Dr. Abdelhak

الدكتور عبد الله البرهومي

Docteur Abdelillah EL BERHOUMI
RHUMATOLOGUE

Diplômé de la Faculté de Médecine René
Descartes (Paris)
Ancien Médecin des Hôpitaux de Paris

Spécialiste des :

- Maladies Rhumatismales
- Maladies des Os & Articulations
- Maladies des Muscles
- Maladies de la Colonne Vertébrale



إختصاصي في أمراض الرثية (الروماتيزم)
خريج كلية الطب بباريس (فرنسا)
طبيب سابق بمستشفى باريز

إختصاصي في :

- أمراض الروماتيزم
- العظام والمفاصل
- الجهاز العضلي
- العمود الفقري

Casablanca, le

28 / 10 / 2020

268.00

Rouilli MOHA

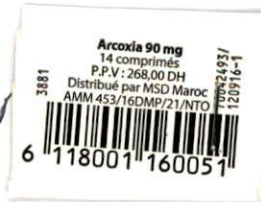

Arcoxia 90



1 cp / jour x 14 jours

16.60

Geluprane



1 gel x 2

79.80

NEX/lexfel Co

56.60

Diprostene

EL BERHOUMI
RHUMATOLOGUE
605 Bd Mohamed V
Casablanca

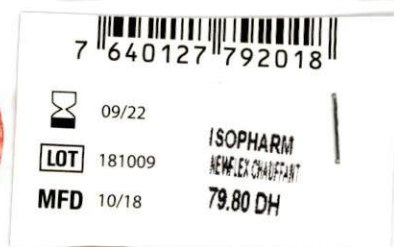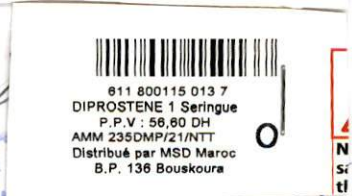

الدكتور عبد الله البرهومي

Docteur Abdelillah EL BERHOUMI
RHUMATOLOGUE

Diplômé de la Faculté de Médecine René
Descartes (Paris)

Ancien Médecin des Hôpitaux de Paris

Spécialiste des :

- ◇ Maladies Rhumatismales
- ◇ Maladies des Os & Articulations
- ◇ Maladies des Muscles
- ◇ Maladies de la Colonne Vertébrale



إختصاصي في أمراض الرثية (الروماتيزم)

خريج كلية الطب بباريس (فرنسا)

طبيب سابق بمستشفى باريز

إختصاصي في :

- ◇ أمراض الروماتيزم
- ◇ العظام والمفاصل
- ◇ الجهاز العضلي
- ◇ العمود الفقري

Casablanca, le

28/10/2020

Rovilli MOHAMED

✓ 15 : infiltration de Pkpanle
gauche au Diprostene

EL BERHOUMI A.
RHUMATOLOGUE
605 Bd Mohamed V
Casablanca

الدكتور عبد الله البرهومي

Docteur Abdelillah EL BERHOUMI
RHUMATOLOGUE

Diplômé de la Faculté de Médecine René
Descartes (Paris)
Ancien Médecin des Hôpitaux de Paris

Spécialiste des :

- ❖ Maladies Rhumatismales
- ❖ Maladies des Os & Articulations
- ❖ Maladies des Muscles
- ❖ Maladies de la Colonne Vertébrale



إختصاصي في أمراض الرثية (الروماتيزم)
خريج كلية الطب بباريس (فرنسا)
طبيب سابق بمستشفى باريس

إختصاصي في :

- ❖ أمراض الروماتيزم
- ❖ العظام والمفاصل
- ❖ الجهاز العضلي
- ❖ العمود الفقري

Casablanca, le

17 / 10 / 2020

Rouille

rouille

K15: Infiltrat de l'épaule
gauche au 10/10

Dr. EL BERHOUMI
RHUMATOLOGUE
605 Bd Mohamed V
Casablanca

الدكتور عبد الله البرهومي

Docteur Abdelillah EL BERHOUMI
RHUMATOLOGUE

Diplômé de la Faculté de Médecine René
Descartes (Paris)

Ancien Médecin des Hôpitaux de Paris

Spécialiste des :

- ◇ Maladies Rhumatismales
- ◇ Maladies des Os & Articulations
- ◇ Maladies des Muscles
- ◇ Maladies de la Colonne Vertébrale



إختصاصي في أمراض الرثية (الروماتيزم)

خريج كلية الطب بباريز (فرنسا)

طبيب سابق بمستشفى باريز

إختصاصي في :

◇ أمراض الروماتيزم

◇ العظام والمفاصل

◇ الجهاز العضلي

◇ العمود الفقري

Casablanca, le

17 / 10 / 2020

Raouli Ahmed

Rx Epaule gauche F+P

Rx Cervical F+P

Rhumatologie 2 Mars - Souss
132 Bd. 2 Mars - Casablanca
Tél : +312 522 800 400
+312 522 800 111

EL BERHOUMI A.
RHUMATOLOGUE
Dr. Mohamed V

RADIOLOGIE

2 MARS - SOUNA S.A.R.L

Dr. Wadia ZAMIATI

Professeur en Radiologie



الفحص بالأشعة

2 مارس - السنة

Dr. Amina GHARBI

Professeur en Radiologie

- IRM 1,5 T
- SCANNER MULTIBARETTES
- ECHOGRAPHIE
- ECHO-DOPPLER
- ECHOGRAPHIE FŒTALE 3D, 4D
- MAMMOGRAPHIE NUMÉRISÉE
- SÉNOLOGIE INTERVENTIONNELLE
- PANORAMIQUE
- TELERADIO NUMÉRISÉE
- CONE-BEAM
- RADIOLOGIE NUMÉRISÉE
- RACHIS ENTIER - GONOMÉTRIE
- OSTÉODENSITOMÉTRIE
- RADIOLOGIE INTERVENTIONNELLE.
(SCANNER, ÉCHOGRAPHIE)
- RADIO-PHOTO

Casablanca, le 21/10/2020

Facture N° 07874/2020

INPE 090062985

Nom patient : **ROUILLI MOHAMED**

Examen(s) réalisé(s) :

RACHIS CERVICAL F/P:

RX.EPAULE G F/P:

Montant : **SEPT CENTS (700 DH)**

ARRETEE LA PRESENTE FACTURE A LA SOMME DE :
SEPT CENTS DIRHAMS

radiologie 2 Mars - Souna
532, Bd. 2 Mars - Casablanca
Tél : +212 522 800 600
+212 522 800 111

الدكتور عبد الله البرهومي

Docteur Abdelillah EL BERHOUMI
RHUMATOLOGUE

Diplômé de la Faculté de Médecine René
Descartes (Paris)

Ancien Médecin des Hôpitaux de Paris

Spécialiste des :

- ◇ Maladies Rhumatismales
- ◇ Maladies des Os & Articulations
- ◇ Maladies des Muscles
- ◇ Maladies de la Colonne Vertébrale



إختصاصي في أمراض الرثية (الروماتيزم)

خريج كلية الطب بباريس (فرنسا)

طبيب سابق بمستشفى باريس

إختصاصي في :

◇ أمراض الروماتيزم

◇ العظام والمفاصل

◇ الجهاز العضلي

◇ العمود الفقري

Casablanca, le

28/10/2020

Rouilli MOHAMED

① NFS + plaquettes

② VS

③ Glycémie à jeûn

④ Creatinine

⑤

⑥

Trasas: GOT GPT

PSA

CENTRE DE BIOLOGIE MÉDICALE EL-RAZI
Hay Razi - Avenue Forces Auxiliaires
N° 58 - 60 - Casablanca

EL BERHOUMI
RHUMATOLOGUE
605 Bd Mohamed V
Casablanca

CENTRE DE BIOLOGIE MEDICALE AL RAZI

Dr Meriem BAGHTOUL. Pharmacienne biologiste

RC: 423060 - PATENTE: 32756720 - IF: 14438207 - CNSS: 5517670 - ICE:001963895000079 -
INPE:093062651

CASABLANCA le: 30/10/2020

FACTURE N° 3029/2020

Médecin	Docteur ABDELILLAH EL BERHOUMI
Nom du patient	MR ROUILLI MOHAMED
Examens	- NFS- VS- GLY- CREAT- TR- PSA
Cotation	B 570
Montant	570,00 DH

Arrêtée la présente note d'honoraires à la somme de: CINQ CENT SOIXANTE-DIX DIRHAMS

CENTRE DE BIOLOGIE MEDICALE AL RAZI
Hay Rajaa 2. Forces Auxiliaires
N° 58 - 60 - Casablanca

RADIOLOGIE

2 MARS - SOUNA S.A.R.L

Dr. Wadia ZAMIATI

Professeur en Radiologie



الفحص بالأشعة

2 مارس - السنة

Dr. Amina GHARBI

Professeur en Radiologie

Casablanca, le 21/10/2020

MR. ROULLI MOHAMED

DR. EL BERHOUMI

- IRM 1,5 T
- SCANNER MULTIBARETTES
- ECHOGRAPHIE
- ECHO-DOPPLER
- ECHOGRAPHIE FŒTALE 3D, 4D
- MAMMOGRAPHIE NUMÉRISÉE
- SÉNOLOGIE INTERVENTIONNELLE
- PANORAMIQUE
- TELERADIO NUMÉRISÉE
- CONE-BEAM
- RADIOLOGIE NUMÉRISÉE
- RACHIS ENTIER - GONOMÉTRIE
- OSTÉODENSITOMÉTRIE
- RADIOLOGIE INTERVENTIONNELLE.
(SCANNER, ÉCHOGRAPHIE)
- RADIO-PHOTO

RADIOGRAPHIE DE L'EPAULE GAUCHE DE FACE ET DE PROFIL

- Déminéralisation osseuse.
- Absence d'anomalie de l'articulation gléno-humérale.
- Absence d'anomalie claviculaire et de l'acromion.
- Absence d'anomalie osseuse au niveau de l'humérus.
- Absence d'anomalie des parties molles décelables.

Avec mes amicales salutations

PR ZAMIATI W.

Professeur Wadia ZAMIATI
Radiologie 2 Mars - Souna
532, Bd 2 Mars - Casablanca

Radiologie 2 Mars - Souna
532, Bd 2 Mars - Casablanca
Tél : +212 522 825 305 - +212 666 315 261
Fax : +212 522 800 600 - +212 522 800 900
Mail : radiologie2marssouna@gmail.com
Tél : +212 522 800 111

RADIOLOGIE

2 MARS - SOUNA S.A.R.L

Dr. Wadia ZAMIATI

Professeur en Radiologie



الفحص بالأشعة

2 مارس - السنة

Dr. Amina GHARBI

Professeur en Radiologie

Casablanca, le 21/10/2020

MR. ROUILLI MOHAMED

DR. EL BERHOUMI

• IRM 1,5 T

• SCANNER MULTIBARETTES

• ECHOGRAPHIE

• ECHO-DOPPLER

• ECHOGRAPHIE FŒTALE 3D, 4D

• MAMMOGRAPHIE NUMÉRISÉE

• SÉNOLOGIE INTERVENTIONNELLE

• PANORAMIQUE

• TELERADIO NUMÉRISÉE

• CONE-BEAM

• RADIOLOGIE NUMÉRISÉE

• RACHIS ENTIER - GONOMÉTRIE

• OSTÉODENSITOMÉTRIE

• RADIOLOGIE INTERVENTIONNELLE.
(SCANNER, ÉCHOGRAPHIE)

• RADIO-PHOTO

RADIOGRAPHIE DU RACHIS CERVICAL DE FACE ET DE PROFIL

- Déminéralisation osseuse.
- Rectitude du rachis cervical avec début d'inversion à partir de C4.
- Hauteur légèrement diminuée de C5 et C6.
- Pincement du disque C5-C6 et C6-C7.
- Arthrose somatique antérieure au niveau de C5-C6 et C6-C7.
- Absence d'autre anomalie osseuse.
- Absence d'anomalie des parties molles radiologiquement décelables.

Avec mes amicales salutations.

PR ZAMIATI W.

Professeur Wadia ZAMIATI
Radiologie 2 Mars - Souna
532, Bd 2 Mars - Casablanca

Radiologie 2 Mars - Souna
532, Bd 2 Mars - Casablanca
Tél : +212 522 800 600
Tél : +212 522 800 111

مركز التحليلات الطبية الرازي

الكيمياء السريرية و المناعة - فحص الدم - المزمولات
علم البكتيريا و الفيروسات و الطفيليات - الأمراض العارية - البيولوجيا التناسلية



Centre De Biologie Médicale Al Razi

Hématologie - Immunologie - Hormonologie - Biochimie Clinique - Bactériologie
Virologie - Parasitologie - Mycologie - Biologie de la reproduction

Dr. Meriem BAGHTOUL
Pharmacienne Biologiste

Prélèvement du : 30/10/2020 à 09:33

Résultats édités le: 30/10/2020



MR ROULLI MOHAMED

Dossier N° 20J351

Age: 67 ans

Prescripteur: Docteur ABDELILLAH EL BERHOUMI

Page: 1/3

HEMOGRAMME

NUMERATION SANGUINE

			Valeurs de référence
GLOBULES BLANCS..... (*)	13 030	/mm ³	4 000 à 10 000
GLOBULES ROUGES.....	5,1	M/mm ³	4,5 à 5,8
HEMOGLOBINE.....	16,4	g/dL	13 à 17
HEMATOCRITE.....	48,3	%	40 à 54
VGM.....	95,2	μ ³	82 à 98
TCMH.....	32,3	pg	27 à 33
CCMH.....	33,9	g/dL	32 à 36
PLAQUETTES.....	255	10 ³ /mm ³	150 à 450

FORMULE LEUCOCYTAIRE

POLYNUCLEAIRES NEUTROPHILES.....	73,3	%	
Soit (*)	9551	/mm ³	1 800 à 7 500
POLYNUCLEAIRES EOSINOPHILES.....	0	%	
Soit	0	/mm ³	0 à 500
POLYNUCLEAIRES BASOPHILES.....	0,3	%	
Soit	39	/mm ³	0 à 100
LYMPHOCYTES.....	20,8	%	
Soit	2710	/mm ³	1 000 à 4 500
MONOCYTES.....	5,6	%	
Soit	730	/mm ³	200 à 1 000

VITESSE DE SEDIMENTATION

1ère Heure.....	3	mm	N: < 15 mm
2ème Heure.....	8	mm	N: < 30 mm

CENTRE DE BIOLOGIE MEDICALE - RAZI
Hay Rajaa 2 - Forces Auxiliaires
N° 58 - 60 - Casablanca





Dr. Meriem BAGHTOUL
Pharmacienne Biologiste

Prélèvement du : 30/10/2020 à 09:33

Résultats édités le: 30/10/2020



Prescripteur: Docteur ABDELILLAH EL BERHOUMI

MR ROUILLI MOHAMED

Dossier N° 20J351

Age: 67 ans

Page: 2/3

BIOCHIMIE SANG
(Sur Automate Indiko)

Valeurs de référence

GLYCEMIE A JEUN.....	1,10	g/l	0,70 à 1,10 g/l
	6,12	mmol/l	3,89 à 6,12 mmol/l
CREATININE.....	6,00	mg/l	6,00 à 14,00 mg/l
	53,10	µmol/l	53,10 à 123,90 µmol/l
TRANSAMINASE GOT.....	21,20	U/l	Inf à 42,00 U/l
TRANSAMINASE GPT.....	25,00	U/l	Inf à 41,00 U/l

MARQUEURS PROTEIQUES

ANTIGENE SPECIFIQUE PROSTATIQUE.PSA

Technique: Chromatographie

Résultat: 0,77 ng/ml

Interprétations:

Age < 49 ans	: < 2.0 ng/ml
50 à 59 ans	: < 3.5 ng/ml
60 à 69 ans	: < 4.5 ng/ml
70 à 79 ans	: < 6.5 ng/ml

CENTRE DE BIOLOGIE MEDICALE AL RAZI
Hay Rajaa 2 - BOURNAZEL
N° 58-60 - Casablanca





Dr. Meriem BAGHTOUL
Pharmacienne Biologiste

Prélèvement du : 30/10/2020 à 09:33

Résultats édités le: 30/10/2020



Prescripteur: Docteur ABDELILLAH EL BERHOUMI

MR ROUILLI MOHAMED

Dossier N° 20J351

Age: 67 ans

Page: 3/3

CLAIRANCE DE LA CREATININE URINAIRE (SELON LA FORMULE MDRD)

Créatinine sanguine.....	6	mg/l	
Age.....	67	ans	
Sexe.....	Masculin		
CLAIRANCE DE LA CREATININE.....	136	ml/mn/1,73m ²	N: > 90

Interprétation:

> 90 : DFG Normal
60 à 90: Insuffisance rénale débutante
30 à 60: Insuffisance rénale modérée
15 à 30: Insuffisance rénale sévère
<15 : Insuffisance rénale terminale

Total de pages: 3

CENTRE DE BIOLOGIE MÉDICALE AL RAZI
Hay Rajaa 2 - Bournazel - Casablanca
N° 58-60 - Casablanca



RADIOLOGIE

2 MARS - SOUNA S.A.R.L

Dr. Wadia ZAMIATI

Professeur en Radiologie



الفحص بالأشعة

2 مارس - السنة

Dr. Amina GHARBI

Professeur en Radiologie

Casablanca, le 21/10/2020

MR. ROUILLI MOHAMED

DR. EL BERHOUMI

- IRM 1,5 T
- SCANNER MULTIBARETTES
- ECHOGRAPHIE
- ECHO-DOPPLER
- ECHOGRAPHIE FŒTALE 3D, 4D
- MAMMOGRAPHIE NUMÉRISÉE
- SÉNOLOGIE INTERVENTIONNELLE
- PANORAMIQUE
- TELERADIO NUMÉRISÉE
- CONE-BEAM
- RADIOLOGIE NUMÉRISÉE
- RACHIS ENTIER - GONOMÉTRIE
- OSTÉODENSITOMÉTRIE
- RADIOLOGIE INTERVENTIONNELLE.
(SCANNER, ÉCHOGRAPHIE)
- RADIO-PHOTO

RADIOGRAPHIE DE L'EPAULE GAUCHE DE FACE ET DE PROFIL

- Déminéralisation osseuse.
- Absence d'anomalie de l'articulation gléno-humérale.
- Absence d'anomalie claviculaire et de l'acromion.
- Absence d'anomalie osseuse au niveau de l'humérus.
- Absence d'anomalie des parties molles décelables.

Avec mes amicales salutations

PR ZAMIATI W.

Professeure Wadia ZAMIATI
Radiologie 2 Mars - Souna
Casablanca - Maroc
Tél : +212 522 800 900
Fax : +212 522 800 111

Professeure Wadia ZAMIATI
Radiologie 2 Mars - Souna
Casablanca - Maroc

RADIOLOGIE

2 MARS - SOUNA S.A.R.L

Dr. Wadia ZAMIATI

Professeur en Radiologie



الفحص بالأشعة

2 مارس - السنة

Dr. Amina GHARBI

Professeur en Radiologie

Casablanca, le 21/10/2020
MR. ROUILLI MOHAMED
DR. EL BERHOUMI

- IRM 1,5 T
- SCANNER MULTIBARETTES
- ECHOGRAPHIE
- ECHO-DOPPLER
- ECHOGRAPHIE FŒTALE 3D, 4D
- MAMMOGRAPHIE NUMÉRISÉE
- SÉNOLOGIE INTERVENTIONNELLE
- PANORAMIQUE
- TELERADIO NUMÉRISÉE
- CONE-BEAM
- RADIOLOGIE NUMÉRISÉE
- RACHIS ENTIER - GONOMÉTRIE
- OSTÉODENSITOMÉTRIE
- RADIOLOGIE INTERVENTIONNELLE.
(SCANNER, ÉCHOGRAPHIE)
- RADIO-PHOTO

RADIOGRAPHIE DU RACHIS CERVICAL DE FACE ET DE PROFIL

- Déminéralisation osseuse.
- Rectitude du rachis cervical avec début d'inversion à partir de C4.
- Hauteur légèrement diminuée de C5 et C6.
- Pincement du disque C5-C6 et C6-C7.
- Arthrose somatique antérieure au niveau de C5-C6 et C6-C7.
- Absence d'autre anomalie osseuse.
- Absence d'anomalie des parties molles radiologiquement décelables.

Avec mes amicales salutations.

Professeur Wadia ZAMIATI
Radiologie 2 Mars - Souna
532, Bd 2 Mars - Casablanca

PR ZAMIATI W
Radiologie 2 Mars - Souna
532, Bd 2 Mars - Casablanca
Tél : +212 522 800 600
Tél : +212 522 800 111