

## RECOMMANDATIONS IMPORTANTES A LIRE POUR ACTIVER LES REMBOURSEMENTS ET EVITER LES REJETS

### Conditions générales :

- Le cadre réservé à l'adhérent doit être dûment renseigné.
- Le cadre réservé au médecin doit être renseigné par le praticien lui-même notamment la nature de la maladie.
- La validité de la feuille de soins est limitée à 3 mois à compter de la première consultation.
- L'entente préalable est exigée pour toute hospitalisation médicale, chirurgicale, soins dentaires spéciaux, extractions multiples, parodontie orthodontie, prothèses dentaires, prothèses auditives ou orthopédiques ainsi que pour tous les actes effectués en série.
- En cas d'accident, une déclaration précisant les causes et circonstances de l'accident est à joindre à la feuille de soins.

### Pharmacie :

- Les vignettes des médicaments doivent être obligatoirement jointes aux ordonnances.
- Pour les médicaments sans vignettes une facture de la pharmacie doit être jointe.

### Radiologie et Biologie :

- La facture ainsi qu'une copie des résultats des analyses ou du compte rendu (sous pli confidentiel) doivent être jointes à l'ordonnance médicale pour toute demande de remboursement.
- Un pli confidentiel du médecin prescripteur des analyses ou radios peut être demandé par le médecin conseil de la mutuelle.

### Optique :

- L'ordonnance du médecin prescripteur et la facture de l'opticien sont à joindre à la feuille de soins.

### Rééducation :

- L'entente préalable renseignée par le médecin prescripteur est exigée avant le début des séances de rééducations.
- Pour le remboursement, la facture et le calendrier des séances effectuées sont à joindre à la feuille de soins.

### Dentaire :

- En cas de prothèses ou de traitement canalaires, l'accord préalable renseigné sur la feuille de soins est obligatoire avant le début de traitement.
- La facture doit être jointe à la feuille de soins pour toute demande de remboursement.
- La radio-après soins est obligatoire en cas de prothèses ou de traitement canalaires.

### Maladie et Affection Longue Durée ALD et ALC :

- La déclaration de maladie chronique doit être renseignée par le médecin prescripteur et renouvelée tous les 6 mois.

### Adresses Mails utiles

- Réclamation : contact@mupras.com
- Prise en charge : pec@mupras.com
- Adhésion et changement de statut : adhesion@mupras.com

La MUPRAS garantit le respect de la loi n° 09-08 relative à la protection des personnes physiques à l'égard du traitement des données à caractère personnel.

MUPRAS : Centre Allal Ben Abdellah - 6ème Etage Angle Rue Mohamed FAKIR et Rue Allal Ben Abdellah - Quartier de l'Horloge Casablanca 20000 - Tél. : 05 22 20 45 45 (L.G.) - Fax : 05 22 22 78 18 - www.mupras.com



## Déclaration de Maladie

N° W19-568223

49536

Maladie       Dentaire       Optique       Autres

Cadre réservé à l'adhérent (e)

Matricule : 13254      Société : RAN

Actif       Pensionné(e)       Autre

Nom & Prénom : Benzekri Dounia

Date de naissance : 27/12/1991

Adresse : 20, Rue Adu Rabassine Bouyari Casablanca

Tél. : 0639 702882      Total des frais engagés : 800 Dhs

01 DEC. 2020

Cadre réservé au Médecin

Cachet du médecin :

Date de consultation : 22/09/2020

Nom et prénom du malade : BENZEKRI Dounia

Lien de parenté :  Lui-même       Conjoint       Enfant

Nature de la maladie : Suivre de grossesse

En cas d'accident préciser les causes et circonstances :

MUPRAS  
01 DEC. 2020  
ACCUEIL

Dans le cas où la maladie aurait un caractère confidentiel, communiquer les renseignements à l'adresse suivante : Site web du médecin conseil de la Mutuelle.

J'atteste sur l'honneur l'exactitude des renseignements portés sur la présente déclaration. Je déclare avoir pris connaissance de la clause relative à la protection des données personnelles.

Fait à : Casablanca

Le : 29 / 09 / 2020

Signature de l'adhérent(e) :

**RELEVÉ DES FRAIS ET HONORAIRES**

Dates des Actes	Natures des Actes	Nombre et Coefficient	Montant détaillé des Honoraires	Cachet et signature du Médecin attestant le Paiement des Actes
22/09/16	G		300 Dt	INP : <b>Dr. Amine BILALI</b> Cabinet Médical Santéfam Gynécologie - Infertilité 100, Bd Ibn Sina - Tél : 05 22 36 03 03 041 77 11 54

**EXECUTION DES ORDONNANCES**

Cachet du Pharmacien ou du Fournisseur	Date	Montant de la Facture

**ANALYSES - RADIOGRAPHIES**

Cachet et signature du Laboratoire et du Radiologue	Date	Désignation des Coefficients	Montant des Honoraires
<b>Dr. Amine BILALI</b> Cabinet Médical Santéfam Gynécologie - Infertilité 100, Bd Ibn Sina - Tél : 05 22 36 03 03 041 77 11 54	22/09/16	Echo	5.00 Dt

**AUXILIAIRES MEDICAUX**

Cachet et signature du Praticien	Date des Soins	Nombre				Montant détaillé des Honoraires
		AM	PC	IM	IV	

**VOLET ADHERENT**

\* Il est entendu que le règlement est conditionné par la fourniture de tous les justificatifs exigés par la Mutuelle.



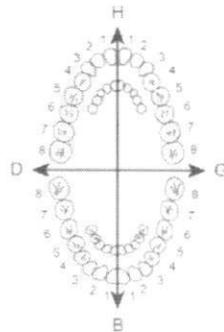

**O.D.F PROTHESES DENTAIRES**



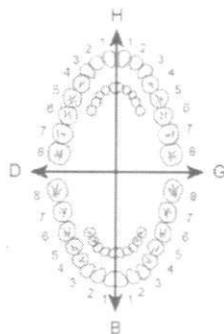

**DETERMINATION DU COEFFICIENT MASTICATOIRE**

H	
26533412	21433552
00000000	00000000
D	G
00000000	00000000
35533411	11433553
B	

[Création, remont, adjonction]  
Fonctionnel, Thérapeutique, nécessaire à la profession

COEFFICIENT DES TRAVAUX

MONTANTS DES SOINS

DEBUT D'EXECUTION

FIN D'EXECUTION

COEFFICIENT DES TRAVAUX

MONTANTS DES SOINS

DATE DU DEVIS

DATE DE L'EXECUTION

VISA ET CACHET DU PRATICIEN ATTESTANT LE DEVIS

VISA ET CACHET DU PRATICIEN ATTESTANT L'EXECUTION

## Docteur Amine BITITI

Ancien chef de clinique à la faculté de médecine de Paris  
Hôpital COCHIN - Port Royal  
Praticien attaché à l'Hôpital Universitaire Internationale Cheikh Khalifa  
CHIRURGIE GYNECOLOGIQUE  
SPECIALISTE EN MEDECINE DE LA REPRODUCTION



**Cabinet Médical santéfam**  
100, Boulevard Ibnou Sina Casablanca  
Fixe : + 212 522 36 03 03  
Portable : + 212 661 79 18 39  
aminebititi@gmail.com

CASABIANCA, le 20/10/2020

N° d'identification :  
N° RPPS :  
Email :

### ORDONNANCE

Madame Dounia BENZEKRI né(e) le 27.12.1991

- - NFS , Plaquettes .
- TP, TCA.
- Groupe sanguin (2 déterminations).
- Recherche d'agglutinines irrégulières.
- - Prélèvement vaginal à la recherche de streptocoque du groupe B.

Dr. BITITI Amine  
Chirurgie Gynécologique  
100, Boulevard Ibnou Sina Casa  
Tel : 06 61 79 18 39

DOCTEUR AMINE BITITI  
Ancien chef de clinique à la faculté de Médecine de Paris  
Hôpital Cochin, Port - Royal  
Praticien attaché à l'Hôpital International Cheikh Khalifa  
CHIRURGIE GYNÉCOLOGIQUE  
SPÉCIALISTE EN MÉDECINE DE LA REPRODUCTION



Cabinet Médical Santéfam  
100, Boulevard Ibn Sina Casablanca  
Fixe : + 212 522 36 03 03  
Portable : + 212 661 79 18 39  
aminebititi@gmail.com

Casablanca, le 22 Septembre 2020

Madame BENZEKRI DOUNIA

### Note d'honoraires

Consultation : ..... 300 Dh  
Echographie obstétricale de croissance ..... 500 Dh

Arrêtée la présente facture à la somme de : ..... 800 Dh  
**Huit cent dirhams**

*Dr. Amine Bititi*  
Cabinet Médical Santéfam  
Gynécologie - Infertilité  
100, Bd Ibn Sina - Tél : 05 22 36 03 03  
0411711753

Le Docteur BITITI Amine est inscrit au Conseil Départemental de l'Ordre des Médecins du Grand Casablanca sous le numéro : 10 751. ICE : 002155120000023

Paiement par chèque accepté.

**Rachis** : Suivi sur toute sa longueur, sans défaut de fermeture décelable.

**Membres** : Les quatre membres sont difficiles à examiner à ce terme.

**Doppler ombilical** IP : 0.80 IR : 0.54

## Annexes

Liquide Amniotique de volume normal pour le terme.

Placenta : antérieur non bas inséré.

Cordon : 3 vaisseaux au cordon.

**Col** Longueur : 38.7 mm .

## Conclusion

Bonne vitalité fœtale.

Fœtus en présentation Céphalique.

Croissance fœtale satisfaisante pour le terme.

Absence d'anomalie morphologique visible ce jour, étant données les conditions d'examen.

Placenta antérieur non bas inséré.

Liquide en quantité normale pour le terme

Bon indice Doppler.

**Dr. Amine BITTI**  
Cabinet Medical Santefam  
Gynécologie - Infertilité  
100, Bd Ibn Sina - Tél : 05 22 36 03 03  
(041) 71 75 3

*\*Par le mot "aspect" on entend que l'opérateur a examiné une structure ou un organe. Dans le compte rendu, une mention de type « structure d'aspect habituel » signifie que cette structure a été vue et a paru normale à l'examineur. Dans la majorité des cas, il y a concordance entre le résultat du dépistage échographique et l'état de santé de l'enfant. Cependant, comme pour tout dépistage, des faux négatifs sont possibles : une structure considérée comme vue et normale à l'échographie peut s'avérer en réalité absente ou anormale. Des faux positifs sont également possibles : une structure considérée comme non vue ou anormale à l'échographie peut s'avérer en réalité présente ou normale.*



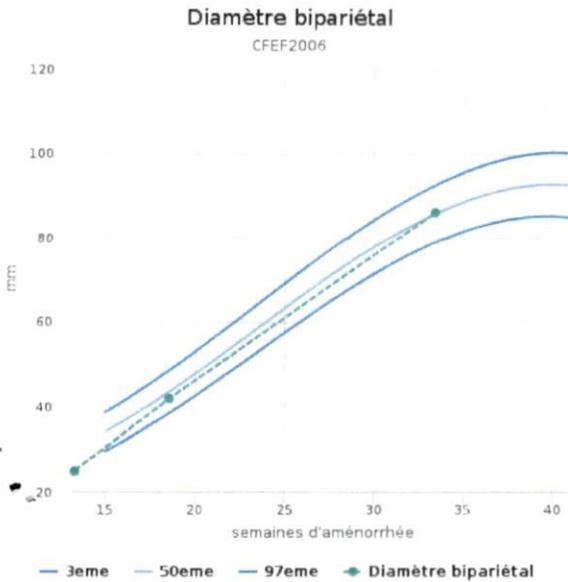

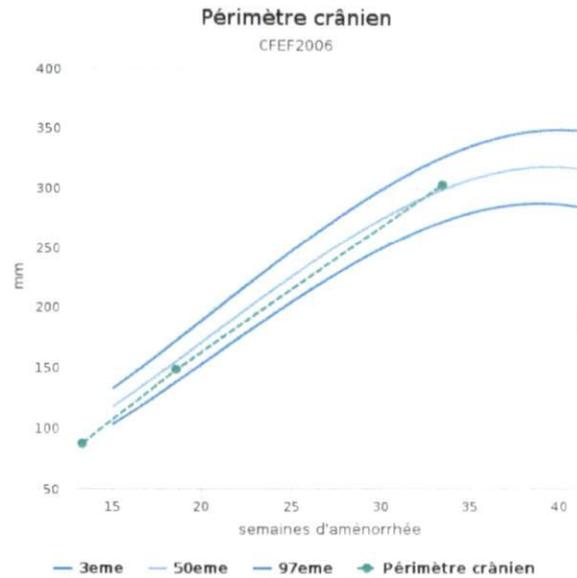

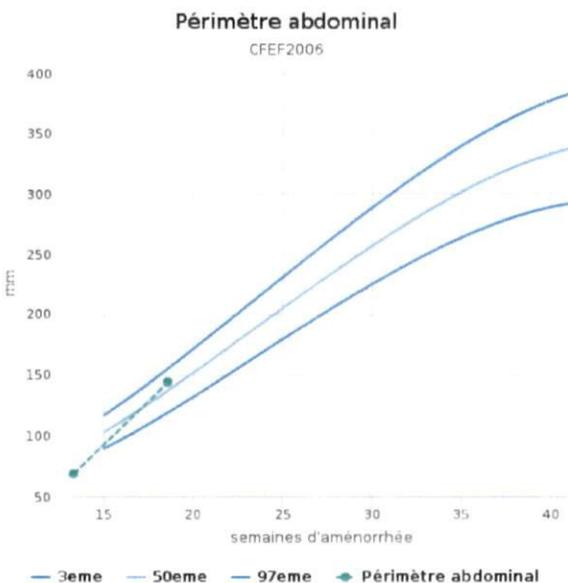

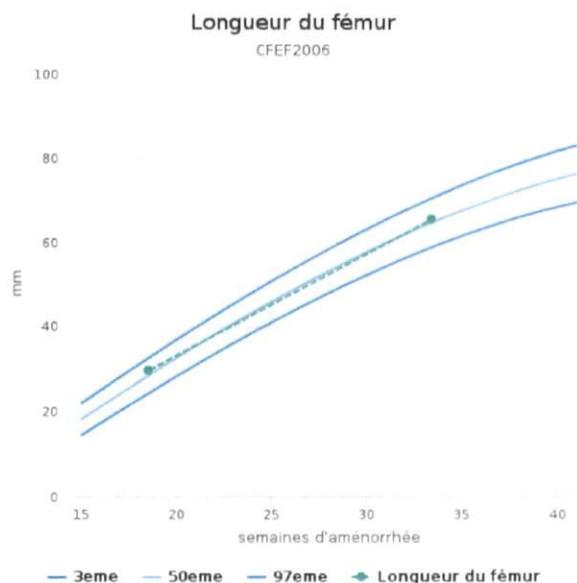

## Docteur Amine BITITI

Ancien chef de clinique à la faculté de médecine de Paris  
Hôpital COCHIN - Port Royal  
Praticien attaché à l'Hôpital Universitaire Internationale Cheikh Khalifa  
CHIRURGIE GYNECOLOGIQUE  
SPECIALISTE EN MEDECINE DE LA REPRODUCTION



**Cabinet Médical santéfam**  
100, Boulevard Ibnou Sina Casablanca  
Fixe : + 212 522 36 03 03  
Portable : + 212 661 79 18 39  
aminebititi@gmail.com

### Echographie obstétricale du 22/09/2020 (3ème trimestre)

Examen réalisé sur un échographe General Electric Voluson E8 RSA mis en circulation le 01/10/2017

Voie d'examen : abdominale et vaginale. Conditions de l'examen : bonnes.

**Madame BENZEKRI Dounia** née le 27/12/1991 (28 ans)  
Groupe sanguin : B positif.

Indication : Dépistage 3ème trimestre.

DDR : 25.01.2020 DDG théorique : 08.02.2020  
DDG : 15.02.2020

soit un terme théorique de 34 SA + 3 J  
soit un terme de **33 SA + 3 J**.

### Anamnèse

Gestité : 3, Parité : 1

### Antécédents

#### médico-chirurgicaux

RAS

#### gynécologique

RAS

#### obstétricaux

2018 : Accouchement voie basse. MALIK d'un poids de 3400g. 40 SA. HCK/ABI.

2017 : FCS. .

### Grossesse en cours

Clarté nucale : 1.92 mm. Longueur Cranio-caudale : 79.73 mm .

### Foetus Unique

#### Présentation

Céphalique, dos en avant.

#### Vitalité

Activité cardiaque : présente et régulière.

Fréquence cardiaque : 140 bpm .

Mobilité : Mouvements actifs présents et spontanés.

#### Biométries

diamètre BIPariétal : 86.13 mm

Périmètre Crânien : 303.89 mm

Fémur : 65.53 mm

Poids estimé +/-15% : 486 g



54<sup>ème</sup> percentile (CFEF2006)

62<sup>ème</sup> percentile (CFEF2006)

60<sup>ème</sup> percentile (CFEF2006)

< 3<sup>ème</sup> percentile (CFEF2014)

### Morphologie

**Crâne** : La boîte crânienne a une forme normale.

**Structures cérébrales** : Structures médianes en place dont le cavum du septum lucidum Les ventricules cérébraux sont de taille normale. Pas d'anomalie parenchymateuse visible. Les hémisphères cérébelleux et la grande citerne sont d'aspect habituel.

**Face** : Aspect\* habituel du profil. Lèvre supérieure suivie, orbites symétriques, cristallins vus, os propres du nez vus.

**Thorax** : Les aires pulmonaires sont homogènes. Le thorax est de forme normale. Les coupes diaphragmatiques sont d'aspect habituel.

**Coeur** : Coeur en position normale, d'axe normal. Les 4 cavités sont équilibrées. Les valves auriculo-ventriculaires sont normalement décalées, on ne note pas de défaut septal. Les gros vaisseaux sont normalement posés et de calibre équivalent. Il existe au moins un retour veineux pulmonaire à l'oreillette gauche. Il n'y a pas d'épanchement péricardique. Il n'y a pas d'anomalie du rythme cardiaque.

**Paroi abdominale** : Paroi antérieure fermée.

**Appareil digestif** : Estomac en place, de taille normale, pas d'image hyperéchogène, pas de dilatation digestive décelable. Aire hépatique d'aspect habituel, la vésicule biliaire est visualisée.

**Appareil urinaire** : Vessie de taille normale. Les 2 reins sont en place, avec une bonne différenciation cortico-médullaire. Pas de dilatation des cavités pyélocalicielles, uretères virtuels.