

## RECOMMANDATIONS IMPORTANTES A LIRE POUR OBTENIR LES REMBOURSEMENTS ET EVITER LES REJETS

### Conditions générales :

Le cadre réservé à l'adhérent doit être dûment renseigné.

Le cadre réservé au médecin doit être renseigné par le praticien lui-même notamment la nature de la maladie.

La validité de la feuille de soins est limitée à 3 mois à compter de la première consultation.

L'entente préalable est exigée pour toute hospitalisation médicale, chirurgicale, soins dentaires spéciaux, extractions multiples, parodontie orthodontie, prothèses dentaires, prothèses auditives ou orthopédiques ainsi que pour tous les actes effectués en série.

En cas d'accident, une déclaration précisant les causes et circonstances de l'accident est à joindre à la feuille de soins.

### Pharmacie :

Les vignettes des médicaments doivent être obligatoirement jointes aux ordonnances.

Pour les médicaments sans vignettes une facture de la pharmacie doit être jointe.

### Biologie et Biologie :

La facture ainsi qu'une copie des résultats des analyses ou du compte rendu (sous pli confidentiel) doivent être jointes à l'ordonnance médicale pour toute demande de remboursement.

Un pli confidentiel du médecin prescripteur des analyses ou radios peut être demandé par le médecin conseil de la mutuelle.

### Optique :

L'ordonnance du médecin prescripteur et la facture de l'opticien sont à joindre à la feuille de soins.

### Rééducation :

L'entente préalable renseignée par le médecin prescripteur est exigée avant le début des séances de rééducations.

Pour le remboursement, la facture et le calendrier des séances effectuées sont à joindre à la feuille de soins.

### Dentaire :

En cas de prothèses ou de traitement canalaires, l'accord préalable renseigné sur la feuille de soins est obligatoire avant le début de traitement.

La facture doit être jointe à la feuille de soins pour toute demande de remboursement.

La radio-après soins est obligatoire en cas de prothèses ou de traitement canalaires.

### Maladie et Affection Longue Durée ALD et ALC :

La déclaration de maladie chronique doit être renseignée par le médecin prescripteur et renouvelée tous les 6 mois.

### Adresses Mails utiles

Réclamation : contact@mupras.com  
Prise en charge : pec@mupras.com  
Adhésion et changement de statut : adhesion@mupras.com

MUPRAS garantit le respect de la loi n° 09-08 relative à la protection des personnes physiques à l'égard du traitement des données à caractère personnel.

MUPRAS : Centre Allal Ben Abdellah - 6ème Etage Angle Rue Mohamed Fakir et Rue Allal Ben Abdellah - Quartier de l'Horloge  
Casablanca 20000 - Tél. : 05 22 20 45 45 (LG) - Fax : 05 22 22 78 18 - www.mupras.com



**MUPRAS**  
Mutuelle de Prévoyance  
& d'Actions Sociales  
de Royal Air Maroc

## Déclaration de Maladie

N° P19- 050068

☐ Maladie

☐ Dentaire

☐ Optique

☐ Autres

Cadre réservé à l'adhérent (e)

Matricule : 3265 Société :

☐ Actif ☒ Pensionné(e) ☐ Autre :

Nom & Prénom : Noufissa MEKOUAR Neuve Farid ACHOUR

Date de naissance : 20/02/1952

Adresse : Résidence Doha-Villa 44 - Route AZemmour

CASABLANCA

Tél. : 06 32 74 12 Total des frais engagés : 1668,50 DH Dhs

Cadre réservé au Médecin

Cachet du médecin :

Date de consultation : 22/10/2020

Nom et prénom du malade : Age :

Lien de parenté : ☐ Lui-même ☐ Conjoint ☐ Enfant

Nature de la maladie : RECTOSCOPIE

En cas d'accident préciser les causes et circonstances :

Dans le cas où la maladie aurait un caractère confidentiel, communiquer les renseignements sous pli confidentiel à l'attention du médecin conseil de la Mutuelle.

J'atteste sur l'honneur l'exactitude des renseignements portés sur la présente déclaration. Je déclare avoir pris connaissance de la clause relative à la protection des données personnelles.

Fait à : Le : 7/12/2020

Signature de l'adhérent(e) :



# RELEVÉ DES FRAIS ET HONORAIRES

Dates des Actes	Natures des Actes	Nombre et Coefficient	Montant détaillé des Honoraires	Cachet et signature du Médecin attestant le Paiement des Actes
21-10-2020	Contrôle	1	gratuit	
	Contrôle	1	gratuit	

# EXECUTION DES ORDONNANCES

Cachet du Pharmacien ou du Fournisseur	Date	Montant de la Facture
PHARMACIE ANNAKHIH Rochdi SAOUI 394, Angle Av 2 Mars et Av Panoramique Rabat - Tél: 06 99 51 17 65	22/10/2020	818,50 M

# ANALYSES - RADIOGRAPHIES

Cachet et signature du Laboratoire et du Radiologue	Date	Désignation des Coefficients	Montant des Honoraires
POLYCLINIQUE INTERNATIONALE RIAP ANNAKHIH Secteur 11, Bloc W, N°4, Av. Annakhih Hay Riad - Rabat Tél: 06 22 53 15 42 / 06 22 53 15 43 Email: riap-sect@polyclinique.ma	22/10/2020	Pectoscopia	400,00
	22/10/2020	R403	450,00 M

# AUXILIAIRES MEDICAUX

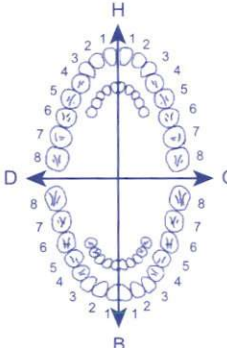
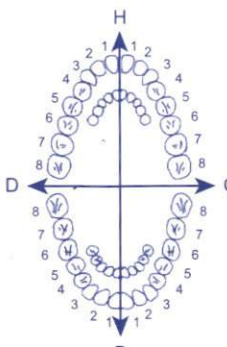
Cachet et signature du Praticien	Date des Soins	Nombre				Montant détaillé des Honoraires
		AM	PC	IM	IV	

# RELEVÉ DES FRAIS ET HONORAIRES

Le praticien est prié de préciser la dent traitée, l'acte pratiqué en indiquant la nature des soins.

Important :

Veuillez joindre les radiographies en cas de prothèses ou de traitement canalaires, ainsi que le bilan d

SOINS DENTAIRES	Dents Traitées	Nature des Soins	Coefficient														
				Coefficient DES TRAVAUX													
				MONTANTS DES SOINS													
				DEBUT D'EXECUTION													
				FIN D'EXECUTION													
O.D.F PROTHESES DENTAIRES	DETERMINATION DU COEFFICIENT MASTICATOIRE																
	<table border="1"> <tr> <td colspan="2">H</td> </tr> <tr> <td>25533412</td> <td>21433552</td> </tr> <tr> <td>00000000</td> <td>00000000</td> </tr> <tr> <td>D</td> <td>G</td> </tr> <tr> <td>00000000</td> <td>00000000</td> </tr> <tr> <td>35533411</td> <td>11433553</td> </tr> <tr> <td colspan="2">B</td> </tr> </table>		H		25533412	21433552	00000000	00000000	D	G	00000000	00000000	35533411	11433553	B		Coefficient DES TRAVAUX
	H																
	25533412	21433552															
	00000000	00000000															
	D	G															
	00000000	00000000															
	35533411	11433553															
	B																
	[Création, remont, adjonction] Fonctionnel, Thérapeutique, nécessaire à la profession		MONTANTS DES SOINS														
			DATE DU DEVIS														
		DATE DE L'EXECUTION															

VISA ET CACHET DU PRATICIEN ATTESTANT LE DEVIS

VISA ET CACHET DU PRATICIEN ATTESTANT L'EXECUTION

# Docteur Rajaâ AFIFI

Spécialiste des maladies du tube digestif,  
du foie, du Pancréas et de Proctologie



الدكتورة رجاء عفيفي  
أستاذة مختصة في أمراض الجهاز الهضمي  
المعدة - الأمعاء - الكبد

Ex Professeur à la Faculté de Médecine de Rabat

أستاذة سابقا بكلية الطب و الصيدلة

03 NOV. 2020

M<sup>me</sup> Mekouar Noufissa

6/11/20  
① Pentasa suppo 337,00 d L  
1 suppo le soir / pendant  
un mois.

② Zolges 20mg  
14 le soir à jeun  
30 min avant repas  
x 28 jrs

③ Carbosylane  
7 dm 3x15  
après repas

PHARMACIE ANDALOUS  
Rachid SLAOU  
394, Angle Av. 2 Mars 8d Panoramique  
Casablanca - Tél.: 05 22 91 72 05

INPE : 101102044  
Docteur Rajaâ AFIFI  
Professeur  
Gastro-Entérologue  
Imm. 24 Appt.5, 2ème étage - Av. Omar Ibn Khattab  
Agdal - Rabat  
Tél.: 05 37 77 04 04

عمارة 24، الطابق الثاني، شارع عمر ابن الخطاب - آكدال - الرباط  
Imm, 24 Appt.5, 2ème étage - Av. Omar Ibn Khattab, Agdal - Rabat  
Tél.: 05 37 77 04 04 : الهاتف / E-mail : afifirajaa@yahoo.fr : البريد الإلكتروني





№ 001355

.le

le 03.11.20

M

Le felsen Vaufrone

394, Angle Av 2 Mars et Bd Panoramique

Tél : 05 22 21 17 85 - 05 22 52 80 31 - GSM : 06 61 20 47 78 - Domicile : 05 22 36 44 24 - Casablanca

IF: 51309210 - PT: 34910090 - RC: 5264 - CNSS: 1799602 - ICE: 001628834000021

22 OCT. 2020

## RECTOSCOPIE

Mme MEKOUAR NOUFISSA

AGE : 67 ANS

### Renseignements cliniques :

Colectomie totale pour CCR

### Préparation :

Moyenne

### Compte Rendu :

-inspection : on note un aspect congestif, irrité autour du pli inter fessier et de l'anus, avec Hémorroïdes externes

-Toucher Rectal : pas de masse palpable

Le doigtier est propre, pas de sang

### -Rectoscopie :

Ascension jusqu'à l'anastomose iléo rectale, la muqueuse rectale est d'aspect normal, notamment absence de polypes

Par ailleurs, présence de deux petites ulcérations, situées au niveau de l'anastomose (biopsies)

### Conclusion :

- Anite
- Hémorroïdes externes
- Ulcérations de l'anastomose iléo rectale



Dr. Rajaâ AFIFI  
Professeur  
Hépatogastro-Entérologue  
Imm. 24, Apt. 5, Av. Omar Ibn Khattab  
Agdal - Rabat - Tél.: 05 37 77 04 04



**NOM PRÉNOM** : Mme MEKOUAR NOUFISSA  
**AGE** : 68 ans  
**MEDECIN PRESCRIPTEUR** : Pr AFIFI R.  
**N REF** : 20JH2203  
**DATE DU PRELEVEMENT** : 22.10.2020  
**DATE DE REPOSE** : 27.10.2020

**DONNEES ENDOSCOPIQUES**

Ulcération au niveau de l'anastomose iléo-rectale

**COMPTE RENDU ANATOMO-PATHOLOGIQUE**

**BIOPSIES ILÉO-RECTALES**

Reçu deux fragments biopsiques mesurant chacun 0,3cm de grand diamètre, parvenus immergés dans du formol. Ils sont inclus en totalité dans un bloc.

Histologiquement, ils correspondent à une muqueuse iléo-rectale exulcérée en surface et remplacée par un enduit fibrinoleucocytaire, sous-tendu par un tissu de granulation inflammatoire polymorphe. Ailleurs, la muqueuse est faite de villosités de hauteur diminuée et de glandes de taille variable. Ces différentes structures épithéliales sont bordées par un épithélium basophile, d'aspect régénératif. Le chorion est œdémateux très abondant, abritant un infiltrat inflammatoire de densité modérée, composé de lymphocytes matures, de plasmocytes et de nombreux polynucléaires neutrophiles et parcouru par des capillaires congestifs.

Absence d'agent pathogène ou de signes de malignité.

**CONCLUSION**

- Iléo-rectite aigue exulcérée sans caractère spécifique (stomite aigue).  
Absence de signes de malignité.

Signé : Dr Mahassini N.

Dr. MAHASSINI Najat  
PATHOLOGISTE

Cabine: wakhil d'Anatomie Pathologique  
Bloc G, Lot G, Ang. Av. Annakhil  
Rue Attanoub, Hay Riad - Rabat



Rabat, le 22.10.2020

## DEMANDE D'EXAMEN ANATOMOCYTOPATHOLOGIQUE

Nom et prénom du patient : Mekouar Nafissa Age :

De la Part du Docteur : A.F.F.

Etablissement :

Date de prélèvement :

Date d'envoi :

Siège et nature du prélèvement :

Fixation : oui ☒ Non ☐ Type de Fixation :

RENSEIGNEMENTS CLINIQUES ET PARACLINIQUES

DR. MAHASSINI Najat  
PATHOLOGISTE  
Cabinet : Centre d'Anatomie Pathologique  
Bloc Q Lot 5, AIN - ANNAKHIL  
Rue Attanoub, Hay Riad - Rabat

Bibi pie d'ul ceration  
en un vase de l'anastomose  
ileo rectale

→ Collecteur sur CCR

→ Rebi supur : DI cerations

Référence antérieure : de l'anastomose ileo -  
rectale.

**Docteur Rajaâ AFIFI**

Spécialiste des maladies du tube digestif,  
du foie, du Pancréas et de Proctologie

Ex Professeur à la Faculté de Médecine de Rabat



**الدكتورة رجاء عفيفي**

أستاذة مختصة في أمراض الجهاز الهضمي  
المعدة - الأمعاء - الكبد

أستاذة سابقا بكلية الطب و الصيدلة

21.05.2020

M<sup>me</sup> Mekouar Nourouia

Rechtalquine

**Dr. Rajaâ AFIFI**  
Professeur  
Hépatogastro-Entérologue  
Imm. 24, Appt. 5, Av. Omar Ibn Khattab  
Agdal - Rabat - Tél.: 05 37 77 04 04

**INPE : 101102044**

عمارة 24، الشقة 5 - الطابق الثاني، شارع عمر ابن الخطاب - أكدال - الرباط  
Imm, 24 Appt.5, 2ème étage - Av. Omar Ibn Khattab, Agdal- Rabat  
Tél. : 05 37 77 04 04 : الهاتف / E-mail : afifirajaa@yahoo.fr : البريد الإلكتروني





**Polyclinique  
Internationale  
Riad Annakhil**



INPE:100062884

**FACTURE N° 202011025**

RABAT Le : 22-10-2020

page 1 / 1

**Identification**

N° Dossier : 20J22070328

N°IPP : 025837/20

Nom &amp; Prénom : Mme MEKOUAR NOUFISSA

C.I.N. : A3190

Date Naissance : 20-02-1952

Adresse : 44 RESIDENCE EDOUHA RTE AZEMOUR ANFA CASABLANCA

**Médecin traitant**

DR. AFIFI Rajaa

**Organisme : Payant**

ICE :

**Période d'hospitalisation**

Date Entrée : 22-10-2020

Date Sortie : 22-10-2020

**Traitement**

RECTOSCOPIE

Prestations

Observation

Qte

Prix U

L.C.

Coef

Total

**ACTES CHIRURGICAUX**

RECTOSCOPIE

1

400,00

400,00

**Sous Total**

400,00

**TOTAL PARTIE CLINIQUE**

400,00

**TOTAL GENERAL**

400,00

Arrêtée la présente facture à la somme de : **QUATRE CENTS DIRHAMS**

**POLYCLINIQUE INTERNATIONALE**  
**RIAD ANNAKHIL**  
Secteur 11, Bloc V, N° 4, Av. Annakhil  
Hay Riad - Rabat  
Tél: +212 537 542 000  
E-mail: contact@pira.ma

**Dr. Najat MAHASSINI**

**Anatomo pathologiste**

Ancien chef de laboratoire d'anatomie  
pathologique à l'hôpital Ibn sina de Rabat  
Ancien professeur à la faculté de médecine  
et de pharmacie de Rabat

مركز النخيل للتشريح الدقيق



Cabinet Nakhil d'Anatomie Pathologique

الدكتورة نجاة محاسني

اختصاصية في علم التشريح الدقيق

رئيسة مختبر التشريح الدقيق بمستشفى

ابن سينا بالرباط سابقا

أستاذة بكلية الطب والصيدلة بالرباط سابقا

Rabat, le .....

## FACTURE

Date : 22/10/2020

Date demande 22/10/2020

Numéro : 120 002 673

**Nom patient** MEKOUAR NOUFISSA

20JH2203

**PAYANT**

Examens	Prix
BIOP	
Cotation : P0409	Montant facture 450,00

Arrêtée la présente facture à la somme  
QUATRE CENT CINQUANTE DIRHAMS

CABINET NAKHIL D'ANATOMIE  
PATHOLOGIQUE  
Bloc O, Lot 5, Angle Av. Annakhil  
et Rue Ettanoub, Hay Riad - Rabat  
Tél.: 05 37 71 18 93  
Email : cnap.sec@gmail.com