

# RECOMMANDATIONS IMPORTANTES A LIRE POUR ACTIVER LES REMBOURSEMENTS ET EVITER LES REJETS

## Conditions générales :

Le cadre réservé à l'adhérent doit être dûment renseigné.

Le cadre réservé au médecin doit être renseigné par le praticien lui-même notamment la nature de la maladie.

La validité de la feuille de soins est limitée à 3 mois à compter de la première consultation.

L'entente préalable est exigée pour toute hospitalisation médicale, chirurgicale, soins dentaires spéciaux, extractions multiples, parodontie orthodontie, prothèses dentaires, prothèses auditives ou orthopédiques ainsi que pour tous les actes effectués en série.

En cas d'accident, une déclaration précisant les causes et circonstances de l'accident est à joindre à la feuille de soins.

## Pharmacie :

Les vignettes des médicaments doivent être obligatoirement jointes aux ordonnances.

Pour les médicaments sans vignettes une facture de la pharmacie doit être jointe.

## Diologie et Biologie :

La facture ainsi qu'une copie des résultats des analyses ou du compte rendu (sous pli confidentiel) doivent être jointes à l'ordonnance médicale pour toute demande de remboursement.

Un pli confidentiel du médecin prescripteur des analyses ou radios peut être demandé par le médecin conseil de la mutuelle.

## Optique :

L'ordonnance du médecin prescripteur et la facture de l'opticien sont à joindre à la feuille de soins.

## Education :

L'entente préalable renseignée par le médecin prescripteur est exigée avant le début des séances de rééducations.

Pour le remboursement, la facture et le calendrier des séances effectuées sont à joindre à la feuille de soins.

## Thérapeutique :

En cas de prothèses ou de traitement canalaires, l'accord préalable renseigné sur la feuille de soins est obligatoire avant le début de traitement.

La facture doit être jointe à la feuille de soins pour toute demande de remboursement.

La radio-après soins est obligatoire en cas de prothèses ou de traitement canalaires.

## Maladie et Affection Longue Durée ALD et ALC :

La déclaration de maladie chronique doit être renseignée par le médecin prescripteur et renouvelée tous les 6 mois.

## Adresses Mails utiles

Réclamation : contact@mupras.com

Prise en charge : pec@mupras.com

Adhésion et changement de statut : adhesion@mupras.com

MUPRAS garantit le respect de la loi n° 09-08 relative à la protection des personnes physiques à l'égard du traitement des données à caractère personnel.

MUPRAS : Centre Allal Ben Abdellah - 6ème Etage Angle Rue Mohamed Fakir et Rue Allal Ben Abdellah - Quartier de l'Horloge Casablanca 20000 - Tél. : 05 22 20 45 45 (LG) - Fax : 05 22 22 78 18 - www.mupras.com



## Déclaration de Maladie

N° P19- 060088

50751

Optique

Autres

Maladie

Dentaire

Cadre réservé à l'adhérent (e)

Matricule :

4892

Société :

RAM

Actif

Pensionné(e)

Autre :

Nom & Prénom :

BENNAJID DOUBLI M. J

Date de naissance :

11.04.1957

Adresse :

RIAD JAOUHAR II N° 18 TARSA  
RAK

Tél. :

06.61582510

Total des frais engagés :

Dhs

Cadre réservé au Médecin

Cachet du médecin :



Date de consultation :

22.10.2020

Nom et prénom du malade :

Lien de parenté :

Lui-même

Conjoint

Enfant

Nature de la maladie :

En cas d'accident préciser les causes et circonstances :

Dans le cas où la maladie aurait un caractère confidentiel, communiquer les renseignements sous pli confidentiel à l'attention du médecin conseil de la Mutuelle.

J'atteste sur l'honneur l'exactitude des renseignements portés sur la présente déclaration. Je déclare avoir pris connaissance de la clause relative à la protection des données personnelles.

Fait à :

Le : 22.10.2020

Signature de l'adhérent(e) :

## RELEVE DES FRAIS ET HONORAIRES

Dates des Actes	Natures des Actes	Nombre et Coefficient	Montant détaillé des Honoraires	Cachet et signature du Médecin attestant le Paiement des Actes
22/10/2011	Voir facture	5000,27		                                                                                                                                                                                                                                                                    <img alt="Handwritten signature of Dr

## EXECUTION DES ORDONNANCES

Cachet du Pharmacien ou du Fournisseur	Date	Montant de la Facture
ARMACIE AL MAFRAK lihar DIFAS Pharmacie Massira 4A H 30 Marrakech Tél/Fax : 05 24 49 02 30 D'ABDERRAHMANE SIDI MOURAD	22.10.2020	458,10
	22.10.2020	270,00

## ANALYSES - RADIOGRAPHIES

Cachet et signature du Laboratoire et du Radiologue	Date	Désignation des Coefficients	Montant des Honoraires
<i>Dr. FADIE - Radiologue - 1530457 - IF : 45879201</i>	22/10/12	222	800.00

## AUXILIAIRES MEDICAUX

Cachet et signature du Praticien	Date des Soins	Nombre				Montant détaillé des Honoraires
		A M	P C	I M	I V	

## RELEVE DES FRAIS ET HONORAIRES

Le praticien est prié de préciser la dent traitée, l'acte pratiqué en indiquant la nature des soins.

### Important :

Veuillez joindre les radiographies en cas de prothèses ou de traitement canalaires, ainsi que le bilan de

VISA ET CACHET DU PRATICIEN ATTESTANT LE DEVIS

VISA ET CACHET DU PRATICIEN ATTESTANT L'EXÉCUTION



ABENNAJI DOUG  
MOHAMED TAJAIC

22-10-2020

64,50

① Ranciphex 500  
1cp 2x10



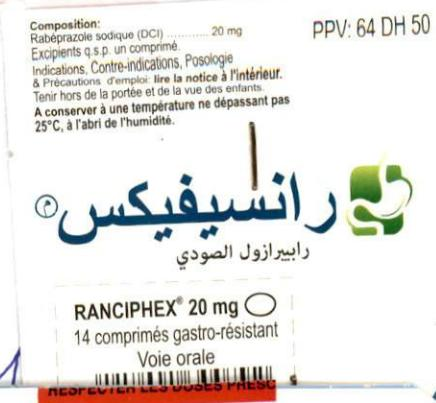

103,60

② Anoxil 1g  
1cp 2x10



145,00

x 2

458,10

PHARMACIE AL ANDALOUS  
Ilyam DIRAS  
Pharmacie  
Massira 1-A N° 85 Marrakech  
Tel/Fax : 05 24 49 02 30

③ Tavanic 500  
1cp 10x10



شقة رقم 2 - عمارة النخيل 1 - شارع يعقوب المنصور - جليز - 40000 - مراكش

Appt. A2 - Imm. Nakhil A - Av. Yacoub El Mansour - Gueliz - 40000 - Marrakech

Telephone : 0524 421 221 / 0524 43 43 22 ☎ 0624 73 79 90

E-mail : cgg.dr.eljastimi@gmail.com - Dr.EljastimiGastro@gmail.com : البريد الإلكتروني



Dr. SAÏD EL JASTIMI  
Dr. SAÏD EL JASTIMI

22-10-2020



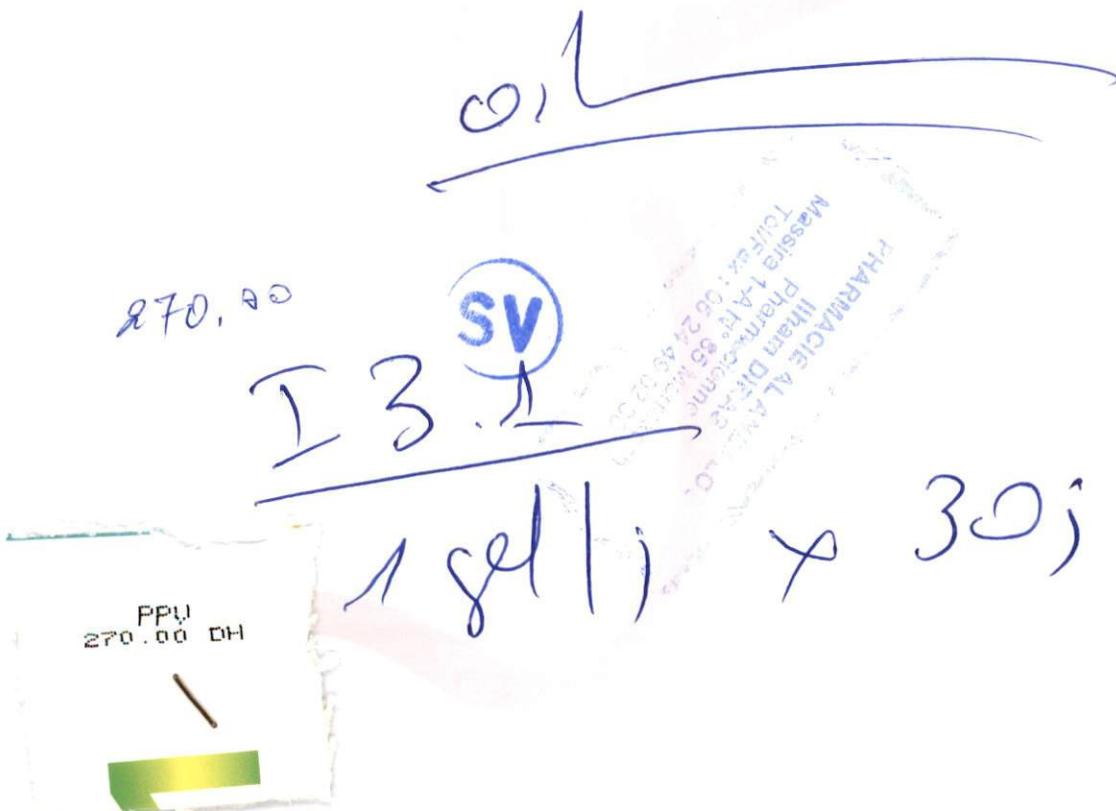

Centre Gueliz de Gastro-Entérologie  
Dr. Said EL JASTIMI  
Pr. Ass. En Hépato Gastro Entérologie  
Appt. A2 - Imm. Nakhil A - Av. Yacoub El Mansour Gueliz - 40000 - Marrakech  
Tel: 05 24 42 12 21 - Tel: 05 24 43 43 22 - GSM: 065 49 43 13  
courriel: dr-eljastimi-gastro@gmail.com - INPE: 101104644  
Patente: 4502514 - CNSS: 011104644 - CCE: 00168417500002

شقة رقم 2 - عمارة التخيل 1 - شارع يعقوب المنصور - جليز - 40000 - مراكش

Appt. A2 - Imm. Nakhil A - Av. Yacoub El Mansour - Gueliz - 40000 - Marrakech

Telephone : 0524 421 221 / 0524 43 43 22 - 0624 73 79 90

E-mail : cgg.dr.eljastimi@gmail.com - Dr.EljastimiGastro@gmail.com

**CLINIQUE LE MARRAKECH**

D.A.M.E.S. S.A.R.L

TARGA ZDAGHIA MENARA

MARRAKECH

**Reçu de caisse**

N° : 2010230943172970 / 2 / 0

Numéro admission	Nom du patient	Date encaissement
PT160400130-003	BENNANI DOUBLI MOHAMED JAMAL	23/10/2020

Mode paiement	Références du paiement	Montant Dhs
CarteB	STAN 000068 Lui-même	5 000.00
PAYANT	Total payé	5 000.00 CINQ MILLE DIRHAMS

Reçu établi par : A-SAHAR

# CLINIQUE LE MARRAKECH

D.A.M.E.S. S.A.R.L  
TARGA ZDAGHIA MENARA  
TEL :05.24.39.65.65 - 05.24.39.65.00

## F A C T U R E

N° : 11119 / 2020 du 22/10/2020

Nom patient

**BENNANI DOUBLI MOHAMED JAMAL**  
**PAYANTS**

Entrée 22/10/2020

Sortie 22/10/2020

Désignation des prestations	Nombre	Lettre Clé	Prix Unitaire	Montant
-----------------------------	--------	------------	---------------	---------

SEJOUR AMBULATOIRE	1,00		200,00	200,00
BLOC ENDOSCOPIE	1,00		1 363,88	1 363,88
<i>Sous-Total</i>				1 563,88

PHARMACIE (médicaments)	1,00		94,90	94,90
PHARMACIE (consommable médical)	1,00		241,22	241,22
<i>Sous-Total</i>				336,12

<b>Total Clinique</b>	<b>1 900,00</b>
-----------------------	-----------------

DR. CENTRE GUELIZ DE (gastro enterolog)	1,00		2 500,00	2 500,00
PR. SAMKAOUI ABDENASS (anesthesie-reani)	1,00		600,00	600,00
<i>Sous-Total</i>				3 100,00

<b>Total Autres prestations</b>	<b>3 100,00</b>
---------------------------------	-----------------

Arrêtée la présente facture à la somme de : CINQ MILLE DIRHAMS	<b>Total</b>	<b>5 000,00</b>

CLINIQUE LE MARRAKECH  
Targa, Zdaghia Menara  
Prés de l'Institut Pasteur  
Tel: 05.24.39.65.65  
05.24.39.65.00  
IF 15186202 - CNSS 4711821  
TP 46223231 ICE 001685287000048 RC 84531

## CLINIQUE LE MARRAKECH

## NOTE D'HONORAIRES

Le : 22/10/2020

**Références** 11 119 / 201022094402299021  
PAYANT  
**Entrée / Sortie :** 22/10/2020 - 22/10/2020

Le Dr. CENTRE GUELIZ DE GASTROLOGIE

présente à Mr BENNANI DOUBLI MOHAMED JAMAL  
sa note d'honoraire s'élevant à la somme de  
2 500,00 Dhs

et le - la prie d'agréer l'expression de ses sentiments distingués

## CLINIQUE LE MARRAKECH

## NOTE D'HONORAIRES

Le : 22/10/2020

**Références** 11 119 / 201022094413299022  
PAYANT  
**Entrée / Sortie :** 22/10/2020 - 22/10/2020

Le Pr. SAMKAOUI ABDENASSER

présente à Mr BENNANI DOUBLI MOHAMED JAMAL  
sa note d'honoraire s'élevant à la somme de  
600.00 Dhs

et le - la prie d'agréer l'expression de ses sentiments distingués

Dr SAMIAH Mohamed Abdennasser  
Specialiste en Anesthésie - Réanimation

### *Cachet et signature*

## ANNEXE PHARMACIE

Nom patient : BENNANI DOUBLI MOHAMED JA		N° Facture	11 119	PT160400130-003
Produit	Quantité	Prix Unitair	Montant	
LIDOCAINE VISQUEUSE 2%100g Gel ora (01)	1	20,10	20,10	
PROPOFOL 20ml INJECTA (01)	2	37,40	74,80	
<b>Sous-Total médicaments</b>			<b>94,90</b>	
COMPRESSE 10CM*10 CM	10	1,30	13,00	
GANTS JETABLES LATEX	10	1,80	18,00	
INTRANULE G 22 BLEU VYG	1	12,00	12,00	
LUNETTE A OXYGENE ADULTE	1	35,22	35,22	
PINCE A BIOPSIE ENDOSCOPIQUE	1	100,00	100,00	
SERINGUE 20 CC	2	3,50	7,00	
STERANIOS	1	56,00	56,00	
<b>Sous-Total consommable médical</b>			<b>241,22</b>	
		<b>Total pharmacie</b>	<b>336,12</b>	


  
  CLINIQUE MARRAKCHI  
 Targa Zdaghia  
 Tel 05 24 39 02 21  
 Fax 05 24 29 63 65  
 T.P. 4622325  
 3 05 2022 CNRS 411102



## DEMANDE D'EXAMEN CYTOLOGIQUE ET HISTOPATHOLOGIQUE

De la part du DR. :

- Mr, Mme, Melle, Enft :

- Age : Date du



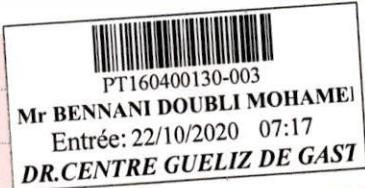

### HISTOLOGIE : BIOPSIE - PIECE OPERATOIRE :

- Organe :

① Ovaire

- Nombre de Prélèvements :

② 1

### CYTOLOGIE :

③ Polym

\* FCV : Vagin  Exo  Endo  Couche - Mince

- Date des dernières règles :

- Mode de contraception :

- Traitement récent :

\* Autre cytologies :

### RENSEIGNEMENTS CLINIQUES :

بـعـد اـنـتـهـيـةـ الـعـلـمـ الـعـلـمـ

QUESTIONS :

EXAMEN ANT(Réf) :

Cachet et Signature

إقامة أميطاف ، شارع يعقوب المنصور(قرب فندق الكبير) الطابق الثاني شقة رقم 5 - مراكش

Res. AMITAF Av. Yaâcoub El Mansour (à côté hotel El kabir) 2ème Etage Appt. N° 5 - Guéliz - Marrakech  
Tél. : 05 24 44 82 44 / 05 24 43 29 29 - Fax : 05 24 44 97 98 - E-mail : laboratoirealfadle@menara.ma

**LABORATOIRE "AL FADLE"**  
*d'Anatomie et Cytologie Pathologiques*

Marrakech le, 22/10/2020

**FACTURE : 00725/10/2020**

NOM ET PRÉNOM	COEF	PRIX
BENNANI DOUBLI MOHAMED JAMAL	P727	800

Arrêtée la présente facture à la somme de  
huit cents dirhams

*LABORATOIRE AL FADLE*  
*d'Anatomie et Cytologie Pathologique*  
Av. Yacoub El Mansour, Résidence Amitaf  
Marrakech - Tp : 45304577 - If : 45879201



REÇU LE: 22/10/2020 Patient (e): BENNANI DOUBLI MOHAMED JAMAL  
Répondu le: 26/10/2020 Envoi du docteur: EL JASTIMI  
Siège du prélèvement: - ESTOMAC + DUODENUM Référence: Bz20100275  
- COLON

Renseignements cliniques: Gastrite + colon.

### COMPTE RENDU ANATOMO-PATHOLOGIQUE

I°/ Duodénum : Deux fragments biopsiques sont reçus. Ils ont ramené une muqueuse duodénale comportant des villosités de hauteur conservée avec une bordure régulière sans exocytose lymphocytaire notable. Le chorion est œdémateux et parsemé d'éléments inflammatoires mononucléés essentiellement avec des glandes duodénales de structure régulière et sans couche des glandes de Brunner ramenée.

II°/ Antre : Six fragments biopsiques sont reçus. Ils ont ramené une muqueuse gastrique de type antral de hauteur conservée. Le chorion est discrètement œdémateux congestif et parsemé d'éléments inflammatoires essentiellement mononucléés disposés isolément sans follicules lymphoides avec de rares polynucléaires et des glandes gastriques de structure régulière.

Par ailleurs, il existe de rares *Helicobacter Pylori*.

III°/ Fundus : Six fragments biopsiques sont reçus. Ils ont ramené une muqueuse gastrique fundique de hauteur conservée, bordée par un revêtement cubo-cylindrique régulier. Le chorion est œdémateux congestif et peu inflammatoire avec des glandes gastriques régulières.

VI°/ Colon : Plusieurs fragments biopsiques sont reçus. Ils ont ramené une muqueuse de type colorectale bordée par un revêtement cubique d'aspect régulier. Le chorion est œdémateux discrètement congestif et parsemé d'éléments inflammatoires mononucléés disposés en amas. Les glandes coliques ramenées sont bien différenciées et de structure régulière.

Il n'est pas observé d'abcès cryptiques ni de lésion granulomateuse tuberculoïde ou de processus tumoral.

### CONCLUSION

**Gastrite chronique légère sans atrophie ni métaplasie intestinale. Elle est d'activité minime avec rares HP et associée à une duodénite interstitielle minime et à une muqueuse colique siège de discrète lésion inflammatoire interstitielle sans signes de spécificité ou de malignité.**

Dr. MARRAT

CLINIQUE  
LE MARAIS

# مطحنة مراكش

2011/10/20

four

nc : 81 de stepan

cm

Das ist ein sehr schöner  
und interessanter Brief.

After upper was in use  
gutters needed to be  
rebuilt by  
Leroy  
1961

in bubb et ~~h~~usdrem post buben  
in ~~h~~usdrem ~~h~~eralt

sehr erstaunlich  
besonders acht-  
längst, <sup>zu</sup> sehr  
wunderbar

# مصححة ملحوظات

© 25.04.2025 25.04.2025 25.04.2025

05 24 39 65 65 05 24 39 65 66

الفحوصات و المواجهات : 05 24 39 65 60

05 24 39 65 00 : 24/24 \* المستعجلات

Quartier Masmoudi, Targa Zdaghia, 40000 - Marrakech - Maroc

05 24 39 65 65 05 24 39 65 66

#### Consultation et prises de rendez-vous

\* Urgences 24/24 : 05 24 39 65 00

IE : 15186202 - TP : 46223231 - CNS

III : 15180202 - 11 : 40223231 - CNS

Digitized by srujanika@gmail.com

# CLINIQUE LE MARRAKCH

مصحة  
مراكش

le 21/10/2020

- Urgences
- Radiologie
- IRM, Scanner
- Réanimation
- Cardiologie
- Interventionnelle
- Oncologie Médicale
- Radiothérapie
- Sénologie
- Médecine Nucléaire
- Greffé de Moelle
- Maternité
- Réanimation Néonatale
- Centre de Fertilité
- Chirurgie Cancérologique
- Chirurgie Digestive
- Chirurgie de l'Obésité
- Chirurgie Thoracique
- Coeliochirurgie
- ORL
- Endoscopie
- Urologie
- Neurochirurgie
- Traumato-orthopédie
- Ophtalmologie
- Lithotripsie
- Chirurgie Esthétique
- Chirurgie Maxillo-faciale

PT160400130-003  
Mr BENNANI DOUBLI MOHAMED  
Entrée: 22/10/2020 07:17  
DR.CENTRE GUELIZ DE GAST

Coloscopie

nc : 81 du 8/10/20

CM

Prise en charge au niveau  
du bas fort voulue sur un oba  
bien préparé.

Atteinte de lésions ulcéro-saignantes  
de clots sur les deux segments  
recto-sigmoidiens et rectaux  
en particulier pour le tumescence  
pour la diverticulite et pour les polyposis.

Biopsies chirurgicales

CC, lésions qui touchent ses  
versants de clots et j'en

CLINIQUE  
LE MARRAKECH

Quartier Masmoudi, Targa Zdaghia, 40000 - Marrakech - Maroc  
05 24 39 65 65 05 24 39 65 66

Consultation et prises de rendez-vous : 05 24 39 65 60

\* Urgences 24/24 : 05 24 39 65 00

IF : 15186202 - TP : 46223231 - CNSS : 4711827 - ICE : 001685287000048 www.cliniquelemarakech.ma 05 24 39 65 00 : 24/24

حي المصمودي ، تاركة الزداغية 40000 - مراكش - المغرب

05 24 39 65 65 05 24 39 65 66

الفحوصات والمواعيد : 05 24 39 65 60

المستعجلات 05 24 39 65 00 : 24/24

مصحة  
مراكش