

RECOMMANDATIONS IMPORTANTES A LIRE POUR OBTENIR LES REMBOURSEMENTS ET EVITER LES REJETS

Sons générales :

Le cadre réservé à l'adhérent doit être dûment renseigné.

Le cadre réservé au médecin doit être renseigné par le praticien lui-même notamment la nature de la maladie. La validité de la feuille de soins est limitée à 3 mois à compter de la première consultation.

L'entente préalable est exigée pour toute hospitalisation médicale, chirurgicale, soins dentaires spéciaux, extractions multiples, parodontie orthodontie, prothèses dentaires, prothèses auditives ou orthopédiques ainsi que pour tous les actes effectués en série.

En cas d'accident, une déclaration précisant les causes et circonstances de l'accident est à joindre à la feuille de soins.

Pharmacie :

Les vignettes des médicaments doivent être obligatoirement jointes aux ordonnances.

Pour les médicaments sans vignettes une facture de la pharmacie doit être jointe.

Biologie et Biologie :

La facture ainsi qu'une copie des résultats des analyses ou du compte rendu [sous pli confidentiel] doivent être jointes à l'ordonnance médicale pour toute demande de remboursement.

Un pli confidentiel du médecin prescripteur des analyses ou radios peut être demandé par le médecin conseil de la mutuelle.

Optique :

L'ordonnance du médecin prescripteur et la facture de l'opticien sont à joindre à la feuille de soins.

Education :

L'entente préalable renseignée par le médecin prescripteur est exigée avant le début des séances de rééducations.

Pour le remboursement, la facture et le calendrier des séances effectuées sont à joindre à la feuille de soins.

Dentaire :

En cas de prothèses ou de traitement canalaires, l'accord préalable renseigné sur la feuille de soins est obligatoire avant le début de traitement.

La facture doit être jointe à la feuille de soins pour toute demande de remboursement.

La radio-après soins est obligatoire en cas de prothèses ou de traitement canalaires.

Maladie et Affection Longue Durée ALD et ALC :

La déclaration de maladie chronique doit être renseignée par le médecin prescripteur et renouvelée tous les 6 mois.

Adresses Mails utiles

- Réclamation : contact@mupras.com
- Prise en charge : pec@mupras.com
- Adhésion et changement de statut : adhesion@mupras.com

La MUPRAS garantit le respect de la loi n° 09-08 relative à la protection des personnes physiques à l'égard du traitement des données à caractère personnel.

MUPRAS : Centre Allal Ben Abdellah - 6ème Etage Angle Rue Mohamed Fakir et Rue Allal Ben Abdellah - Quartier de l'Horloge Casablanca 20000 - Tél. : 05 22 20 45 45 (LG) - Fax : 05 22 22 78 18 - www.mupras.com

Maladie

Dentaire

Cadre réservé à l'adhérent (e)

Matricule : 552

Société : RAD Retraite ARERFLAFTANE

Actif Pensionné(e)

Autre :

Nom & Prénom : OTHE P DASS

Date de naissance : 18.31 18 DEC. 2020

Adresse : 302 Bd ZERKIF SIDI

Tél. : 0665181222

Total des frais engagés : 1440,3 Dhs

Cadre réservé au Médecin

Cachet du médecin :



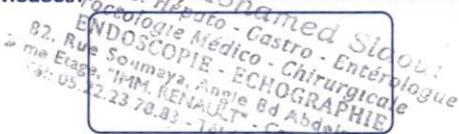

Date de consultation : 23 NOV. 2020

Nom et prénom du malade : CHERRAKI Fabrice

Age :

Lien de parenté : Lui-même Conjoint

Enfant

Nature de la maladie : RHUMATISME - PODOPATHIE

En cas d'accident préciser les causes et circonstances :

Dans le cas où la maladie aurait un caractère confidentiel, communiquer les renseignements en pli confidentiel à l'attention du médecin conseil de la Mutuelle.

J'atteste sur l'honneur l'exactitude des renseignements portés sur la présente déclaration. Je déclare avoir pris connaissance de la clause relative à la protection des données personnelles.

Fait à : CASAB

Signature de l'adhérent(e) : ABDELLAH



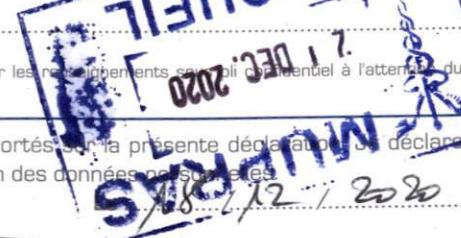

Déclaration de Maladie

Nº P19-0033436

ND: 52122

Optique

Autres

RELEVE DES FRAIS ET HONORAIRES

EXECUTION DES ORDONNANCES

Cachet du Pharmacien ou du Fournisseur	Date	Montant de la Facture
<u>Pharmacie EL ANAHL</u> <u>Mme. H.T. EL ARAKI</u> <u>Bd. Abdellatif Ben Kaddour</u> <u>Tél.: 022-38-54-38</u> <u>EL ANAHL</u> <u>EL ARAKI</u> <u>Kaddour</u>	23/11/20	183,50
	26/11/20	56,30

ANALYSES - RADIOGRAPHIES

Cachet et signature du Laboratoire et du Radiologue	Date	Désignation des Coefficients	Montant des Honoraires
<i>BERRALY</i> Med. Abouzid Radiologie Boursi Rue Med. Sekki 17 120 62 091032318	24/11/2018	<i>745</i>	<i>500 Dhs</i>

AUXILIAIRES MEDICAUX

RELEVE DES FRAIS ET HONORAIRES

Le praticien est prié de préciser la dent traitée, l'acte pratiqué en indiquant la nature des soins.

Important :

Veuillez joindre les radiographies en cas de prothèses ou de traitement canalaires, ainsi que le bilan

SOINS DENTAIRES	Dents Traitées	Nature des Soins	Coefficient	
				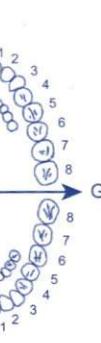 COEFFICIENT DES TRAVAUX
				MONTANTS DES SOINS
				DEBUT D'EXECUTION
				FIN D'EXECUTION
O.D.F PROTHESES DENTAIRES		DETERMINATION DU COEFFICIENT MASTICATOIRE		
		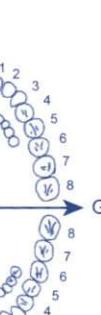 H 25533412 21433552 00000000 00000000 D ————— 00000000 00000000 35533411 11433553 B		COEFFICIENT DES TRAVAUX
		[Création, remont, adjonction] Fonctionnel, Thérapeutique, nécessaire à la profession		MONTANTS DES SOINS
				DATE DU DEVIS
				DATE DE L'EXECUTION

VISA ET CACHET DU PRATICIEN ATTESTANT LE DEVIS

VISA ET CACHET DU PRATICIEN ATTESTANT L'EXECUTION

Docteur Mohamed Slaoui

Spécialiste

en Hépato - Gastro - Entérologie
et Proctologie Médico-Chirurgicale
ENDOSCOPIE DIAGNOSTIQUE ET
INTERVENTIONNELLE
ECHOGRAPHIE



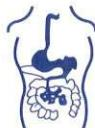

الدكتور محمد السلاوي

اختصاصي في أمراض المعدة والأمعاء
والكبد والبواسير
علاج وجراحة أمراض المخرج
التشخيص بالمنظار الباطني
الكشف بالموجات فوق الصوتية

Casablanca, Le الدار البيضاء، في 23 NOV. 2020

: CHERRADI . سعيد

ساعة day سعيد

1 mg تابانيل

B.V.

28,10

Pharmacie EL ANADEL
Mme H.T. EL ARAKI
Bd. Abdellatif Ben Kaddour
T: +212 32 25 54 38

Tanganil® 500 mg
تابانيل® 500 ملغ
30 comprimés - قرص 30
VTE : MA - PPV : 51DH00

728860

6 118001 183340

Slaoui
Entérologie
Chirurgicale
APHIE
Abdelmoumen
Casablanca, MAROC

PPV: 50DH40
PER: 05/23
LOT: J1426

Classe: 1
Dose: 1
N°Dose: 1
Date: 05/23

05.22.25.99.87 - هاتف الفاكس: 05.22.23.78.83 - زنقة سومية، زاوية شارع عبد المؤمن الطابق الثاني، عمارة فياط. جيب، حي النخيل الدار البيضاء - المغرب

82, Rue Soumaya, Angle Bd. Abdelmoumen 2^{me} Etage "Imm. Fiat - Jeep" Quartier des Palmiers - Casablanca - MAROC - Tél.: 05.22.23.78.83 - Tél.Fax : 05.22.25.99.87

E.mail : slaoimed.doc@gmail.com • Urgence : 06 98 97 17 18 : مستعجلات

Docteur Mohamed Slaoui

Spécialiste
en Hépato - Gastro - Entérologie
et Proctologie Médico-Chirurgicale
ENDOSCOPIE DIAGNOSTIQUE ET
INTERVENTIONNELLE
ECHOGRAPHIE



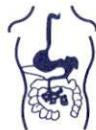

الدكتور محمد السلاوي

اختصاصي في أمراض المعدة والامعاء
والكبد والبواسير
علاج وجراحة أمراض المخرج
التشخيص بالمنظار الباطني
الكشف بالموجات فوق الصوتية

Casablanca, Le

23 Juillet 2005 الدار البيضاء، في

Mr

CHERRADI Fahima

NOTE à l'ordre

v₂ consultation Spécialisée → 300dh

v₂ Echographie abdominale → 400dh

TOTAL

→ 700dh

* Sept cent dh

Dr. Mohamed Slaoui
Spécialiste Hépato - Gastro - Entérologue
Proctologie Médico - Chirurgicale
ENDOSCOPIE - ECHOGRAPHIE
82, Rue Soumaya, Angle Bd. Abdelmoumen
2ème Etage "Imm. Fiat - Jeep" Quartier des Palmiers - Casablanca - MAROC

Docteur Mohamed Slaoui

Spécialiste

en Hépato - Gastro - Entérologie
et Proctologie Médico-Chirurgicale
ENDOSCOPIE DIAGNOSTIQUE ET
INTERVENTIONNELLE
ECHOGRAPHIE



الدكتور محمد السلاوي

اختصاصي في أمراض المعدة والامعاء
والكبد والبواسير
علاج وجراحة أمراض المخرج
التشخيص بالمنظار الباطني
الكشف بالموجات فوق الصوتية

Casablanca, Le

26 NOV. 2020

الدار البيضاء، في

Cherif El Fassi

56.30

cure

45.00

Pharmacie EL ANADEL
Mme H.T. EL ARAKI
Bd. Abdellatif Ben Kaddour
Tél. : 022.38.64-38

مصحة per مصحة



Docteur Mohamed Slaoui
Spécialiste: Hépato - Gastro - Entérologue
Proctologie Médico - Chirurgicale
ENDOSCOPIE ECHOGRAPHIE
82, Rue Soumaya, Angle "Mr. RENAULT", Casablanca, MAROC
Télé: 05.22.23.78.83 - Tél / Fax : 05.22.25.99.87

زنقة سومية، زاوية شارع عبد المؤمن الطابق الثاني، عمارة فياط. جب، حي النخيل الدار البيضاء - المغرب - الهاتف : 05.22.23.78.83 - هاتف الفاكس : 05.22.25.99.87
82, Rue Soumaya, Angle Bd. Abdelmoumen 2^{me} Etage "Imm. Fiat - Jeep" Quartier des Palmiers - Casablanca - MAROC - Tél.: 05.22.23.78.83 - Tél.Fax : 05.22.25.99.87

E.mail : slaouimed.doc@gmail.com • Urgence : 06 98 97 17 18 مستعجلات :

Docteur Mohamed Slaoui

Spécialiste

en Hépato - Gastro - Entérologie
et Proctologie Médico-Chirurgicale
ENDOSCOPIE DIAGNOSTIQUE ET
INTERVENTIONNELLE
ECHOGRAPHIE



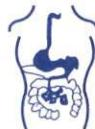

الدكتور محمد السلاوي

إخلاصي في أمراض المعدة والامعاء
والكبد والبوايسير
علاج وجراحة أمراض المخرج
التشخيص بالمنظار الباطني
الكشف بالموجات فوق الصوتية

Casablanca, Le 23 NOV. 2020 الدار البيضاء، في

CHERRADA

FATHI

للتغطيم على ملخص المرض

Dr.

BERRADA FATHI
Med. Abdou
Radiologie Bourgogne
41 Rue Med. Sedki 1er Etage
Tél. 20.62.15/20.62.16 - Casab

Dr. Mohamed Slaoui
Spécialiste : Hépato-Chirurgie
radiologie Médico-Chirurgicale
Proctologie Médico-Chirurgicale
Endoscopie Diagnostique et Interventionnelle
Echographie



Dr. Abdou BERRADA FATHI

الدكتور عبد الله براادة فتحي

Facture N° 09482/2020

Casablanca, le 24/11/2020

Nom patient : CHERRADI FATIMA

Examen(s) réalisé(s) : ECHO THYROIDIENNE:

Montant : cinq cents (500 DH)

ARRETEE LA PRESENTE FACTURE A LA SOMME

DE : 500 DH

Dr. BERRADA FATHI
Med. Abdou
Radiologie Bourgogne
41 Rue Med. Sedki 1^{er} étage
Tél. 05 22 15 62 15 / 05 22 20 62 16 - Casablanca



Dr. Abdou BERRADA FATHI

الدكتور عبد الله براادة فتحي

Facture N° 09482/2020

Casablanca, le 24/11/2020

Nom patient : CHERRADI FATIMA

Examen(s) réalisé(s) : ECHO THYROIDIENNE:

Montant : cinq cents (500 DH)

**ARRETEE LA PRESENTE FACTURE A LA SOMME
DE : 500 DH**

Dr. BERRADA FATHI
Med. Abdou
Radiologie Bourgogne
41 Rue Med. Sedki 1^{er} étage
Tél: 05 22 20 62 15 - GSM : 06 61 13 64 13 - Fax : 05 22 20 62 16
Patente N° 30201798 - CNSS N° 6393045 - I.C.E : 0018236899000022

Docteur Mohamed Slaoui

Spécialiste
en Hépato - Gastro - Entérologie
et Proctologie Médico-Chirurgicale
ENDOSCOPIE DIAGNOSTIQUE ET
INTERVENTIONNELLE
ECHOGRAPHIE



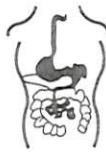

الدكتور محمد السلاوي

اختصاصي في أمراض المعدة والامماء
والكبد والبواسير
علاج وجراحة أمراض المخرج
التخليص بالمنظار الباطني
الكشف بالموجات فوق الصوتية

Casablanca, Le 23/1/2020 الدار البيضاء، في

echographie abdominale

CHERRADI Fatima

Indication

Douleur et gastralgies

Examen

Foie d'echostructure homogène, de contours réguliers, de taille normale ; on retrouve pas d'image focale en son sein ; il n'y a pas de dysmorphie ; kystes biliaires simples de 40 mm à gauche et 32mm à droite d'aspect banal
Vésicule biliaire à paroi fine, alithiasique

Voie biliaire principale fine, elle est apparemment libre ;

Les voies biliaires intra-hépatiques ne sont pas dilatées, les veines sus-hépatiques sont de répartition et de morphologie normale ;

Le TP est mesuré à 10 mm, de calibre normal, libre,

La rate est d'echostructure homogène, de taille normale, mesurée à 94 mm dans son grand axe ;

Les reins sont de taille normale, avec une bonne différentiation cortico-medullaire, il n'y a pas d'image de lithiase ni d'hypotonie des calices ;

Le pancréas est bien exploré, paraît échographiquement normal, pas de dilatation du WIRSUNG

Il n'est pas détecté d'adénopathies profondes,

Il n'y a pas d'ascite dans le cul de sac de DOUGLAS, ni dans l'espace inter-hépato-rénal de MORISSON

Conclusion

Echographie abdominale normale, en dehors de 2 kystes biliaires simples de 40 et 32mm d'aspect banal

A compléter par un bilan et une fibroscopie

Docteur Mohamed Slaoui
Spécialiste Hépato - Gastro - Entérologie
Proctologie Médico - Chirurgicale
ENDOSCOPE - ECHOGRAPHIE
02 Rue Soumaya, Angle Bd Abdelmoumen
Casablanca - MAROC - Tél.: 05.22.23.78.83 - Tél.Fax : 05.22.25.99.87
E-mail : slauimed.doc@gmail.com • Urgence : 06 98 97 17 18

Dr. Abdou BERRADA FATHI

الدكتور عبد الله برادة فتحي

-----Page 2 -----

AU TOTAL

Goitre hétéro-multi-nodulaire bilatéral dont les plus volumineux :

A droite : - N1, N2 , N3 et N4: isoéchogènes siègent de zone kystique mesurant respectivement 7,7 x 5,2mm ; 11,8 x 4,2mm ; 5,3 x 4,1mm et 5,9 x 4,4mm, ils sont classés EU-TIRADS3.

A gauche : - N5, N6 et N7 : isoéchogènes siègent de zone kystique mesurant respectivement 27,3 x 15,8mm ; 8,5 x 4mm et 6,7 x 5,2mm, ils sont classés EU-TIRADS3.

L'isthme thyroïdien :- nodule lobo-isthmique gauche de 15,8 x 9,9mm , il est classé EU-TIRADS3.

-Deux nodules lobo-isthmiques droits de 6,9 x 4,1mm et 5 x 3,4mm, ils sont classés EU-TIRADS3.

Ganglions jugulo-carotidiens bilatéraux et sous maxillaires droits d'allure lipomateux.

A intégrer dans le contexte clinique.



Casablanca , le 24/11/2020

COMPTE RENDU DE : CHERRADI FATIMA

DR : SLAOUI

ECHOGRAPHIE THYROIDIENNE

La glande thyroïde est augmentée de taille :

- *le lobe thyroïdien droit mesure 61,4 x 20,2 x 18,8mm qui correspond à un volume de 12,22ml.*
- *le lobe thyroïdien gauche mesure 46,7 x 30,4 x 23,2 mm qui correspond à un volume de 17,28ml.*

Le lobe thyroïdien droit est le siège de plusieurs nodules dont les plus volumineux :

N1, N2 , N3 et N4: isoéchogènes siègent de zone kystique mesurant respectivement 7,7 x 5,2mm ; 11,8 x 4,2mm ; 5,3 x 4,1mm et 5,9 x 4,4mm, ils sont classés EU-TIRADS3.

Le lobe thyroïdien gauche est le siège de plusieurs nodules dont les plus volumineux :

N5, N6 et N7 : isoéchogènes siègent de zone kystique mesurant respectivement 27,3 x 15,8mm ; 8,5 x 4mm et 6,7 x 5,2mm, ils sont classés EU-TIRADS3.

L'isthme thyroïdien est siège de trois nodules lobo-isthmiques :

- *Nodule lobo-isthmique gauche de 15,8 x 9,9mm , il est classé EU-TIRADS3.*
- *Deux nodules lobo-isthmiques droits de 6,9 x 4,1mm et 5 x 3,4mm, ils sont classés EU-TIRADS3.*

Ganglions jugulo-carotidiens bilatéraux et sous maxillaires droits d'allure lipomateux.

Il n'y a pas d'hyper vascularisation de la glande thyroïde ni d'élargissement des espaces vasculaires en faveur d'une thyroïdite chronique.

Les vitesses de circulatoires enregistrées au niveau des artères thyroïdiennes sont normales entre parenthèse de sept vitesses systoliques inférieures à 40 cm /s

Les axes artério-veineux jugulo-carotidiennes sont libres sans sténose carotidienne de thrombose jugulaire.

-----Page 1 -----