

RECOMMANDATIONS IMPORTANTES A LIRE POUR ACTIVER LES REMBOURSEMENTS ET EVITER LES REJETS

Conditions générales :

- Le cadre réservé à l'adhérent doit être dûment renseigné.
- Le cadre réservé au médecin doit être renseigné par le praticien lui-même notamment la nature de la maladie.
- La validité de la feuille de soins est limitée à 3 mois à compter de la première consultation.
- L'entente préalable est exigée pour toute hospitalisation médicale, chirurgicale, soins dentaires spéciaux, extractions multiples, parodontie orthodontie, prothèses dentaires, prothèses auditives ou orthopédiques ainsi que pour tous les actes effectués en série.
- En cas d'accident, une déclaration précisant les causes et circonstances de l'accident est à joindre à la feuille de soins.

Pharmacie :

- Les vignettes des médicaments doivent être obligatoirement jointes aux ordonnances.
- Pour les médicaments sans vignettes une facture de la pharmacie doit être jointe.

Radiologie et Biologie :

- La facture ainsi qu'une copie des résultats des analyses ou du compte rendu (sous pli confidentiel) doivent être jointes à l'ordonnance médicale pour toute demande de remboursement.
- Un pli confidentiel du médecin prescripteur des analyses ou radios peut être demandé par le médecin conseil de la mutuelle.

Optique :

- L'ordonnance du médecin prescripteur et la facture de l'opticien sont à joindre à la feuille de soins.

Rééducation :

- L'entente préalable renseignée par le médecin prescripteur est exigée avant le début des séances de rééducations.
- Pour le remboursement, la facture et le calendrier des séances effectuées sont à joindre à la feuille de soins.

Dentaire :

- En cas de prothèses ou de traitement canalaires, l'accord préalable renseigné sur la feuille de soins est obligatoire avant le début de traitement.
- La facture doit être jointe à la feuille de soins pour toute demande de remboursement.
- La radio-après soins est obligatoire en cas de prothèses ou de traitement canalaires.

Maladie et Affection Longue Durée ALD et ALC :

- La déclaration de maladie chronique doit être renseignée par le médecin prescripteur et renouvelée tous les 6 mois.



Déclaration de Maladie

N° W19-518282

ND: 53376

☒ Maladie

☐ Dentaire

☐ Optique

☐ Autres

Cadre réservé à l'adhérent (e)

Matricule :

11231

Société :

RAM

☒ Actif

☐ Pensionné(e)

☐ Autre :

Nom & Prénom :

EL ADLANI My Abdellah

Date de naissance :

01/08/1967

Adresse :

Tél. :

0661597722

Total des frais engagés :

550,00 Dhs

Cadre réservé au Médecin

Cachet du médecin :

Dr. Hassan ATLAS
Médecine Générale
1007 Av. 2 Mars Hay Mly Abd
Casablanca - Tél : 0522 871

Date de consultation :

16/11/20

Nom et prénom du malade :

EL ADLANI My Abdellah

Lien de parenté :

☒ Lui-même

☐ Conjoint

☐ Enfant

Nature de la maladie :

Malade du cœur

En cas d'accident préciser les causes et circonstances :

Dans le cas où la maladie aurait un caractère confidentiel, communiquer les renseignements sous pli confidentiel à l'attention du médecin conseil de la Mutuelle.

J'atteste sur l'honneur l'exactitude des renseignements portés sur la présente déclaration. Je déclare avoir pris connaissance de la clause relative à la protection des données personnelles.

Fait à :

Le : 28 / 11 / 2020

Signature de l'adhérent(e) :

[Signature]

Adresses Mails utiles

- Réclamation : contact@mupras.com
- Prise en charge : pec@mupras.com
- Adhésion et changement de statut : adhesion@mupras.com

La MUPRAS garantit le respect de la loi n° 09-08 relative à la protection des personnes physiques à l'égard du traitement des données à caractère personnel.

MUPRAS : Centre Allal Ben Abdellah - 6ème Etage Angle Rue Mohamed Fakir et Rue Allal Ben Abdellah - Quartier de l'Horloge Casablanca 20000 - Tél. : 05 22 20 45 45 (LG) - Fax : 05 22 22 78 18 - www.mupras.com

RELEVÉ DES FRAIS ET HONORAIRES				
Dates des Actes	Natures des Actes	Nombre et Coefficient	Montant détaillé des Honoraires	Cachet et signature du Médecin attestant le Paiement des Actes
16/11/20	C		150 DA	INP : 09121855 Dr. Hassan Médecine Générale 1007 Av. 2 Mars Hay Mly Abdellah Algérie - Tél : 0912 97 877

Dr. Hassan Gennadi
Médecine Générale
1007 Av. 2 Mars Hay Mou Abdellah
Casablanca - Tél : 0922 97 877

[illegible]

ANALYSES - RADIOGRAPHIES			
Date	Désignation des Coefficients	Montant des Honoraires	
16/11/2022	Echec Central	420.000	

[illegible]

* Il est entendu que le règlement est conditionné par la fourniture de tous les justificatifs exigés par la Mutuelle.

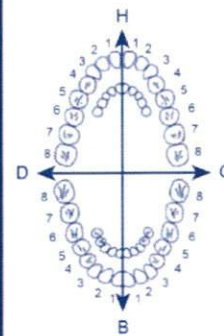

O.D.F
PROTHESES DENTAIRES

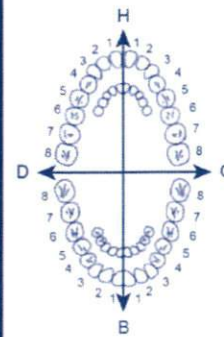

	H		
	25533412	21433552	
	00000000	00000000	
D			G
	00000000	00000000	
	35533411	11433553	
	B		

(Création, remont, adjonction)
Fonctionnel, Thérapeutique, nécessaire à la profession

VISA ET CACHET DU PRATICIEN ATTESTANT LE DEVIS

VISA ET CACHET DU PRATICIEN ATTESTANT L'EXECUTION

DES TRAVAUX

MONTANTS
DES SOINSDEBUT
D'EXECUTION

FIN
D'EXECUTION

COEFFICIENT
DES TRAVAUXMONTANTS
DES SOINSDATE DU
DEVISDATE DE
L'EXECUTION

Dr. HASSAN ATLAGH

Ancien Médecin aux Hôpitaux Militaires
Ancien médecin aux Hôpitaux du Koweit

Medecine Générale



الدكتور حسن أتلغ

طبيب سابق بمستشفيات الكويت
طبيب سابق بالمستشفيات العسكرية بالمغرب
الطب العام

Ordonnance Médicale

وصفة طبية

Casablanca, le: _____

16 - 11 - 20

الدار البيضاء في

Nom et Prénom : _____

EL ADLANI Moulay Abdellah

Age 52 ans

Masse cardiaque ant. du
cor ressemble à la dégéné-
ration.

- الميزو ترابي
العلاج عن طريق صوان الأذن
الوخز بالإبر بالطريقة الكورية واليابانية
العلاج الطبيعي للتوقف عن التدخين
- Mesotherapie
 - Auriculotherapie
 - Acupuncture Koreenne et japonaise
 - Therapie naturelle pour cesser de fumer

Echographie cardiaque

دبلوم جامعي في التغذية

*Diplôme Universitaire
en Nutrition*

العلاج النفسي - علاج القبول والالتزام
Psychotherapie par ACT
(Therapie d'acceptation
et d'engagement)

إدارة الضغوط النفسية
خبير في إدارة الضغوط من باريس
Gestion du Stress
Expert en Gestion du Stress - Paris



Dr. Hassan ATLAGH
Medecine Générale
1007, Av. 2 Mars Hay Mly Abdellah
Casablanca - Tél: 0522 871 872

1007 شارع 2 مارس حي مولاي عبد الله الدار البيضاء - الهاتف : 0522 871 872

1007, Av. 2 Mars Hay Moulay Abdellah - Casablanca - Tél : 0522 871 872

E-mail : drhassan1963@gmail.com / www.asthme-reality.com

Dr Chakib BENNANI-SMIREs | Dr Hassan ZEGHARI | Dr Mohamed HAMDOUCH
Dr Abdelaziz ZOUAOUi | Dr Fatiha DADI-BENMOUSSA | Dr Nazha LAHLOU

M U P R A S

N° Admission : 20012693 N° Facture : 20012442 Date facturation: 16/11/2020

Nom et prénom du patient : Mr EL ADLANI MY ABDELLAH

PRESTATIONS	Nombre	Prix unitaire	Montant
ECHO CERVICALE	1.00	400.00	400.00
		Sous-Total	400.00 DH

arrêtée la présente facture à la somme de :

Quatre cents dirhams

Total : 400.00DH

Adhérent :	Part organisme :	0.00 DH
Mle :	Part patient :	400.00 DH
PC N° :		



www.anoual.ma | E-mail : anoualtel@menara.ma

111, Boulevard Anoual | Casablanca | Accueil Général : +212 522 86 09 99/06 11 05 54 68
Imagerie du Sein, Echographies, Densitométrie : +212 522 86 09 89/06 45 28 72 92
IRM | Scanner : +212 05 22 86 09 79/06 11 05 54 82 | Secrétariat Administratif : +212 522 86 28 00 | Fax : +212 522 86 08 93
TP : 36362330 | IF : 01084158 | CNSS : 2103844 | ICE : 001614 006 0000 58 | RIB Banque Populaire : 190 780 21211 1158467 000 921

Dr Chakib BENNANI-SMIREN | Dr Hassan ZEGHARI | Dr Mohamed HAMDOUN
Dr Abdelaziz ZOUAOUI | Dr Fatiha DADI-BENMOUSSA | Dr Nazha LAHLOU

Casablanca, le 16 Novembre 2020

DR H. ATLAGH

MR. EL ADLANI MY ABDELLAH

COMPTE RENDU

ÉCHOGRAPHIE CERVICALE

- La glande thyroïde est de volume normal :

- Le lobe droit mesure $47 \times 19 \times 16$ mm.
- L'isthme mesure 3 mm.
- Le lobe gauche mesure $47 \times 15 \times 15$ mm.

- On individualise en para isthmique gauche un volumineux nodule kystique thyroïdien montrant quelques zones tissulaires iso-échogène. Ce nodule mesure 22 mm de long 22 mm de large et 13 mm de diamètre antéro-postérieur. Sa composante tissulaire ne montre pas de vascularisation au doppler.

- En para isthmique droit, on note un petit nodule mixte mesurant $5 \times 3,4$ mm

- Aspect normal des glandes sous maxillaires et parotides.

- Absence d'adénopathie cervicale.

Conclusion :

Glande thyroïde de volume normal montrant deux kystes de type mixte. Un qui est volumineux en para-isthmique gauche et un autre qui est infracentimétrique en para-isthmique droit. Ces deux nodules ne montrent pas de critères de malignité. Cependant le para-isthmique gauche peut justifier une ponction échoguidée vu son volume. TIRADS 3.

DR. H. FARAJ



Dr Chakib BENNANI-SMIREN | Dr Hassan ZEGHARI | Dr Mohamed HAMDOUN
Dr Abdelaziz ZOUAOU | Dr Fatiha DADI-BENMOUSSA | Dr Nazha LAHLOU

Casablanca, le 16 Novembre 2020

DR H. ATLAGH

MR. EL ADLANI MY ABDELLAH

COMPTE RENDU

ÉCHOGRAPHIE CERVICALE

- La glande thyroïde est de volume normal :

- Le lobe droit mesure $47 \times 19 \times 16$ mm.
- L'isthme mesure 3 mm.
- Le lobe gauche mesure $47 \times 15 \times 15$ mm.

- On individualise en para isthmique gauche un volumineux nodule kystique thyroïdien montrant quelques zones tissulaires iso-échogène. Ce nodule mesure 22 mm de long 22 mm de large et 13 mm de diamètre antéro-postérieur. Sa composante tissulaire ne montre pas de vascularisation au doppler.

- En para isthmique droit, on note un petit nodule mixte mesurant $5 \times 3,4$ mm

- Aspect normal des glandes sous maxillaires et parotides.

- Absence d'adénopathie cervicale.

Conclusion :

Glande thyroïde de volume normal montrant deux kystes de type mixte. Un qui est volumineux en para-isthmique gauche et un autre qui est infracentimétrique en para isthmique droit. Ces deux nodules ne montrent pas de critère de malignité. Cependant le para-isthmique gauche peut justifier une ponction échoguidée vu son volume. TIRADS 3.

DR. H. FARAJ

