

RECOMMANDATIONS IMPORTANTES A LIRE POUR TIVER LES REMBOURSEMENTS ET EVITER LES REJETS

ditions générales :

Le cadre réservé à l'adhérent doit être dûment renseigné.

Le cadre réservé au médecin doit être renseigné par le praticien lui-même notamment la nature de la maladie.

La validité de la feuille de soins est limitée à 3 mois à compter de la première consultation.

L'entente préalable est exigée pour toute hospitalisation médicale, chirurgicale, soins dentaires spéciaux, extractions multiples, parodontie orthodontie, prothèses dentaires, prothèses auditives ou orthopédiques ainsi que pour tous les actes effectués en série.

En cas d'accident, une déclaration précisant les causes et circonstances de l'accident est à joindre à la feuille de soins.

rmacie :

Les vignettes des médicaments doivent être obligatoirement jointes aux ordonnances.

Pour les médicaments sans vignettes une facture de la pharmacie doit être jointe.

biologie et Biologie :

La facture ainsi qu'une copie des résultats des analyses ou du compte rendu (sous pli confidentiel) doivent être jointes à l'ordonnance médicale pour toute demande de remboursement.

Un pli confidentiel du médecin prescripteur des analyses ou radios peut être demandé par le médecin conseil de la mutuelle.

tique :

L'ordonnance du médecin prescripteur et la facture de l'opticien sont à joindre à la feuille de soins.

éducation :

L'entente préalable renseignée par le médecin prescripteur est exigée avant le début des séances de rééducations.

Pour le remboursement, la facture et le calendrier des séances effectuées sont à joindre à la feuille de soins.

ntaire :

En cas de prothèses ou de traitement canalaires, l'accord préalable renseigné sur la feuille de soins est obligatoire avant le début de traitement.

La facture doit être jointe à la feuille de soins pour toute demande de remboursement.

La radio-après soins est obligatoire en cas de prothèses ou de traitement canalaires.

maladie et Affection Longue Durée ALD et ALC :

La déclaration de maladie chronique doit être renseignée par le médecin prescripteur et renouvelée tous les 6 mois.

Adresses Mail utiles



MUPRAS
Mutuelle de Prévoyance
& d'Actions Sociales
de Royal Air Maroc

Déclaration de Maladie

N° P19- 056583

☒ Maladie

☐ Dentaire

☐ Optique

☐ Autres

Cadre réservé à l'adhérent (e)

Matricule : 7750 Société : R.A.M.

☐ Actif

☒ Pensionné(e)

☐ Autre :

Nom & Prénom : BOURHABI LEILA

Date de naissance : 25/05/1967

Adresse : JNANE BOUKORA - Boukora

Tél. : 0614013482 Total des frais engagés : Dhs

Cadre réservé au Médecin

Cachet du médecin :

Date de consultation : 07/01/2021

Nom et prénom du malade : Age :

Lien de parenté :

☐ Lui-même

☐ Conjoint

☐ Enfant

Nature de la maladie :

En cas d'accident préciser les causes et circonstances :

Dans le cas où la maladie aurait un caractère confidentiel, communiquer les renseignements sous pli confidentiel à l'attention du médecin conseil de la Mutuelle.

J'atteste sur l'honneur l'exactitude des renseignements portés sur la présente déclaration. Je déclare avoir pris connaissance de la clause relative à la protection des données personnelles.

Fait à :

Le : / /

Signature de l'adhérent(e) :

RELEVÉ DES FRAIS ET HONORAIRES

Dates des Actes	Natures des Actes	Nombre et Coefficient	Montant détaillé des Honoraires	Cachet et signature du Médecin attestant le Paiement des Actes
-----------------	-------------------	-----------------------	---------------------------------	--

09/12/21	Donnée		2683,50	
----------	--------	--	---------	--

EXECUTION DES ORDONNANCES

Cachet du Pharmacien ou du Fournisseur

Date

Montant de la Facture

Pharmacie El-Omari A.B.C.
 11ham El-Omari
 Docteur en Pharmacie
 Framboise - Boumerdes Casablanca
 T4: 0522.59.00.38

25.12.2022

159,00

ANALYSES - RADIOGRAPHIES

Cachet et signature du Laboratoire et du Radiologue

Date

Désignation des Coefficients

Montant des Honoraires

Dr. EL MANSOUR
 Fadoua
 Anatomocyto
 pathologiste

09/01/21

D450

500,00

AUXILIAIRES MEDICAUX

Cachet et signature du Praticien

Date des Soins

Nombre

AM

PC

IM

IV

Montant détaillé des Honoraires

RELEVÉ DES FRAIS ET HONORAIRES

Le praticien est prié de préciser la dent traitée, l'acte pratiqué en indiquant la nature des soins.

Important :

Veuillez joindre les radiographies en cas de prothèses ou de traitement canaux, ainsi que le bilan d

SOINS DENTAIRES

Dents
Traitées

Nature des
Soins

Coefficient

Coefficient
DES TRAVAUX

MONTANTS
DES SOINS

DEBUT
D'EXECUTION

FIN
D'EXECUTION

O.D.F
PROTHESES DENTAIRES

DETERMINATION DU COEFFICIENT
MASTICATOIRE

H		G	
25533412	21433552	00000000	00000000
00000000	00000000	00000000	00000000
35533411	11433553		

(Création, remont, adjonction)
 Fonctionnel, Thérapeutique, nécessaire à la profession

Coefficient
DES TRAVAUX

MONTANTS
DES SOINS

DATE DU
DEVIS

DATE DE
L'EXECUTION

VISA ET CACHET DU PRATICIEN ATTESTANT LE DEVIS

VISA ET CACHET DU PRATICIEN ATTESTANT L'EXECUTION



مختبر التشريح المرضي شارع كلميمة

Cabinet de Pathologie Bd GOULMIMA



FACTURE N° 51470121

Nom et Prénom : Bourhabi Leila

Montant : 500 DH

Arrêtée la présente facture à la somme de : 500

Casablanca, le 09/01/21

Cachet et Signature





مختبر التشريح المرضي شارع كلميمة

Cabinet de Pathologie Bd GOULMIMA



Dr Fadoua El Mansouri

Professeur en Anatomie Pathologique

BILHARZI

الدكتورة المنصوري فدوى

أستاذة في التشريح المرضي

DEMANDE D'EXAMEN ANATOMO ET CYTOPATHOLOGIQUE

Identité du patient(e) : BOURHABA WILAT

Médecin prescripteur :

Age : 53 ans Date du prélèvement : 07/01/2021

Renseignements cliniques et para cliniques :

Polypos de colon, dont
suspect

Siège et nature du prélèvement :

Colon

Examen cytopathologique :

FCV ☐ Vagin ☐ Exocol ☐ Endocol ☐ Endomètre ☐

Date des derniers règles : Parité :

Traitement en cours :

Signature et Cachet du Médecin

Dr. Fadoua El Mansouri
Professeur en Anatomie Pathologique
Hépato-gastro-entérologie
11ème étage
Bd Goulmima - Casablanca
Tél. 05 22 26 35 35 - Urgences : 06 14 88 11 88

Cytopathologie conventionnelle et monocouche - Histopathologie - Histochimie - Extemporane - Immunohistochimie - Biologie moléculaire

Le 633, Rue Goulmima - 1^{er} Etage - Appt N° 2 - Bourgogne - Casablanca
à 250 m de l'hôpital My Youssef et 300 m de la Mosquée Hassan II - entre Pharmacie Laayoune et Locamed
Tél./Fax : 05 22 26 35 35 - Urgences : 06 14 88 11 88 - E-mail : anapathgoulmima@yahoo.fr



مختبر التشريح المرضي شارع كللميمة

Cabinet de Pathologie Bd GOULMIMA



Dr Fadoua EL MANSOURI

Professeur en Anatomie Pathologique

الدكتورة المنصوري فدوى

أستاذة في التشريح المرضي

Réf .B1470121

Reçu le 08.01.2021 Répondu le 09.01.2021

Nom et prénom : Bourhabi Leila

Médecin : Dr Zaidi

Age : 53 ans

Adresse : Casablanca

Résumé des renseignements cliniques : Polype du colon droit réséqué / Colon.

L'examen macroscopique

Il s'agit d'une polypectomie (Peace Méal Mucosectomie) en six fragments qui mesurent 14mm en tas. Sa surface externe est hémorragique. Inclusion totale.

L'examen microscopique

Le matériel sus décrit montre une muqueuse de type colorectal .Elle est polypoïde sur deux fragments et largement festonné avec des glandes liberkuhniennes d'architecture plus complexe bordées outre les cellules caliciformes, de cellules matures très éosinophiles .Le 1/3 inférieur des cryptes sont relativement kystisées à disposition horizontale parallèle à la musculaire muqueuse .Ces cellules présentent un bas degré de dysplasie épithéliale représentée par une anioscayose minime à modérée, une discrète ascension des noyaux qui sont munis d'un petit nucléole et siège de rares figures mitotiques. Le tissu conjonctif sous jacent est siège d'importants phénomènes oedémato-congestifs avec une importante accentuation de son infiltrat inflammatoire qui est essentiellement lymphocytaire. Absence de signes d'invasion dans les limites de ce prélèvement.

CONCLUSION

-Aspect morphologique d'un adénome colorectal festonné (Seriated adénoma) en dysplasie de bas grade.

-L'exérèse est complète.

-Absence de signes d'invasion sur ce prélèvement.



Nom patient : BOURHABI LEILA

N°Facture : 105/2021

Produit	Quantité	Prix Unitaire	Montant
AIGUILLE A MUCOSECTOMIE WS 2423PN2104	1	180,00	180,00
ANSE FROIDE A POLYPECTOMIE	1	520,00	520,00
PANIER A POLYPES	1	546,00	546,00
CLIP COLOSCOPIE HEMOSTATIQUE 16MM	1	1437,50	1 437,50

Total montant	2 683,50
---------------	----------

CLINIQUE VILLE VERTE
Casa Green Town - Villa Verte ②
Bouskoura - Casablanca
Tél: 0522 51 23 23 - 0667 57 57 57

Dr Loubna ZAIDI

Spécialiste en

Hépatogastroentérologie

Proctologie Médicale et Chirurgicale

Echographie Abdominale

Endoscopie Digestive



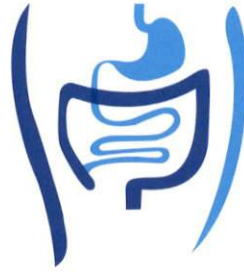

الدكتورة لبنى زايدى

إختصاصية في

أمراض الجهاز الهضمي - أمراض الكبد

علاج وجراحة أمراض المخرج : البواسير والدمل

الفحص بالصدى - الفحص بالمنظار

Casablanca, le

25/12/2020

الدار البيضاء، في

17me BOURASSI LILA

- Anse distale de polypectomie
- Aiguille d'injection 16 G
- Clip hémostatique 16 mm
- Anse à pincer

Model: AG-5071-241523
REF NLS/PS-23-230-015
LOT 5071181009

REF CJ-A-23-230-21
LOT VIN18121308
Nova Lect

REF CJ-HC1690-25-230
LOT VCD18120301
Nova Clip R2

Boston Scientific
RescueNet™
GTIN 00840253107428
REF DGN-538
LOT 25780081



Dr Loubna ZAIDI
Spécialiste en Hépatogastroentérologie
Proctologie Médicale et Chirurgicale
Rés. Médina - Casablanca - Appt 11, 3ème étage
Sidi Maârouf - Tél : 05 22 78 09 87

الهاتف : 05 22 78 09 87

Résidence Médina - Imm J - 3ème étage - Appt 11 - Sidi Maârouf

إقامة المدينة - عمارة ج - الطابق 3 - الشقة رقم 11 - سيدي معروف

(Près de Complexe Al Mostakbal) - Casablanca - E-mail : loubna.zaidi@gmail.com

قرب مركب المستقبل - الدار البيضاء - البريد الإلكتروني : loubna.zaidi@gmail.com

MME BOURHABI LEILA

07/01/2021

RC : 53 ans ; CONSTIPATION CHRONIQUE ,polype du colon gauche
Coloscopie et mucosectomie du polype sessile gauche

Opérateur : Dr L.ZAIDI

Anesthésiste : Dr ATTIF

Aide : Dounia

Compte Rendu de iléo coloscopie et mucosectomie

- Examen réalisée sous sédation.
- Préparation par du fortrans de qualité très mauvaise à gauche.
- Progression jusqu'au bas fond caecal
- La valvule iléo-caecale est d'aspect normal.
- La muqueuse du coecum et des différents segments colique examinés essentiellement au retrait de l'endoscope retrouve un polype sessile 1cm environ de grand axe coecale ; le reste du colon à gauche retrouve le polype gauche à 35 cm de la MA noyée dans les selles empêchant la réalisation de la mucosectomie gauche .A prévoir après bonne préparation.
- Le polype du coecum a été réséqué par mucosectomie et mise en place d un clips hémostatique sans incidents immédiats .

Conclusion :

Polype sessile coecale réséqué par mucosectomie et mise en place d un clips hémostatique

mucosectomie à prévoir pour le polype du colon gauche après une bonne préparation.

CLINIQUE VILLE VERTE**EL SAN****TEL : 0522 51 23 23****TEL : 0667 57 57 57****E-MAIL : contact@cvv.ma****CASABLANCA****BILLET DE SORTIE**

Nom du patient : BOURHABI LEILA		
Chambre : LIT/01		
Médecin traitant	ZAIDI LOUBNA	
Prise en charge	MUPRAS	
Date entrée	07/01/2021	
Date sortie	07/01/2021	11:49
Le caissier	L'infirmier	Le major
Billet de sortie établi par : NAIMA 07/01/2021 11:37 200825101047S.-003		

CLINIQUE VILLE VERTE
Case Creek Town, Villa Verte
Boulevard Casablanca
Tel: 0522 51 23 23 - 0667 57 57 57